



HOSPITAL DE MONTEROS "GENERAL LAMADRID"

Fecha: 16/12/24
Hora: 13:17:21

RX CODO (F y P)

Servicio: RAYOS X

Fecha: 09/12/24

Documento: 34281121

O.S.: 125509

Procedencia: Otro

Otro origen: PART

Profesional: ALBORNOZ, ANA MARIA

Técnico: ALBORNOZ, ANA MARIA

Consultorio: CONSULTORIO RAYOS X

Solicitante:

Apellido y Nombre: JOSE, JUAN ANIBAL

O.B.R.A. SOCIAL DE LA FEDERACION ARGENTINA DEL TRABAJADOR DE LAS UNIVERSIDADES Fec. Nac.: 23/03/1989

Turno N°: 58

HC N°: 18147

Edad: 35A

INFORME

Signos de artrosis de la articulación cubito humeral. Se reconoce por detrás de la misma fragmentos óseos. A correlacionar con antecedentes si clínicamente se considera necesario complementar con tomografía computada.

OBSERVACIONES:

Firma y Sello del Profesional





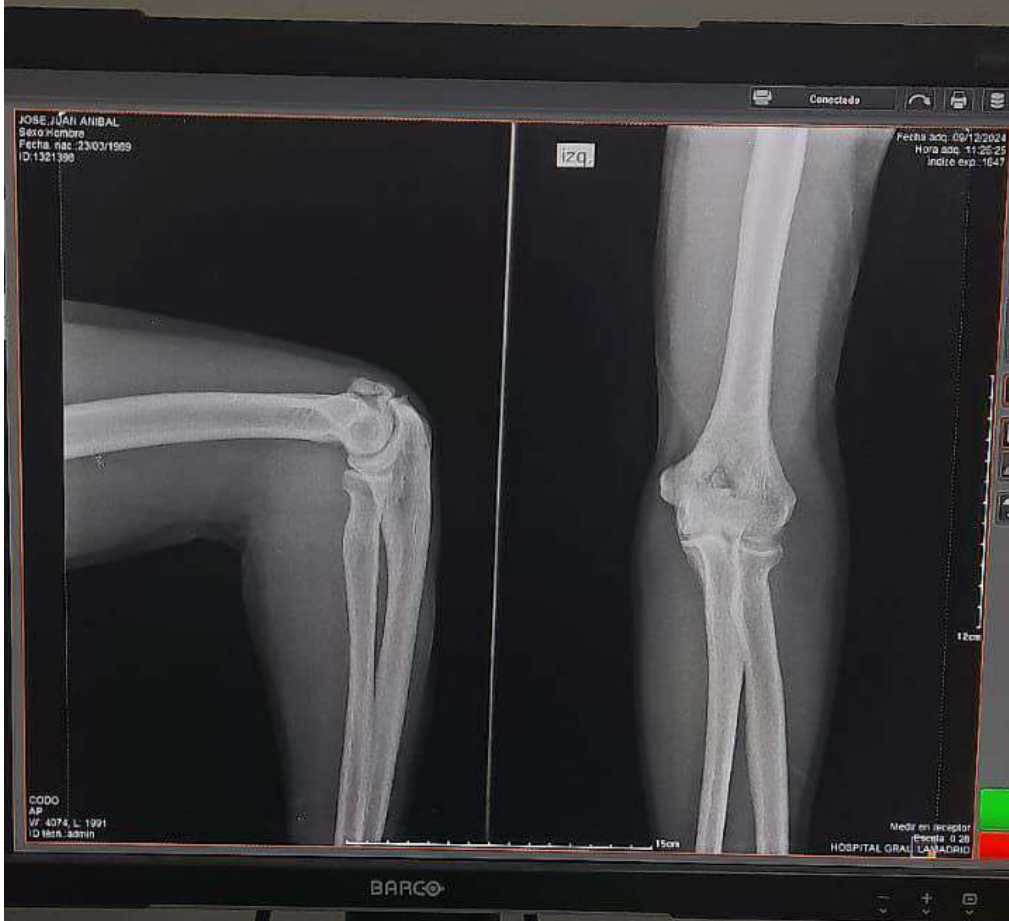

Conectado



izq.

Fecha adq.: 0
Hora adq.:
Índice:



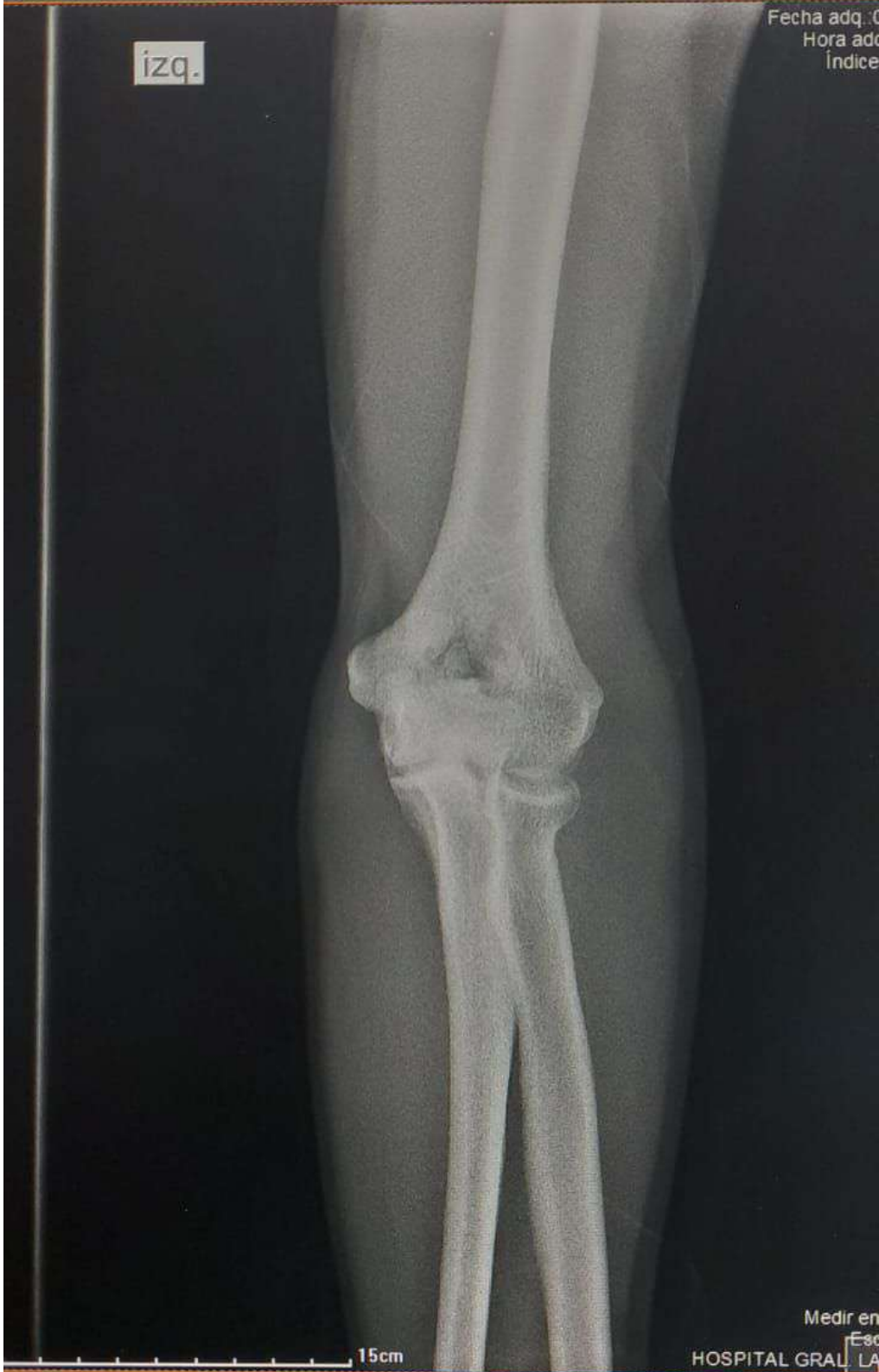

15cm

Medir en
Esc
HOSPITAL GRAL. LA

SE, JUAN ANIBAL
Sexo: Hombre
Fecha. nac.: 23/03/1989
1321398



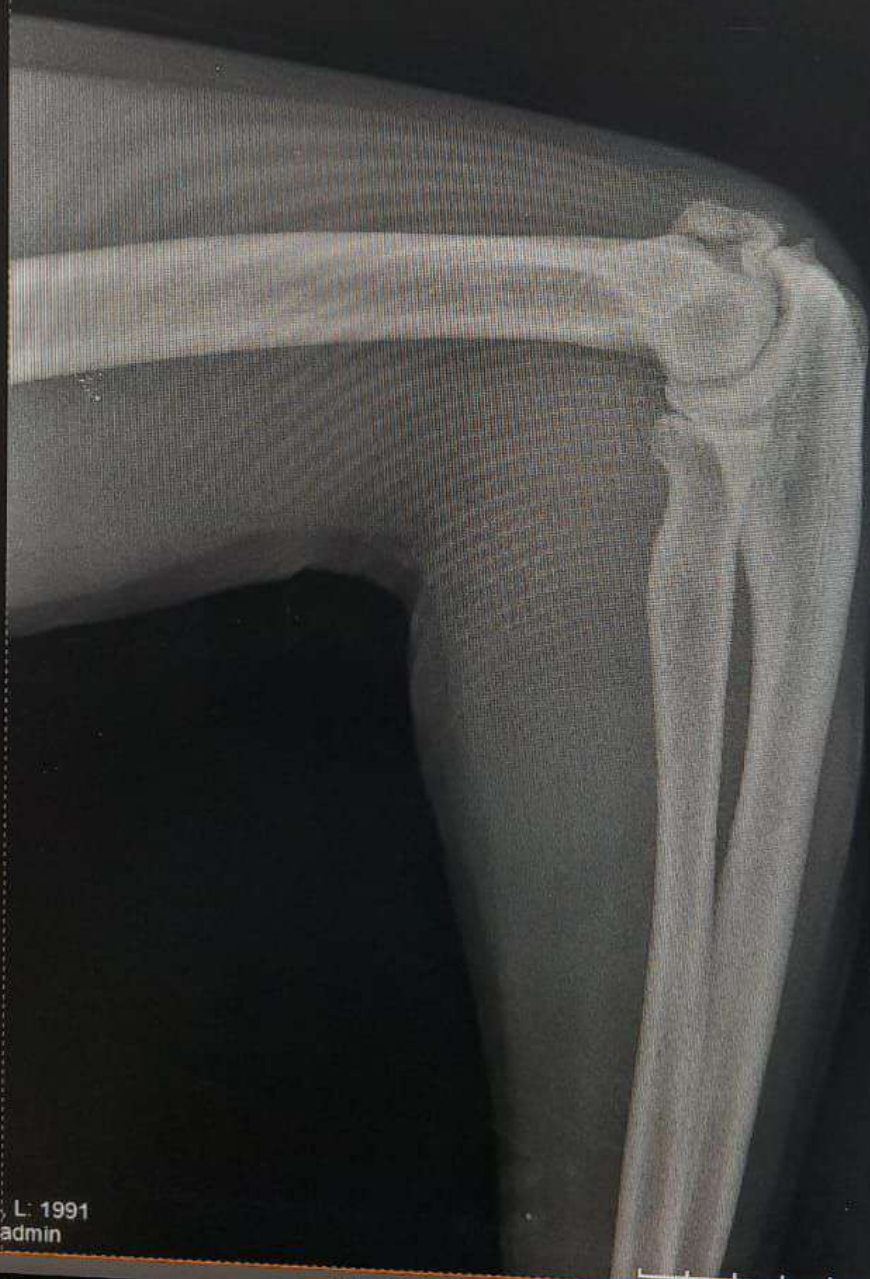

DO
4074, L: 1991
técn.: admin



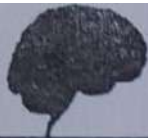

Dr. Dario Ponce Rosas

MEDICO-NEURÓLOGO - M.P. 7635

Rp. / Ponce L. Jose Jun

Anchil 35 en el

Doni 34 281 121

Se fin. refini el p...
en Peti...
en amb...
In +cc. operando

2021 x Hemor...
cuando o...
15/15

DARIO R. PONCE ROSAS
MEDICO-NEUROLOGO
M.P. 7635

10
12
24