



98

Servicio de Guardia Historia Clínica

03/11/13 17:32:10
Imprimió: mjsalguero

HOSPITAL Regional de Concepción

Paciente		N° Historia Clínica: 118192	
Apellido:	MIRANDA	Edad: 25A	Sexo: F
Nombre:	ELIZABETH GABRIELA	D.N.I.: DNI 33817134	
Residencia:	CONGRESO N° SIN B° EVITA	Fecha Nac.: 22/08/1988	B°: EVITA
Plan Social:	PLAN NACER TUCUMAN / PROGRAMA SUMAR	Localidad: AGUILARES	
Origen:	Adulto	Afiliado Nro.:	Plan:
Fecha Ingreso:	03/11/13 15:55	Ingreso:	Ubic.: CONSULTORIO I - TRAUMAT
Derivado de:	Otras Instituciones: ACCIDENTE EN RUTA N° 38	Egreso:	
Profesional Apellido y Nombre: MEZA ROMAGNOLI, BIBIANA GLADYS			
Diagnóstico Final: Traumatismos múltiples, no especificados			
Enfermedad			
Enfermedad Actual:	Paciente con politraumatismo por accidente vehicular.		
Antecedentes Enfermedad Actual, Clínicos y Quirúrgicos:			
Antecedentes Familiares:			
Hábitos Tóxicos:	No		
Alérgico:	Si ☐ No ☒	Observaciones:	
Funciones Fisiológicas:	Apetito: S/P	Sudor: No	Diuresis: Normal
	Peso Corporal: Normal	Sueño:	Ciclo Menstruales:
Examen Físico General:	Paciente consciente. Glasgow 15/15.		
Cabeza y Cuello:	Aplicar isoductos acortados.		
Tórax:	Sincronizado. Refiere dolor a nivel de base izquierdo.		
A.C.V.:	E, R, NF FC 88 v minuto. TA 110/60 mm Hg.		
Ap. Resp.:	Bueno estado de aire en ACP. FR 16 x minuto.		
Abdomen:	Blando, no dolor.		
Ap. Genitourinario:	S/P. Buen clavo.		
Miembros:	Paciente con múltiples esguinches en miembros superiores e inferiores.		
S.N.C.:	Lúcido. Glasgow 15 puntos.		
Motivo Consulta:	PLT POR ACCIDENTE DFE TRANSITO		
Diag. Presuntivo:	Politraumatismo		
Est. Solicitados:	ES COPIA FIEL DEL ORIGINAL		



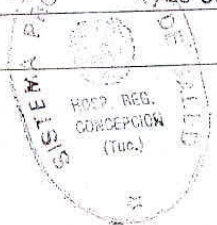

97-02-2014

Firma y Sello del Médico

Optimal Solution
 Solution
 Next Step

35 g x 1

- ② Metro O
- ③ CPU
- ④ Rasterizing 1 aarp $\approx$ 96m
- ⑤ Dithering 1 aarp $\approx$ 12m
- ⑥ Decomposition 1 aarp $\approx$ 1m

3/11/13

Rx est toxique sur endocrines de la vision (do de vide pour voir en sonner de pleurer)

Dña. Rita Ortiz
CIRUGIA GENERAL
M. P. 7980

Dr. Peter Ortol
CIRUGIA GENERAL
M. P. 7880

102



99

Sala: _____ Cama: _____

EVOLUCION

Se resbos. Posición lumbar: Baño / bucos
bucos al procedi muto

0030

Informe JCR: Amoviente, lupubos no pte.
coagulos. Pdo Cel. 0,1 x m.

Leucocitos 1 x cpo. Uret (-)

Glucosa 45 - 18 p. 53 U/L. Puntos 6

Se curies Bolzano Pannaluro Benzofurmo

1 hoin. 50.000 UI/kg.

4to día de Internación

① PNT/AEG. ② Sop. de hues. Confinita -

Bb la alofamiento confinita, intermiso

prodo - Haudline únicamente compensado

Suficiencia cardiorrespiratoria.

Abdomen: blando de pte bte, se alimenta

por succión del pecho con buena tolerancia -

Diuresis (+) - Litos (+) Reactivo

Alto Médico - Continuaré en seguimiento

por consult. de pediatría con Dr. B. B.

hasta el año de vida.

x Fina RB Patricia andrea poma

DUI: 36.799.256

x Tde: 381.5909597

x Dirección: Barrio 25 de Mayo Cas. 15 Independencia



HOJA DE EVOLUCION

Nombre: Gomez, Constanza

Sala:

Cama:

03.11.11
Nombre:
Ingreso:
Hojas...

CODE INGRES

Tension Arterial

100/60

MEDICACION

5/11/11

Paracetamol

1/11/11

Examen de

OBSERVACION

FECHA

7-2-14

EVOLUCION

4017

De Sospecha de Sifilis congénita
Babe en leche, en internación completa, en OBG todos los
PTO y GABA, fueron psicológicos adecuados
FR 30x1 pulso regular respiratorio, buena evolución
de las gestas apropiadas
FC 120x1 pulso regular con ritmo regular, buen ruidos cardiacos
Abd simétrico blando, audible RHA S/Vascular normal
Vipil Activa.
Se abortó la intervención a los hechos sobre los y resultados
q' de la realizaron el RW, se solicitó presentarse
fueron hechos reserger el a fin de obtener resultados
positivos con el protocolo de RW con guiso con Sifilis
TPHA+ s/ tratamiento, obteniéndose respuesta negativa
Se refuerza los riesgos que implica para el bebé y
la necesidad de realizar el para instaurar los
concurren Dra Aulo Soares, Dr. Cabrera y p
asiste en diferentes oportunidades, obteniendo
la misma respuesta, comprometiéndose en hacer
y llegar esa respuesta para firmar el consentimiento
en caso de seguir siendo negativo dar visto a la
Asistente Social

ORAZIELA VILLARROEL
MEDICO PEDIMIRA
Mat. Prof. N° 10101

Guardia

REGISTRO DE INFORMES

100

Bill 113

Nombre: Miranda Elizabeth
Egreso: 15^{to}

Edad: 25

Cama

egreso: 15

Las... Hansen - Woods - Altony - Reyna - Toubo

Turno... 7.0.19HS

Turno

Turno

IDE INGRESO

Sx PLT -

PARAMETROS

[illegible]

MEDICACION Y PLAN DE
HIDRATACION

MEDICACION Y PLAN DE HIDRATACION	DOSIS	FREC.	VIA	HORARIO
Paracetamol + Diclofenaco	→	78x'		
Paracetamol	1comp		EV	(17) -
Diclofenaco	1comp		EV	(17) -
Paracetamol	1comp		EV	(17) -

COPIA DEL ORIGINAL


  HOSP. REG.
CONCEPCIÓN
SISTEMA DE VIGILANCIA
EPI
DEPTO. DE ESTADÍSTICA
Médico: [Firma]
07-02-2014

SERVACIONES:

SERVACIONES:

COPIA FIEL DEL ORIGINAL

SISTEMA PROVINCIAL DE SALUD
 HOSP. REG.
 CONCEPCION
 (Tuc.)

[Handwritten signature]
Jefe de Estadística
[Signature]

DI ESTADÍSTICAS
2014
02-02

COMPLEMENTARIOS - INTERCONSULTAS CON ESPECIALISTAS

517

AL
DE
CEN

Dra.
S-----

CAUS
CULP:

En refDe m^{te}referen

Nomi:

118192

ingress





SIPROSA

HOSPITAL REGIONAL DE CONCEPCION

Concepción, 27 de febrero de 2014

AL SR. FISCAL EN LO PENAL DE INST.
DE LA Ia. NOMINACION DEL
CENTRO JUDICIAL MONTEROS

Dra. Mónica Andrea García De Targa.

S-----/-----D

CAUSA: ASKA CAYO JOAQUIN Y OT. S/ HOMICIDIO CULPOSO Y LESIONES
CULPOSAS (VICT. MIRANDA YOHANA VANINA Y OT.) (Expte. N° 4122/13.-).

En referencia a Oficio N° 297.-

De mi consideración:

En respuesta al oficio librado en la causa de referencia, elévese a la Fiscalía en lo Penal de Instrucción de la Ia Nominación, Fotocopia autenticada (fojas 04) de Historia Clínica N° 118192, perteneciente a la paciente MIRANDA, Elizabeth Gabriela que ingreso a este nosocomio el día 03/11/13.-

Sin otro particular, saludo a Ud. Atte.



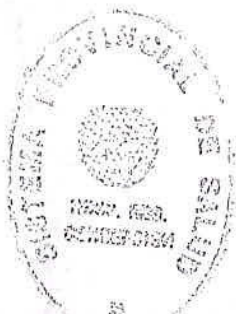

DIR. LIA M. ROSSI
DIRECTORA
HOSPITAL REG. CONCEPCION
SI. PRO. SA.

HOSPITAL
CENTRO DE SALUD
AGUILARES

379/144
cic/aguilares



DI. 08 MES 03 AÑO 14

EXTE. N° 802
C.I.O. 304

Aguilares 26 de Febrero de 2014

102

Al Centro Judicial de Monteros
Fiscalía de Instrucción de la
Nominación
Dra. Mónica Andrea García de Targa
-----D

DEPARTAMENTO JUDICIAL
SECCION EXPTEB. VARIOS
EXPTB. 484 FOLIO 218

OT. S/Homicidio Culposo y Lesiones Culposas (Vict. Miranda Yohana Vanina y
Dr. Expte N°4122/13.- Oficio N°298 Causa: Aska Cayo Joaquim Y

Me dirijo a Ud. a fin de remitir copia de Registro

Hospitalario del paciente Miranda Ramón quien fue asistido el día 03/11/2013 en el
Servicio de Emergencia del Hospital Centro de Salud Aguilar y después de una
exhaustiva búsqueda no se encontró registro de la paciente Miranda Elizabeth Gabriela.

Atentamente.-

U. Barrionuevo

driguez Noemj B.
Cargada Estadística
rea Op. Aguilar



Adriana Barrionuevo
LIC. ADRIANA BARRIONUEVO
SUBDIRECTORA
AREA OPERATIVA AGUILARES



104

Hs. 1830 ingresa por shock acompañado por personal particular, lo ha Dr. Hargraves de St. Louis (Cervical) en la Barbara, con Crisis de Nervios P/A 180/100. Es febril, evaluado por medico de guardia y el indicio en el pulso y la respiración, queda en Solo de observación.

Figure *Q.1*

MARIA L. MARTALLO
Enfermera, Hospitalario,
M.P. 1722

03/11/23 - Curso de 19 a 07 hrs.

Dictado de Guardia Adultos: Dr. Benigno A. // Enfermera: Ofra Rosaura
Dictado de Guardia Pediatría: Dr. Velazquez M. // *Topie Pella*
Rosaura Ofra

Se recibe la guardia en buenas condiciones con el pte. Juan Aguirre, de 1 año y 9 meses, del Sr. San Agustín que presenta diarrea y fiebre, se recibe en sala de guardia, recibe el cuadro y se pasa de alta medica.

ARMANDO MARTIN ROMANO
Enfermero, Hospitalario,
M.P. 2052

3/11/23
Hs 2330

COPIA FIEL
DEL ORIGINAL

Hs 2100 Ingresa por consultorio a Guardia el niño Celso de la de edad compuesta de la su padre y madre presentando vómitos desde la tarde de ayer con diarrea abundante en la tarde y en varias oportunidades.

Se indica examen 2ml. FM. y se indica pasar a sala de observación, los padres prefieren estar a rob de espaldas a los 45' y cobados lo medican. El padre refiere que su hijo continuo náuseas y 3 vómitos. La vómitos, se nota exógena, no se obra. Se deshidratación se indica continuar la observación del paciente; a la media hora en forma negativa el abuelo del niño refiere que su nieto continuo con vómitos y a manera no cordial se dirige al consultorio interrumpiendo la

SECRETARÍA DE SALUD
SUBSECRETARÍA DE OPERATIVOS



105

Atrop de otro paciente el mayor y. de juventud.
A solicitud por surge el mismo p/ el control
y no obs. y la del historial por mejoras clinicas
no se constatan vmitos. y el indio no probabilidad
de menos abrupto sino el cucha ruda de agua.

El objeto al mto de mas menos o trato
dice tener "influenza" y este caso amenazante
reintiendo diciendo que es conocido del Sr. Cordoba
y que se dirigia al Montano de Justicia por
el mal trato de este Hto y volviendo
que encaminó al Hto 1 de Concepcion, e indicando al
personal que llevar el triptico de la explicacion que no puede
rechazarse. y decirle llevar al paciente sin el
consentimiento medico.



Miriam C. Velazquez
MEDICO
M. P. 8370

Hs-2120 Sugiere por shock por Araya Delfin Eduardo, de 45 años
de edad, DNI 20.499.974, de Los Rios, Km. 6, con herida costal en
posición frontal izquierda, es evaluado por medico de guardia
quien realiza puntaje, se realiza curaciones. Se desahoga
después de la Alta Medica. Refiere foto que fue tropezado
en la vía pública resaca por móvil de
este accidente.

ARNANDO MARTIN ROMANO
ENFERMERO PROFESIONAL
M.P. 2056

* Hs-2230 Sugiere por shock por Alcides Ponce, 54 años de edad
DNI 12.197.105, del P. H de Mayo, con heridas leves en me-
mbrado por accidente de tránsito, se realiza curaciones y
analisis por médicos de guardia. Se retira de
Alta Medica.

Talia Delfino
Enfermera
M. P. 2007

ARNANDO MARTIN ROMANO
ENFERMERO PROFESIONAL
M.P. 2056

CAUSA: ASKA CAYO JOAQUIN Y
CULPOBAS (VICT. MIRANDA)

4122/83.- Procs. Policiais COMISSARIA AGU

1997
 1998
 1999
 2000
 2001
 2002
 2003
 2004
 2005
 2006
 2007
 2008
 2009
 2010
 2011
 2012
 2013
 2014
 2015
 2016
 2017
 2018
 2019
 2020
 2021
 2022
 2023
 2024
 2025
 2026
 2027
 2028
 2029
 2030

venía circulando en sentido contrario a nosotros y ella logró ver cuando el camión antes citado nos colisionó, que ésta familiar es tía de mi esposa, cuyo nombre no recuerdo. Que antes de la colisión no conocía a quien manejaba el camión que nos impactó. Que luego de la colisión una ambulancia se llevó a mi suegro y mi cuñada. Que a raíz de esta colisión tengo lesiones en mi brazo izquierdo, que luego del impacto me trasladaron al Hospital Regional de Concepción donde me realizaron curaciones y luego me trasladaron al Sanatorio 9 de Julio, ya que tenía una fractura en la columna. Que luego del accidente no puedo realizar mis tareas habituales. Preguntado si desea agregar algo más, responde que: por el momento es todo cuanto puedo manifestar al respecto. Acusando en este acto a los responsables del delito cometido en mi perjuicio, solicitando que se adopten las medidas que por ley corresponden. Que nada mas tiene para decir, con lo que se dio por finalizado el acto, previa lectura y ratificación de su contenido, firmando el Sr. Fiscal, la compareciente, por ante mí que doy fe.-

~~72~~
32 821 257


Dra. MONICA GARCIA DE TARGA
FISCAL DE INSTRUCCION 1a. Nom.
CENTRO JUDICIAL MONTEROS


CESAR REYNALDO PACHECO
PROSECRETARIO JUDICIAL Cel. 1o
FISCALIA DE INSTRUCCION 1a. NOM.
CENTRO JUDICIAL MONTEROS

AL

Señor Jefe de la Oficina General de Asesoría Jurídica
del Poder Judicial de la Federación
Presente.

Por medio de la presente se le informa que el día 15 de mayo de 2014, se celebró una audiencia pública en el Centro Judicial de Concepción, en la que se escuchó a los señores [Nombres], quienes comparecieron a la audiencia con el fin de [Propósito].

De acuerdo a lo manifestado por los señores [Nombres], se concluye que [Conclusión].

En consecuencia, se recomienda [Recomendación].

Atte. [Firma]

133



DR. MARTIN GAYA

DIAGNÓSTICO POR IMÁGENES

RESONANCIA MAGNÉTICA

TOMOGRFIA
COMPUTADA MULTICORTE

RADIOLOGIA DIGITAL

ESTUDIOS
CONTRASTADOS

ECO 4D

ECO DOPPLER
VASCULAR PERIFÉRICO

ECO DOPPLER
CARDIACO

ECO DOPPLER RENAL

ECO DOPPLER DE
ORGANOS
SUPERFICIALES

ECOGRAFÍAS
OBSTÉTRICAS
MORFOLÓGICAS

MAMOGRAFIA
DIGITAL DIRECTA

MARCACIÓN RADIO
Y ECOQUIRURGICA

DENSITOMETRÍA
OSEA

Paciente: RACHID MERCEDES
Medico Solicitante: XXXXXXXXXXXXX
Estudio: *TAC DE TORAX*

Fecha: 03/11/2013

INFORME

TAC DE TORAX

En el examen realizado se observa una distribucion
broncovascular sin alteraciones .

No se visualiza lesion focalizada pulmonar.

El mediastino aparenta normal.No se visualizan adenomegalias.

Minimo derrame pleural derecho.

Senos costofrenicos libres .

ATTE .


DR. MARTIN GAYA
MAT. PROF. 4770/
DIAGN. POR IMAGENES

139



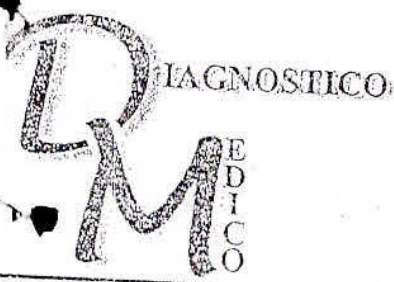

DR. MARTIN GAYA

DIAGNÓSTICO POR IMÁGENES

- RESONANCIA MAGNÉTICA
- TOMOGRFIA COMPUTADA MULTICORTE
- RADIOLOGIA DIGITAL
- ESTUDIOS CONTRASTADOS
- ECO 4D
- ECO DOPPLER VASCULAR PERIFÉRICO
- ECO DOPPLER CARDIACO
- ECO DOPPLER RENAL
- ECO DOPPLER DE ORGANOS SUPERFICIALES
- ECOGRAFIAS OBSTÉTRICAS MORFOLÓGICAS
- MAMOGRAFIA DIGITAL DIRECTA
- MARCACIÓN RADIO Y ECOQUIRÚRGICA
- DENSITOMETRÍA OSEA

Paciente: RACHID MERCEDES
Medico Solicitante: XXXXXXXXXXXXXXXX
Estudio: *TAC DE ABDOMEN Y PELVIS*

Fecha: 03/11/2013

TECNICA: INFORME

Cortes axiales de 10 mm de espesor.
Se administró sustancia de contraste iodado por vía oral.

INFORME:

Fondos de sacos pleurales libres.
Hígado, bazo, páncreas y glándulas suprarrenales de forma, tamaño y densidad habitual.
Vía biliar intra y extrahepática no dilatada.
Vesícula biliar moderadamente distendida.
No hay adenomegalias retroperitoneales.
Aorta abdominal de calibre conservado.
Ambos riñones ortotópicos.
No hay evidencias de colecciones líquidas en la cavidad peritoneal.
Los cortes sobre la pelvis muestran vejiga de paredes finas.
Fractura de apofisis transversa izquierda de L3.
Fractura sin desplazamiento de aleron sacro derecho.
Fractura de rama ileo, e isqueopubiana izquierda.-
No hay adenomegalias pélvicas o inguinales.

ATTE.

Dr. MARTIN GAYA
FAT. PROF. 4724
DIAGNOSTICO POR IMAGENES

135

**FARMACIA
SANTA BARBARA SCS**

INGRESOS BRUTOS: 33640585159
FARMACIA SANTA BARBARA SCS
CUIT Nro.: 33-64058515-9
Av. JARMIENTO Y PELLEGRINI
AGUILAR TUCUMAN
IVA RESPONSABLE INSCRIPTO
A CONSUMIDOR FINAL
P.V. Nro.: 0003
Nro. T.
Fecha 12/11/13

00023451
hora 17:43:48

1,0000 x 0,0000	(0)	0,00
1,0000 x 108,5780		
10% 354.29 454.29		
ART. 170 g		
KURAPEL 500x170 g	(0)	108,57
1,0000 x 0,0000		
TOTAL	(0)	0,00
Se pago		108,57
Suma de sus pagos		108,57
Se Vuelto		0,00

IS: 54.29 AF: 54.28

Bruto: 108.57

EFFECTIVO: 54.28

INTERNO 18598 IU
Vend.1 Cajero: 0 5249 - PARI AMBULATO
N. Referencia: 000756710908
Afiliado: 155114388807/00

Liq: 5249 # 3

Vi: 22.00 Hora
REGISTRO Nro.: F201016021

*** FARMACIA SAN *
MARTIN DE PORRES**

FARMACIA DEL INTERIOR SRL
CUIT Nro.: 30-70826900-6
SAN MARTIN 663
CP(4152) AGUILARES - TUCUMAN
IVA RESPONSABLE INSCRIPTO
A CONSUMIDOR FINAL
INICIO DE ACTIVIDADES: 10/02/2003
P.V. Nro.: 0006
Nro. T.
Fecha 11/11/13

00051057
Hora 20:37:02

1,0000 x 0,0000	(0)	0,00
1,0000 x 111,2000		
60% 066.72 A44.48		
500 mg comp.x 10		
REXNER 500 mg compx1	(0)	111,20
1,0000 x 0,0000		
TOTAL	(0)	0,00

Debo
C/109
111,20

OS: 66.72 AF: 44.48

Bruto: 111.20

5.00

EFFECTIVO: 44.48

INTERNO 42530 IU
Vend.1 Cajero: 0 5249 - PARI AMBULATO
N. Referencia: 000756273185
Afiliado: 155114388807/00

Liq: 5249 # 45

Vi: 21.01 Hora
REGISTRO Nro.: PEL0031700



136

SI PRO.SA.

Hospital Regional Concepción

San Luis 150 - Tel. (03855) 42 1734 - 42 5601 - C.P. 4140 - Concepción - Tucumán

Ref:

Raúl Rocho

por el puente

Fractura de hueso

de fémur

Raúl Rocho

veredicto de TAE y Guadalupe

por veredicto

DR. FRANCISCO J. GUERRA
FISIOLOGÍA
C.E. 1000 - 1000 - 1000

4/11/13

137,

Sanatorio 9 de Julio S.A.

25 de Mayo 372

San Miguel de Tucumán

Número: 03/00004077



PACIENTE: Barros Dario Exequiel

OBRA SOCIAL: Subsidio De Salud

SOLICITANTE: Burgos Pablo

FECHA: 04-11-2013

ESTUDIO: TC DE HOMBRO - HELICOIDAL
PROCEDIMIENTO

Se realizó TC de hombro izquierdo con técnica multicorte y posterior reconstrucción multiplanar y 3D.

INFORME

Fractura escapular supraespinosa, con desplazamiento fragmentario.

No se observan, con la metodología empleada, alteraciones óseas postraumáticas significativas en articulación gleno humeral.

Atentamente,

Dr. Marco Rodríguez Skegro

Médico M.P.3870

Diagnóstico por Imágenes



138



Sanatorio 9 de Julio S.A.

25 de Mayo 372

San Miguel de Tucumán

Número: 02/00155054



PACIENTE: Barros Dario Exequiel
OBRA SOCIAL: Subsidio De Salud
SOLICITANTE: España Vanesa
FECHA: 05-11-2013

ESTUDIO: ECOGRAFIA VESICAL

ECOGRAFIA VESICAL

INFORME:

Vejiga con BUENA capacidad de repleción, SIN SIGNOS DE lesión organica intrínseca y con ecos de baja intensidad en su interior.
Próstata de contornos: NETOS, de forma y tamaño normal.
Estructura ecográfica conservada.
Volumen prostático: 15 grs.

Observaciones:

El ultrasonido, técnica complementaria, demostró gran utilidad en la visualización de las imágenes morfológicas y estructurales de los tejidos e imágenes líquidas, no obstante su capacidad diagnóstica es limitada por la dificultad en la posición de algunos órganos y/o por otras condiciones de exploración (obesidad, meteorismo, preparación inadecuada).

- ANTE UN NUEVO ESTUDIO, TRAER ESTE INFORME -

Dra. Batian Paola
Medico - M.P. 7559
Diagnostico por Imágenes

139

Sanatorio 9 de Julio S.A.

Número: 04/00003889

25 de Mayo 372

San Miguel de Tucumán



PACIENTE: Barros Dario Exequiel

OBRA SOCIAL: Subsidio De Salud

SOLICITANTE: Villagra Beatriz

FECHA: 05-11-2013

ESTUDIO: RMN DE COLUMNA LUMBOSACRA

Procedimiento: Se realizó RM de columna lumbo-sacra con secuencias ponderadas en T1 y T2 en los planos Sagital y Axial.

INFORME:

No se observan cambios de señal en la médula ósea de los cuerpos vertebrales evaluados.
Discos intervertebrales con señal normal, sin evidenciar protrusiones.
Corno medular con estructura normal.
Cañal raquídeo con diámetros conservados.
Tejidos paravertebrales normales.

Atentamente,

COLUMNA LUMBOSACRA

Dr. Tigran Misael Corroto

Médico - M.P. 5608

Diagnóstico por Imágenes

140



Sanatorio 9 de Julio S.A.

25 de Mayo 372

San Miguel de Tucumán

Número: 04/00003889



PACIENTE: Barros Dario Exequiel

OBRA SOCIAL: Subsidio De Salud

SOLICITANTE: Villagra Beatriz

FECHA: 05-11-2013

ESTUDIO: RMN DE COLUMNA CERVICAL

RM de COLUMNA CERVICAL

Procedimiento: Se realizó RM de columna cervical con secuencias ponderadas en T1, T2 en los planos Sagital y Axial.

INFORME:

Lordosis rectificada.

No se observan cambios de señal en la médula ósea de los cuerpos vertebrales evaluados.

Discos intervertebrales con señal normal, sin evidenciar protrusiones de significación a mencionar actualmente.

Médula espinal con señal normal.

Canal raquídeo con diámetros conservados.

Tejidos paravertebrales normales.

Dr. Tigran Misael Corroto

Médico - M.P. 5608

Diagnóstico por Imágenes



141

	 Sanatorio 9 de Julio S.A.	Evolución	H C
	25 de Mayo 372 - Tel: 4504504 - Fax: 4504505/543 (4000) San Miguel de Tucumán	Historia Clínica: 0001-00203724 Día: 04/11/2013	
PACIENTE BARROS DARIO EXEQUIEL		EDAD: 26	DNI: 32821257
O. SOCIAL: 7100 SUBSIDIO DE SALUD		Tel.: 0381 156282528	Plan/ARIL: -07-206885

EVOLUCIÓN ESTABLE

04/11/13 08:11

PACIENTE LUCIDO AFEBRIL SIN SIGNOS FOCALES NEUROLOGICOS, SE SUGIERE POR MECANISMO DEL TRAUMA REALIZAR RNM DE COLUMNA CERVICAL Y EVALUACION POR OYT COLUMNA.
ALTA POR ESPECIALIDAD


PROFESIONAL: MED-744 / RIVADENEIRA JUAN

EVOLUCIÓN ESTABLE

04/11/13 17:16

PACIENTE CON ANTECEDENTES DE ARTRODESIS EN CADERA DERECHA, ACTUALMENTE LUCIDO OTE, AFEBRIL, MAL MANEJO DEL DOLOR REGION LUMBAR, INMOVILIZA HOMBRO IZQUIERDO POR FRACTURA DE ESCAPULA, ADECUADA MECANICA CARDIORESPIRATORIA SAT 99% ABDOMEN BLANDO DEPRESILE, INDOLORO, RHI +.
SE RECIBE LABORATORIO:

HTO:41
HB:13.6
GB:12900
PQ:222000
UREA:0.47
CREAT:0.84
GLU:0.97
NA:137
K:3.6
CL:99

PENDIENTE RSM DE COLUMNA CERVICAL Y LUMBAR.
CONTINUA CONTROL EVOLUTIVO.


PROFESIONAL: MED-6565 / SCHILMAN RICARDO

1911

1

2

	 Sanatorio 9 de Julio S.A. 25 de Mayo 372 - Tel. 4504504 - Fax: 4504505/543 (4000) San Miguel de Tucuman	Evolución		H C
		Historia Clínica: 0001-00203724 Día: 05/11/2013		
PACIENTE: BARROS DARIO EXEQUIEL		EDAD: 28	DNI.: 32821257	
SOCIAL: 7100 SUBSIDIO DE SALUD		Tel.: 0381 156282528	Plan/Afil.: -07-206685	

EVOLUCIÓN ESTABLE
05/11/13 14:14

Paciente politraumatizado de 3 días de evolución, refiere lumbalgia invalidante y tuvo episodios de globo vesical.
Antecedente de Charcot Marie
Examen físico, lumbalgia intensa sobre paraespinales lumbares, fuerza muscular de tibial anterior -4/5 y dedos en garra de ambos pies (secuela a enfermedad de base según refiere), sensibilidad conservada, hiporreflexia generalizada, sensibilidad perineal conservada.
TAC con solo cortes axiales muestra múltiples fracturas de apófisis transversas lumbares.
Esperar IRM ya solicitadas, que tome cono medular y sacrococix también, con stir en sagital
Reposo, movilización en bloque del raquis


PROFESIONAL: MGO-6211 / MARTIN GUSTAVO

EVOLUCIÓN ESTABLE
05/11/13 15:59

PACIENTE ACTUALMENTE LUCIDO OTE, AFEBRIL, REGULAR MANEJO DEL DOLOR REGION LUMBAR, INMOVILIZA HOMBRO IZQUIERDO POR FRACTURA DE ESCAPULA, ADECUADA MECANICA CARDIORESPIRATORIA SAT 99%
ABDOMEN BLANDO DEPRESIBLE, INDOLORO, GLOBO VESICAL EN EL DIA DE AYER Y SE REALIZO CATETER PARA EVACUACION HOY REPITE DE NUEVO GLOBO VESICAL, RHI + CATARSIS + DIURESIS - (GLOBO VESICAL).
PENDIENTE RSM DE COLUMNA CERVICAL Y LUMBAR. COLOCACION DE SONDA VESICAL EN CASO DE RECURRENCIA DE GLOBO VESICAL.
CONTINUA CONTROL EVOLUTIVO.


PROFESIONAL: MED-6565 / SCHILMAN RICARDO

ENTRADA N° 45
CENTRO JUDICIAL CONCEPCION

  Sanatorio 9 de Julio S.A. 25 de Mayo 372 - Tel: 4504504 - Fax: 4504505/543 (4000) San Miguel de Tucumán	Evolución	H C
	Historia Clínica: 0001-00203724 Día: 06/11/2013	
PACIENTE: BARROS DARIO EXEQUIEL		
C. SOCIAL: 7100 SUBSIDIO DE SALUD	EDAD: 26	DNI.: 32821257
Tel.: 0381 156282528		Plan/Afili.: -07-206885

143

EVOLUCIÓN ESTABLE

PACIENTE ACTUALMENTE LUCIDO OTE, AFEBRIL, REGULAR MANEJO DEL DOLOR REGION LUMBAR, ADECUADA MECANICA CARDIORESPIRATORIA SAT 99% ABDOMEN BLANDO DEPRESIBLE, INDOLORO, SE COLOCO SONTA VESICAL POR REITERAR GLOBO VESICAL. ADECUADO VOL DIURETICO. CARTARSIS NEGATIVA DE 4 DIAS. SE RECIBE ESTUDIO: ECOGRAFIA VEJIGA. Vejiga con BUENA capacidad de repleción; SIN SIGNOS DE lesión orgánica intrínseca y con ecos de baja intensidad en su interior.

Próstata de contornos: NETOS, de forma y tamaño conservada.

Estructura ecográfica

Volumen prostático: 15 g

RMN DE COLUMNA CERVICAL

RM de COLUMNA CERVICAL

Lordosis rectificada.

No se observan cambios de señal en la médula ósea de los cuerpos vertebrales evaluados.

Discos intervertebrales con señal normal, sin evidenciar protrusiones de significación a mencionar actualmente.

Médula espinal con señal normal.

Canal raquídeo con diámetros conservados.

Tejidos paravertebrales normales.

RMN DE COLUMNA LUMBOSACRA

No se observan cambios de señal en la médula ósea de los cuerpos vertebrales evaluados.

Discos intervertebrales con señal normal, sin evidenciar protrusiones.

Cono medular con estructura normal.

Canal raquídeo con diámetros conservados.

Tejidos paravertebrales normales.

PENDIENTE IC CON UROLOGIA, UROCULTIVO. CONTINUA CONTROL EVOLUTIVO.


PROFESIONAL: MED-6565 / SCHILMAN RICARDO

EVOLUCIÓN ESTABLE

06/11/13 22:58

Paciente con menos dolor, en estudio por urología y clínica medica por dificultad en la micción. IRM columna cervical y dorolumbosacrocóxigea. No muestra imagen compatible con compresión neurológica o edema medular ni lesión ligamentaria del complejo posterior.


PROFESIONAL: MED-6211 / MARTIN GUSTAVO

EVOLUCIÓN ESTABLE

06/11/13 23:08

Se hace sentar y parar al paciente con buena fuerza muscular en miembros inferiores.


PROFESIONAL: MED-6211 / MARTIN GUSTAVO



Handwritten mark or signature in the top left corner.



      Sanatorio 9 de Julio S.A. 25 de Mayo 372 - Tel: 4504504 - Fax: 4504505/543 (4000) San Miguel de Tucumán	Evolución		H C
	Historia Clínica: 0001-00203724 Día: 07/11/2013		
PACIENTE: BARROS DARIO EXEQUIEL C. SOCIAL: 7100 SUBSIDIO DE SALUD		EDAD: 26 DNI.: 32821257	
Tel.: 0381 156282528 Plan/Afil.: -07-206865			

EVOLUCIÓN ESTABLE
07/11/13 00:33

PACIENTE CON MICCION PERISONDA. SE SOLICITA INTERCONSULTA CON UROLOGIA PENDIENTE.

PROFESIONAL: MED-6365 / SCHILMAN RICARDO

EVOLUCIÓN ESTABLE
07/11/13 14:58

DIA 2 DE INTERNACION POR PLT CON FRACTURA DE OMOPLATO, AL EXAMEN LUCIDO, AFEBRIL, HEMODINAMICAMENTE ESTABLE, BUENA ENTRADA DE AIRE EN AGP, SAT 97% CON O2 21%, ABDOMEN BLANDO, CON GLOBO VESICAL SIN DESEO MICCIONAL, SE DESPINZA SONTA VESICAL. SE SOLICITA IC CON UROLOGIA, SE RECIBE INFORME VERBAL DE UROCULTIVO CON RESULTADO NEGATIVO. C+, INICIO MOVILIZACION. PENDIENTE IC UROLOGIA.

SE RECIBE LABORATORIO: GB 9000 (70/27), HTO 36, HB 12.3 (VCM 90, HCM 31, CHCM 34), PLAQ 163000, UREA 0.32, GREAT 0.81, GLUCEM 0.68, TP 14 SEG, ACT 90%, KPTT 36 SEG, NA 136, K 3.5, CL 98.

PROFESIONAL: MED-6365 / SCHILMAN RICARDO

EVOLUCIÓN ESTABLE
07/11/13 17:45

SERVICIO DE OYT

SE ACUDE A IC SOLICITADA POR EL SERVICIO DE CLINICA MEDICA POR PACIENTE INTERNADO CON DIAGNOSTICO DE POLITRAUMATISMO, PRESENTANDO DOLOR EN REGION DE ESCAPULA IZQUIERDA, EN RX SE OBSERVA LESION OSEA EN ESCAPULAR, SE SOLICITA TAC DE HOMBRO DERECHO DONDE SE OBSERVA FRACTURA A NIVEL DE ESPINA DE ESCAPULA, DE TRATAMIENTO INCRUENTO, SE INDICA INMOVILIZAR CON CABESTRILLO, TRATAMIENTO ANALGESICO Y CONTROL POR CONSULTORIO EXTERNO, DE ALTA POR LA ESPECIALIDAD

PROFESIONAL: MED-8821 / BURGOS PABLO

10-1-1950



	     Sanatorio 9 de Julio S.A.	Evolución		H C
	25 de Mayo 372 - Tel: 4504504 - Fax: 4504505/543 (4000) San Miguel de Tucumán	Historia Clínica: 0001-00203724 Día: 08/11/13		
PACIENTE BARROS DARIO EXEQUIEL		EDAD: 26	DNI.: 32821257	
O. SOCIAL: 7100 SUBSIDIO DE SALUD		Tel.: 0391 156282528	Plan/Afil.: -07-206885	

EVOLUCION ESTABLE
08/11/13 12:37

SERVICIO DE UROLOGIA
PACIENTE CON ANTEC DE POLITRAUMATISMO. CURSA EPISODIOS DE RETENCION AGUDA DE ORINA. SE REALIZO CATETERISMO INTERMITENTE. SE COLOCA SONDA VESICAL Y SE INDICA EJERCICIOS DE REEDUCACION VESICAL Y CLAMPEO INTERMITENTE DE SONDA VESICAL EN CONDICIONES DE ALTA UROLOGICA.

PROFESIONAL: MEO-8619 / SANABUO CARLOS ENRIQUE

145



Sanatorio 9 de Julio s.a.

25 de Mayo 372 - Tel: 4504504 - Fax: 4504505/543
(4000) San Miguel de Tucumán

FECHA DE IMPRESIÓN: 04/11/13

INT. - 1 - 1 - 203724

Operator: 95 Empleado: 1

Paciente: BARROS DARIO EXEQUIEL

Edad: 26

Municipio: RIO BAMBA S/N BS SAN LORENZO

Telefono: 0381 156282528 HAZ: 1

Documento: 32821257

O. Cial: 7100 - SUBSIDIO DE SALUD - Afiliado: 07-206005 - Plan:

Ingreso: 11/11/13 / 01:42 Hs.

Egreso: / / Médico: SERV CLINICA MEDICA Y CIRUGIA GUARDIA Tipo: CLIN

Diagnóstico de Ingreso: POLITRAUM.

REGISTRO DE MEDICAMENTOS / ENFERMERIA

[illegible]



Sanatorio 9 de Julio s.a.

25 de Mayo 372 - Tel: 4504504 - Fax: 4504505/543
(4000) San Miguel de Tucumán

OFFICE I

INT. - 1 - 1 - 203724

Operador: 907

Empleado: 1

Paciente: BARROS DARIO EXEQUIEL
Habitación: 2031
Social: 7100 - SUBSIDIO DE SALUD - Afiliado: 07-206885 - Plan:
Ingreso: 04/11/13 / 01:42 Hs. Egreso: / / / Tipo: CLIN
Diagnóstico de Ingreso: POLITRAUM.

Medicamentos		Frec.	Via	Mañana				Tarde				Noche			
FECHA DE INDICACIÓN: 04/11/13				08	10	12	14	16	18	20	22	24	02	04	06
02:36	FHP 0X5% + 20ML CLANA20% A 21 GOTAS			X				X				X			
02:36	POR COLATERAL: SF + 2 KLOSIDOL A 7 GOTAS														
02:36	RANITIDINA 1 AMP CADA 6 HS EV					X		X			X			X	
02:36	KLOSIDOL 1/10 3 CC SOS											X			
02:36	DIETA NORMAL														
02:36	CPV														
				MP en Trámite Enl.				MP en Trámite Enl.				MP en Trámite Enl.			

MED-4755-PILIPONSKY SOLANA

LEG 3356
B3852

Colateral 2 diclofenac } a 7gr
2 Kloridol } (8)

Clexane 0.4cc sc/24hs. (16)

K 93 + (1)

100-100000

100-100000

100-100000

100-100000





Sanatorio 9 de Julio s.a.

25 de Mayo 372 - Tel: 4504504 - Fax: 4504505/543
(4000) San Miguel de Tucumán

OFFICE 1

INT. - 1 - 1 - 203724

Operador: 569

Empleado: 1

Documento: 32821257

Paciente: BARRIOS DARIO EXEQUIEL

Habitación: 2031

O. Social: 7100 - SUBSIDIO DE SALUD - Afiliado: 07-206885 - Plan:

Ingreso: 04/11/13 / 01:42 Hs.

Egreso: / / Tipo: CLIN

Diagnóstico de Ingreso: POLITRAUM.

Medicamentos		Frec.	Via	Mañana				Tarde				Noche			
FECHA DE INDICACIÓN: 05/11/13				08	10	12	14	16	18	20	22	24	02	04	06
07:47	PHP:DX5% + 20ML CLANA20% A 21 GOTAS			X				2				X			
07:47	POR COLATERAL: SF + 2 KLOSIDOL + 2 DICLOFENAC A 7 GOTAS			X											
07:47	RANITIDINA 1 AMP CADA 6 HS EV					X		2				X		X	
07:47	KLOSIDOL 1/10 3 CC SOS			X				2				X		X	
07:47	DIETA NORMAL														
07:47	CPV														
07:47	CLEXANE 0.4 CC C/24 HS SC							2							
				MP en Trámite Ent.				MP en Trámite Ent.				MP en Trámite Ent.			

MED. 4565-SCHILLER RICHARDO

[Handwritten signatures and stamps]
RITA VANESSA MONTIVERO
ENFERMERA
MAT. PROF. N. 3438

1 Fondo t93
1 Bolsa Colectora k207
1 Fondo Foley 16.

148





Sanatorio 9 de Julio s.a.

25 de Mayo 372- Tel: 4504504 - Fax: 4504505/543
(4000) San Miguel de Tucumán

OFFICE 1

INT. - 1 - 1 - 203724

Operador: 569

Empleado: 1

Paciente: BARROS DARIO EXEQUIEL

Habitación: 2031

Documento: 32821257

O. Social: 7100 - SUBSIDIO DE SALUD - Afiliado: 07-206885 - Plan:

Ingreso: 04/11/2013 / 01:42 Hs.

Egreso: / / Tipo: CLIN

Diagnóstico de Ingreso: POLITRAUM.

Medicamentos		Frec.	Via	Mañana				Tarde				Noche			
FECHA DE INDICACIÓN: 06/11/2013				08	10	12	14	16	18	20	22	24	02	04	06
07:13	PHF DX5% + 20ML CLANA20% A 21 GOTAS			X				X				X			
07:13	POR COLATERAL: SF + 2 KLOSIDOL + 2 DICLOFENAC A 7 GOTAS			X											
07:17	RANITIDINA 1 AMP CADA 6 HS EV					X			X			X		X	
07:17	KLOSIDOL 1/10 J CC SOS											X			
07:17	DIETA NORMAL											X			
07:17	CPV														
07:17	CLEXANE 0,4 CC Q/24 HS SC							X							
				MP en Trámite				MP en Trámite				MP en Trámite			
				Ent.				Ent.				Ent.			

MECHAS-SCHULMAN RICARDO

MEDICAMENTO SCHUMAN RICARDO

*subano 1/100
foclelor 20cc c/6hsuo*

CLINICA EN TRAMITE
Ent. Unipersonal - M. P. 100

(16) (24)

133852

Rita
RITA VANESA MONTIVERO
ENFERMERA PROFESIONAL
MAT. PROF. N° 2638

*Clampas intravenosas de Sando
Vencal.*

Santiago
SANTIAGO CARLOS M.
MEDICO
MAT. PROF. 8819

	 Sanatorio 9 de Julio s.a.		OFFICE : INT. - 1 - 1 - 203724
	25 de Mayo 372 - Tel: 4504504 - Fax: 4504505/543 (4000) San Miguel de Tucumán		Operador: 569 Empleado: 1
Paciente: BARROS DARIO EXEQUIEL Habitación: 2031			Documento: 32821257
O. Social: 7100 - SUBSIDIO DE SALUD - Afiliado: 07-206885 - Plan: Ingreso: 04/11/13 / 01:42 Hs. Egreso: / / / Tipo: CLIN Diagnóstico de Ingreso: POLITRAUM.			

Medicamentos		Frec.	Via	Mañana				Tarde				Noche			
FECHA DE INDICACIÓN: 07/11/13				08	10	12	14	16	18	20	22	24	02	04	06
05:45	JXS% + 20ML CLANA20% A 21 GOTAS			X				X				X			
05:48	POR COLATERAL: SF + 2 KLOSIDOL + 2 DICLOFENAC A 7 GOTAS			T											
05:48	RANITIDINA 1 AMP CADA 6 HS EV					X			X			X		X	
06:48	KLOSIDOL 1/10 3 CC SOS														
06:48	DIETA NORMAL														
06:48	CPV														
06:48	CLEXANE 0.4 CC C/24 HS SC							X							
06:49	LACTULON 20 CC C/8 HS							X				X			
				MP en Trámite				MP en Trámite				MP en Trámite			
				Enf.				Enf.				Enf.			

MED-8365-SCHILMAY RICARDO

Recibo
67
163532
33857

150





Sanatorio 9 de Julio s.a.

25 de Mayo 372 - Tel: 4504504 - Fax: 4504505/543
(4000) San Miguel de Tucumán

OFFICE 1

INT. - 1 - 1 - 203724

Operador: 569

Empleado: 1

Paciente: BARROS DARIO EXEQUIEL

Habitación: 2031

Documento: 32821257

O. Social: 7100 - SUBSIDIO DE SALUD - Afiliado: 07-206805 - Plan:

Ingreso: 04/11/13 / 01:42 Rs.

Egreso: / / / Tipo: CLIN

Diagnóstico de Ingreso: POLITRAUM.

Medicamentos		Frec.	Via	Mañana				Tarde				Noche			
FECHA DE INDICACIÓN: 08/11/13				08	10	12	14	16	18	20	22	24	02	04	06
07:36	PHP:DX5% + 25ML CLANA20% A 21 GOTAS			(X)											
07:35	POR COLATERAL: SF + 2 KLOSIDOL + 2 DICLOFENAC A 7 GOTAS			(X)											
07:36	RANITIDINA 1 AMP CADA 6 HS EV					(X)									
07:36	KLOSIDOL 1/10 A CC SOS														
07:36	DIETA NORMAL														
07:36	CPV														
07:36	CLEXANE 0.4 CC C/24 HS SC														
07:36	LACTULON 20 CC C/8 HS			(X)											
				MP en Trámite				MP en Trámite				MP en Trámite			
				Ent.				Ent.				Ent.			

MED-6363-SC/PLMAY RICARDO

MCO-4363-SO PLUMAS RICARDO

151,



Sanatorio 9 de Julio s.a.
 25 de Mayo 372 - Tel: 4504504 - Fax: 4504505/543
 (4000) San Miguel de Tucumán

FECHA DE IMPRESIÓN: 04/11/13
INT. - 1 - 1 - 203724

Operador: 95 Empleado: 1

Paciente: BARROS DARIO EXEQUIEL Edad: 26 Documento: 32821257
 Domicilio: RIO RAMBA S/N Bº SAN LORENZO Teléfono: 0381 156282528 HAB: 1
 O. Social: 7100 - SUBSIDIO DE SALUD - Afiliado: 07-206885 - Plan:
 Ingreso: 04/11/13 / 01:42 Hs. Egreso: / / Médico: SERV CLINICA MEDICA Y CIRUGIA GUARDIA Tipo: CIJIN
 Diagnóstico de Ingreso: POLITRAUM.

REGISTRO DE SIGNOS VITALES

FECHA	HORA	TEMP.	PULSO	P. ARTIFREC R	CATARISIS	LOQUIOS	LAVAJE	BALANCE	DIURESIS(ESC. AND.)	FIRMA/SELLO
04/11	02	36.2	88	140/80	70x		Sat 95%			[Signature]
OBSERVACIONES:										
04/11	08	36.2	80x	120/80			Sat 95%		(+)	[Signature]
OBSERVACIONES:										
04/11	16	36.5	80	120/80	18x		Sat 95%		(+)	[Signature]
OBSERVACIONES:										
04/11	23	36.8	70	130/80	18x		Sat 95%			[Signature]
OBSERVACIONES:										
05/11	08	36.2	71	120/80		(-)	Sat 92%	24 Hs. 1200 cc cateter		[Signature]
OBSERVACIONES:										
05/11	16	36.4	75	120/80		(-)	Sat 95%		(+)	[Signature]
OBSERVACIONES:										
05/11	24	36.3	67	120/80		(-)	Sat 94%		(+)/cateter	[Signature]
OBSERVACIONES:										
06/11	08	36.2	66	110/70			Sat 95%			[Signature]
OBSERVACIONES:										
Señalado por el Dr. Barros										
Señalado por el Dr. Barros										
OBSERVACIONES:										
06/11	24	36.4	74	110/70			Sat 96%			[Signature]
OBSERVACIONES:										
07/11	08	36.5	78	110/70			Sat 96%			[Signature]
OBSERVACIONES:										
07/11	16	36.5	68	120/70			Sat 96%		(+)	[Signature]
OBSERVACIONES:										
S.V. 30cc										

Lourdes Daniela Diaz
 ENFERMERA UNIVERSITARIA
 M.P. 7873

INEBO 04/11/13 JUE 20
 ENFERMERA PROFESIONAL
 MAT. PROF. N° 2721

152

1917

11

1

2

3

4

5

FECHA DE IMPRESION: 07-11-2013

Docum: 32821257 Ecad: 26

Afiliado: 07-206085

Plan:

Ingresso: 04-11-2013 01:42

Alpa-

OFFICE 1: 2031

Tel: 0181 156282528

Diag: POLITRAUM.

Médico: SERV CLINICA MEDICA Y CIRUGIA

CLIN

Op: 324 EMPLEADO: 1

153

[illegible]

207-10



203



154



Sanatorio 9 de Julio S.A.

25 de Mayo 372

San Miguel de Tucumán

Número: 02/00155054



PACIENTE: Barros Dario Exequiel

OBRA SOCIAL: Subsidio De Salud

SOLICITANTE: España Vanesa

FECHA: 05-11-2013

ESTUDIO: ECOGRAFIA VESICAL

ECOGRAFIA VESICAL

INFORME:

Vejiga con BUENA capacidad de repleción; SIN SIGNOS DE lesión orgánica intrínseca y con ecos de baja intensidad en su interior.

Próstata de contornos: NETOS, de forma y tamaño

Estructura ecográfica conservada.

Volumen prostático: 15 grs.

Observaciones:

El ultrasonido, técnica complementaria, demostró gran utilidad en la visualización de las imágenes morfológicas y estructurales de los tejidos e imágenes líquidas, no obstante su capacidad diagnóstica es limitada por la dificultad en la posición de algunos órganos y/o por otras condiciones de exploración (obesidad, meteorismo, preparación inadecuada).

- ANTE UN NUEVO ESTUDIO TRAER ESTE INFORME -

SIN SIG:

Dra. Batian Paola

Medico - M.P. 7559

Diagnostico por Imágenes



LABORATORIO DE ANALISIS BIOQUIMICOS
Dra. Silvia Roncedo - Dra. Claudia Diambra
Domicilio: SAN JUAN 570 Teléfono: (0381) 4504515

PACIENTE: BARROS DARIO EXEQUIEL
INDICACION DEL Dr/a.: PILIPONSKY

Ingreso N°: 392015
Fecha: 04/11/2013

HEMOGRAMA

LEUCOCITOS	12.900	V.N.: 5.500 - 8.500 /mm ³	HEMATIES	4.550.000	4,5 - 5,5 10.6 /mm ³
Metamielocitos	0	0 - 1 %	Hemoglobina	13.6	13,5 - 17 g/dl
N. en cayado	1	3 - 5 %	Hematocrito	41	38 - 47 %
N. Segmentados	80	55 - 65 %	V.C.M.		80 - 95 fl
Eosinófilos	1	2 - 4 %	H.C.M.		27 - 33 pg
Basófilos	0	0 - 1 %	C.H.C.M.		31 - 35 g/dl
Linfocitos	17	20 - 35 %	RETICULOCITOS		0,5 - 1,5 %
Monocitos	1	2 - 6 %	PLAQUETAS	222.000	150 - 350.000 /mm ³

ERITROSEDIMENTACION 1ª HORA

OBSERVACIONES

Dra. SILVIA RONCEDO
BIOQUIMICA
MAT. PROF. N° 913

LABORATORIO DE ANALISIS BIOQUIMICOS
Dra. Silvia Roncedo - Dra. Claudia Diambra
Domicilio: 25 de Mayo 372 Teléfono: (0381) 450-4515

PACIENTE: BARROS DARIO EXEQUIEL
INDICACION DEL Dr/a.: PILIPONSKY

Ingreso N°: 392015
Fecha: 04/11/2013

UREA en sangre: 0.47 g/l
Valor normal: 0.10 a 0.40 g/l

CREATININA: 0.84 mg %
Valor normal: 0.70 a 1.30 mg %

GLUCEMIA : 0.97 g/l
Valor normal: 0.70 a 1.10 g/l

IONOGRAMA PLASMATICO

SODIO : 137 mEq/l V.N.: 136 a 144 mEq/l
POTASIO: 3.6 mEq/l V.N.: 3.5 a 5.0 mEq/l
CLORO : 99 mEq/l V.N.: 95 a 105 mEq/l



Faint, illegible text or markings in the lower right area.

Faint, illegible text or markings in the lower right area.

Faint, illegible text or markings in the lower right area.

Faint, illegible text or markings in the lower right area.



LABORATORIO DE ANALISIS BIOQUIMICOS
Dra. Silvia Roncedo - Dra. Claudia Diambra
Domicilio: SAN JUAN 570 Teléfono: (0381) 4504515

PACIENTE: BARROS DARIO EXEQUIEL
INDICACION DEL Dr/a.:SCHILMAN

Ingreso N°:392500
Fecha: 07/11/2013

HEMOGRAMA

LEUCOCITOS	9.000	V.N: 5.500 - 8.500 mm3	HEMATIES	4.000.000	4,5 - 5,5 10.6 /mm3
Metamielocitos	0	0 - 1 %	Hemoglobina	12.3	13,5 - 17 g/dl
N. en cayado	0	3 - 5 %	Hematocrito	36	38 - 47 %
N. Segmentados	70	55 - 65 %	V.C.M.		90 80 - 95 fl
Eosinofilos	2	2 - 4 %	H.C.M.		31 27 - 33 pg
Basófilos	0	0 - 1 %	C.H.C.M.		34 31 - 35 g/dl
Linfocitos	27	20 - 35 %	RETICULOCITOS		0,5 - 1,5 %
Monocitos	1	2 - 6 %	PLAQUETAS	163.000	150 - 350.000 /mm3

ERITROSEDIMENTACION 1° HORA

OBSERVACIONES

Dra. CLAUDIA DIAMBRA
S. N. N. N. N.
MAT. PROF. N° 895

LABORATORIO DE ANALISIS BIOQUIMICOS
Dra. Silvia Roncedo - Dra. Claudia Diambra
Domicilio: 25 de Mayo 372 Teléfono: (0381) 450-4515

PACIENTE: BARROS DARIO EXEQUIEL
INDICACION DEL Dr/a.:SCHILMAN

Ingreso N°:392500
Fecha: 07/11/2013

UREA en sangre: 0.32 g/l
Valor normal: 0.10 a 0.40 g/l

CREATININA: 0.81 mg %
Valor normal: 0.70 a 1.30 mg %

GLUCEMIA : 0.68 g/l
Valor normal: 0.70 a 1.10 g/l

LABORATORIO DE ANALISIS BIOQUIMICOS
Dra. Silvia Roncedo - Dra. Claudia Diambra
Domicilio: 25 de Mayo 372 Teléfono: (0381) 450-4515



PACIENTE: BARROS DARIO EXEQUIEL
INDICACION DEL Dr/a.: SCHILMAN

Ingreso Nº: 392500
Fecha: 07/11/2013

157

TIEMPO DE PROTROMBINA: 14 segundos
ACTIVIDAD PROTROMBINICA: 90 %

TIEMPO DE TROMBOPLASTINA PLASMATICA - KPTT - : 36 segundos

IONOGRAMA PLASMATICO

SODIO : 136 mEq/l	V.N.: 136 a 144 mEq/l
POTASIO : 3.5 mEq/l	V.N.: 3.5 a 5.0 mEq/l
CLORO : 98 mEq/l	V.N.: 95 a 105 mEq/l

158



Sanatorio 9 de Julio S.A.

25 de Mayo 372 - Tel: 4504504 - Fax: 4504505/543
(4000) San Miguel de Tucumán

Sellado Ficha Nro.: 0001-00203724

Vence el _____ de _____ de _____

POR \$ _____

San Miguel de Tucumán, _____ de _____ de _____

El _____ pagaré, sin protesto (Art. 50 D. Ley 5956/63)

al SANATORIO 9 DE JULIO S.A. o a su orden la cantidad de pesos _____

por igual valor recibido en _____ a _____

entera satisfacción pagadero en 25 de mayo 372, San Miguel de Tucumán.-

Firmante : MOLINA NORMA BEATRIZ
Nro.Doc. : DNI 18546408
Calle : RIO BAMBA S/N B° SAN LORENZO
Localidad : SANTA BARBARA
Provincia : TUCUMAN Tel:0381 156282528

[Handwritten signature: Norma Molina]
MOLINA
DNI 18546408
Tipo y Nro. Documento

Sellado Ficha Nro.: 0001-00203724

Paciente : BARROS DARIO EXEQUIEL
Calle : RIO BAMBA S/N B° SAN LORENZO
Localidad : SANTA BARBARA
Provincia : TUCUMAN
Teléfono : 0381 156282528
Nro.Doc. : 32821257
Obra Social : 7100-SUBSIDIO DE SALUD
Afiliado : 07-206885

CB M
sta.

Debe boleto impuesto

159

EL POSEEDOR DE ESTE DOCUMENTO CUMPLE LOS 16 AÑOS, EL DIA:

Sello	Firma del Of. Seco
-------	--------------------

En presentación del documento nacional de identidad expedido por el Registro Nacional de las Personas, será obligatoria en todas las circunstancias en que sea necesario probar la identidad de las personas comprendidas en esta Ley, sin que pueda ser suplido por ningún otro documento de identidad, cualquiera fuere su naturaleza y origen.

Art. 13 - Ley 17.871

Todas las personas de existencia visible o sus representantes legales, comprendidas en la presente Ley, están obligados a comunicarse en las oficinas seccionales, consulares o que se habiliten como tales, el cambio de domicilio, dentro de los treinta días de haberse producido la novedad.

Art. 47 - Ley 17.871

MERCOSUR
GOBIERNO NACIONAL DE IDENTIDAD

NOMBRES: Norma Beatriz del Valle
DIA: 14/6/74
SEXO: Mujer
NÚMERO DE DOCUMENTO: 18516408
NACIONALIDAD: Argentina



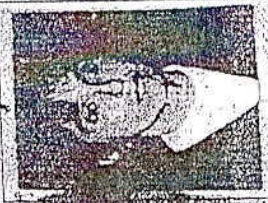

Impresión del
pulg. derecho

PARA NATURALIZADOS ARGENTINOS

Naturalizado/a el de
da

Certificado de ciudadanía expedido por el
Juzgado

Secretaría N°

Sello

Firma

Nacido/a el 14.6.64 en Santa Barbara
Part. o Dep. Rio Chico Provincia Buenos Aires
Nación Argentina

Domicilio:
Calle 19 de Mayo
Piso: Depto. Monoblock
Cuarto o Bu. 103
Part. o Dist. Rio Chico Provincia Buenos Aires
Oficina Idem

Fecha de expiración: 13.04.84

REGISTRO NACIONAL DE IDENTIDAD
MARTIN ORTIZ NAVARRO
ENCARGADO DEL REGISTRO NACIONAL DE IDENTIDAD PERSONAS

Firma del Encargado

1947

1947

CONSENTIMIENTO DE INTERNACION

CONSENTIMIENTO DE INTERNACION PARA PACIENTES QUE VAN A SER TRATADOS POR MEDICOS EXTRANJOS
Y/O SERVICIOS DE TERCEROS, AJENOS A LA INSTITUCION.

San Miguel de Tucuman, 4 de Julio de 2013

161

1.- Yo, Baños Dario Ezequiel (consignar nombre completo del paciente), habiendome explicado en terminos claros y sencillos el diagnostico medico como así tambien los objetivos, alcances, características y consecuencias del tratamiento propuesto, solicito ser internado en el Sanatorio 9 de Julio de acuerdo a lo que ha sido requerido por mi medico, Dr. Hugo A. Akande con el fin de que se me realice el estudio o intervención quirúrgica conocido como: Poliectomía

2.- En virtud de lo manifestado en el punto anterior, solicito y al mismo tiempo autorizo a que vuestro establecimiento asistencial me brinde las prestaciones propias del servicio de internacion que requiero, tales como: provisión de quirófano, atención de enfermería, atención medica de urgencia o de UTI, medicamentos, servicios laboratorio o diagnostico por imágenes, alojamiento y nutrición. Asimismo manifiesto que entiendo y autorizo que, en el caso de ser necesario, el seguimiento clínico o quirúrgico de mi dolencia sea realizado por diferentes profesionales que presten servicios para la Institución en la que me interno.

3.- Dejo expresa constancia que las prestaciones antes referidas son independientes de la atención medica que motiva mi internación, la cual ha sido indicada y sera llevada a cabo por el Dr. Hugo A. Akande y / o su equipo, conciliando que dichos profesionales resultan ajenos a vuestra institución, por lo que renuncio a efectuar reclamo de cualquier naturaleza contra ustedes con causa en las consecuencias que pudieran derivar de la actuación medica del mencionado profesional y su equipo.

4.- En lo que a la atención medica se refiere, dejo expresado que con anterioridad a este acto se me ha explicado la naturaleza y objetivo de lo que se me propone realizar, incluyendo las alternativas terapéuticas disponibles de acuerdo a la sintomatología que presento, y los riesgos propios del tratamiento o procedimiento medico que en definitiva se me realizara.

5.- Estoy en conocimiento de que durante el curso de la intervención medica condiciones especiales pueden requerir acciones distintas o diferentes a las originariamente previstas; por lo que he autorizado al equipo medico, extensivo a quienes estos deleguen, la realización de los procedimientos o intervenciones que sean necesarias y deseables a su juicio profesional, incluyendo transfusión de sangre y/o hemoderivados, entendiendo los riesgos que implican tales procedimientos transfusionales.

6.- Dejo constancia que no se me ha prometido resultado o garantía de ninguna índole con respecto al tratamiento a realizarme, y reconozco que la medicina es una ciencia no exacta, de caracter inductivo, lo cual explica que por la individualidad propia de cada paciente, puedan presentarse resultados no satisfactorios. A pesar de haberme empleado los mismos medios que logran el objetivo esperado en la mayoría de los cuadros tratados, existiendo en todo tratamiento clínico o quirúrgico un alta que escapa a las previsiones mas prudentes.

7.- Autorizo la emisión y/o entrega de este instrumento y de la totalidad de mi historia clínica ambulatoria y de internacion a aquellos entes o personas que estimen el profesional antes mencionado y/o el establecimiento asistencial donde se me atiende, en la medida que los destinatarios sean profesionales de la salud, instituciones de salud, obras sociales o empresas de medicina pre paga, consultoras de riesgo medico legal, aseguradoras, funcionarios judiciales, autoridades sanitarias, o cualquier otra persona con interes en evaluar los alcances de la atención medica o paramédica que se me haya prestado.

Firma del paciente: Baños Dario Ezequiel Aclaración: Documento:

SI EL PACIENTE ES MENOR O INCAPAZ, COMPLETAR:

Por la presente dejo constancia que concorro a suscribir el presente instrumento en representación del paciente cuyo nombre completo ha sido consignado al inicio, otorgando plena conformidad a los terminos contenidos en los puntos que integran el mismo, habiendolo ya haber recibido la información allí indicada.

Firma: Baños Dario Ezequiel Aclaración: NOAÑA M. OLINA Vinculo con el paciente/representación que ejerce: medico

Documento: 1851690 Telefono: 1562825 Dpto: B. San Lorenzo Sta: B. 2600

Firma: Aclaración: Vinculo con el paciente/representación que ejerce:

Documento: Telefono: Domicilio:





Sanatorio 9 de Julio S.A.

25 de Mayo 372 - Tel: 4504504 - Fax: 4504505/543
(4000) San Miguel de Tucumán

Laboratorio/Imagenología

Historia Clínica: 0001-00203724

Fecha Imp.: 09/11/13

H
C

PACIENTE BARROS DARIO EXEQUIEL

EDAD: 26

DNI:

32821257

SOCIAL:

7100 SUBSIDIO DE SALUD

Tel.: 0381 156282528

Plan/Afil.: -07-206885

Imagenología: (TOMOGRÁFIA-3-4077 / 04/11/13)

@ ID: TC DE HOMBRO - HELICOIDAL
PROCEDIMIENTO

Se realizó TC de hombro izquierdo con técnica multicorte y posterior reconstrucción multiplanar y 3D

INFORME

Fractura escapular supraespinosa, con desplazamiento fragmentario.

No se observan, con la metodología empleada, alteraciones óseas postraumáticas significativas en articulación gleno humeral.

Atentamente,

Dr. Marco Rodríguez Skegro
Médico M.P. 3870

Imagenología: (ECOGRAFIA-2-155054 / 05/11/13)

@ESTUDIO: ECOGRAFIA VESICAL
ECOGRAFIA VESICAL

INFORME:

Vejiga con BUENA capacidad de repleción; SIN SIGNOS DE lesión orgánica intrínseca y con ecos de baja intensidad en su interior.

Próstata de contornos: NETOS, de forma y tamaño

Estructura ecográfica conservada.

Volumen prostático: 15 grs.

Observaciones:

utilidad en la visualización

de las imágenes morfológicas y estructurales de los tejidos e imágenes líquidas, no obstante su capacidad diagnóstica es limitada por la dificultad en la posición de algunos órganos y/o por otras condiciones de exploración (obesidad, meteorismo, preparación inadecuada).

El ultrasonido, técnica complementaria, demostró gran

- ANTE UN NUEVO ESTUDIO TRAER ESTE INFORME -

Dr. Barian Paola
Médico - M.P. 7559





Sanatorio 9 de Julio s.a.

25 de Mayo 372 - Tel: 4504504 - Fax: 4504505/543
(4000) San Miguel de Tucumán

Laboratorio/Imagenología

Historia Clínica: 0001-00203724

Fecha Imp.: 09/11/13

H
C

PACIENTE BARROS DARIO EXEQUIEL

EDAD: 26

DNI:

32821257

SOCIAL: 7100 SUBSIDIO DE SALUD

Tel.: 0381 156282528

Plan/Afil.: -07-206885

Imagenología: (TOMOGRAFIA-3-4977 / 04/11/13)

MO: TC DE HOMBRO - HELICOIDAL
PRG: ADIMIENTO

Se realizó TC de hombro izquierdo con técnica multicorte y posterior reconstrucción multiplanar y 3D.

INFORME

Fractura escapular supraespinosa, con desplazamiento fragmentario.

No se observan, con la metodología empleada, alteraciones óseas postraumáticas significativas en articulación gleno humeral.

Atentamente,

Dr. Marco Rodriguez Skegro
Medico M.P. 3870

Imagenología: (ECOGRAFIA-2-155054 / 05/11/13)

ESTUDIO: ECOGRAFIA VESICAL
ECOGRAFIA VESICAL

INFORME:

Vejiga con BUENA capacidad de repleción; SIN SIGNOS DE lesión orgánica intrínseca y con ecos de baja intensidad en su interior.

Próstata de contornos: NETOS, de forma y tamaño

Estructura ecográfica conservada.

Volumen prostático: 15 grs.

Observaciones:

utilidad en la visualización

de las imágenes morfológicas y estructurales de los tejidos e imágenes líquidas, no obstante su capacidad diagnóstica es limitada por la dificultad en la posición de algunos órganos y/o por otras condiciones de exploración (obesidad, meteorismo, preparación inadecuada).

El ultrasonido, técnica complementaria, demostró gran

• ANTE UN NUEVO ESTUDIO TRAER ESTE INFORME •

Dra. Bellen Paola
Medico - M.P. 7559



CONSENTIMIENTO DE INTERNACION

CONSENTIMIENTO DE INTERNACION PARA PACIENTES QUE VAN A SER TRATADOS POR MEDICOS EXTERNOS
Y/O SERVICIOS DE TERCEROS, AJENOS A LA INSTITUCION.

San Miguel de Tucuman, 4.11.12.013

161

1.- Yo, Barros, Dario Exequiel (consignar nombre completo del paciente), habiendome explicado en terminos claros y sencillos el diagnostico medico como así tambien los objetivos, alcances, características y consecuencias del tratamiento propuesto, solicito ser internado en el Sanatorio 9 de Julio de acuerdo a lo que ha sido requerido por mi medico, Dr. Hugo A. Akande con el fin de que se me realice el estudio o intervención quirúrgica conocido como: Polipomatismo

2.- En virtud de lo manifestado en el punto anterior, solicito y al mismo tiempo autorizo a que vuestro establecimiento asistencial me brinde las prestaciones propias del servicio de internacion que requiero, tales como: provisión de quirófano, atención de enfermería, atención médica de urgencia o de U.T.I., medicamentos, servicios laboratorio o diagnóstico por imágenes, alojamiento y nutrición. Asimismo manifiesto que entiendo y autorizo que, en el caso de ser necesario, el seguimiento clínico o quirúrgico de mi dolencia sea realizado por diferentes profesionales que presten servicios para la Institución en la que me interno.

3.- Dejo expresa constancia que las prestaciones antes referidas son independientes de la atención médica que motiva mi internación, la cual ha sido indicada y será llevada a cabo por el Dr. Hugo A. Akande y / o su equipo, conociendo que dichos profesionales resultan ajenos a vuestra institución, por lo que renuncio a efectuar reclamo de cualquier naturaleza contra ustedes con causa en las consecuencias que pudieran derivar de la actuación médica del mencionado profesional y su equipo.

4.- En lo que a la atención médica se refiere, dejo expresado que con anterioridad a este acto se me ha explicado la naturaleza y objetivo de lo que se me propone realizar, incluyendo las alternativas terapéuticas disponibles de acuerdo a la sintomatología que presento, y los riesgos propios del tratamiento o procedimiento médico que en definitiva se me realizará.

5.- Estoy en conocimiento de que durante el curso de la intervención médica condiciones especiales pueden requerir acciones extras o diferentes a las originariamente previstas; por lo que he autorizado al equipo médico, extensiva a quienes estos deleguen, la realización de los procedimientos o intervenciones que sean necesarias y deseables a su juicio profesional, incluyendo transfusión de sangre y/o hemoderivados, entendiendo los riesgos que implican tales procedimientos transfusionales.

6.- Dejo constancia que no se me ha prometido resultado o garantía de ninguna índole con respecto al tratamiento a realizarme, y reconozco que la medicina es una ciencia no exacta, de carácter inductivo, lo cual explica que por la individualidad propia de cada paciente, puedan presentarse resultados no satisfactorios, a pesar de haberse empleado los mismos medios que logran el objetivo esperado en la mayoría de los cuadros tratados, existiendo en todo tratamiento clínico o quirúrgico un área que escapa a las previsiones más prudentes.

7.- Autorizo la exhibición y/o entrega de este instrumento y de la totalidad de mi historia clínica ambulatoria y de internacion a aquellos entes o personas que estimen el profesional antes mencionado y/o el establecimiento asistencial donde se me atiende, en la medida que los destinatarios sean profesionales de la salud, instituciones de salud, obras sociales o empresas de medicina pre paga, consultoras de riesgo médico, legal, aseguradoras, funcionarios judiciales, autoridades sanitarias, o cualquier otra persona con interés en evaluar los alcances de la atención médica o paramédica que se me haya prestado.

Firma del paciente: Dario Exequiel Barros Aclaración: Hugo A. Akande Documento: 185164

SI EL PACIENTE ES MENOR O INCAPAZ, COMPLETAR:

Por la presente dejo constancia que concuro a suscribir el presente instrumento en representación del paciente cuyo nombre completo ha sido consignado al inicio, otorgando plena conformidad a los términos contenidos en los puntos que integran el mismo, habiéndole ya haber recibido la información allí indicada.

Firma: Roberto Molina Aclaración: Roberto Molina Vinculo con el paciente/representación que ejerce: padre

Documento: 185164 Teléfono: 1.56.282.528 Domicilio: B. San Lorenzo - Sta. Barbara

Firma: Roberto Molina Aclaración: Roberto Molina Vinculo con el paciente/representación que ejerce: padre

Documento: 185164 Teléfono: 1.56.282.528 Domicilio: B. San Lorenzo - Sta. Barbara

