



SANATORIO DEL SUR

LAS HERAS 575, San Miguel de Tucumán, Tucumán

Tel:

E-mail::



COSTILLA, ROMINA GISELLE	Cobertura	
DNI 32167488 Edad: 38 años Fec. Nac.: 03/02/1986	504-SUBSIDIO DE SALUD	
S/N , Monteros, Tucumán	(General)	
Cel 3863586945	27-32167488-2	

03/07/2024 11:44 - 38 años

CONTRERAS CARINA SOLEDAD

Comentarios de Kinesiología

KINESIOLOGIA

MP: 493

KINESIOLOGIA - EVOLUCION

EVOLUCIÓN DE KINESIOLOGÍA

- Evolución Kinesiología: Paciente vigil y colaboradora se realiza KTM en decubito, movilidad de los 4 miembros y tronco.


CARINA S. CONTRERA
LIC. EN KINESIOLOGIA
M.P. 493

03/07/2024 16:39 - 38 años

LAMONACA SEBASTIAN MATIAS

TRAUMATOLOGIA - MIEMBRO SUPERIOR

MP: 8974

INTERCONSULTA

- paciente en plan de cirugía de clavícula derecha para mañana 04.07 a hs 14. hablo con la paciente y su familiar. explico detalles con riesgos y beneficios del procedimiento quirúrgico. entienden y aceptan. solicito preparación prequirúrgica con ayuno prequirúrgico.


Dr. HABIB ISMAEL ALFREDO
M.P. 2483
DIRECTOR MEDICO
SANATORIO DEL SUR S.A


Lamónaca Sebastián
Ortopedia y Traumatología
M. P. 8974 / M. N. 160853



SANATORIO DEL SUR

LAS HERAS 575, San Miguel de Tucumán, Tucumán

Tel:

E-mail::



COSTILLA, ROMINA GISELLE	Cobertura	
DNI 32167488 Edad: 38 años Fec. Nac.: 03/02/1986	504-SUBSIDIO DE SALUD	
S/N , Monteros, Tucumán	(General)	
Cel 3863586945	27-32167488-2	

03/07/2024 21:10 - 38 años

NEME SCHEIJ ALFREDO

Interconsulta

CARDIOLOGIA (ADULTOS)

MP: 4260

INTERCONSULTA

- Interconsulta: VALORACION DE RIESGO CARDIOVASCULAR PRE QUIRURGICO PCTE SIN ANTECEDENTES DE ANAFILAXIAS , NI TRASTORNOS EN LA HEMOSTASIA , CON PARAMETROS CARDIOLOGICOS EN RANGOS DE NORMALIDAD , ECG RITMO SINUSAL , CON CONDUCCION AURICULO VENTRICULAR E INTRAVENTRICULAR APROPIADAS , SIN ALTERACIONES EN LA EXCITABILIDAD TRAZADO NORMAL . RIESGO CARDIOVASCULAR HABITUAL ASA 1

ALFREDO NEME SCHEIJ
MEDICO CARDIOLOGO
M. N. 122.859 - M. P. T. 4260
M. P. B. A. 947976

04/07/2024 11:59 - 38 años

ROMANO MARIA DE LOS ANGELES

CLINICA MEDICA

MP: 6287

PISO - EVOLUCION DIARIA

EVOLUCIÓN DIARIA

- Evolución: Paciente de 38 años de edad sin antecedentes patológicos conocidos, derivada del Hospital Padilla por accidente de tránsito con Tec grave Marshal III con requerimiento de Neurocirugía (craniectomía descompresiva por contusión cerebral FTP izquierdo) y de IOT/ARM. Fractura de Clavícula derecha en plan de osteosíntesis. Intercurre con Meningitis postquirúrgica y NAV por lo que se inicia tratamiento empírico con MERO/ Vanco. Evoluciona en forma favorable. Extubada el 27/06. Actualmente se encuentra estable, completando esquema ATB a la espera de turno quirúrgico. Al momento del examen paciente vigil, con registro febril a la madrugada, colaboradora, buena suficiencia cardiorespiratoria TA: 100/70 mmhg. Abdomen blando depresible indoloro con rha + catarsis -. Diuresis +. Herida quirúrgica en buen estado. No refiere dolor. Turno de Osteosíntesis para el día 04/07. Laboratorio de control dentro de valores normales (GB:8400) y Ex cardiovascular prequirúrgico. En plan de osteosíntesis en la fecha. Se informa a especialista.

Dr. HABIB ISMAEL ALFREDO
M.P. 2483
DIRECTOR MEDICO
SANATORIO DEL SUR S.A

Maria de los A. Romano
MEDICO CLINICO
MAT. PROF. 6287



SANATORIO DEL SUR

LAS HERAS 575, San Miguel de Tucumán, Tucumán

Tel:

E-mail::



COSTILLA, ROMINA GISELLE	Cobertura	
DNI 32167488 Edad: 38 años Fec. Nac.: 03/02/1986	504-SUBSIDIO DE SALUD	
S/N , Monteros, Tucumán	(General)	
Cel 3863586945	27-32167488-2	

04/07/2024 12:08 - 38 años

CONTRERAS CARINA SOLEDAD

Comentarios de Kinesiología

KINESIOLOGIA

MP: 493

KINESIOLOGIA - EVOLUCION

EVOLUCIÓN DE KINESIOLOGÍA

- Evolución Kinesiología: Paciente vigil se realiza KTM en decúbito, movilidad de los 4 miembros y tronco. Cuidados posturales.


CARINA S. CONTRERA
LIC. EN KINESIOLOGIA
M.P. 493

04/07/2024 13:51 - 38 años

LAMONACA SEBASTIAN MATIAS

TRAUMATOLOGIA - MIEMBRO SUPERIOR

MP: 8974

INTERCONSULTA

- paciente en plan quirurgico para el dia de hoy. en el dia de la fecha se encuentra febricular con registros de 37.6°. debido a la complejidad y contexto de la paciente se decide suspender cirugia y reprogramar hasta conocer posible foco o descartar complicaciones.


Dr. HABIB ISMAEL ALFREDO
M.P. 2483
DIRECTOR MEDICO
SANATORIO DEL SUR S.A


Lamónaca Sebastián
Ortopedia y Traumatología
M. P. 8974 / M. N. 160853



SANATORIO DEL SUR

LAS HERAS 575, San Miguel de Tucumán, Tucumán

Tel:

E-mail::



COSTILLA, ROMINA GISELLE	Cobertura	
DNI 32167488 Edad: 38 años Fec. Nac.: 03/02/1986	504-SUBSIDIO DE SALUD	
S/N , Monteros, Tucumán	(General)	
Cel 3863586945	27-32167488-2	

04/07/2024 13:51 - 38 años

ROMANO MARIA DE LOS ANGELES

CLINICA MEDICA

MP: 6287

PISO - EVOLUCION DIARIA

EVOLUCIÓN DIARIA

- Evolución: Por evento febril se suspende Cirugía y se suspende ATB por indicación de infectología. Para tomar cultivos y evaluar probables focos. Via central en buen estado.


Dr. HABIB ISMAEL ALFREDO
M.P. 2483
DIRECTOR MEDICO
SANATORIO DEL SUR S.A


Maria de los A. Romano
MEDICO CLINICO
MAT. PROF. 6287

05/07/2024 12:12 - 38 años

INTERLANDI CARLA

CLINICA MEDICA

MP: 9148

PISO - EVOLUCION DIARIA

EVOLUCIÓN DIARIA

- Evolución: Paciente de 38 años de edad sin antecedentes patológicos conocidos, derivada del Hospital Padilla por accidente de tránsito con Tec grave Marshal III con requerimiento de Neurocirugía (craniectomía descompresiva por contusión cerebral FTP izquierdo) . Fractura de Clavicula derecha en plan de osteosíntesis. Intercurre con Meningitis postquirúrgica y NAV por lo que se inicia tratamiento empírico con MERO/ Vanco, cumpliendo(inicia 22/6) suspendido el 3/7 por presentar la paciente 1 registro febril.. Actualmente se encuentra estable, con conducta iunfectologica espectante. Hoy estable afebril, diuresis y catarsis positiva, se auscultan escasos crepitantes en base derecha, no desatura- Abdomen blando depresible indoloro con rha +. Herida quirúrgica en buen estado. No refiere dolor. vc subclavia izquierda buen estado. Plan: en caso de repetir registro febril se tomaran cultivos y se realizar tac de torax abdomen y pelvis. Se solicita nueva valoración por neurocirugía. En caso de que la paciente se encuentre afebril y en condicione s clinicas de operarse del mmss derecho, comunicarse con traumatólogo a cargo, por posible fecha semana proxima.


Dr. HABIB ISMAEL ALFREDO
M.P. 2483
DIRECTOR MEDICO
SANATORIO DEL SUR S.A


Carla Interlandi Zoreff
Médico Clínico
M.P. 9148



SANATORIO DEL SUR

LAS HERAS 575, San Miguel de Tucuman, Tucumán

Tel:

E-mail::



COSTILLA, ROMINA GISELLE	Cobertura	
DNI 32167488 Edad: 38 años Fec. Nac.: 03/02/1986	504-SUBSIDIO DE SALUD	
S/N , Monteros, Tucumán	(General)	
Cel 3863586945	27-32167488-2	

05/07/2024 13:10 - 38 años

CONTRERAS CARINA SOLEDAD

Comentarios de Kinesiologia

KINESIOLOGIA

MP: 493

KINESIOLOGIA - EVOLUCION

EVOLUCIÓN DE KINESIOLOGÍA

- Evolución Kinesiología: Paciente vigil no quiere realizar terapia motora se indica cambio postural al familiar.


CARINA S. CONTRERA
LIC. EN KINESIOLOGIA
M.P. 493

05/07/2024 18:27 - 38 años

Dr. ESCALANTE EUSTAQUIO REYNALDO

Interconsulta

NEUROCIRUGIA (ADULTOS)

MP: 8130

INTERCONSULTA

- Interconsulta: Paciente en POP de evacuación de contusión hemorrágica y craniectomía descompresiva. Herida limpia y seca, se cortan puntos de sutura. Se sugiere solo curaciones con alcohol.


Escalante Reynaldo
Neurocirujano
M. P. 8130



SANATORIO DEL SUR

LAS HERAS 575, San Miguel de Tucuman, Tucumán

Tel:

E-mail::



COSTILLA, ROMINA GISELLE	Cobertura	
DNI 32167488 Edad: 38 años Fec. Nac.: 03/02/1986	504-SUBSIDIO DE SALUD	
S/N , Monteros, Tucumán	(General)	
Cel 3863586945	27-32167488-2	

06/07/2024 12:18 - 38 años

ROMANO MARIA DE LOS ANGELES

CLINICA MEDICA

MP: 6287

PISO - EVOLUCION DIARIA

EVOLUCIÓN DIARIA

- Evolución: Paciente de 38 años de edad sin antecedentes patológicos conocidos, derivada del Hospital Padilla por accidente de tránsito con Tec grave Marshal III con requerimiento de Neurocirugía (craniectomía descompresiva por contusión cerebral FTP izquierdo) y necesidad de IOT/ARM. Fractura de Clavícula derecha en plan de osteosíntesis. Intercurre con Meningitis postquirúrgica y NAV por lo que se inicia tratamiento empírico con MERO/ Vanco (Fi: 22/6) suspendido el 3/7 por presentar registro febril, Actualmente se encuentra estable, con conducta infectologica espectante. Al momento del examen se encuentra estable vigil, afebril, con buena mecánica respiratoria hipoventilación en bases sin necesidad de O2 suplementario. Abdomen blando depresible indoloro con rha + catarsis + escasa cantidad. Miembros inferiores sin edemas. Paciente miotónica con marcha aún alterada. Herida quirúrgica en buen estado. Evaluada por Neurocirugía. Continua control evolutivo. Probable turno quirúrgico para el día 09/07.


Dr. HABIB ISMAEL ALFREDO
M.P. 2483
DIRECTOR MEDICO
SANATORIO DEL SUR S.A


Maria de los A. Romano
MEDICO CLINICO
MAT. PROF. 6287



SANATORIO DEL SUR

LAS HERAS 575, San Miguel de Tucumán, Tucumán

Tel:

E-mail::



COSTILLA, ROMINA GISELLE	Cobertura	
DNI 32167488 Edad: 38 años Fec. Nac.: 03/02/1986	504-SUBSIDIO DE SALUD	
S/N , Monteros, Tucumán	(General)	
Cel 3863586945	27-32167488-2	

07/07/2024 11:50 - 38 años

ROMANO MARIA DE LOS ANGELES

CLINICA MEDICA

MP: 6287

PISO - EVOLUCION DIARIA

EVOLUCIÓN DIARIA

- Evolución: Paciente de 38 años de edad sin antecedentes patológicos conocidos, derivada del Hospital Padilla por accidente de tránsito con Tec grave Marshal III con requerimiento de Neurocirugía (craniectomía descompresiva por contusión cerebral FTP izquierdo) y necesidad de IOT/ARM. Fractura de Clavícula derecha en plan de osteosíntesis. Intercurre con Meningitis postquirúrgica y NAV por lo que se inicia tratamiento empírico con MERO/ Vanco (Fi: 22/6) suspendido el 3/7 por presentar registro febril al igual que la Osteosíntesis. Paciente que evoluciona estable, no reitera evento febril, laboratorio dentro de rangos normales, sin evidencia de foco infeccioso activo, con conducta infectologica expectante. Al momento del examen se encuentra vigil, afebril, colabora, impresiona desorientada en tiempo, con buena mecánica respiratoria hipoventilación en bases, satura 95% aire ambiente. Abdomen blando depresible indoloro con rha + catarsis +. Miembros inferiores sin edemas. Se moviliza mejor. Herida quirúrgica en buen estado. En control con Neurocirugía. Laboratorio de control 06/07: GB: 7300 HTO; 33 HB:11,9 VSG:40 UREA:14 CREA:0,48 Na:131 K:4,48. Probable turno quirúrgico para el día 09/07.


Dr. HABIB ISMAEL ALFREDO
M.P. 2483
DIRECTOR MEDICO
SANATORIO DEL SUR S.A


Maria de los A. Romano
MEDICO CLINICO
MAT. PROF. 6287

08/07/2024 11:56 - 38 años

CONTRERAS CARINA SOLEDAD

Comentarios de Kinesiologia

KINESIOLOGIA

MP: 493

KINESIOLOGIA - EVOLUCION

EVOLUCIÓN DE KINESIOLOGÍA

- Evolución Kinesiología: Paciente vigil y colaboradora se realiza KTM en supino, movilidad de los miembros y tronco. Alineación postural.


CARINA S. CONTRERA
LIC. EN KINESIOLOGIA
M.P. 493



SANATORIO DEL SUR

LAS HERAS 575, San Miguel de Tucuman, Tucumán

Tel:

E-mail::



COSTILLA, ROMINA GISELLE	Cobertura	
DNI 32167488 Edad: 38 años Fec. Nac.: 03/02/1986	504-SUBSIDIO DE SALUD	
S/N , Monteros, Tucumán	(General)	
Cel 3863586945	27-32167488-2	

08/07/2024 12:34 - 38 años

ROMANO MARIA DE LOS ANGELES

CLINICA MEDICA

MP: 6287

PISO - EVOLUCION DIARIA

EVOLUCIÓN DIARIA

- Evolución: Paciente de 38 años de edad sin antecedentes patológicos conocidos, derivada del Hospital Padilla por accidente de tránsito con Tec grave Marshal III con requerimiento de Neurocirugía (craniectomía descompresiva por contusión cerebral FTP izquierdo) y necesidad de IOT/ARM. Fractura de Clavícula derecha en plan de osteosíntesis. Intercurre con Meningitis postquirúrgica y NAV por lo que se inicia tratamiento empírico con MERO/ Vanco (Fi: 22/6) suspendido el 3/7 por presentar registro febril al igual que la Osteosíntesis. Paciente que evoluciona estable, no reitera evento febril, nuevo laboratorio de control dentro de valores normales, sin evidencia de foco infeccioso activo, con conducta infectológica expectante. Al momento del examen se encuentra vigil, afebril, colabora, desorientada en tiempo, con buena suficiencia cardiorrespiratoria, con niveles oximétricos dentro de valores normales . Abdomen blando depresible indoloro con rha + catarsis +. Miembros inferiores sin edemas. Se moviliza mejor. Herida quirúrgica en buen estado. En plan de Osteosíntesis continua control evolutivo en terapia motora de rehabilitación.


Dr. HABIB ISMAEL ALFREDO
M.P. 2483
DIRECTOR MEDICO
SANATORIO DEL SUR S.A


Maria de los A. Romano
MEDICO CLINICO
MAT. PROF. 6287

08/07/2024 16:31 - 38 años

LAMONACA SEBASTIAN MATIAS

TRAUMATOLOGIA - MIEMBRO SUPERIOR

MP: 8974

INTERCONSULTA

- Paciente en plan de cirugía de osteosíntesis de clavícula derecha para el día 11/07 a hs 14. su familiar refiere q todavía no deambula. recomendando continuar con internación para mejorar estabilidad y fortalecimiento de mmii, para evaluar alta postop.


Dr. HABIB ISMAEL ALFREDO
M.P. 2483
DIRECTOR MEDICO
SANATORIO DEL SUR S.A


Lamónaca Sebastián
Ortopedia y Traumatología
M. P. 8974 / M. N. 160853



SANATORIO DEL SUR

LAS HERAS 575, San Miguel de Tucuman, Tucumán

Tel:

E-mail::



COSTILLA, ROMINA GISELLE	Cobertura	
DNI 32167488 Edad: 38 años Fec. Nac.: 03/02/1986	504-SUBSIDIO DE SALUD	
S/N , Monteros, Tucumán	(General)	
Cel 3863586945	27-32167488-2	

09/07/2024 12:09 - 38 años

ROMANO MARIA DE LOS ANGELES

CLINICA MEDICA

MP: 6287

PISO - EVOLUCION DIARIA

EVOLUCIÓN DIARIA

- Evolución: Paciente de 38 años de edad sin antecedentes patológicos conocidos, derivada del Hospital Padilla por accidente de tránsito con Tec grave Marshal III con requerimiento de Neurocirugía (craniectomía descompresiva por contusión cerebral FTP izquierdo) y necesidad de IOT/ARM. Fractura de Clavícula derecha en plan de osteosíntesis. Intercurre con Meningitis postquirúrgica y NAV por lo que se inicia tratamiento empírico con MERO/ Vanco (Fi: 22/6) que se suspende el 3/7 por presentar registro febril y se suspende también procedimiento quirúrgico. Actualmente paciente estable hemodinámicamente sin registro febril en plan de Osteosíntesis de Clavícula para el día 11/07. Al momento del examen se encuentra vigil, afebril, colabora, desorientada en tiempo, familiar refiere dolor abdominal desde ayer que lo refiere tipo cólico y dolor en región perianal, buena suficiencia cardiorespiratoria, parámetros vitales estables satura 98% aire ambiente. Abdomen blando depresible doloroso a la palpación con rha + catarsis -. Miembros inferiores sin edemas. Se moviliza mejor. Herida quirúrgica en buen estado. Solicita Tac de control. En plan de Osteosíntesis para el 11/07.


Dr. HABIB ISMAEL ALFREDO
M.P. 2483
DIRECTOR MEDICO
SANATORIO DEL SUR S.A


Maria de los A. Romano
MEDICO CLINICO
MAT. PROF. 6287

09/07/2024 12:41 - 38 años

CONTRERAS CARINA SOLEDAD

Comentarios de Kinesiología

KINESIOLOGIA

MP: 493

KINESIOLOGIA - EVOLUCION

EVOLUCIÓN DE KINESIOLOGÍA

- Evolución Kinesiología: Paciente con dolor abdominal por lo que no realiza KTM. Se indica cambio postural al fliar.


CARINA S. CONTRERA
LIC. EN KINESIOLOGIA
M.P. 493



SANATORIO DEL SUR

LAS HERAS 575, San Miguel de Tucuman, Tucumán

Tel:

E-mail::



COSTILLA, ROMINA GISELLE	Cobertura	
DNI 32167488 Edad: 38 años Fec. Nac.: 03/02/1986	504-SUBSIDIO DE SALUD	
S/N , Monteros, Tucumán	(General)	
Cel 3863586945	27-32167488-2	

10/07/2024 12:22 - 38 años

ROMANO MARIA DE LOS ANGELES

CLINICA MEDICA

MP: 6287

PISO - EVOLUCION DIARIA

EVOLUCIÓN DIARIA

- Evolución: Paciente de 38 años de edad sin antecedentes patológicos conocidos, derivada del Hospital Padilla por accidente de tránsito con Tec grave Marshal III con requerimiento de Neurocirugía (craniectomía descompresiva por contusión cerebral FTP izquierdo) y necesidad de IOT/ARM. Fractura de Clavícula derecha en plan de osteosíntesis. Intercurre con Meningitis postquirúrgica y NAV clínicamente documentadas por lo que cumple tratamiento ATB: MERO/ Vanco (Fi: 22/6) que se suspende el 3/7 por presentar registro febril y se suspende también procedimiento quirúrgico. Intercurre con dolor abdominal y constipación. Se constata por imágenes bolo fecal con buena respuesta al tratamiento. Actualmente paciente estable hemodinámicamente sin registro febril en plan de Osteosíntesis de Clavícula para el día 11/07. En la fecha vigil, colaboradora impresiona periodos de desorientación temporal, miotonía en recuperación. Buena suficiencia cardiorrespiratoria, TA:110/60 mmhg, sin requerimiento de O2. Abdomen blando depresible doloroso a la palpación con rha + catarsis -. Miembros inferiores sin edemas. Herida quirúrgica en buen estado. Turno quirúrgico para le día 11/07 a HS 14. Control evolutivo.


Dr. HABIB ISMAEL ALFREDO
M.P. 2483
DIRECTOR MEDICO
SANATORIO DEL SUR S.A


Maria de los A. Romano
MEDICO CLINICO
MAT. PROF. 6287

10/07/2024 12:36 - 38 años

QUESADA PATRICIO

Comentarios de Kinesiología

CLINICA MEDICA

KINESIOLOGIA - EVOLUCION

EVOLUCIÓN DE KINESIOLOGÍA

- Evolución Kinesiología: paciente colaborador, se realiza ktm en sedente y bipedestacion con moderada tolerancia


Quesada Patricio
Kinesiólogo
Mat. 798



SANATORIO DEL SUR

LAS HERAS 575, San Miguel de Tucumán, Tucumán

Tel:

E-mail::



COSTILLA, ROMINA GISELLE	Cobertura	
DNI 32167488 Edad: 38 años Fec. Nac.: 03/02/1986 S/N , Monteros, Tucumán Cel 3863586945	504-SUBSIDIO DE SALUD (General) 27-32167488-2	

10/07/2024 15:50 - 38 años

LAMONACA SEBASTIAN MATIAS

TRAUMATOLOGIA - MIEMBRO SUPERIOR

MP: 8974

INTERCONSULTA

- Paciente en plan de cirugía de clavícula derecha para el día de mañana 11.07 a hs 14. solicito preparacion y ayuno prequirurgico.


Dr. HABIB ISMAEL ALFREDO
M.P. 2483
DIRECTOR MEDICO
SANATORIO DEL SUR S.A


Lamónaca Sebastián
Ortopedia y Traumatología
M. P. 8974 / M. N. 150853

11/07/2024 12:06 - 38 años

CONTRERAS CARINA SOLEDAD

Comentarios de Kinesiología

KINESIOLOGIA

MP: 493

KINESIOLOGIA - EVOLUCION

EVOLUCIÓN DE KINESIOLOGÍA

- Evolución Kinesiología: Paciente vigil se realiza KTM activa en sedente, m,ovilidad de los miembros y tronco con buena tolerancia.


CARINA S. CONTRERA
LIC. EN KINESIOLOGIA
M.P. 493



SANATORIO DEL SUR

LAS HERAS 575, San Miguel de Tucumán, Tucumán

Tel:

E-mail::



COSTILLA, ROMINA GISELLE DNI 32167488 Edad: 38 años Fec. Nac.: 03/02/1986 S/N , Monteros, Tucumán Cel 3863586945	Cobertura 504-SUBSIDIO DE SALUD (General) 27-32167488-2	
--	--	--

11/07/2024 12:46 - 38 años

ROMANO MARIA DE LOS ANGELES

CLINICA MEDICA

MP: 6287

PISO - EVOLUCION DIARIA

EVOLUCIÓN DIARIA

- Evolución: Paciente de 38 años de edad sin antecedentes patológicos conocidos, derivada del Hospital Padilla por accidente de tránsito con Tec grave Marshal III con requerimiento de Neurocirugía (craniectomía descompresiva por contusión Fronto temporo parietal izquierdo) + Fractura de clavícula derecha. Evoluciona con necesida IOT/ARM. Intercurre con Meningitis postquirúrgica y NAV clínicamente documentadas por lo que cumple tratamiento ATB: MERO/ Vanco (Fi: 22/6) Paciente en plan de Osteosíntesis de Clavícula y rehabilitación motora. Presenta registro febril por lo que suspende atb el día 03/07 al igual que el turno quirúrgico. Evoluciona en forma estable sin descompensación hemodinámica ni cambios en laboratorio. Se reprograma turno para el día 11/07. Intercurre con fecaloma con buena respuesta a tratamiento médico. Al momento del examen paciente que se encuentra vigil, afebril, más conectada, con motilidad activa y marcha con asistencia. Buena suficiencia cardiorespiratoria con parámetros vitales conservados. Abdomen blando depresible doloroso a la palpación con rha + catarsis +. Miembros inferiores sin edemas. Herida quirúrgica defálca con buena evolución. Espera turno quirúrgico.


Dr. HABIB ISMAEL ALFREDO
M.P. 2483
DIRECTOR MEDICO
SANATORIO DEL SUR S.A


Maria de los A. Romano
MEDICO CLINICO
MAT. PROF. 6287

12/07/2024 12:41 - 38 años

CONTRERAS CARINA SOLEDAD

Comentarios de Kinesiología

KINESIOLOGIA

MP: 493

KINESIOLOGIA - EVOLUCION

EVOLUCIÓN DE KINESIOLOGÍA

- Evolución Kinesiología: Paciente vigil y colaboradora se realiza KTM en sedente y bipedestación con buena tolerancia.


CARINA S. CONTRERA
LIC. EN KINESIOLOGIA
M.P. 493



SANATORIO DEL SUR

LAS HERAS 575, San Miguel de Tucumán, Tucumán

Tel:

E-mail::



COSTILLA, ROMINA GISELLE DNI 32167488 Edad: 38 años Fec. Nac.: 03/02/1986 S/N , Monteros, Tucumán Cel 3863586945	Cobertura 504-SUBSIDIO DE SALUD (General) 27-32167488-2	
--	--	--

12/07/2024 12:55 - 38 años

ROMANO MARIA DE LOS ANGELES

CLINICA MEDICA

MP: 6287

PISO - EVOLUCION DIARIA

EVOLUCIÓN DIARIA

- Evolución: Paciente de 38 años de edad sin antecedentes patológicos conocidos, derivada del Hospital Padilla por accidente de tránsito con Tec grave Marshal III con requerimiento de Neurocirugía (craniectomía descompresiva por contusión Fronto temporo parietal izquierdo) + Fractura de clavícula derecha. Evoluciona con necesida IOT/ARM. Intercurre con Meningitis postquirúrgica y NAV clínicamente documentadas por lo que cumple tratamiento ATB: MERO/ Vanco (Fi: 22/6) Actualmente cursando 1° día POP de Osteosíntesis de clavícula derecha. Al momento del examen físico se encuentra lúcida, afebril, colaboradora, refiere dolor en sitio quirúrgico controlado en forma moderada con analgésicos indicados. Buena mecánica respiratoria sin ruidos agregados con saturación de 97% aire ambiente. Abdomen blando depresible indoloro con rha+ catarsis -. Miembros inferiores sin edemas. Se realiza en la fecha terapia motora. Se solicitó Rx de clavícula. Pendiente control con especialista. Control evolutivo.


Dr. HABIB ISMAEL ALFREDO
M.P. 2483
DIRECTOR MEDICO
SANATORIO DEL SUR S.A


Maria de los A. Romano
MEDICO CLINICO
MAT. PROF. 6287

12/07/2024 14:32 - 38 años

LAMONACA SEBASTIAN MATIAS

TRAUMATOLOGIA - MIEMBRO SUPERIOR

MP: 8974

INTERCONSULTA

- Paciente cursa internacion por politrauma tec grave. 1 dia pop de osteosíntesis de clavícula derecha. rx de control pop mantiene reduccion. adecuado manejo del dolor. gasas secas. en condiciones de alta sanatorial. cito a control por consultorio externo.


Dr. HABIB ISMAEL ALFREDO
M.P. 2483
DIRECTOR MEDICO
SANATORIO DEL SUR S.A


Lamónaca Sebastián
Ortopedia y Traumatología
M. P. 8974 / M. N. 160853



SANATORIO DEL SUR

LAS HERAS 575, San Miguel de Tucuman, Tucumán

Tel:

E-mail::



COSTILLA, ROMINA GISELLE	Cobertura	
DNI 32167488 Edad: 38 años Fec. Nac.: 03/02/1986	504-SUBSIDIO DE SALUD	
S/N , Monteros, Tucumán	(General)	
Cel 3863586945	27-32167488-2	

12/07/2024 14:34 - 38 años

Epicrisis

LAMONACA SEBASTIAN MATIAS

TRAUMATOLOGIA - MIEMBRO SUPERIOR

MP: 8974

EPICRISIS

ALTA / EPICRISIS

- INGRESO INTERNACION: Ingreso Emergencia
- Resumen Historia Clinica (Datos de Relevancia): politrauma tec grave. desplaquetamiento de urgencia por neurologia. meningitis postquirurgica. tratamiento atb. osteosintesis de clavícula derecha. en condiciones de alta sanatorial.
- Diagnostico: politrauma tec grave
- Destino: Alta
- Tratamiento a seguir: analgesia, atb, pautas de cuidado y alarma. control por consultorio externo.


Dr. HABIB ISMAEL ALFREDO
M.P. 2483
DIRECTOR MEDICO
SANATORIO DEL SUR S.A


Lamónaca Sebastián
Ortopedia y Traumatología
M. P. 8974 / M. N. 160853

31/07/2024 20:22 - 38 años

LAMONACA SEBASTIAN MATIAS

TRAUMATOLOGIA - MIEMBRO SUPERIOR

MP: 8974

3 semanas pop clavícula derecha. herida ok retiro puntos. muy buena movilidad. indico comenzar con fkt. pautas de cuidado. control en 2 semanas.


Dr. HABIB ISMAEL ALFREDO
M.P. 2483
DIRECTOR MEDICO
SANATORIO DEL SUR S.A


Lamónaca Sebastián
Ortopedia y Traumatología
M. P. 8974 / M. N. 160853



SANATORIO DEL SUR

NOSOTROS TE CUIDAMOS

Cirugía General - Clínica Médica - Cardiología - Traumatología - Flebología
Cirugía Mayor Ambulatoria - Cirugía Plástica - Urología - Neurología
Neurocirugía - Gastroenterología - Terapia Intensiva Humanizada
Consultorios externos - Diagnóstico por imágenes - Guardia 24 hs.

Rp/

Castille, Romina
DNI: 32 167 488

Hc: Paciente de 38 años, a pedido de
de Tel de 8 meses de evolución;
Paciente Hs Neuroquirúrgica de VICENCIA
e intervención en VCI. Afectada en
BPP de craneoplastia. Paciente con
síndrome neuroquímico, tumor de
perforación y hemorragia de
En esta parte.
Disposiciones.

ESCALANTE E. REYNALDO
NEUROCIRUJANO
M.P. 8130

24
2
25

DIAG. POR IMÁGENES
Lavalle 353 Barrio Sur (S.M. de T.)

☎ 381 2546548
☎ 549 381 6981248

RECEPCIÓN
Las Heras 575 Barrio Sur (S.M. de T.)

☎ 381 4248027 | 4247610
☎ 549 381 4521520

Dr. Diego J. Stisman

ESPECIALISTA EN CARDIOLOGIA
HIPERTENSION ARTERIAL
M.P. 5542

MENDOZA 245 - TEL 4222307 - TUCUMAN

Rp./

Costello Román

Examen laboratorial normal

- ECG. Ritmo sinusal,
trazo normal.

- PA 110/80

- Riego labiales
habitual.

02/11/2015

Dr. DIEGO JAVIER STISMAN
MEDICO CARDIOLOGO
M.P. 5542



DEL SUR

NOSOTROS TE CUIDAMOS

Cirugía General - Clínica Médica - Cardiología - Traumatología - Flebología
Cirugía Mayor Ambulatoria - Cirugía Plástica - Urología - Neurología
Neurocirugía - Gastroenterología - Terapia Intensiva Humanizada
Consultorios externos - Diagnóstico por imágenes - Guardia 24 hs.

Rp/

Costilla Romina

SS 27321674882

paciente con antecedente de
politrauma TCC con fractura de
clavicula derecha tratada con
osteosintesis. Actualmente presen-
ta consolidación de fractura con
mínima limitación en los últimos
grados de abducción. En con-
dición de alta traumatólogica.

Lamónaca Sebastián
Ortopedia y Traumatología
M. P. 8974 / M. N. 160853

24/02/25.

DIAG. POR IMÁGENES

Lavalle 353 Barrio Sur (S.M. de T.)

☎ 381 2546548

☎ 549 381 6981248

RECEPCIÓN

Las Heras 575 Barrio Sur (S.M. de T.)

☎ 381 4248027 | 4247610

☎ 549 381 2444000

Dr. J.
CORROTO



JUAN D. CORROTO
DIAGNOSTICO POR IMAGENES

9 de Julio 8 - Monteros - Tucumán
Tel: 03863-426397
WhatsApp: 3863-447737

Paciente:
DNI:
Fecha:

COSTILLA ROMINA GISELLE
32167488
13/02/2025



Visita www.corrotoimagenes.com para visualizar tu estudio On-Line,
ingresando tu DNI y Número de Acceso, o bien escaneá el código QR.

Número de Acceso: **52875**

ADJUNTO DOCUMENTACIÓN. INFORMO SOLICITUD DE HISTORIA CLINICA AL SANATORIO DEL SUR.

UNIDAD FISCAL DE INVESTIGACIÓN Y ENJUICIAMIENTO ESP. EN DELITOS C/ LA PROPIEDAD Y C/ LA INTEGRIDAD FÍSICA.

CAUSA: “EDUARDO ALBERTO MONTEROS S/ LESIONES CULPOSAS”.

LEGAJO N°: M-003947/2024.

CANDELA ALAMO, M.P 11.001, abogada patrocinante del **Sr. LUIS MIGUEL VAZQUEZ**, quien actúa en representación de la víctima, al Sr. Fiscal respetuosamente digo:

I.- Que vengo por la presente, a adjuntar documentación que tengo en mi poder y que considero útil a la presente investigación. Pido se agregue y se tenga presente.

II.- Asimismo, informo que en fecha 02/07/2024, se solicitó por escrito al Sanatorio del Sur la Historia Clínica correspondiente a la paciente Romina Giselle Costilla, fundamentando que si bien esta última no está dada de alta (motivo por el cual no pueden expedir Historia Clínica), esta parte está impulsando la causa penal, por lo que, se le otorgó un plazo máximo de 48hs para remitirla. Pido se tenga presente. -

JUSTICIA. -



REPUBLICA ARGENTINA - MERCOSUR
REGISTRO NACIONAL DE LAS PERSONAS
MINISTERIO DEL INTERIOR Y TRANSPORTE

DOCUMENTO NACIONAL DE IDENTIDAD



Apellido / Surname
COSTILLA

Nombre / Name
ROMINA GISELLE

Sexo / Sex	Nacionalidad / Nationality	Ejemplar
F	ARGENTINA	A

Fecha de nacimiento / Date of birth
03 FEB / FEB 1986

Fecha de emisión / Date of issue
15 AGO / AUG 2014

Fecha de vencimiento / Date of expiry
15 AGO / AUG 2029

FIRMA IDENTIFICADOR / SIGNATURE

Documento / Document

32.167.488

Trámite N° / Of. ident.
00288982355
8126





REPUBLICA ARGENTINA - MERCOSUR
REGISTRO NACIONAL DE LAS PERSONAS
MINISTERIO DEL INTERIOR Y TRANSPORTE



Apellido / Surname
VAZQUEZ

Nombre / Name
LUIS MIGUEL

Sexo / Sex
M

Nacionalidad / Nationality
ARGENTINA

Ejemplar
A

Fecha de nacimiento / Date of birth
17 ABR/ APR 1983

Fecha de emisión / Date of issue
15 AGO/ AUG 2014

Fecha de vencimiento / Date of expiry
15 AGO/ AUG 2029


FIRMA IDENTIFICADOR/ SIGNATURE

Documento / Document

29.879.268

Trámite N° / Of. ident.
00288982159
8126





HISTORIA CLINICA

Apellido: COSTILLA
Nombre: ROMINA GISELLE
Domicilio: SOBRE RUTA 325 N°:sn B°:ISLA SAN JOSE
Edad: 38A
Localidad: MONTEROS
Obra Social: 915001915001 - SUBSIDIO DE SALUD

DNI: 32167488
Fecha Nac.: 03/02/1986
Teléfono:
H. C.: 0



18/06/2024 HOSPITAL ANGEL C. PADILLA

Origen: GUARDIA Especialidad:
Fecha: 18/06/2024 Horario: 10:18
PROFESIONAL ENFERMERO: SOSA, DANIELA ARAKENA(MP:8174)
Glasgow:

Diagnóstico: POLITRAUMATISMO CON TRAUMATISMO ENCEFALOCRANEANO
(T07-Traumatismos múltiples, no especificados)

Tratamiento: Administración Med.:
PHP SF 35G : 8Hs. | DICLOFENAC 1 AMP C 12 HS : 8Hs. | RANITIDINA 1 AMP C 8HS : 8Hs. | RELIVERAN 1
AMP C 8HS : 8Hs. | CPV : 8Hs. |

Origen: GUARDIA Especialidad:
Fecha: 18/06/2024 Horario: 10:16
PROFESIONAL MEDICO: RODRIGUEZ DELGADO, DANIEL SEBASTIAN(MP:7003)
Glasgow: 8

Diagnóstico: POLITRAUMATISMO CON TRAUMATISMO ENCEFALOCRANEANO
(T07-Traumatismos múltiples, no especificados)

Evolución: paciente con plt en arm ventila ambos campos pulmonares con hipoventilacion bibasal, abdomen blando
depresible con rha+. TAC toracoabdominal: no evidencia patologia de resolucion quirurgica.

Origen: GUARDIA Especialidad:
Fecha: 18/06/2024 Horario: 10:12
PROFESIONAL MEDICO: DIAZ SAL, RODOLFO VICENTE CIRILO(MP:8415)
Glasgow: 8

Diagnóstico: POLITRAUMATISMO CON TRAUMATISMO ENCEFALOCRANEANO
(T07-Traumatismos múltiples, no especificados)

Evolución: NEUROCIRUGIA
Paciente de 38 años de edad ingresa por plt tec en tc de cerebro se evidencia HSA Traumática FTP Izq
contusion temporal Izq, frotal sin desvio de línea media. Indico internación en UTI, control
neurointensivo.

Origen: GUARDIA Especialidad:
Fecha: 18/06/2024 Horario: 09:33
PROFESIONAL ENFERMERO: SOSA, DANIELA ARAKENA(MP:8174)
Glasgow: 8

Diagnóstico: POLITRAUMATISMO CON TRAUMATISMO ENCEFALOCRANEANO
(T07-Traumatismos múltiples, no especificados)

Tratamiento: Administración Med.:
PHP 28 GOTAS POR MINUTO SF : 9Hs. | ETOMIDATO 1AMP : 9Hs. | SUCCINILCOLINA 1AMP : 9Hs. | MIDAZOLAM
1AMP : 9Hs. | TUBO 7,5 : 9Hs. | FILTRO HME : 9Hs. | TUBULADURA DE CRISTAL : 9Hs. | CIRCUITO CERRADO
DE ASPIRACIÓN : 9Hs. | 5 AMP FENTANILO A PASAR A 11ML/H : 9Hs. | 20AMP MIDAZOLAM A PASAR A 11ML /H
: 9Hs. |

Origen: GUARDIA Especialidad:
Fecha: 18/06/2024 Horario: 08:54
PROFESIONAL MEDICO: BEJAR, IGNACIO(MP:10420)
Glasgow: 8

Diagnóstico: POLITRAUMATISMO CON TRAUMATISMO ENCEFALOCRANEANO
(T07-Traumatismos múltiples, no especificados)

Evolución: Parenteral Nro.: 1 PHP 28 GOTAS POR MINUTO SF | Medicamento Nro.: 1 ETOMIDATO 1AMP | Medicamento
Nro.: 2 SUCCINILCOLINA 1AMP | Medicamento Nro.: 3 MIDAZOLAM 1AMP | Medicamento Nro.: 4 TUBO 7,5 |



HISTORIA CLINICA

Apellido: COSTILLA
Nombre: ROMINA GISELLE
Domicilio: SOBRE RUTA 325 N°.sn B-1 ISLA SAN JOSE
Edad: 38A
Localidad: MONTEROS
Obra Social: 915001 915001 - SUBSIDIO DE SALUD

DNI 32167488
Fecha Nac.: 03/02/1986
Teléfono:
H. C.: 0



Medicamento Nro.: 5 FILTRO HME | Medicamento Nro.: 6 TUBULADURA DE CRISTAL | Medicamento Nro.: 7 CIRCUITO CERRADO DE ASPIRACION | Medicamento Nro.: 8 5 AMP FENTANILO A PASAR A 11ML/H | Medicamento Nro.: 9 20AMP MIDAZOLAM A PASAR A 11ML /H |

Origen: GUARDIA Especialidad:
Fecha: 18/06/2024 Horario: 08:52
PROFESIONAL MEDICO : BEJAR, IGNACIO(MP:10420)
Glasgow: 8
Diagnóstico: POLITRAUMATISMO CON TRAUMATISMO ENCEFALOCRANEANO
(T07-Traumatismos múltiples, no especificados)
Evolución: paciente presenta deterioro del sensorio, episodio convulsivo con posterior mala mecanica respiratoria, cumple criterios de lot y se procede a realizarla, se comunica a familiares.

Origen: GUARDIA Especialidad:
Fecha: 18/06/2024 Horario: 08:05
PROFESIONAL MEDICO : ZARATE, ALEJANDRA KARINA(MP:8769)
Glasgow: 14
Diagnóstico: POLITRAUMATISMO CON TRAUMATISMO ENCEFALOCRANEANO
(T07-Traumatismos múltiples, no especificados)
Evolución: PACIENTE QUE SE ENCUENTRA HEMODINAMICAMENTE ESTABLE, CON PARAMETROS VITALES NORMALES PASA A GUARDIA SIGUIENTE PARA CONTROL, REALIZACION DE ESTUDIOS COMPLEMENTARIOS Y EVALUACION POR ESPECIALIDADES

Origen: GUARDIA Especialidad:
Fecha: 18/06/2024 Horario: 08:04
PROFESIONAL MEDICO : ZARATE, ALEJANDRA KARINA(MP:8769)
Glasgow: 14
Diagnóstico: POLITRAUMATISMO CON TRAUMATISMO ENCEFALOCRANEANO
(T07-Traumatismos múltiples, no especificados)
Evolución: Parenteral Nro.: 1 PHP SF 35G | Medicamento Nro.: 1 DICLOFENAC 1 AMP C 12 HS | Medicamento Nro.: 2 RANITIDINA 1 AMP C 8HS | Medicamento Nro.: 3 RELIVERAN 1 AMP C 8HS | Medicamento Nro.: 4 CPV |

Origen: GUARDIA Especialidad:
Fecha: 18/06/2024 Horario: 08:03
PROFESIONAL MEDICO : ZARATE, ALEJANDRA KARINA(MP:8769)
Glasgow: 14
Diagnóstico: POLITRAUMATISMO CON TRAUMATISMO ENCEFALOCRANEANO
(T07-Traumatismos múltiples, no especificados)
Evolución: Aparente otorragia izquierda

Origen: GUARDIA Especialidad:
Fecha: 18/06/2024 Horario: 08:03
PROFESIONAL MEDICO : ZARATE, ALEJANDRA KARINA(MP:8769)
Glasgow: 14
Diagnóstico: POLITRAUMATISMO CON TRAUMATISMO ENCEFALOCRANEANO
(T07-Traumatismos múltiples, no especificados)
Evolución: Paciente que ingresa por tec y plt por accidente bicicleta con auto con excoñaciones en rostro
SNC: vigil, pupilas isocoricas reactivas, con G14/15 no colabora con el interrogatorio
Aparato respiratorio: Buena entrada de aire ACP sin ruido agregados. Buena mecanica respiratoria
Abdomen: blando, depresible, indoloro
Aparato Cardiovascular: R1 R2 presentes normofonebicos
Miembros: Moviliza 4 miembros
Se solicita los siguientes estudios:



HISTORIA CLINICA

Apellido: COSTILLA
Nombre: ROMINA GISELLE
Domicilio: SOBRE RUTA 325 N°.sn B°.ISLA SAN JOSE
Edad: 38A
Localidad: MONTEROS
Obra Social: 915001 915001 - SUBSIDIO DE SALUD

DNI 32167488
Fecha Nac.: 03/02/1986
Teléfono:
H. C.: 0



tac cerebro cervical torax abdomen y pelvis
laboratorio
coagulacion
lc con neurocirugia, Cirugia, Traumatologia

Origen: GUARDIA/SIGNOS VITALE

Fecha: 18/06/2024 Horario: 08:00

PROFESIONAL ENFERMERO : SOSA, DANIELA ARAKENA(MP-8174)

Detalle:	TA Sistolica:	139.00	Peso:	-	Perim. Cefalico:	-	I.M.C.:	-
	TA Diastolica:	77.00	Talla:	-	Temp. Axilar:	-	Sat. Oxigeno:	99
	Frecuencia Cardiaca:	78	Frecuencia Resp.:	17	Temp. Rectal:	-	NIHS:	-
	Diuresis:	-	Drenaje:	-	Sonda:	-	Sonda Vesical:	-
	Ing. Via Oral:	-	Ing. Via Endov.:	-	Otros Ing:	-	Otros Egr:	-
	Fio2:	-	Agua Endogena:	-		-	Catarsis:	-
	Basales:	-	Temp. Respiratoria:	-		-		-
	Hemoglucotest:	-	Hora:	-		-		-
	Corrección [UI]:	-	Hora Corrección:	-		-		-
	Dieta:	-	Adm. LECHE:	-	Cantidad:	-	Fecha:	-
	Oxigeno:	-		-	Flujo:	-		-

18/06/2024 HOSPITAL DE MONTEROS 'GENERAL LAMADRID'

Origen: GUARDIA Especialidad:

Fecha: 18/06/2024 Horario: 07:33

PROFESIONAL MEDICO : GIMENEZ, JOSE ABRAHAM(MP-7195)

Glasgow: 15

Diagnóstico: TEC GRAVE

(S09.9-Traumatismo de la cabeza, no especificado)

Evolución: paciente que ingresa x shockroom con tec grave por accidente de transito en ruta bicicleta auto, con glasgow 11/15, otorragia, desorientacion, respuesta al dolor, pupilas isocoricas mioticas sin rta a la luz, se realiza dexametasona, diclofenas antiinflamatorios, se deriva a hospital padilla.

Origen: GUARDIA/SIGNOS VITALE

Fecha: 18/06/2024 Horario: 07:00

PROFESIONAL ENFERMERO : RIVERO, ROXANA MABEL(MP-2981)

Detalle:	TA Sistolica:	140.00	Peso:	-	Perim. Cefalico:	-	I.M.C.:	-
	TA Diastolica:	94.00	Talla:	-	Temp. Axilar:	-	Sat. Oxigeno:	97
	Frecuencia Cardiaca:	66	Frecuencia Resp.:	-	Temp. Rectal:	-	NIHS:	-
	Diuresis:	-	Drenaje:	-	Sonda:	-	Sonda Vesical:	-
	Ing. Via Oral:	-	Ing. Via Endov.:	-	Otros Ing:	-	Otros Egr:	-
	Fio2:	21	Agua Endogena:	-		-	Catarsis:	-
	Basales:	-	Temp. Respiratoria:	-		-		-
	Hemoglucotest:	-	Hora:	-		-		-
	Corrección [UI]:	-	Hora Corrección:	-		-		-
	Dieta:	-	Adm. LECHE:	-	Cantidad:	-	Fecha:	-
	Oxigeno:	-		-	Flujo:	-		-
Observaciones:	SE RECIBE GUARDIA CON PCTE EN SHOCK ROOM CON DX DE TEC GRAVE - GLASGOW 11/15, CON OTORRAGIA. INGRESADA POR ACCIDENTE DE TRANSITO. PRESENTA ESCORIACIONES EN MANOS Y ROSTRO. VÍA PERIFÉRICA PERMEABLE (ABB 18). SE COLOCA APOYO DE O2 CON CÁNULA NASAL. SE DERIVA A HOSP PADILLA PARA EVALUACIÓN NEUROLÓGICA.							



HISTORIA CLINICA

Apellido: COSTILLA
Nombre: ROMINA GISELLE
Domicilio: SOBRE RUTA 325 N°.sn B°.ISLA SAN JOSE
Edad: 38A
Localidad: MONTEROS
Obra Social: 915001915001 - SUBSIDIO DE SALUD

DNI: 32167488
Fecha Nac.: 03/02/1986
Teléfono:
H. C.: 0



Origen: GUARDIA/SIGNOS VITALE

Fecha: 18/06/2024 Horario: 07:00

PROFESIONAL ENFERMERO : RIVERO, ROXANA MABEL(MP-2981)

Detalle:	TA Sistólica:	140.00	Peso:	-	Perim. Cefálico:	-	I.M.C.:	-
	TA Diastólica:	94.00	Talla:	-	Temp. Axilar:	-	Sat. Oxígeno:	97
	Frecuencia Cardíaca:	66	Frecuencia Resp.:	-	Temp. Rectal:	-	NIHS:	-
	Diuresis:	-	Drenaje:	-	Sonda:	-	Sonda Vesical:	-
	Ing. Via Oral:	-	Ing. Via Endov.:	-	Otros Ing.:	-	Otros Egr.:	-
	Fio2:	21	Agua Endógena:	-		-	Catarsis:	-
	Basales:	-	Temp. Respiratoria:	-		-		-
	Hemoglucotest:	-	Hora:	-		-		-
	Corrección [UI]:	-	Hora Corrección:	-		-		-
	Dieta:	-	Adm. LECHE:	-	Cantidad:	-	Fecha:	-
	Oxígeno:	-		-	Flujo:	-		-
Observaciones:	SE RECIBE GUARDIA CON PCTE EN SHOCK ROOM CON DX DE TEC GRAVE - GLASGOW 11/15. CON OTORRAGIA. INGRESADA POR ACCIDENTE DE TRANSITO. PRESENTA ESCORIACIONES EN MANOS Y ROSTRO. VÍA PERIFÉRICA PERMEABLE (ABB 18). SE COLOCA APOYO DE O2 CON CÁNULA NASAL. SE DERIVA A HOSP PADILLA PARA EVALUACIÓN NEUROLÓGICA.							

27/05/2024 HOSPITAL DE MONTEROS 'GENERAL LAMADRID'

Origen: GUARDIA/SIGNOS VITALE

Fecha: 27/05/2024 Horario: 14:41

PROFESIONAL ENFERMERO : BORDA, JESICA LORENA(MP 3893)

Detalle:	TA Sistólica:	116.00	Peso:	-	Perim. Cefálico:	-	I.M.C.:	-
	TA Diastólica:	82.00	Talla:	-	Temp. Axilar:	36.00	Sat. Oxígeno:	98
	Frecuencia Cardíaca:	86	Frecuencia Resp.:	-	Temp. Rectal:	-	NIHS:	-
	Diuresis:	-	Drenaje:	-	Sonda:	-	Sonda Vesical:	-
	Ing. Via Oral:	-	Ing. Via Endov.:	-	Otros Ing.:	-	Otros Egr.:	-
	Fio2:	-	Agua Endógena:	-		-	Catarsis:	-
	Basales:	-	Temp. Respiratoria:	-		-		-
	Hemoglucotest:	-	Hora:	-		-		-
	Corrección [UI]:	-	Hora Corrección:	-		-		-
	Dieta:	-	Adm. LECHE:	-	Cantidad:	-	Fecha:	-
	Oxígeno:	-		-	Flujo:	-		-

07/12/2023 HOSPITAL DE MONTEROS 'GENERAL LAMADRID'

Origen: GUARDIA/SIGNOS VITALE

Fecha: 07/12/2023 Horario: 06:57

PROFESIONAL ENFERMERO : OCARANZA, VERONICA ELIZABETH(MP-9999)



HISTORIA CLINICA

Apellido: COSTILLA
 Nombre: ROMINA GISELLE
 Domicilio: SOBRE RUTA 325 N°.sn B° ISLA SAN JOSE
 Edad: 38A
 Localidad: MONTEROS
 Obra Social: 915001915001 - SUBSIDIO DE SALUD

DNI: 32167488
 Fecha Nac.: 03/02/1986
 Teléfono:
 H. C.: 0



Detalle:	TA Sistólica:	116.00	Peso:	-	Perim. Cefálico:	-	I.M.C.:	-
	TA Diastólica:	86.00	Talla:	-	Temp. Axilar:	35.60	Sat. Oxígeno:	98
	Frecuencia Cardíaca:	73	Frecuencia Resp.:	-	Temp. Rectal:	-	NIHS:	-
	Diuresis:	-	Drenaje:	-	Sonda:	-	Sonda Vesical:	-
	Ing. Via Oral:	-	Ing. Via Endov.:	-	Otros Ing.:	-	Otros Egr.:	-
	Fio2:	-	Agua Endógena:	-			Catarsis:	-
	Basales:	-	Temp. Respiratoria:	-				
	Hemoglucotest:	-	Hora:	-				
	Corrección [UI]:	-	Hora Corrección:	-				
	Dieta:	-	Adm. LECHE:	-	Cantidad:	-	Fecha:	-
	Oxígeno:	-			Flujo:	-		

31/12/2022 HOSPITAL DE MONTEROS "GENERAL LAMADRID"

Origen: GUARDIA/SIGNOS VITALE
 Fecha: 31/12/2022 Horario: 15:00
 PROFESIONAL ENFERMERO : GOMEZ, MARTA VERONICA(MP 5064)

Detalle:	TA Sistólica:	-	Peso:	-	Perim. Cefálico:	-	I.M.C.:	-
	TA Diastólica:	-	Talla:	-	Temp. Axilar:	-	Sat. Oxígeno:	-
	Frecuencia Cardíaca:	-	Frecuencia Resp.:	-	Temp. Rectal:	-	NIHS:	-
	Diuresis:	-	Drenaje:	-	Sonda:	-	Sonda Vesical:	-
	Ing. Via Oral:	-	Ing. Via Endov.:	-	Otros Ing.:	-	Otros Egr.:	-
	Fio2:	-	Agua Endógena:	-			Catarsis:	-
	Basales:	-	Temp. Respiratoria:	-				
	Hemoglucotest:	-	Hora:	-				
	Corrección [UI]:	-	Hora Corrección:	-				
	Dieta:	-	Adm. LECHE:	-	Cantidad:	-	Fecha:	-
	Oxígeno:	-			Flujo:	-		
Observaciones:	PCTE QUE INGRESA POR GM POR PRESENTAR DOLOR ABDOMINAL , ES EVALUADA POR DRA OLEA , SE REALIZA TTO INDICADO.							

Origen: GUARDIA/SIGNOS VITALE
 Fecha: 31/12/2022 Horario: 14:58
 PROFESIONAL ENFERMERO : MURUAGA, MARIA DEL ROSARIO(MP:3975)

Detalle:	TA Sistólica:	119.00	Peso:	-	Perim. Cefálico:	-	I.M.C.:	-
	TA Diastólica:	90.00	Talla:	-	Temp. Axilar:	35.90	Sat. Oxígeno:	98
	Frecuencia Cardíaca:	75	Frecuencia Resp.:	-	Temp. Rectal:	-	NIHS:	-
	Diuresis:	-	Drenaje:	-	Sonda:	-	Sonda Vesical:	-
	Ing. Via Oral:	-	Ing. Via Endov.:	-	Otros Ing.:	-	Otros Egr.:	-
	Fio2:	-	Agua Endógena:	-			Catarsis:	-
	Basales:	-	Temp. Respiratoria:	-				
	Hemoglucotest:	-	Hora:	-				
	Corrección [UI]:	-	Hora Corrección:	-				
	Dieta:	-	Adm. LECHE:	-	Cantidad:	-	Fecha:	-
	Oxígeno:	-			Flujo:	-		

26/09/2022 HOSPITAL DE MONTEROS "GENERAL LAMADRID"



HISTORIA CLINICA

Apellido: COSTILLA
 Nombre: ROMINA GISELLE
 Domicilio: SOBRE RUTA 325 N°.sn B° ISLA SAN JOSE
 Edad: 38A
 Localidad: MONTEROS
 Obra Social: 915001915001 - SUBSIDIO DE SALUD

DNI: 32167488
 Fecha Nac.: 03/02/1986
 Teléfono:
 H. C.: 0



Origen: GUARDIA/SIGNOS VITALE

Fecha: 26/09/2022 Horario: 18:04

PROFESIONAL ENFERMERO : PACHECO, DEBORA NATALIA(MP.4042)

Detalle:	TA Sistólica:	118.00	Peso:	-	Perim. Cefálico:	-	I.M.C.:	-
	TA Diastólica:	78.00	Talla:	-	Temp. Axilar:	-	Sat. Oxígeno:	-
	Frecuencia Cardíaca:	120	Frecuencia Resp.:	-	Temp. Rectal:	-	NIHS:	-
	Diuresis:	-	Drenaje:	-	Sonda:	-	Sonda Vesical:	-
	Ing. Via Oral:	-	Ing. Via Endov.:	-	Otros Ing:	-	Otros Egr:	-
	Fio2:	-	Agua Endogena:	-			Catarsis:	-
	Basales:	-	Temp. Respiratoria:	-				
	Hemoglucotest:	-	Hora:	-				
	Corrección [UI]:	-	Hora Corrección:	-				
	Dieta:	-	Adm. LECHE:	-	Cantidad:	-	Fecha:	-
	Oxígeno:	-			Flujo:	-		

CONSTANCIA POLICIAL

-----El funcionario de Policía que suscribe CERTIFICA que en dependencia se instruyen las actuaciones procesales caratuladas CAUSA: LESIONES CULPOSAS- VICTIMA. COSTILLA GISELLE ROMINA- CAUSANTE: MONTEROS EDUARDO ALBERTO- OCURRIDO: A HORAS 06:30 APROX. INTERVIENE: UNIDAD FISCAL DE DELITOS CONTRA LA PROPIEDAD E INTEGRIDAD FISICA C.J MONTEROS.

RESEÑA DEL HECHO: Que en la fecha y siendo horas 06:30" aproximadamente, se recepciona un llamado telefónico a esta unidad de orden Público, donde solicitan la presencia de personal policial en Ruta 325 km. 1 (altura de matadero) de esta ciudad, ya que se habría producido un accidente de tránsito. Motivo por el cual el actuario y en el móvil TUC 0441 conducido por cabo 1º González Raúl con el apoyo del Agente Torres Pablo y Agente Galván Marcos, nos constituimos al lugar antes mencionado. Siendo horas 06:40" llegamos al lugar, y constatamos la veracidad de los hechos, observando que el accidente se produjo en Ruta 325 (altura de Frigorífico) de esta ciudad, entre UN AUTOMOVIL marca VOLKSWAGEN, modelo GOL POWER, dominio IKD931 y UNA BICICLETA de Dama, marca RIVADAVIA, de (paseo), de color ROSA, (con canasto y portaequipaje). Se hace constar que al momento de nuestra llegada al lugar se encontraba presente Personal de Patrulla Motorizada Monteros, quienes informan que la conductora de la bicicleta fue trasladada en Ambulancia del Sistema de Emergencias 107 TUC 3445 conducido por Chico Oscar (chofer) y enfermero Cardozo Fernando, desde el lugar, hacia el Hospital local. En resguardo del lugar del hecho quedó afectado Personal de Patrulla Motorizada y Personal de Comisaria. Seguidamente se comisiona al nosocomio local al Cabo 1º González Raúl en el TUC 0441 con el Cabo Romano Lucas, quien al llegar al lugar informa que la conductora de la Bicicleta seria la Sra. Costilla Romina Giselle, argentina, instruida, empleada doméstica, de 38 años de edad, DNI N° 32.167.488, domiciliada en Ruta 325 Km. 1, Isla San José, de la Ciudad de Monteros, quien fue asistida por la médica de Turno Dra. Giselle Méndez, quien le diagnóstico Politraumatismos, Tec, con pérdida de conocimiento, y para una mejor atención es derivada al Hospital Angel C. Padilla. Lo antes narrado se le puso en conocimiento al Ministerio Público Fiscal interviniente en la persona del Auxiliar Fiscal Dr. Larry Cesar, quien interiorizado de los pormenores del presente hecho dispone que se de Intervención a Personal de Criminalística Oeste, que se le hagan los exámenes de rigor a los conductores, y que los vehículos queden en calidad de SECUESTRO. INSPECCIÓN OCULAR: El lugar del hecho es en Ruta 325 km. 1, Monteros, al llegar al lugar del hecho es de noche, con poca iluminación artificial (alumbrado público, sobre banquina Norte). La ruta en buen estado de conservación,

con sentido de circulación de Este a Oeste y viceversa, en la calzada, se observan líneas blancas continuas a los costados y en el medio entrecortadas, en la calzada Sur que circula de Este a Oeste se observa una BICICLETA marca Rivadavia, color Rosa, con su frente hacia el Oeste, la misma tirada sobre su costado izquierdo (con el cuadro y manubrio en la calzada y las ruedas en la banquina), presenta daños en la parte trasera (rueda, guardabarros y portaequipaje), y a 90 metros aprox. al Oeste de la bicicleta se observa sobre la Banquina Sur, un AUTOMÓVIL marca Volkswagen modelo Gol dominio IKD 931, de color rojo, con su frente hacia el cardinal Oeste, con daños en la parte delantera derecha (guardabarros, óptica, capot y parabrisas). Se hace constar que sobre la Banquina a la par de la bicicleta se observa una mancha color pardo rojiza (aparentemente sangre), y una parte del guardabarros de color rojo, como así también se observa una zapatilla. No se observan: semáforos, reductores de velocidad. Se levantan los apuntes necesarios para la confección de un croquis ilustrativo y se dio intervención a la División Criminalística Oeste para la confección de la correspondiente carpeta técnica, quienes se hacen presente en el lugar del hecho y realizan el trabajo y una vez concluido, se procedió a trasladar a los vehículos a esta dependencia Policial, donde quedaron en calidad de SECUESTRO. Se hace constar que se le realizaron los exámenes correspondientes e incluído TEST CLINICO al conductor del automóvil. Se comunicó con el destacamento del Hospital Angel C. Padilla, siendo atendido por el Cabo quien informa que la Sra. Costilla fue asistida por el médico de turno, quien le diagnóstico POLITRAUMATISMOS Y TEC GRAVE.

-----A solicitud de la parte interesada y a los fines de ser presentada ante las autoridades que la requieran, se expide la presente constancia policial en la comisaria de Monteros, Provincia de Tucumán, a los DIECIOCHO días del mes de Junio del año Dos Mil VEINTICUATRO-----



GUTIERREZ, JUAN ANTONIO
P. 18.000 C
SUCA DE TUCUMÁN

Denuncias Digitales

Usuario conectado: LUMRODRIGUEZ

En la fecha se hace presente una persona quien manifiesta deseos de realizar denuncia penal, a quien se le hace conocer las previsiones del artículo 245 y 275 del CP que a continuación se transcriben:

Art. 245 CP: 'Se impondrá prisión de dos meses a un año o multa de [setecientos cincuenta a doce mil quinientos pesos] al que denunciare falsamente un delito ante la autoridad'. Art. 275 CP: 'Será reprimido con prisión de un mes a cuatro años, al testigo, perito, o interprete que afirmare una falsedad o negare o callare la verdad, en todo o en parte, en su deposición, informe, traducción o interpretación, hecha ante la autoridad competente. Si el falso testimonio se cometiere en una causa criminal, en perjuicio del inculpado, la pena será de uno a diez años de reclusión o prisión. En todos los casos se impondrá al reo, además, inhabilitación absoluta por doble tiempo del de la condena.'

Leída en voz alta, manifiesta comprender los artículos antes mencionados y ratifica su deseo de radicar denuncia.

FECHA ACTA: 18/06/2024 12:48:40

ACTA: A-377473/2024
LEGAJO: SIN ASIGNAR
FISCALIA: UFDT MONTEROS

COMISARIA: COMISARIA MONTEROS
OFICIAL PPAL QUIEN FIRMA EL ACTA: GUNTHER, JUAN ANTONIO
OFICIAL RESPONSABLE: RODRIGUEZ, LUCAS MATIAS
OFICIAL QUE SECUNDA: Rodríguez, Lucas Matias

CON MEDIDA: NO
VIOLENCIA DE GENERO: NO
PRESOS: NO

CAUSA: LESIONES CULPOSAS
DELITO: LESIONES CULPOSAS

DATOS DEL HECHO

FECHA DEL HECHO: 18/06/2024
HORA DEL HECHO: 06:30:00
LUGAR DEL HECHO: Ruta 325 km. 1
LOCALIDAD: MONTEROS

DATOS DE LA/S VICTIMA/S

NOMBRE: ROMINA GISELLE
APELLIDO: COSTILLA
DNI: 32167488
FECHA DE NACIMIENTO: 31/12/1969
EDAD: 38
PROFESION: empleada domestica
ESTADO CIVIL: NO APORTA
TELEFONO: 3815721776
DOMICILIO: Ruta 325 km. 1, Isla San José
LOCALIDAD: A DETERMINAR
CORREO ELECTRONICO: NO APORTA

DATOS IMPUTADO/S

NOMBRE: Eduardo Alberto
APELLIDO: Monteros
DNI: NO APORTA
FECHA DE NACIMIENTO: 26/03/1948
EDAD: 76
PROFESION: Abogado
ESTADO CIVIL: viudo
TELEFONO: NO APORTA
DOMICILIO: calle Tucumán 564, Barrio Villa Alcira
LOCALIDAD: MONTEROS
CORREO ELECTRONICO: NO APORTA
ALIAS: NO APORTA
OBSERVACIONES: NO APORTA

RELATO DEL HECHO

ACTA DE PROCEDIMIENTO E INSPECCIÓN OCULAR: En la ciudad de Monteros, Departamento homónimo, Provincia de Tucumán, a los DIECIOCHO días del mes de JUNIO del año DOS MIL VEINTICUATRO, siendo horas DIEZ, el funcionario de Policía que suscribe Oficial Ayudante RODRIGUEZ LUCAS MATIAS, Dependiente del Departamento General de Policía, con funciones de Auxiliar de Turno en la Comisaría local, secundado en este acto, por la Agente Mamani Yenny Maribel, labro la presente a los efectos legales de dejar debidamente documentado lo siguiente: Que en la fecha y siendo horas 06:30* aproximadamente, se recepciona un llamado telefónico a esta unidad de orden Público, donde solicitan la presencia de personal policial en Ruta 325 km. 1 (altura de matadero) de esta ciudad, ya que se habría producido un accidente de tránsito. Motivo por el cual el actuario y en el móvil TUC 0441 conducido por cabo 1º González Raúl con el apoyo del Agente Torres Pablo y Agente Galván Marcos, nos constituimos al lugar antes mencionado. Siendo horas 06:40* llegamos al lugar, y constatamos la veracidad de los hechos, observando que el accidente se produjo en Ruta 325 (altura de Frigorífico) de esta ciudad, entre UN AUTOMOVIL marca VOLKSWAGEN, modelo GOL POWER, dominio IKD931 y UNA BICICLETA de Dama, marca RIVADAVIA, de (paseo), de color ROSA, (con canasto y portaequipaje). Se hace constar que al momento de nuestra llegada al lugar se encontraba presente Personal de Patrulla Motorizada Monteros, quienes informan que la conductora de la bicicleta fue trasladada en Ambulancia del Sistema de Emergencias 107 TUC 3445 conducido por Chico Oscar (chofer) y enfermero Cardozo Fernando, desde el lugar, hacia el Hospital local. En resguardo del lugar del hecho quedó afectado Personal de Patrulla Motorizada y Personal de Comisaria. Seguidamente se comisiona al nosocomio local al Cabo 1º González Raúl en el TUC 0441 con el Cabo Romano Lucas, quien al llegar al lugar informa que la conductora de la Bicicleta sería la Sra. Costilla Romina Giselle, argentina, instruida, empleada doméstica, de 38 años de edad, DNI N° 32.167.488, domiciliada en Ruta 325 Km. 1, Isla San José, de la Ciudad de Monteros, quien fue asistida por la médica de Turno Dra. Gisselle Méndez, quien le diagnóstico Politraumatismos, Tec, con pérdida de conocimiento, y para una mejor atención es derivada al Hospital Angel C. Padilla. Lo antes narrado se le puso en conocimiento al Ministerio Público Fiscal interviniente en la persona del Auxiliar Fiscal Dr. Larry Cesar, quien interiorizado de los pormenores del presente hecho dispone que se de Intervención a Personal de Criminalística Oeste, que se le hagan los exámenes de rigor a los conductores, y que los vehículos queden en calidad de SECUESTRO. INSPECCIÓN OCULAR: El lugar del hecho es en Ruta 325 km. 1, Monteros, al llegar al lugar del hecho es de noche, con poca iluminación artificial (alumbrado público, sobre banquina Norte). La ruta en buen estado de conservación, con sentido de circulación de Este a Oeste y viceversa, en la calzada, se observan líneas blancas continuas a los costados y en el medio entrecortadas, en la calzada Sur que circula de Este a Oeste se observa una BICICLETA marca Rivadavia, color Rosa, con su frente hacia el Oeste, la misma tirada sobre su costado izquierdo (con el cuadro y manubrio en la calzada y las ruedas en la banquina), presenta daños en la parte trasera (rueda, guardabarro y portaequipaje), y a 90 metros aprox. al Oeste de la bicicleta se observa sobre la Banquina Sur, un AUTOMÓVIL marca Volkswagen modelo Gol dominio IKD 931, de color rojo, con su frente hacia el cardinal Oeste, con daños en la parte delantera derecha (guardabarros, óptica, capot y parabrisas). Se hace constar que sobre la Banquina a la par de la bicicleta se observa una mancha color pardo rojiza (aparentemente sangre), y una parte del guardabarros de color rojo, como así también se observa una zapatilla. No se observan: semáforos, reductores de velocidad. Se levantan los apuntes necesarios para la confección de un croquis ilustrativo y se dio intervención a la División Criminalística Oeste para la confección de la correspondiente carpeta técnica, quienes se hacen presente en el lugar del hecho y realizan el trabajo y una vez concluido, se procedió a trasladar a los vehículos a esta dependencia Policial, donde quedaron en calidad de SECUESTRO. Se hace constar que se le realizaron los exámenes correspondientes e incluido TEST CLINICO al conductor del automóvil. Se comunicó con el destacamento del Hospital Angel C. Padilla, siendo atendido por el Cabo quien informa que la Sra. Costilla fue asistida por el médico de turno, quien le diagnóstico POLITRAUMATISMOS Y TEC GRAVE. No habiendo otra diligencia por hacer constar doy por finalizado el presente Acto, que labro, sello y firmo con el personal policial interviniente, lo que Certifico.-

DATOS TESTIGO/S

NOMBRE: NO APORTA
APELLIDO: NO APORTA
DNI: NO APORTA
FECHA DE NACIMIENTO: NO APORTA
EDAD: NO APORTA
PROFESION: NO APORTA
ESTADO CIVIL: NO APORTA
TELEFONO: NO APORTA
DOMICILIO: NO APORTA
LOCALIDAD: NO APORTA
CORREO ELECTRONICO: NO APORTA



Copia

FUNCIONARIO CON EL QUE SE COMUNICÓ: Auxiliar Fiscal Dr. Larry Cesar

INSTRUCCIONES QUE DIÓ: Los vehículos queden en calidad de Secuestro, se realicen los exámenes de Rigor, Personal de Criminalística Intervenga en el lugar del hecho.

**Paciente**Nombre: **COSTILLA, ROMINA GISELLE**Cobertura: **SUBSIDIO DE SALUD**Edad: **38 años**DNI: **32167488**N° Beneficiario: **(27-32167488-2)****Práctica principal****010208 - CRANEOTOMIA EXPLORADORA, CON O SIN BIOPSIA, EVACUACION DE COLECCION INTERCEREBRAL, EPIDURAL, SUBDURAL Y-O SUBARACNOIDEA, EXT**Fecha Inicio: **18/06/2024**Hora Inicio: **15:30**Fecha Fin: **18/06/2024**Hora Fin: **16:30**Quirófano: **Q2****Diagnósticos**Preoperatorio: **Traumatismo Intracraneal**Intraoperatorio: **Contusión Cerebral Hemorrágica - Hipertensión Endocraneana**Cirujano: **ESCALANTE EUSTAQUIO REYNALDO**Arco C: **N**Laparo / artroscopia: **N**Ayudante 1: **ANDJEL GERMAN ALEJANDRO**Laser: **N**Protesis: **N**

Ayudante 2:

Reintervencion: **N**Cirugia Suspendida: **N**

Ayudante 3:

Transfusiones: **0**Camis. Desc.: **0**Anestesista: **MOLINA ALBERTO ARIEL**

Inmunologia:

M.I.O:

Neurologia:

Instrument: **RIVERO MIRTA ROSA**Urgencia: **N****Detalle operatorio**

Paciente bajo anestesia general, decubito dorsal, cabeza rotada a derecha, asepsia y antisepsia de piel, campos estériles. Incision F-T-P izquierda tipo Penfield, se rebate piel y musculo por planos, se expone plano oseo, se realiza craniectomia FT-P izquierda, se expone plano dural, control de hemostasia. Duroplastia viaolasea y a tension, apertura dural, se evidencia constusion hemorragica frontal y temporal izquierda, la cual se evacua, control estricto de hemostasia, se lava con solucion fisiologica, se coloca surgisel en lecho quirurgico. Se realiza duroplastia extensa con duramadre liofilizada y se sella con adhesivo biologico. Control de hemostasia, se cierra musculo y piel por planos segun tecnica. Procedimiento bien tolerado por la paciente. Retorna a UTI, en ARM, para control POP.


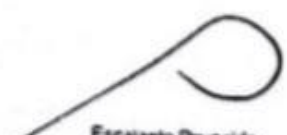

Escalante Reynaldo
Neurocirujano
M. P. 8130

**SANATORIO DEL SUR**

LAS HERAS 575, San Miguel de Tucumán, Tucumán

Tel:

E-mail:



COSTILLA, ROMINA GISELLE	Cobertura	Preadmisión	Ingreso	Egreso
DNI 32167488 38 años Fec. Nac.: 03/02/1986 S/N, Monteros, Tucumán Cel 3863586945	504-SUBSIDIO DE SALUD (General) 27-32167488-2	Sin Pre Admisión	Nº 005969 18/06/2024 11:39	
DIAGNOSTICO: POLITRAUMATISMO MAS TEC		MEDICO: FARHAT, MARIA ALEJANDRA		

18/06/2024 13:31 - 38 años

Interconsulta

Dr. ESCALANTE EUSTAQUIO REYNALDO
NEUROCIRUGIA (ADULTOS)**INTERCONSULTA**

- Interconsulta: Paciente con diagnostico de PLT-TEC: Paciente en ARM, pupilas isocóricas con pupila izquierda hiporreactiva. TC de Cerebro evidencia contusión cerebral F-T-P izquierda, con edema cerebral hemisférico, desvió de estructuras de línea media y cisternas peritroncales parcialmente borradas. Se indica tratamiento Neuroquirúrgico de URGENCIA, para realizar craniectomía descompresiva. Se informa a familiares.


Escalante Reynaldo
Neurocirujano
M. P. 8130

18/06/2024 15:17 - 38 años

Interconsulta

FERNANDEZ SILY GONZALO
CIRUGIA GENERAL (ADULTOS)**INTERCONSULTA**

- Interconsulta: CIRUGIA DE TORAX PACIENTE QUE CURSA INTERNACION POR POLITRAUMATISMO TEC EN AR,. BUENA ENTRADA DE AIRE EN AMBOS CAMPOS PULMONARES, RX DE TORAX SIN LESION QUIRURGICA DE URGENCIA, CONTROL EVOLUTIVO.


GONZALO FERNANDEZ SILY
MEDICO
MAT. PROF. 18013

**SANATORIO DEL SUR**

LAS HERAS 575, San Miguel de Tucumán, Tucumán

Tel:

E-mail:



COSTILLA, ROMINA GISELLE DNI 32167488 38 años Fec. Nac.: 03/02/1986 S/N, Monteros, Tucumán Cel 3863586945	Cobertura	Preadmisión	Ingreso	Egreso
	504-SUBSIDIO DE SALUD (General) 27-32167488-2	Sin Pre Admisión	Nº 005969 18/06/2024 11:39	
DIAGNOSTICO: POLITRAUMATISMO MAS TEC MEDICO: FARHAT, MARIA ALEJANDRA				

19/06/2024 16:54 - 38 años

LAMONACA SEBASTIAN MATIAS

Interconsulta

TRAUMATOLOGIA - MIEMBRO SUPERIOR

INTERCONSULTA

- Interconsulta: OYT MS: paciente cursando internacion en uti en ARM por politrauma tec grave. recibo IC por presentar fractura de clavícula derecha multifragmentaria. por la condiciones y el pronostico de la paciente indico conducta expectante. si el cuadro clinico mejora se evaluara tratamiento de definitivo.

Lamónaca Sebastián
Ortopedia y Traumatología
N.º P 5374 / M. N. 160953

20/06/2024 11:52 - 38 años

ANDJEL GERMAN ALEJANDRO

Interconsulta

NEUROCIRUGIA (ADULTOS)

INTERCONSULTA

- Interconsulta: Paciente en arm + sedoanalgesia, pupilas mióticas isocóricas, vendaje seco, pendiente tc de control por inestabilidad hemodinámica, continúe control evolutivo, igual tto, pronóstico reservado

ANDJEL GERMAN ALEJANDRO
NEUROCIRUGIA
M. N. 5374

**SANATORIO DEL SUR**

LAS HERAS 575, San Miguel de Tucumán, Tucumán

Tel:

E-mail:



COSTILLA, ROMINA GISELLE	Cobertura	Preadmisión	Ingreso	Egreso
DNI 32167488 38 años Fec. Nac.: 03/02/1986 S/N, Monteros, Tucumán Cel 3863586945	504-SUBSIDIO DE SALUD (General) 27-32167488-2	Sin Pre Admisión	N° 005969 18/06/2024 11:39	
DIAGNOSTICO: POLITRAUMATISMO MAS TEC		MEDICO: FARHAT, MARIA ALEJANDRA		

23/06/2024 11:57 - 38 años

Interconsulta

MARTINEZ CINTIA DANIELA
INFECTOLOGIA (ADULTOS)**INTERCONSULTA**

Paciente de 38 años, sin antecedentes de enf crónicas, cursa internación nosocomial derivada desde Hospital Padilla por cuadro de TEC grave que requiere neurocirugía de urgencia + trauma cerrado de torax + fractura de clavícula.

Evoluciona en las últimas 24 hs febril, inestable hemodinámicamente, en ARM, diuresis + por sonda vesical, vendaje cefálico seco.

Laboratorio 22/6/24: GB 9400 NS 80% Hb 8.4 Hto 23% Plaquetas 152.000 Urea 12 Creatinina 0.41 Na 118 K 3.18 Cl 95 Lactato 1.27. Gasometría arterial pH 7.44 pCO2 32 pO2 92 HCO3 21 SO2 97% FIO2 25%

TAC de cerebro 22/6/24 seno maxilar derecho ocupado, no impresiona colecciones, pendiente informe.

TAC de torax 22/6/24 infiltrados parenquimatosos bibasales asociados a derrame pleural, pendiente informe.

Se realiza toma de hemocultivos y punción lumbar con hallazgo de fisisco-químico-citológico de LCR patológico: líquido de aspecto turbio, glucosa 50 mg/dl, LDH 118 U/l, proteínas 190 mg/dl, lactato 4.31 mmol/L. 110 cel/mm3 predominio 70% PMN. Ingresó muestra a cultivo bacteriológico.

Por sospecha de meningitis postquirúrgica + cuadro respiratorio intrahospitalario?, inicia tratamiento ATB empírico con MEROPENEM + VANCOMICINA (22/6).

Pronóstico reservado


Dra. CINTIA DANIELA MARTINEZ
CLINICA MEDICA - INFECTOLOGIA
M.P. 9408

**SANATORIO DEL SUR**

LAS HERAS 575, San Miguel de Tucumán, Tucumán

Tel:

E-mail:



COSTILLA, ROMINA GISELLE	Cobertura	Preadmisión	Ingreso	Egreso
DNI 32167488 38 años Fec. Nac.: 03/02/1986 S/N, Monteros, Tucumán Cel 3863586945	504-SUBSIDIO DE SALUD (General) 27-32167488-2	Sin Pre Admisión	Nº 005969 18/06/2024 11:39	
DIAGNOSTICO: POLITRAUMATISMO MAS TEC		MEDICO: FARHAT, MARIA ALEJANDRA		

26/06/2024 10:53 - 38 años

Interconsulta

HASBANI ROMINA

NUTRICION

INTERCONSULTA

- Interconsulta: NUTRICION Paciente de 38 años sin antecedentes patológicos. Ingresó el 18/6 por TEC grave con requerimiento de neurocirugía de urgencia. Actualmente cursando meningitis post quirúrgica, sospecha de NACS. Actualmente recibiendo nutrición enteral por SNG con fórmula polimérica hipercalórica e hiperproteica, SUPPORTAN 42 ml/hora. Aporte calórico de 1500 kcal, aporte proteico 100 gr/día. Peso teórico: 62kg, talla: 166 cm. Buen control metabólico, HGT 140 mg/dl. Buena tolerancia digestiva, catarsis - 1 día. Plan: continuar iguales indicaciones. En control evolutivo.

28/06/2024 10:01 - 38 años

Interconsulta

HASBANI ROMINA

NUTRICION

INTERCONSULTA

- Interconsulta: NUTRICION Paciente de 38 años sin antecedentes patológicos. Ingresó el 18/6 por TEC grave con requerimiento de neurocirugía de urgencia. Actualmente cursando meningitis post quirúrgica, sospecha de NACS. Nutrición enteral suspendida, se retira SNG. Se indica dieta procesada exclusiva, a evaluar volumen de ingesta y tolerancia el fin de semana. Peso teórico: 62kg, talla: 166 cm. Buen control metabólico, HGT 111 mg/dl. Buena tolerancia digestiva, catarsis - 1 día. Plan: se agregan colaciones. En control evolutivo.

**SANATORIO DEL SUR**

LAS HERAS 575, San Miguel de Tucumán, Tucumán

Tel:

E-mail:



COSTILLA, ROMINA GISELLE	Cobertura	Preadmisión	Ingreso	Egreso
DNI 32167488 38 años Fec. Nac. 03/02/1986 S/N, Monteros, Tucumán Cel 3563586945	504-SUBSIDIO DE SALUD (General) 27-32167488-2	Sin Pre Admisión	Nº 005969 18/06/2024 11:39	
DIAGNOSTICO: POLITRAUMATISMO MAS TEC		MEDICO: FARHAT, MARIA ALEJANDRA		

28/06/2024 15:08 - 38 años

OVEJERO MARIA EUGENIA
MEDICO**UCI - EVOLUCION DIARIA****APARATO CARDIOVASCULAR**

- ECG: RITMO REGULAR SINUSAL
- Semiología cardiovascular: R1 R2 NORMOFONETICOS SIN R3/R4 SILENCIOS LIBRES
- Frecuencia Cardíaca: 90 lat/min
- Presión arterial máxima: 120
- Presión arterial mínima: 90
- APARATO RESPIRADOR
- Semiología respiratoria: BUENA ENTRADA DE AIRE EN AMBOS CAMPOS PULMONARES- HIPOVENTILACION BIABSA - SIN RUIDOS AGREGADOS
- SatO2 max: 98 %
- SatO2min: 94
- FrR Max: 20
- FrR Min: 16
- Asistencia Respiratoria: Bigotera
- FiO2: 28 %
- ABDOMEN
- Semiología abdominal: BLANDO DEPRESIBLE INDOLORO RHA + CAT NEG 24HS
- APARATO NERVIOSO
- Semiología neurológica: VIGIL, OTE, MOVILIZA 4 MIEMBROS, PUPILAS ISOCORICAS Y REACTIVAS - GLASGOW 15/15 (O4V5M6)
- NUTRICIONAL
- Vía de Administración: Vía Oral
- ACCESOS VASCULARES
- Catéter Arterial: Localización: Días: Estado: Fecha:
- Catéter Venoso: 18/6 VCSCI
- Catéter de Diálisis: Localización: Días: Estado: Fecha:
- INFECTOLÓGICO
- Fiebre > 38,3 °C: NO
- Cultivos: 22/6 HCK2 NEG - 23/6 LCR NEG (FSCO-QMCO CEL 110 PMN 70% - AL 4) - 24/6 MINIBAL NEG
- Esquema ATB: 22/6 VANCOMICINA + MEROPENEM P/ 14 DIAS
- Días ATB: 6
- OTROS
- Interpretación Fisopatológica: PCTE DE 38 AÑOS SIN ANTECEDENTES PATOLOGICOS CONOCIDOS INGRESA

**SANATORIO DEL SUR**

LAS HERAS 575, San Miguel de Tucumán, Tucumán

Tel:

E-mail:

COSTILLA, ROMINA GISELLE	Cobertura	Preadmisión	Ingreso	Egreso
DNI 32167488 38 años Fec. Nac.: 03/02/1986 S/N, Monteros, Tucumán Cel 3863586945	504-SUBSIDIO DE SALUD (General) 27-32167488-2	Sin Pre Admisión	Nº 005969 18/06/2024 11:39	
DIAGNOSTICO: POLITRAUMATISMO MAS TEC MEDICO: FARHAT, MARIA ALEJANDRA				

EL 18/6 DERIVADA DE HP POR INCIDENTE DE TRANSITO - CICLISTA SIN CASCO ARROLLADA - PRESENTA TEC GRAVE MARSHAL III - TC ENCEFALO CONTUSION FTP IZQ + EDEMA CEREBRAL + DLM Y, TRAUMA CERRADO DE TORAX CON CONTUSION PULMONAR BILATERAL - GLASGOW INGRESO 14/15 EVOLUCIONA CON DETERIORO DEL SENSORIO + CONVULSION CON REQUERIMIENTO DE IOT/ARM - SE REALIZA EVACUACION NEUROQUIRURGICA - EVOLUCIONA CON INESTABILIDAD HEMODINAMICA + FIEBRE ACTUALMENTE CURSANDO MENINGITIS POSQUIRURGICA BAJO TTO ATB EMPIRICO - EXTUBACION PROGRAMADA 27/6 - CONTINUA CONTROL -PRONOSTICO RESERVADO

- Evolución de guardia: PCTE LUCIDA. AFEBRIL. HEMODINAMICAMENTE COMPENSADA. VENTILACION ESPONTANEA CON BUENA SUFICIENCIA RESPIRATORIA, CON OXIGENOTERAPIA EN DESCENSO. TOLERA NUTRICION VIA ORAL. FUNCIONES FISIOLÓGICAS CONSERVADAS. SE INDICA RETIRAR SONDAGE VESICAL.
- SE SOLICITA REEVALUACION POR TRAUMATOLOGIA PRA ESTABILIZACION DE FRACTURA COMPLEJA DE CLAVICULA DERECHA.
- CONTINUA CON IGUAL CONDCUTA INFECTOLOGICA


DR. HABIS ISMAEL ALFREDO
M.P. 3940
DIRECTOR MEDICO
SANATORIO DEL SUR S.A


DR. EZEQUIEL
M.P. 3940
M.P. 3940



Scanned with CamScanner



Scanned with CamScanner



Scanned with CamScanner



Scanned with CamScanner



Scanned with CamScanner



Scanned with CamScanner



Scanned with CamScanner



Scanned with CamScanner



Scanned with CamScanner



Scanned with CamScanner



Scanned with CamScanner







Scanned with CamScanner



EQUIPO CIENTÍFICO DE
INVESTIGACIONES FISCALES
(ECIF)

DEPARTAMENTO MEDICINA LEGAL

San Miguel de Tucumán, 5 de julio de 2024

Dr. Javier de Moreno

UNIDAD FISCAL DE INVESTIGACION Y ENJUICIAMIENTO ESP. EN DELITOS C/LA
PROPIEDAD Y C/LA INTEGRIDAD FISICA
CENTRO JUDICIAL CAPITAL

CAUSA: M-003947/2024 - EDUARDO ALBERTO MONTEROS S/ LESIONES
CULPOSAS - ART. 94 PÁR. 1 VICT: COSTILLA ROMINA GISELLE.- FISICO

Dando cumplimiento a lo requerido por la UNIDAD FISCAL DE INVESTIGACION Y ENJUICIAMIENTO ESP. EN DELITOS C/LA PROPIEDAD Y C/LA INTEGRIDAD FISICA (MONTEROS) mediante oficio digital, el día de la fecha a horas 08:10 me constituí en el Sanatorio del Sur de esta ciudad a fin de examinar a **Costilla Romina Giselle**, de 38 años de edad, DNI 32.167.488.

Internada en habitación 103 del mencionado centro asistencial, acompañada por su esposo, Sr. Vázquez Luis Miguel, DNI 29.879.268.

Refieren accidente de tránsito el 18/06/24, siendo trasladada al Hospital de Monteros, luego derivada al Hospital Ángel C. Padilla y finalmente al Sanatorio del Sur, donde continúa internada hasta la fecha. Permaneció en terapia intensiva con asistencia respiratoria mecánica (ARM) luego de intervención neuroquirúrgica, pasando a sala común el día 01/07/24. Manifiestan que se encuentra pendiente interconsulta con Neurología y cirugía por fractura de clavícula derecha, ya que se encuentra con cuadro febril en estudio, en seguimiento por infectología.

La historia clínica remitida del Sanatorio del Sur informa que fue derivada del Hospital Padilla el 18/06/24 posterior a accidente de tránsito, con diagnóstico de politraumatismo, trauma cerrado de tórax con contusión pulmonar bilateral y traumatismo encéfalo-craneano grave, observándose en la tomografía cerebral contusión fronto-témporo-parietal izquierda y edema cerebral hemisférico con desvío de estructuras de línea media y borramiento parcial de cisternas peritroncales, presentando hipertensión endocraneana. Evolucionó inicialmente con rápido deterioro del sensorio y convulsión, realizándose intubación orotraqueal para ARM. Se realizó neurocirugía de urgencia (craniectomía descompresiva), pasando posteriormente a terapia intensiva, con pronóstico reservado. Presentó además fractura compleja de clavícula derecha multifragmentaria (pendiente cirugía), complicaciones hemodinámicas (con buena evolución posterior) e infecciosas, incluyendo meningitis posquirúrgica. Permaneció en ARM hasta el 27/06/24. Última evolución médica remitida con fecha 28/06/24.

**EQUIPO CIENTÍFICO DE
INVESTIGACIONES FISCALES
(ECIF)**

DEPARTAMENTO MEDICINA LEGAL

Al momento del examen físico actual se encuentra vigil; impresionan secuelas neurológicas de funciones mentales superiores (memoria, lenguaje, etc.), con algunas dificultades para mantener un diálogo coherente. Presenta asimetría craneal posquirúrgica como consecuencia de craniectomía izquierda neuroquirúrgica. Motilidad activa de miembros superiores e inferiores conservada, con indicación de inmovilización de hombro derecho hasta el tratamiento definitivo de su fractura de clavícula. Se observan equimosis evolucionadas en miembros, de coloración rosada y verdosa-amarillenta.

CONSIDERACIONES MEDICOLEGALES:

Ingresó por politraumatismos y traumatismo encéfalo-craneano grave, requiriendo neurocirugía y ARM, permaneciendo en estado crítico en terapia intensiva con complicaciones hemodinámicas e infectológicas. Actualmente con buena evolución clínica y posquirúrgica general, presentando probables secuelas neurológicas de sus funciones mentales superiores (pendiente evaluación por el especialista); continúa con cuadro infeccioso en estudio y a la espera de resolución quirúrgica de fractura de clavícula derecha.

A partir de las lesiones descriptas estimo un tiempo de curación e inutilidad para realizar sus tareas habituales mayor a un mes. Las lesiones sufridas pusieron en riesgo su vida.

Saludo a Ud. atte.

Dr. Javier de Moreno
Médico Forense - MP 7825
Firmado digitalmente

MPF

**MINISTERIO PÚBLICO
FISCAL DE TUCUMÁN**

INFORME N° 1463

CONCEPCION, 01 DE OCTUBRE DE 2024

**A LA UNIDAD FISCAL DE INVESTIGACION Y ENJUICIAMIENTO ESP
EN DELITOS C/ LA PROPIEDAD Y C/ LA INTREGIDAD FISICA
CENTRO JUDICIAL DE MONTEROS**

S _____ I _____ D .

CAUSA: EDUARDO ALBERTO MONTEROS S/ LESIONES CULPOSAS.
LEGAJO: M-003947/2024.-

De conformidad con lo requerido por Vuestra Unidad Fiscal mediante Gestión N° 98141646 de fecha 10-09-2024, que expresa “...*Se solicita que en base a las Historias Clínicas e Informes médicos el profesional luego de examinar en fecha 11/09/2024 a Costilla Romina Giselle DNI N° 32.167.488.determine curación e incapacidad...*”, cumplo con informar que en fecha 11/09/2024 comparece en los ámbitos del Cuerpo Médico Forense Monteros para el examen médico legal, COSTILLA ROMINA GISELLE, de 38 años de edad, D.N.I: 32.167.488, acompañada de su esposo VAZQUEZ LUIS MIGUEL, de 41 años de edad DNI: 29.879.268.-

Manifiesta la actora no recordar fecha ni circunstancias sobre el hecho investigado.

Su esposo relata que en fecha 18-06-2024, su esposa sufrió un accidente de circulación, en circunstancias que conducía una bicicleta y que es asistida en el Hospital de Lamadrid de la Ciudad de Monteros y posteriormente trasladada al Hospital Ángel C Padilla y luego al Sanatorio del Sur, con diagnóstico de TEC (Traumatismo Encéfalo Craneano), por lo cual le efectúan una Neurocirugía.

Además alude que le practicaron una cirugía traumatológica por fractura de clavícula derecha, permaneciendo internada por un periodo de 30 días aproximadamente.-

En el mismo acto tomo lectura de documentación de interés médico legal remitida que se detalla a continuación:

En Historia Clínica del Servicio de Guardia del Hospital General Lamadrid de la Ciudad de Monteros, con fecha de ingreso 18/06/2024 a horas 07:33, profesional asistente Giménez Abraham José, MP: 7195 con diagnóstico de TEC Grave por accidente de circulación con solicitud de derivación al Hospital Padilla.//.////////.

En Historia Clínica del Servicio de Guardia del Hospital Ángel C Padilla de fecha 18/06/2024 a horas 08:03 asistida por el profesional Zarate Alejandra Karina, MP: 87769, alude Diagnostico de Politraumatismo con TEC y Trauma cerrado de

SONIA EDITH BOGGIO GUBAS
M.P. N° 7038
MEDICO FORENSE
MINISTERIO PUBLICO FISCAL

Se desprende del protocolo quirúrgico donde versa el traumatólogo interviniente Dr. Lamonaca Sebastián, MP: 8974 lo siguiente: "...abordaje anterior de la clavícula, reconociéndose fractura a 4 fragmentos, se reduce fragmentos pequeños se intenta fijación con lazadas de alambre se fija transitoriamente con clavijas. Se coloca placa de 8 orificios con tornillo se retiran clavijas transitorias, se realiza lazada con nylon 2.0 logrando buena reducción. Se constata adecuada ubicación de implante y estabilidad de montaje..."

En fecha 12/07/2024 en condiciones de alta sanatorial.//. -

En informe médico del Departamento de Medicina Legal del ECIF de fecha 05/07/2024, rubricado con firma digital por el Dr. Javier de Moreno, Médico Forense, MP:7825.//. -

Al momento del examen se presenta vigil, con amnesia postraumática, orientada en tiempo, desorientada en espacio. Colabora con el examen físico.-

Lenguaje coherente, buena articulación de la palabra.

Lesionologicamente presenta en extremidad cefálica asimetría por hundimiento de la región fronto temporo parietal izquierda y cicatriz en cuero cabelludo de aproximadamente 32 cm de longitud posquirúrgica como consecuencia de craniectomía izquierda neuroquirúrgica y desplaquetamiento.-

En región infraclavicular derecha presenta cicatriz de incisión quirúrgica de aproximadamente 7 cm de longitud resultado de la cirugía de osteosíntesis de clavícula derecha.-

En región infraclavicular izquierda se evidencia cicatrices en número de tres de aproximadamente 0,5 cm de diámetro probablemente producto de accesos vasculares efectuados durante su internación (vía central).-

En rodilla derecha cicatriz en número de dos de aproximadamente 3 cm de diámetro.-

Al examen de las extremidades se constata en la articulación de hombro derecho, dificultad en los movimientos pasivos y activos, aludiendo dolor que se exagera ante dichos movimientos. Resto de las extremidades con movilidad y sensibilidad conservada.-

Presenta inestabilidad en la bipesdestacion y a la deambulacion, requiere de la asistencia de terceras personas en algunas tareas habituales como deambular y bañarse.

Relata que se encuentra en rehabilitación y en plan de Neuroplastia.

Teniendo en consideración las certificaciones de interés médico legal y el examen físico concretado las lesiones sufridas por la Sra. Costilla pusieron en riesgo su vida.

Al momento de esta pericia se encuentra en etapa de recuperación. No ha curado de sus lesiones, generándole un tiempo de inutilidad laborativa mayor a los 30 (TREINTA) días.

A fin de seguir curso evolutivo de sus lesiones, estimo necesario un nuevo examen médico en los ámbitos de este Cuerpo Médico Forense posterior al alta neurológica y traumatológica munida de examen complementario que le fueren efectuados y certificaciones medicas actualizadas.-

SALUDO A UD. ATTE.-

SONIA EDITH BOGGIO CUBAS
M.P. N° 7038
MEDICO FORENSE
MINISTERIO PUBLICO FISCAL