

10-10-2023
CRUZ DIEGO ENRIQUE
ID: 37527832
Edad: 0d

Sanatorio 9 de Julio
Extremidades Inferiores
10-10-2023 18:56:53



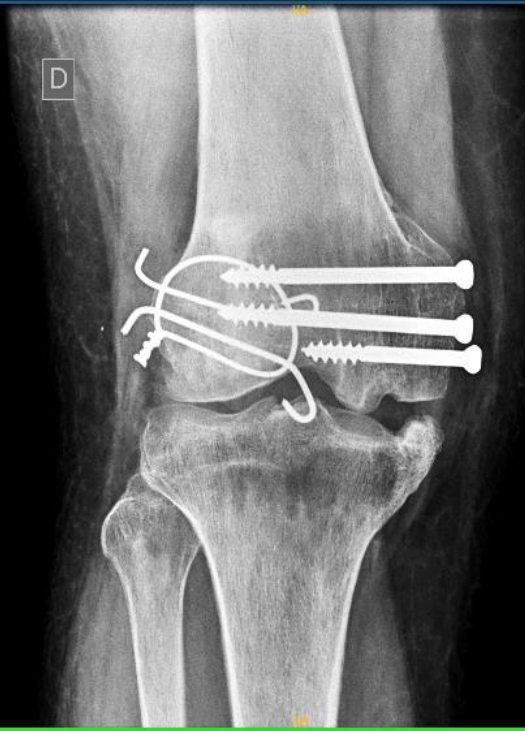

I/A

I/A

FPS:
Render Time: 1 ms
Serie: 1/5
Imagen: 1/1

Scale: 1 = 10 mm
Zoom: 0.34
WWWL: 256/128

10-10-2023
CRUZ DIEGO ENRIQUE
ID: 37527832
Edad: 0d

Sanatorio 9 de Julio
Extremidades Inferiores
10-10-2023 18:58:45



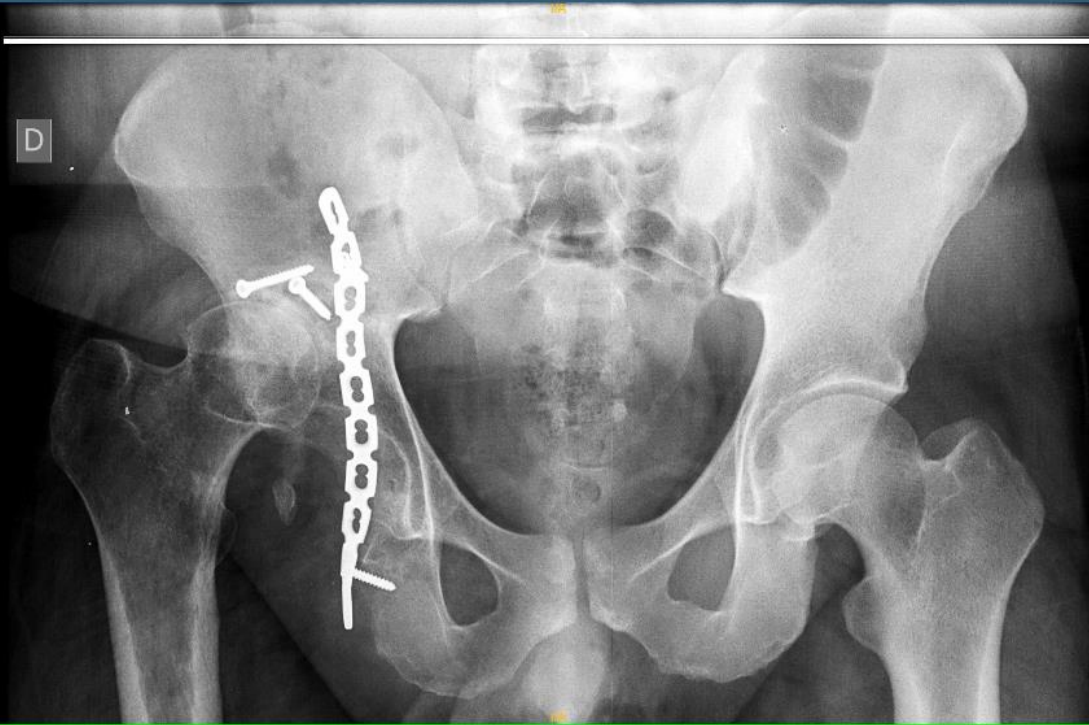

I/A

I/A

FPS:
Render Time: 0 ms
Serie: 3/5
Imagen: 1/1

Scale: 1 = 10 mm
Zoom: 0.30
WWWL: 256/128

10-10-2023
CRUZ DIEGO ENRIQUE
ID: 37527832
Edad: 0d

Sanatorio 9 de Julio
Extremidades Inferiores
10-10-2023 18:58:45

D



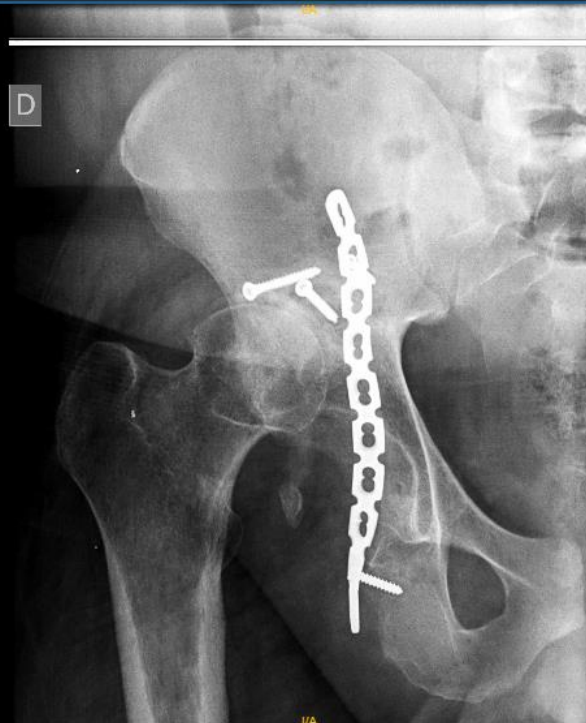

FPS:
Render Time: 0 ms
Serie: 5/5
Imagen: 1/1

Scale: 1 = 10 mm
Zoom: 0.30
WWWL: 256/128

10-10-2023
CRUZ DIEGO ENRIQUE
ID: 37527832
Edad: 0d

Sanatorio 9 de Julio
Extremidades Inferiores
10-10-2023 19:01:29



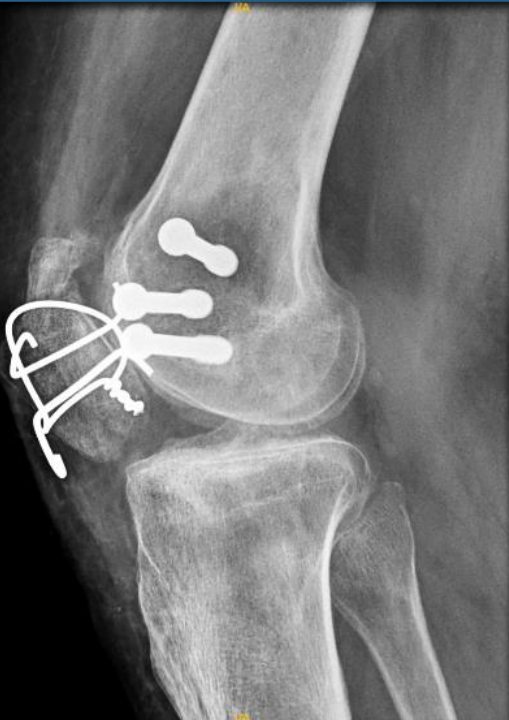

FPS:
Render Time: 0 ms
Serie: 6/5
Imagen: 1/1

Scale: 1 = 10 mm
Zoom: 0.45
WWWL: 256/128



Paciente: CRUZ DIEGO ENRIQUE

Fecha: 10-10-2023 18:52

Estudios: RADIOG HOMBRO, HUMERO, PELVIS, CAD. FEMUS - POR EXP. SUB. HOMBRO HUMERO PELVIS -
El estudio e Informe respectivo estará disponible en www.s9j.com.ar - opción Portal Pacientes

Usuario: 37527832 Contraseña: 1100009782

Teléfono: (0381) 4504504



11 - 0009782



Dpto. Imagenología - Sanatorio 9 de Julio S.A.
25 de mayo 372 - San Miguel de Tucuman - (0381) 4504504

QR para
visualizar
Estudio



CR-0000001100009782

San Miguel de Tucumán, Martes, 10 de octubre del 2023

Paciente: CRUZ DIEGO ENRIQUE
DNI: 37527832
Solicitante: GAUNA PEDRO

INFORME

RX DE PELVIS F - CADERA F-A Y RODILLA F-P:

Control de lesiones estabilizadas con elementos de fijación. Valorar con imágenes previas. .-

Dr. Alejandro Cáceres Dodds
Médico - M.P. 4195



Centro Integral de Ortopedia Y Traumatología
Medicina Laboral y Deportología
Balcarce 384 - Tel. (0381) 484-3057
San Miguel de Tucumán

Centro Integral de
Ortopedia y Traumatología

Urgencias las 24hs EN SANATORIO PARQUE

Cuy Diego Enrique
Dad 37527832

Señale de P₁ de
fuerza alstel, no hay
plato de libel.
Orificios de rodilla
c/osteoartritis no
satisfactorio. deambula
c/ muletas.

7/11/23

Dr. CARLOS A. BALLESTEROS
ORTOPEDIA Y TRAUMATOLOGIA
M. 2225

CRUZ DIEGO ENRIQUE
16/11/2023 09:10
CEREBRO



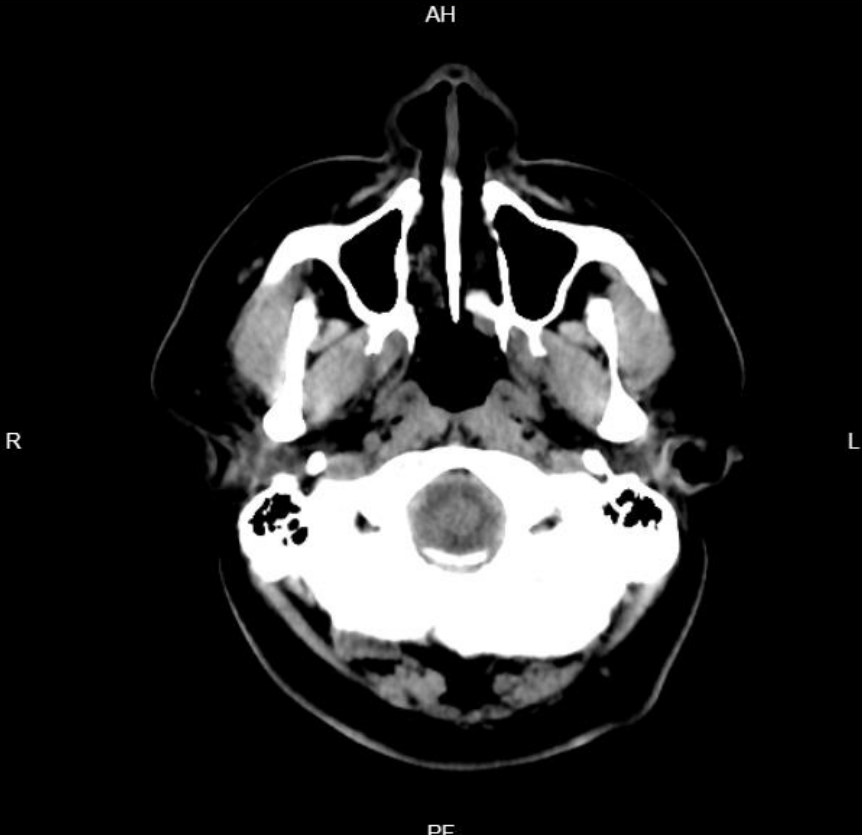

Imagen: 1 de 70
Zoom: 117.77%

Loc: -21.95 mm

CRUZ DIEGO ENRIQUE
16/11/2023 09:10
CEREBRO

3D

S 177

CRUZ DIEGO ENRIQUE

Volume Rendering No cut

Ex:nov 16 2023

DFOV 25.4 cm
SOFT/SS40 No Image Filter

R

1
3
0

L

1
2
4



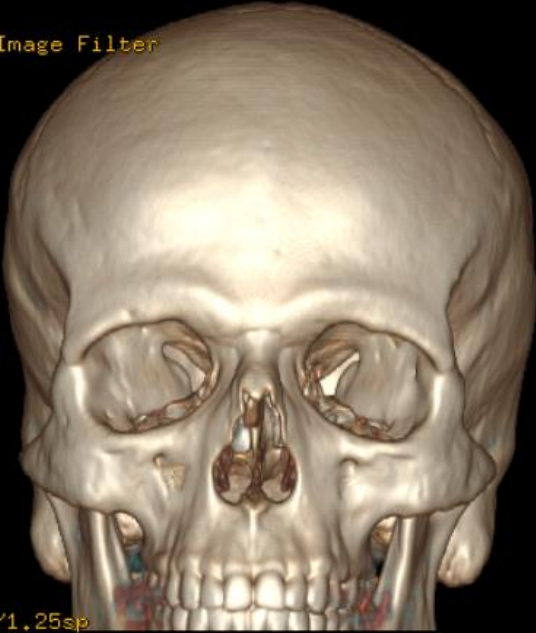

No VOI
kW 120

1.2mm 0.625:1/1.25sp

Imagen: 1 de 80
Zoom: 117.77%

Loc: NaN mm

CRUZ DIEGO ENRIQUE
16/11/2023 09:10
CEREBRO



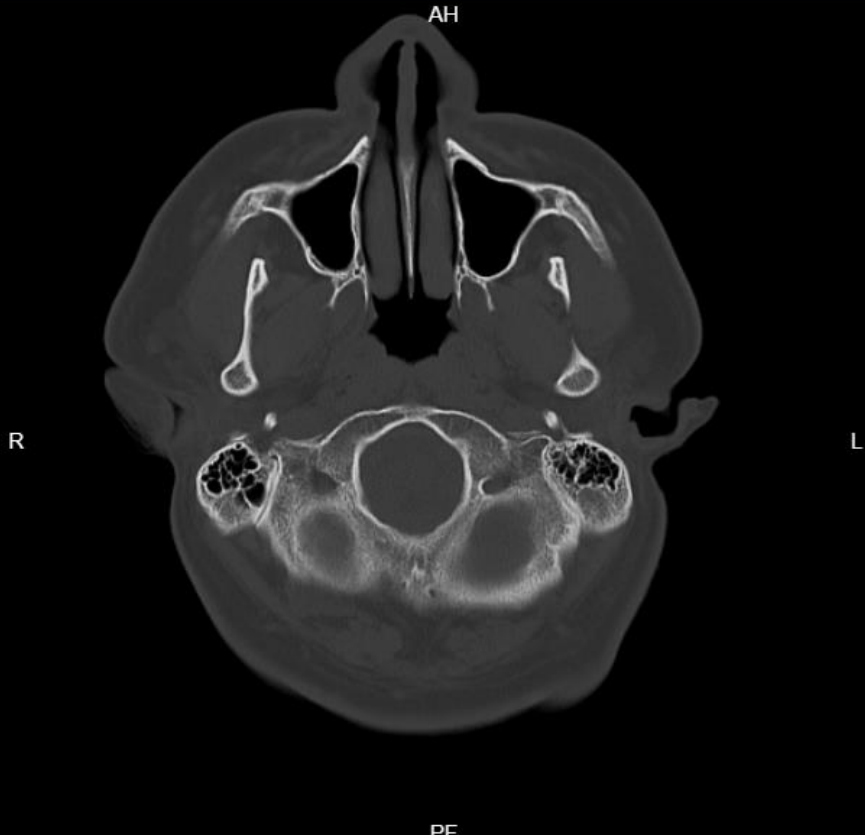

Loc: -22.42 mm



JUAN D. CORROTO
DIAGNOSTICO POR IMAGENES
9 de Julio 8 - Monteros - Tucumán
Tel: 03863-426397
WhatsApp: 3863-447737

Paciente: **CRUZ DIEGO ENRIQUE**
DNI: **37527832**
Fecha: **16/11/2023**



Visita www.corrotoimagenes.com para visualizar tu estudio On-Line, ingresando tu DNI y Número de Acceso, o bien escaneá el código QR.

Número de Acceso: **47993**



Resonancia Magnética • Tomografía Helicoidal Multicorte
Radiología en Gral. • Radiología Especializada Digital
Mamografía Digital • Ecografía General y Especializada
Ecografía Doppler Color • Ecocardiografía Doppler
Densitometría Ósea



Visita www.corrotoimagenes.com para ver tu estudio, ingresando tu DNI y Nro. de Acceso

Paciente: **CRUZ DIEGO ENRIQUE**
DNI: **37527832**
Edad:

Estudio Realizado: **CEREBRO**
Fecha: **16/11/2023**
Nro. de Acceso: **47993**
Dra./Dr.:

TOMOGRAFIA DE CEREBRO

HALLAZGOS

No se aprecian alteraciones en la densidad del parénquima cerebral.

Estructuras de la fosa posterior del cráneo normales sin alteraciones de la densidad.

Sistema ventricular supratentorial de morfología, tamaño y situación normales.

Línea media centrada.

IV ventrículo de tamaño y situación normales.

Quiste aracnoideo temporal del lado izquierdo

No se aprecian lesiones óseas significativas.

Dr. Gonzalo H. Altieri Mohedano
Médico Especialista en Diagnóstico por Imágenes
M.P.9290



Cony Hugo Fierro.
DNI: 37 527 837

Paciente de 29 años de edad,
antecedentes de pol. hemor-
rágica, TEC, hace 1 año.
sin evidencias de defec-
tología focal ni global.
TC de cráneo con fuerte
esplenoides temporal derecho
no inminente el entendido
de T.E.C., e

LUIS MIRANDE
MEDICO NEUROCIROGIA
M.N. 67763 / M.P. 5219

28/12/23.

RACEDO SANATORIO . RACEDO IMAGEN
J. B. Alberdi 255 . Monteros . Tucumán . 4142
Tel.: (03863) 428467 . (03863) 426020
WhatsApp: (03863) 15418383
sanatorioracedo1407@outlook.com

Play

Resetear

Mover

Expandir

Medir

P/Comp.

Zoom

CRUZ DIEGO ENRIQUE

N CR
19941018 20231031

dcha.



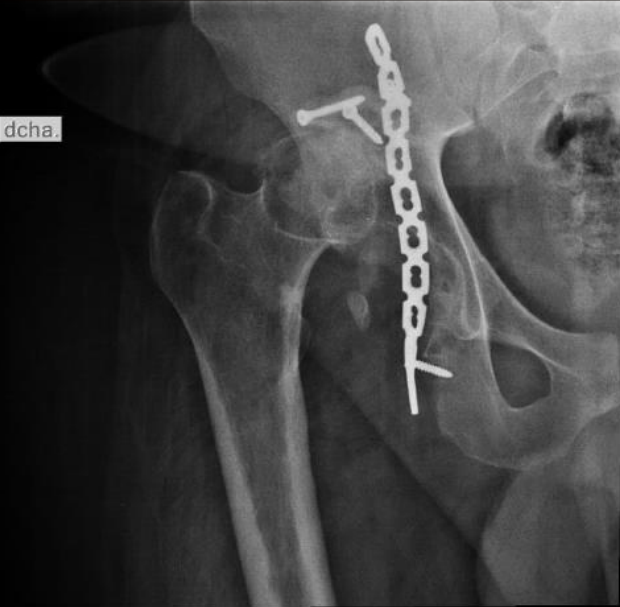

WL: 2048 WW: 4095
Native Resolution:2208px by 2664px

Imagen 1 de 1

Play

Resetear

Mover

Expandir

Medir

P/Comp.

Zoom on

CRUZ DIEGO ENRIQUE

N CR
19941018 20231031



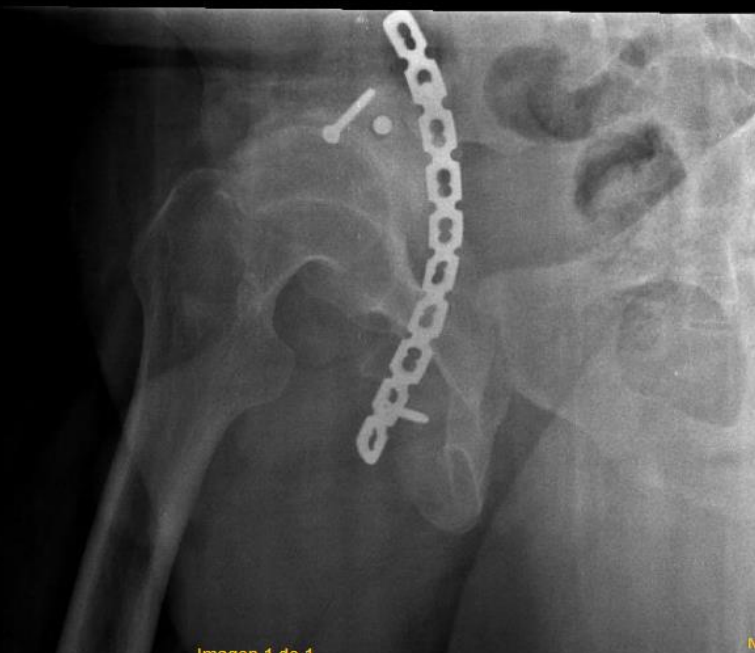

WL: 1628 WW: 2841
Native Resolution:2664px by 2208px

Imagen 1 de 1

N CR
19941018 20231031

CR



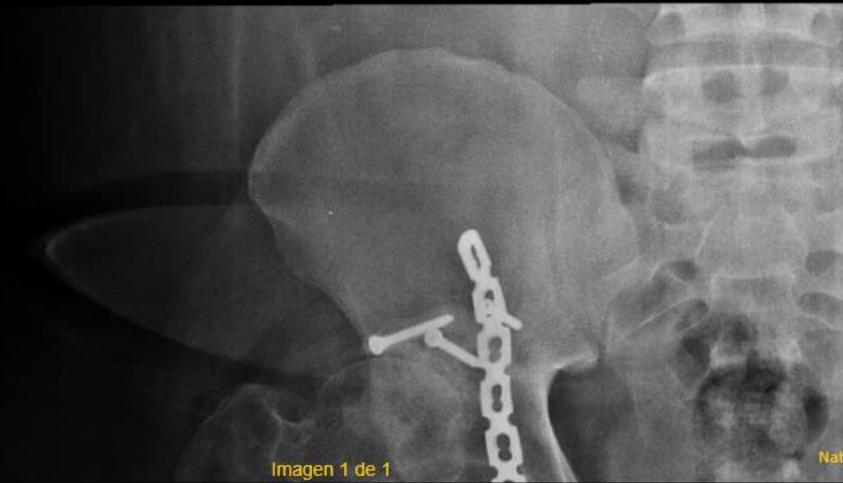

Imagen 1 de 1

WL: 2048 WW: 4095

Native Resolution: 2664px by 2208px



CRUZ DIEGO ENRIQUE

USUARIO: 37527832

CONTRASEÑA: 5754624

QR para
visualizar
Estudio



www.racedo.ar



Dpto. Imagenología

Juan Bautista Alberdi 255 - Monteros, Tucumán - (03863) 426020 / 428467

QR para
visualizar
Estudio



CR-1.14711

San Miguel de Tucumán, Martes, 31 de octubre del 2023

Paciente: CRUZ DIEGO ENRIQUE

DNI: 37527832

Solicitante: CR

INFORME

@RADIOG CADERA DERECHA F, P Y O

**Control radiológico de lesión osteoarticular estabilizada con elementos de fijación interna.
Correlacionar con la clínica e imágenes previas.**

Dra. Lopez Melina
MP: 9343



Centro Integral de Ortopedia Y Traumatología
Medicina Laboral y Deportología
Balcarce 384 - Tel.: (0381) 484-3057
San Miguel de Tucumán

Urgencias las 24hs EN SANATORIO PARQUE

Cuy Licgo E

DNI 37527832

Acuerdo o/ lussari,
de Cadre dicho
programa del 13/06/22
actualmente, sendos
sin de acc to sub, code
me lussado. Se debe
realizar, por lo tanto
total por Cadre

7/01/23

Dr. CARLOS A. BALLESTEROS
ORTOPEDIA Y TRAUMATOLOGIA
M. P. 2295