



TOMA DE DENUNCIA DIGITAL

MEDIDA:NO PRESO: NO COMISARIA: COMISARIA MONTEROS

En la fecha se hace presente una persona quien manifiesta deseos de realizar denuncia penal, a quien se le hace conocer las previsiones del artículo 245 y 275 del CP que a continuación se transcriben:

Art. 245 CP: 'Se impondrá prisión de dos meses a un año o multa de [setecientos cincuenta a doce mil quinientos pesos] al que denunciare falsamente un delito ante la autoridad'.
Art. 275 CP: 'Será reprimido con prisión de un mes a cuatro años, al testigo, perito, o interprete que afirmare una falsedad o negare o callare la verdad, en todo o en parte, en su deposición, informe, traducción o interpretación, hecha ante la autoridad competente.
Si el falso testimonio se cometiere en una causa criminal, en perjuicio del inculpado, la pena será de uno a diez años de reclusión o prisión.
En todos los casos se impondrá al reo, además, inhabilitación absoluta por doble tiempo del de la condena.'

Leída en voz alta, manifiesta comprender los artículos antes mencionados y ratifica su deseo de radicar denuncia.

FORMULARIO DE DENUNCIAS SUMARIO: A-377473/2024

FECHA DE LA DENUNCIA: 18/06/2024 - 12:48:40

DELITO DENUNCIADO: LESIONES CULPOSAS

DATOS DEL OFICIAL

DNI: 37674367

APELLIDO Y NOMBRE : LUCAS MATIAS RODRIGUEZ

DATOS PERSONALES DEL DENUNCIANTE

APELLIDO:

NOMBRE:

DNI:

ESTADO CIVIL:

FECHA DE NACIMIENTO: 01/01/1900

EDAD:

DOMICILIO:

LOCALIDAD:

INFORMACION DE CONTACTO

TELEFONO:

CORREO ELECTRONICO:



REDES SOCIALES: NO APORTA

DATOS DEL HECHO

FECHA DEL HECHO: 18/06/2024

HORA DEL HECHO: 06:30:00

LUGAR DEL HECHO: Ruta 325 km. 1

LOCALIDAD: MONTEROS

ASISTENCIA MEDICA (SI/NO):

AUTOR CONOCIDO:

NRO DE ACUSADOS:

GENERO: NO APORTA

MOVILIDAD:

DATOS DE LA VICTIMA

NOMBRE: ROMINA GISELLE

APELLIDO: COSTILLA

DNI: 32167488

FECHA DE NACIMIENTO: 31/12/1969

EDAD: 38

ESTADO CIVIL:

PROFESIÓN: empleada domestica

TELEFONO: 3815721776

DOMICILIO: Ruta 325 km. 1, Isla San José

LOCALIDAD: NO APORTA

CORREO ELECTRONICO:

DATOS DEL DENUNCIADO / IMPUTADO

NOMBRE: Eduardo Alberto

APELLIDO: Monteros

DNI:

FECHA DE NACIMIENTO: 26/03/1948

EDAD: 76

MAYOR DE EDAD: mayordeedaddeciado[0]

ESTADO CIVIL: NO APORTA

PROFESIÓN: Abogado

TELEFONO: NO APORTA



DOMICILIO: calle Tucumán 564, Barrio Villa Alcira

LOCALIDAD: NO APORTA

CORREO ELECTRONICO: NO APORTA

DESCRIPCION DEL HECHO

ACTA DE PROCEDIMIENTO E INSPECCIÓN OCULAR: En la ciudad de Monteros, Departamento homónimo, Provincia de Tucumán, a los DIECIOCHO días del mes de JUNIO del año DOS MIL VEINTICUATRO, siendo horas DIEZ, el funcionario de Policía que suscribe Oficial Ayudante RODRIGUEZ LUCAS MATIAS, Dependiente del Departamento General de Policía, con funciones de Auxiliar de Turno en la Comisaria local, secundado en este acto, por la Agente Mamani Yenny Maribel, labro la presente a los efectos legales de dejar debidamente documentado lo siguiente: Que en la fecha y siendo horas 06:30" aproximadamente, se recepciona un llamado telefónico a esta unidad de orden Público, donde solicitan la presencia de personal policial en Ruta 325 km. 1 (altura de matadero) de esta ciudad, ya que se habría producido un accidente de tránsito. Motivo por el cual el actuario y en el móvil TUC 0441 conducido por cabo 1º González Raúl con el apoyo del Agente Torres Pablo y Agente Galván Marcos, nos constituimos al lugar antes mencionado. Siendo horas 06:40" llegamos al lugar, y constatamos la veracidad de los hechos, observando que el accidente se produjo en Ruta 325 (altura de Frigorífico) de esta ciudad, entre UN AUTOMOVIL marca VOLKSWAGEN, modelo GOL POWER, dominio IKD931 y UNA BICICLETA de Dama, marca RIVADAVIA, de (paseo), de color ROSA, (con canasto y portaequipaje). Se hace constar que al momento de nuestra llegada al lugar se encontraba presente Personal de Patrulla Motorizada Monteros, quienes informan que la conductora de la bicicleta fue trasladada en Ambulancia del Sistema de Emergencias 107 TUC 3445 conducido por Chico Oscar (chofer) y enfermero Cardozo Fernando, desde el lugar, hacia el Hospital local. En resguardo del lugar del hecho quedó afectado Personal de Patrulla Motorizada y Personal de Comisaria. Seguidamente se comisiona al nosocomio local al Cabo 1º González Raúl en el TUC 0441 con el Cabo Romano Lucas, quien al llegar al lugar informa que la conductora de la Bicicleta seria la Sra. Costilla Romina Giselle, argentina, instruida, empleada doméstica, de 38 años de edad, DNI N° 32.167.488, domiciliada en Ruta 325 Km. 1, Isla San José, de la Ciudad de Monteros, quien fue asistida por la médica de Turno Dra. Gisselle Méndez, quien le diagnóstico Politraumatismos, Tec, con perdida de conocimiento, y para una mejor atención es derivada al Hospital Angel C. Padilla. Lo antes narrado se le puso en conocimiento al Ministerio Público Fiscal interviniente en la persona del Auxiliar Fiscal Dr. Larry Cesar, quien interiorizado de los pormenores del presente hecho dispone que se de Intervención a Personal de Criminalística Oeste, que se le hagan los exámenes de rigor a los conductores, y que los vehículos queden en calidad de SECUESTRO. INSPECCIÓN OCULAR: El lugar del hecho es en Ruta 325 km. 1, Monteros, al llegar al lugar del hecho es de noche, con poca iluminación artificial (alumbrado público, sobre banquina Norte). La ruta en buen estado de conservación, con sentido de circulación de Este a Oeste y viceversa, en la calzada, se observan líneas blancas continuas a los costados y en el medio entrecortadas, en la calzada Sur que circula de Este a Oeste se observa una BICICLETA marca Rivadavia, color Rosa, con su frente hacia el Oeste, la misma tirada sobre su costado izquierdo (con el cuadro y manubrio en la calzada y las ruedas en la banquina), presenta daños en la parte trasera (rueda, guardabarro y portaequipaje), y a 90 metros aprox. al Oeste de la bicicleta se observa sobre la Banquina Sur, un AUTOMÓVIL marca Volkswagen modelo Gol dominio IKD 931, de color rojo, con su frente hacia el cardinal Oeste, con daños en la parte delantera derecha (guardabarros, óptica, capot y parabrisas). Se hace constar que sobre la Banquina a la par de la bicicleta se observa una mancha color pardo rojiza (aparentemente sangre), y una parte del guardabarros de color rojo, como así también se observa una zapatilla. No se observan: semáforos, reductores de velocidad. Se levantan los apuntes necesarios para la confección de un croquis



ilustrativo y se dio intervención a la División Criminalística Oeste para la confección de la correspondiente carpeta técnica, quienes se hacen presente en el lugar del hecho y realizan el trabajo y una vez concluido, se procedió a trasladar a los vehículos a esta dependencia Policial, donde quedaron en calidad de SECUESTRO. Se hace constar que se le realizaron los exámenes correspondientes e incluído TEST CLINICO al conductor del automóvil. Se comunicó con el destacamento del Hospital Angel C. Padilla, siendo atendido por el Cabo quien informa que la Sra. Costilla fue asistida por el médico de turno, quien le diagnóstico POLITRAUMATISMOS Y TEC GRAVE. No habiendo otra diligencia por hacer constar doy por finalizado el presente Acto, que labro, sello y firmo con el personal policial interviniente, lo que Certifico.-

DATOS DE TESTIGO	
------------------	--

NOMBRE:	NO APORTA
APELLIDO:	NO APORTA
DNI:	NO APORTA
FECHA DE NACIMIENTO:	31/12/1969
EDAD:	NO APORTA
ESTADO CIVIL:	NO APORTA
PROFESIÓN:	NO APORTA
TELEFONO:	NO APORTA
DOMICILIO:	
LOCALIDAD:	NO APORTA
CORREO ELECTRONICO:	NO APORTA



MEDIDAS SOLICITADAS
NOTAS ENTREGADAS

En este acto se han puesto en conocimiento a la parte denunciante y se han tenido presentes los Derechos y Garantías de las Personas Víctimas de Delitos que se encuentran contemplados en el CPPT y la ley Nacional (N° 27.372). Especialmente se le han hecho conocer los siguientes derechos: a) A qué se le reciba de inmediato la denuncia; b) a recibir un trato digno y respetuoso y que sean mínimas las molestias derivadas del procedimiento; c) a que se respete su intimidad en la medida que no obstruya la investigación; d) a requerir medidas de protección para su seguridad, la de sus familiares y la de los testigos que declaren en su interés, a través de los órganos competentes; e) a examinar documentos y actuaciones, y a ser informada verbalmente sobre el estado del proceso y la situación del imputado; f) a aportar información y pruebas durante la investigación; g). A requerir el reintegro de los efectos sustraídos y el cese del estado antijurídico producido por el hecho investigado en las cosas o efectos de su pertenencia, cuando ello corresponda según las disposiciones de ley, sin costo alguno h). Cuando sea niño, niña u adolescente, se le autorizará a que, durante los actos procesales, sea acompañado por personas de su confianza, siempre que ello no perjudique la defensa del imputado o los resultados de la investigación.

Con lo que finaliza el presente acto, previa lectura y ratificación de su contenido, sin tener nada que añadir ni enmendar, firmando el compareciente por ante mí de lo que doy fe. Quedando notificada este acto la persona denunciante de que en el plazo de 15 días hábiles debe concurrir por las oficinas del Ministerio Público Fiscal a los fines de tomar conocimiento sobre la resolución que se tomare en la presente actuación.



COMISARÍA DE MONTEROS

JEFATURA DE ZONA N° 3 - URO

CALLE 24 DE SEPTIEMBRE N° 311 - MONTEROS - TUCUMÁN
REPÚBLICA ARGENTINA - TEL: (03863) 426029 - 427051



BICENTENARIO DE LA PATRIA

CEDULA DE NOTIFICACIÓN

APELLIDO Y NOMBRES: ROMINA GISELLE COSTILA
DOMICILIO: RUTA 325 KM 1 ISALA SAN JOSE -LOCALIDAD DE MONTEROS

destinacion y salidas
02/07/24 a las 09 horas .

Conforme a lo ordenado mediante la Unidad de Decisión Temprana ,archivo

QUEDA UD. DEBIDAMENTE NOTIFICADO.-

Comisaría de Monteros, 27 de JUNIO 2024.-

Firma:
Aclaración:
D.N.I.:
Teléfono fijo:
Teléfono celular:
Fecha:
Hora:
Notificador:



ANGELA GOMEZ SUEGRA

AL D. Jefe. DE COMISARIA MONTEC
S

INFORMO A UD. QUE ME HICE PTE
EN DICHO DA SICUA ATENDIDO POR LA SUEGRA GOMEZ ANGELA
QUE EN INFORME POR SIGUE INTERMEDIADA EN S.M. TUCUMAN
EN ESTADO DELICADO. M. INFORME Pd/2291

SUSANA ZOLLOZZANO

ADJUNTO EVOLUCION MEDICA. SOLICITO DERIVACION DE LA CAUSA.

A LA UNIDAD DE DECISION TEMPRANA, ARCHIVO, DESESTIMACIÓN Y SALIDAS ALTERNAS.

CAUSA: “EDUARDO ALBERTO MONTERO S/ LESIONES CULPOSAS”.

VICTIMA: ROMINA GISELLE COSTILLA.

CAUSANTE: MONTEROS EDUARDO ALBERTO.

HECHO: 18/06/2024.

EXPTE.Nº: M-003947/2024.-

CANDELA ALAMO, M.P. 11.001, abogada patrocinante de Luis Miguel Vázquez, al Sr. Fiscal respetuosamente digo:

I- Que vengo por la presente, a adjuntar Evolución Médica expedida por el Sanatorio del Sur en fecha 29/06/2024, correspondiente a la paciente victima Romina Giselle Costilla. Pido se agregue y se tenga presente. -

II- Solicito la derivación de la causa a una Unidad Fiscal especializada y/o a la Fiscalía que corresponda. Pido se tenga presente. -

JUSTICIA. -

**Paciente**Nombre: **COSTILLA, ROMINA GISELLE**Edad: **38 años**DNI: **32167488**Cobertura: **SUBSIDIO DE SALUD**N° Beneficiario: **(27-32167488-2)****Práctica principal****010208 - CRANEOTOMIA EXPLORADORA, CON O SIN BIOPSIA, EVACUACION DE COLECCION INTERCEREBRAL, EPIDURAL, SUBDURAL Y-O SUBARACNOIDEA, EXT**Fecha Inicio: **18/06/2024**Hora Inicio: **15:30**Fecha Fin: **18/06/2024**Hora Fin: **16:30**Quirofano: **Q2****Diagnósticos**Preoperatorio: **Traumatismo Intracraneal**Intraoperatorio: **Contusión Cerebral Hemorrágica - Hipertensión Endocraneana**Cirujano: **ESCALANTE EUSTAQUIO REYNALDO**Ayudante 1: **ANDJEL GERMAN ALEJANDRO**

Ayudante 2:

Ayudante 3:

Anestesista: **MOLINA ALBERTO ARIEL**

M.I.O:

Instrument: **RIVERO MIRTA ROSA**Arco C: **N**Laser: **N**Reintervencion: **N**Transfusiones: **0**

Inmunología:

Neurología:

Urgencia: **N**Laparo / artroscopia: **N**Protesis: **N**Cirugía Suspendida: **N**Camis. Desc.: **0****Detalle operatorio**

Paciente bajo anestesia general, decubito dorsal, cabeza rotada a derecha, asepsia y antisepsia de piel, campos esteriles. Insicion F-T-P izquierda tipo Penfield, se rebate piel y musculo por planos, se expone plano oseo, se realiza craniectomia FT-P izquierda, se expone plano dural, control de hemostasia. Duroplastia viaolasea y a tension, apertura dural, se evidencia constusion hemorragica frontal y temporal izquierda, la cual se evacua, control estricto de hemostasia, se lava con solucion fisiologica, se coloca surgisel en lecho quirurgico. Se realiza duroplastia extensa con duramadre liofilizada y se sella con adhesivo biologico. Control de hemostasia, se cierra musculo y piel por planos segun tecnica. Procedimiento bien tolerado por la paciente. Retorna a UTI, en ARM, para control POP.


Escalante Reynaldo
Neurocirujano
M. P. 8130

**SANATORIO DEL SUR**

LAS HERAS 575, San Miguel de Tucumán, Tucumán

Tel:

E-mail:



COSTILLA, ROMINA GISELLE	Cobertura	Preadmisión	Ingreso	Egreso
DNI 32167488 38 años Fec. Nac.: 03/02/1986 S/N, Monteros, Tucumán Cel 3863586945	504-SUBSIDIO DE SALUD (General) 27-32167488-2	Sin Pre Admisión	Nº 005969 18/06/2024 11:39	
DIAGNOSTICO: POLITRAUMATISMO MAS TEC MEDICO: FARHAT, MARIA ALEJANDRA				

18/06/2024 13:31 - 38 años**Dr. ESCALANTE EUSTAQUIO REYNALDO**
NEUROCIRUGIA (ADULTOS)**Interconsulta****INTERCONSULTA**

- Interconsulta: Paciente con diagnostico de PLT-TEC: Paciente en ARM, pupilas isocórica con pupila izquierda hiporreactiva. TC de Cerebro evidencia contusión cerebral F-T-P izquierda, con edema cerebral hemisférico, desvió de estructuras de lineal media y cisternas peritroncales parcialmente borradas. Se indica tratamiento Neuroquirúrgico de URGENCIA, para realizar craniectomía descompresiva. Se informa a familiares.


Escalante Reynaldo
Neurocirujano
M. P. 8130**18/06/2024 15:17 - 38 años****FERNANDEZ SILY GONZALO**
CIRUGIA GENERAL (ADULTOS)**Interconsulta****INTERCONSULTA**

- Interconsulta: CIRUGIA DE TORAX PACIENTE QUE CURSA INTERNACION POR POLITRAUMATISMO TEC EN AR,. BUENA ENTRADA DE AIRE EN AMBOS CAMPOS PULMONARES, RX DE TORAX SIN LESION QUIRURGICA DE URGENCIA, CONTROL EVOLUTIVO.


GONZALO FERNANDEZ SILY
MEDICO
MAT. PROF. 16013

**SANATORIO DEL SUR**

LAS HERAS 575, San Miguel de Tucumán, Tucumán

Tel:

E-mail::



COSTILLA, ROMINA GISELLE			Cobertura	Preadmisión	Ingreso	Egreso
DNI 32167488	38 años	Fec. Nac.: 03/02/1986	504-SUBSIDIO DE SALUD (General) 27-32167488-2	Sin Pre Admisión	Nº 005969 18/06/2024 11:39	
S/N, Monteros, Tucumán						
Cel 3863586945						
			DIAGNOSTICO: POLITRAUMATISMO MAS TEC		MEDICO: FARHAT, MARIA ALEJANDRA	

19/06/2024 16:54 - 38 años**Interconsulta****LAMONACA SEBASTIAN MATIAS****TRAUMATOLOGIA - MIEMBRO SUPERIOR****INTERCONSULTA**

- Interconsulta: OYT MS: paciente cursando internacion en uti en ARM por politrauma tec grave. recibo IC por presentar fractura de clavícula derecha multifragmentaria. por la condiciones y el pronostico de la paciente indico conducta expectante. si el cuadro clinico mejora se evaluara tratamiento deifinitivo.

Lamónaca Sebastián
Ortopedia y Traumatología
N.º P. 9374 / M. N. 160853**20/06/2024 11:52 - 38 años****Interconsulta****ANDJEL GERMAN ALEJANDRO****NEUROCIRUGIA (ADULTOS)****INTERCONSULTA**

- Interconsulta: Paciente en arm + sedoanalgesia, pupilas mióticas isocóricas, vendaje seco, pendiente tc de control por inestabilidad hemodinámica, continúe control evolutivo, igual tto, pronostico reservado

GERMAN A. ALEJANDRO
NEUROCIRUGIA
GRUPO DE COLUANA
M.P. 8296

**SANATORIO DEL SUR**

LAS HERAS 575, San Miguel de Tucumán, Tucumán

Tel:

E-mail::



COSTILLA, ROMINA GISELLE	Cobertura	Preadmisión	Ingreso	Egreso
DNI 32167488 38 años Fec. Nac.: 03/02/1986 S/N, Monteros, Tucumán Cel 3863586945	504-SUBSIDIO DE SALUD (General) 27-32167488-2	Sin Pre Admisión	N° 005969 18/06/2024 11:39	
DIAGNOSTICO: POLITRAUMATISMO MAS TEC		MEDICO: FARHAT, MARIA ALEJANDRA		

23/06/2024 11:57 - 38 años**Interconsulta****MARTINEZ CINTIA DANIELA
INFECTOLOGIA (ADULTOS)****INTERCONSULTA**

Paciente de 38 años, sin antecedentes de enf crónicas, cursa internación nosocomial derivada desde Hospital Padilla por cuadro de TEC grave que requiere neurocirugía de urgencia + trauma cerrado de torax + fractura de clavícula.

Evoluciona en las últimas 24 hs febril, inestable hemodinámicamente, en ARM, diuresis + por sonda vesical, vendaje cefálico seco.

Laboratorio 22/6/24: GB 9400 NS 80% Hb 8.4 Hto 23% Plaquetas 152.000 Urea 12 Creatinina 0.41 Na 118 K 3.18 Cl 95 Lactato 1..27. Gasometría arterial pH 7.44 pCO2 32 pO2 92 HCO3 21 SO2 97% FIO2 25%

TAC de cerebro 22/6/24 seno maxilar derecho ocupado, no impresiona colecciones, pendiente informe.

TAC de torax 22/6/24 infiltrados parenquimatosos bibasales asociados a derrame pleural, pendiente informe.

Se realiza toma de hemocultivos y punción lumbar con hallazgo de fisisco-químico-citológico de LCR patológico: líquido de aspecto turbio, glucosa 50 mg/dl, LDH 118 U/l, proteínas 190 mg/dl, lactato 4.31 mmol/L. 110 cel/mm3 predominio 70% PMN. Ingres a muestra a cultivo bacteriológico.

Por sospecha de meningitis postquirúrgica + cuadro respiratorio intrahospitalario?, inicia tratamiento ATB empírico con MEROPENEM + VANCOMICINA (22/6).

Pronóstico reservado


Dra. CINTIA DANIELA MARTINEZ
CLINICA MEDICA - INFECTOLOGIA
M.P. 9408

**SANATORIO DEL SUR**

LAS HERAS 575, San Miguel de Tucumán, Tucumán

Tel:

E-mail:



COSTILLA, ROMINA GISELLE	Cobertura	Preadmisión	Ingreso	Egreso
DNI 32167488 38 años Fec. Nac.: 03/02/1986 S/N, Monteros, Tucumán Cel 3863586945	504-SUBSIDIO DE SALUD (General) 27-32167488-2	Sin Pre Admisión	Nº 005969 18/06/2024 11:39	
DIAGNOSTICO: POLITRAUMATISMO MAS TEC MEDICO: FARHAT, MARIA ALEJANDRA				

26/06/2024 10:53 - 38 años**Interconsulta****HASBANI ROMINA****NUTRICION****INTERCONSULTA**

- Interconsulta: NUTRICION Paciente de 38 años sin antecedentes patológicos. Ingresó el 18/6 por TEC grave con requerimiento de neurocirugía de urgencia. Actualmente cursando meningitis post quirúrgica, sospecha de NACS. Actualmente recibiendo nutrición enteral por SNG con fórmula polimérica hipercalórica e hiperproteica, SUPPORTAN 42 ml/hora. Aporte calórico de 1500 kcal, aporte proteico 100 gr/día. Peso teórico: 62kg, talla: 166 cm. Buen control metabólico, HGT 140 mg/dl. Buena tolerancia digestiva, catarsis - 1 día. Plan: continuar iguales indicaciones. En control evolutivo.

ROMINA HASBANI
LIC. EN NUTRICION
S.A. SUD**28/06/2024 10:01 - 38 años****Interconsulta****HASBANI ROMINA****NUTRICION****INTERCONSULTA**

- Interconsulta: NUTRICION Paciente de 38 años sin antecedentes patológicos. Ingresó el 18/6 por TEC grave con requerimiento de neurocirugía de urgencia. Actualmente cursando meningitis post quirúrgica, sospecha de NACS. Nutrición enteral suspendida, se retira SNG. Se indica dieta procesada exclusiva, a evaluar volumen de ingesta y tolerancia el fin de semana. Peso teórico: 62kg, talla: 166 cm. Buen control metabólico, HGT 111 mg/dl. Buena tolerancia digestiva, catarsis - 1 día. Plan: se agregan colaciones. En control evolutivo.

ROMINA HASBANI
LIC. EN NUTRICION
S.A. SUD

**SANATORIO DEL SUR**

LAS HERAS 575, San Miguel de Tucumán, Tucumán

Tel:

E-mail:



COSTILLA, ROMINA GISELLE	Cobertura	Preadmisión	Ingreso	Egreso
DNI 32167488 38 años Fec. Nac.: 03/02/1986 S/N, Monteros, Tucumán Cel 3863586945	504-SUBSIDIO DE SALUD (General) 27-32167488-2	Sin Pre Admisión	Nº 005969 18/06/2024 11:39	
DIAGNOSTICO: POLITRAUMATISMO MAS TEC MEDICO: FARHAT, MARIA ALEJANDRA				

28/06/2024 15:08 - 38 años

OVEJERO MARIA EUGENIA

MEDICO

UCI - EVOLUCION DIARIA**APARATO CARDIOVASCULAR**

- ECG: RITMO REGULAR SINUSAL
- Semiología cardiovascular: R1 R2 NORMOFONETICOS SIN R3/R4 SILENCIOS LIBRES
- Frecuencia Cardíaca: 90 lat/min
- Presión arterial máxima: 120
- Presión arterial mínima: 90

• APARATO RESPIRADOR

- Semiología respiratoria: BUENA ENTRADA DE AIRE EN AMBOS CAMPOS PULMONARES- HIPOVENTILACION BIABSA - SIN RUIDOS AGREGADOS
- SatO2 max: 98 %
- SatO2min: 94
- FrR Max: 20
- FrR Min: 16
- Asistencia Respiratoria: Bigotera
- FiO2: 28 %

• ABDOMEN

- Semiología abdominal: BLANDO DEPRESIBLE INDOLORO RHA + CAT NEG 24HS

• APARATO NERVIOSO

- Semiología neurológica: VIGIL, OTE, MOVILIZA 4 MIEMBROS, PUPILAS ISOCORICAS Y REACTIVAS - GLASGOW 15/15 (O4V5M6)

• NUTRICIONAL

- Vía de Administración: Vía Oral

• ACCESOS VASCULARES

- Catéter Arterial: Localización: Días: Estado: Fecha:
- Catéter Venoso: 18/6 VCSCI
- Catéter de Diálisis: Localización: Días: Estado: Fecha:

• INFECTOLÓGICO

- Fiebre > 38,3 °C: NO
- Cultivos: 22/6 HCX2 NEG - 23/6 LCR NEG (FSCO-QMCO CEL 110 PMN 70% - AL 4) - 24/6 MINIBAL NEG
- Esquema ATB: 22/6 VANCOMICINA + MEROPENEM P/ 14 DIAS
- Días ATB: 6

• OTROS

- Interpretación Fisopatológica: PCTE DE 38 AÑOS SIN ANTECEDENTES PATOLOGICOS CONOCIDOS INGRESA

**SANATORIO DEL SUR**

LAS HERAS 575, San Miguel de Tucumán, Tucumán

Tel:

E-mail:.



COSTILLA, ROMINA GISELLE	Cobertura	Preadmisión	Ingreso	Egreso
DNI 32167488 38 años Fec. Nac.: 03/02/1986 S/N , Monteros, Tucumán Cel 3863586945	504-SUBSIDIO DE SALUD (General) 27-32167488-2	Sin Pre Admisión	Nº 005969 18/06/2024 11:39	
DIAGNOSTICO: POLITRAUMATISMO MAS TEC MEDICO: FARHAT, MARIA ALEJANDRA				

EL 18/6 DERIVADA DE HP POR INCIDENTE DE TRANSITO - CICLISTA SIN CASCO ARROLLADA - PRESENTA TEC GRAVE MARSHAL III - TC ENCEFALO CONTUSION FTP IZQ + EDEMA CEREBRAL + DLM Y, TRAUMA CERRADO DE TORAX CON CONTUSION PULMONAR BILATERAL - GLASGOW INGRESO 14/15 EVOLUCIONA CON DETERIORO DEL SENSORIO + CONVULSION CON REQUERIMIENTO DE IOT/ARM - SE REALIZA EVACUACION NEUROQUIRURGICA - EVOLUCIONA CON INESTABILIDAD HEMODINAMICA + FIEBRE ACTUALMENTE CURSANDO MENINGITIS POSQUIRURGICA BAJO TTO ATB EMPIRICO - EXTUBACION PROGRAMADA 27/6 - CONTINUA CONTROL -PRONOSTICO RESERVADO

- Evolución de guardia: PCTE LUCIDA. AFEBRIL. HEMODINAMICAMENTE COMPENSADA. VENTILACION ESPONTANEA CON BUENA SUFICIENCIA RESPIRATORIA, CON OXIGENOTERAPIA EN DESCENSO. TOLERA NUTRICION VIA ORAL. FUNCIONES FISIOLÓGICAS CONSERVADAS. SE INDICA RETIRAR SONDAGE VESICAL.
- SE SOLICITA REEVALUACION POR TRAUMATOLOGIA PRA ESTABILIZACION DE FRACTURA COMPLEJA DE CLAVICULA DERECHA.
- CONTINUA CON IGUAL CONDCUTA INFECTOLOGICA


DR. HABIB ISMAEL ALFREDO
M.P. 2483
DIRECTOR MEDICO
SANATORIO DEL SUR S.A


DR. EUGENIA OVERO
MEDICO
MAT. PNEU. N° 8879

ADJUNTO DOCUMENTACIÓN. INFORMO SOLICITUD DE HISTORIA CLINICA AL SANATORIO DEL SUR.

UNIDAD FISCAL DE INVESTIGACIÓN Y ENJUICIAMIENTO ESP. EN DELITOS C/ LA PROPIEDAD Y C/ LA INTEGRIDAD FÍSICA.

CAUSA: “EDUARDO ALBERTO MONTEROS S/ LESIONES CULPOSAS”.

LEGAJO N°: M-003947/2024.

CANDELA ALAMO, M.P 11.001, abogada patrocinante del **Sr. LUIS MIGUEL VAZQUEZ**, quien actúa en representación de la víctima, al Sr. Fiscal respetuosamente digo:

I.- Que vengo por la presente, a adjuntar documentación que tengo en mi poder y que considero útil a la presente investigación. Pido se agregue y se tenga presente.

II.- Asimismo, informo que en fecha 02/07/2024, se solicitó por escrito al Sanatorio del Sur la Historia Clínica correspondiente a la paciente Romina Giselle Costilla, fundamentando que si bien esta última no está dada de alta (motivo por el cual no pueden expedir Historia Clínica), esta parte está impulsando la causa penal, por lo que, se le otorgó un plazo máximo de 48hs para remitirla. Pido se tenga presente. -

JUSTICIA. -



REPUBLICA ARGENTINA - MERCOSUR
REGISTRO NACIONAL DE LAS PERSONAS
MINISTERIO DEL INTERIOR Y TRANSPORTE

DOCUMENTO NACIONAL DE IDENTIDAD



Apellido / Surname
COSTILLA

Nombre / Name
ROMINA GISELLE

Sexo / Sex	Nacionalidad / Nationality	Ejemplar
F	ARGENTINA	A

Fecha de nacimiento / Date of birth
03 FEB / FEB 1986

Fecha de emisión / Date of issue
15 AGO / AUG 2014

Fecha de vencimiento / Date of expiry
15 AGO / AUG 2029

[Handwritten Signature]

FIRMA IDENTIFICADOR / SIGNATURE

Documento / Document

32.167.488

Trámite N° / Of. ident.
00288982355
8126





REPUBLICA ARGENTINA - MERCOSUR
REGISTRO NACIONAL DE LAS PERSONAS
MINISTERIO DEL INTERIOR Y TRANSPORTE



Apellido / Surname
VAZQUEZ

Nombre / Name
LUIS MIGUEL

Sexo / Sex
M

Nacionalidad / Nationality
ARGENTINA

Ejemplar
A

Fecha de nacimiento / Date of birth
17 ABR/ APR 1983

Fecha de emisión / Date of issue
15 AGO/ AUG 2014

Fecha de vencimiento / Date of expiry
15 AGO/ AUG 2029


FIRMA IDENTIFICADOR/ SIGNATURE

Documento / Document

29.879.268

Trámite N° / Of. ident.
00288982159
8126





doi:10.1371/journal.pone.0141071.g001

Scanned with CamScanner



HISTORIA CLINICA

Apellido: COSTILLA
Nombre: ROMINA GISELLE
Domicilio: SOBRE RUTA 325 N°:sn B°:ISLA SAN JOSE
Edad: 38A
Localidad: MONTEROS
Obra Social: 915001915001 - SUBSIDIO DE SALUD

DNI: 32167488
Fecha Nac.: 03/02/1986
Teléfono:
H. C.: 0



18/06/2024 HOSPITAL ANGEL C. PADILLA

Origen: GUARDIA Especialidad:
Fecha: 18/06/2024 Horario: 10:18
PROFESIONAL ENFERMERO : SOSA, DANIELA ARAKENA(MP:8174)
Glasgow:

Diagnóstico: POLITRAUMATISMO CON TRAUMATISMO ENCEFALOCRANEANO
(T07-Traumatismos múltiples, no especificados)

Tratamiento: Administración Med.:
PHP SF 35G : 8Hs. | DICLOFENAC 1 AMP C 12 HS : 8Hs. | RANITIDINA 1 AMP C 8HS : 8Hs. | RELIVERAN 1
AMP C 8HS : 8Hs. | CPV : 8Hs. |

Origen: GUARDIA Especialidad:
Fecha: 18/06/2024 Horario: 10:16
PROFESIONAL MEDICO : RODRIGUEZ DELGADO, DANIEL SEBASTIAN(MP:7003)
Glasgow: 8

Diagnóstico: POLITRAUMATISMO CON TRAUMATISMO ENCEFALOCRANEANO
(T07-Traumatismos múltiples, no especificados)

Evolución: paciente con plt en arm ventila ambos campos pulmonares con hipoventilacion bibasal, abdomen blando
depresible con rha+. TAC toracoabdominal: no evidencia patologia de resolucion quirurgica.

Origen: GUARDIA Especialidad:
Fecha: 18/06/2024 Horario: 10:12
PROFESIONAL MEDICO : DIAZ SAL, RODOLFO VICENTE CIRILO(MP:8415)
Glasgow: 8

Diagnóstico: POLITRAUMATISMO CON TRAUMATISMO ENCEFALOCRANEANO
(T07-Traumatismos múltiples, no especificados)

Evolución: NEUROCIRUGIA
Paciente de 38 años de edad ingresa por plt tec en tc de cerebro se evidencia HSA Traumática FTP Izq
contusion temporal Izq, frotal sin desvio de línea media. Indico internación en UTI, control
neurointensivo.

Origen: GUARDIA Especialidad:
Fecha: 18/06/2024 Horario: 09:33
PROFESIONAL ENFERMERO : SOSA, DANIELA ARAKENA(MP:8174)
Glasgow: 8

Diagnóstico: POLITRAUMATISMO CON TRAUMATISMO ENCEFALOCRANEANO
(T07-Traumatismos múltiples, no especificados)

Tratamiento: Administración Med.:
PHP 28 GOTAS POR MINUTO SF : 9Hs. | ETOMIDATO 1AMP : 9Hs. | SUCCINILCOLINA 1AMP : 9Hs. | MIDAZOLAM
1AMP : 9Hs. | TUBO 7,5 : 9Hs. | FILTRO HME : 9Hs. | TUBULADURA DE CRISTAL : 9Hs. | CIRCUITO CERRADO
DE ASPIRACION : 9Hs. | 5 AMP FENTANILO A PASAR A 11ML/H : 9Hs. | 20AMP MIDAZOLAM A PASAR A 11ML /H
: 9Hs. |

Origen: GUARDIA Especialidad:
Fecha: 18/06/2024 Horario: 08:54
PROFESIONAL MEDICO : BEJAR, IGNACIO(MP:10420)
Glasgow: 8

Diagnóstico: POLITRAUMATISMO CON TRAUMATISMO ENCEFALOCRANEANO
(T07-Traumatismos múltiples, no especificados)

Evolución: Parenteral Nro.: 1 PHP 28 GOTAS POR MINUTO SF | Medicamento Nro.: 1 ETOMIDATO 1AMP | Medicamento
Nro.: 2 SUCCINILCOLINA 1AMP | Medicamento Nro.: 3 MIDAZOLAM 1AMP | Medicamento Nro.: 4 TUBO 7,5 |



HISTORIA CLINICA

Apellido: COSTILLA
Nombre: ROMINA GISELLE
Domicilio: SOBRE RUTA 325 N°.sn B. ISLA SAN JOSE
Edad: 38A
Localidad: MONTEROS
Obra Social: 915001 915001 - SUBSIDIO DE SALUD

DNI 32167488
Fecha Nac.: 03/02/1986
Teléfono:
H. C.: 0



Medicamento Nro.: 5 FILTRO HME | Medicamento Nro.: 6 TUBULADURA DE CRISTAL | Medicamento Nro.: 7 CIRCUITO CERRADO DE ASPIRACION | Medicamento Nro.: 8 5 AMP FENTANILO A PASAR A 11ML/H | Medicamento Nro.: 9 20AMP MIDAZOLAM A PASAR A 11ML /H |

Origen: GUARDIA Especialidad:
Fecha: 18/06/2024 Horario: 08:52
PROFESIONAL MEDICO : BEJAR, IGNACIO(MP:10420)
Glasgow: 8
Diagnóstico: POLITRAUMATISMO CON TRAUMATISMO ENCEFALOCRANEANO
(T07-Traumatismos múltiples, no especificados)
Evolución: paciente presenta deterioro del sensorio, episodio convulsivo con posterior mala mecanica respiratoria, cumple criterios de lot y se procede a realizarla, se comunica a familiares.

Origen: GUARDIA Especialidad:
Fecha: 18/06/2024 Horario: 08:05
PROFESIONAL MEDICO : ZARATE, ALEJANDRA KARINA(MP:8769)
Glasgow: 14
Diagnóstico: POLITRAUMATISMO CON TRAUMATISMO ENCEFALOCRANEANO
(T07-Traumatismos múltiples, no especificados)
Evolución: PACIENTE QUE SE ENCUENTRA HEMODINAMICAMENTE ESTABLE, CON PARAMETROS VITALES NORMALES PASA A GUARDIA SIGUIENTE PARA CONTROL, REALIZACION DE ESTUDIOS COMPLEMENTARIOS Y EVALUACION POR ESPECIALIDADES

Origen: GUARDIA Especialidad:
Fecha: 18/06/2024 Horario: 08:04
PROFESIONAL MEDICO : ZARATE, ALEJANDRA KARINA(MP:8769)
Glasgow: 14
Diagnóstico: POLITRAUMATISMO CON TRAUMATISMO ENCEFALOCRANEANO
(T07-Traumatismos múltiples, no especificados)
Evolución: Parenteral Nro.: 1 PHP SF 35G | Medicamento Nro.: 1 DICLOFENAC 1 AMP C 12 HS | Medicamento Nro.: 2 RANITIDINA 1 AMP C 8HS | Medicamento Nro.: 3 RELIVERAN 1 AMP C 8HS | Medicamento Nro.: 4 CPV |

Origen: GUARDIA Especialidad:
Fecha: 18/06/2024 Horario: 08:03
PROFESIONAL MEDICO : ZARATE, ALEJANDRA KARINA(MP:8769)
Glasgow: 14
Diagnóstico: POLITRAUMATISMO CON TRAUMATISMO ENCEFALOCRANEANO
(T07-Traumatismos múltiples, no especificados)
Evolución: Aparente otorragia izquierda

Origen: GUARDIA Especialidad:
Fecha: 18/06/2024 Horario: 08:03
PROFESIONAL MEDICO : ZARATE, ALEJANDRA KARINA(MP:8769)
Glasgow: 14
Diagnóstico: POLITRAUMATISMO CON TRAUMATISMO ENCEFALOCRANEANO
(T07-Traumatismos múltiples, no especificados)
Evolución: Paciente que ingresa por tec y plt por accidente bicicleta con auto con excoñaciones en rostro
SNC: vigil, pupilas isocoricas reactivas, con G14/15 no colabora con el interrogatorio
Aparato respiratorio: Buena entrada de aire ACP sin ruido agregados. Buena mecanica respiratoria
Abdomen: blando, depresible, indoloro
Aparato Cardiovascular: R1 R2 presentes normofonebicos
Miembros: Moviliza 4 miembros
Se solicita los siguientes estudios:



HISTORIA CLINICA

Apellido: COSTILLA
Nombre: ROMINA GISELLE
Domicilio: SOBRE RUTA 325 N°.sn B°.ISLA SAN JOSE
Edad: 38A
Localidad: MONTEROS
Obra Social: 915001915001 - SUBSIDIO DE SALUD

DNI 32167488
Fecha Nac.: 03/02/1986
Teléfono:
H. C.: 0



tac cerebro cervical torax abdomen y pelvis
laboratorio
coagulacion
lc con neurocirugia, Cirugia, Traumatologia

Origen: GUARDIA/SIGNOS VITALE

Fecha: 18/06/2024 Horario: 08:00

PROFESIONAL ENFERMERO : SOSA, DANIELA ARAKENA(MP-8174)

Detalle:	TA Sistolica:	139.00	Peso:	-	Perim. Cefalico:	-	I.M.C.:	-
	TA Diastolica:	77.00	Talla:	-	Temp. Axilar:	-	Sat. Oxigeno:	99
	Frecuencia Cardiaca:	78	Frecuencia Resp.:	17	Temp. Rectal:	-	NIHS:	-
	Diuresis:	-	Drenaje:	-	Sonda:	-	Sonda Vesical:	-
	Ing. Via Oral:	-	Ing. Via Endov.:	-	Otros Ing:	-	Otros Egr:	-
	Fio2:	-	Agua Endogena:	-		-	Catarsis:	-
	Basales:	-	Temp. Respiratoria:	-		-		-
	Hemoglucotest:	-	Hora:	-		-		-
	Corrección [UI]:	-	Hora Corrección:	-		-		-
	Dieta:	-	Adm. LECHE:	-	Cantidad:	-	Fecha:	-
	Oxigeno:	-		-	Flujo:	-		-

18/06/2024 HOSPITAL DE MONTEROS "GENERAL LAMADRID"

Origen: GUARDIA Especialidad:

Fecha: 18/06/2024 Horario: 07:33

PROFESIONAL MEDICO : GIMENEZ, JOSE ABRAHAM(MP-7195)

Glasgow: 15

Diagnóstico: TEC GRAVE

(S09.9-Traumatismo de la cabeza, no especificado)

Evolución: paciente que ingresa x shockroom con tec grave por accidente de transito en ruta bicicleta auto, con glasgow 11/15, otorragia, desorientacion, respuesta al dolor, pupilas isocoricas mioticas sin rta a la luz, se realiza dexametasona, diclofenas antiinflamatorios, se deriva a hospital padilla.

Origen: GUARDIA/SIGNOS VITALE

Fecha: 18/06/2024 Horario: 07:00

PROFESIONAL ENFERMERO : RIVERO, ROXANA MABEL(MP-2981)

Detalle:	TA Sistolica:	140.00	Peso:	-	Perim. Cefalico:	-	I.M.C.:	-
	TA Diastolica:	94.00	Talla:	-	Temp. Axilar:	-	Sat. Oxigeno:	97
	Frecuencia Cardiaca:	66	Frecuencia Resp.:	-	Temp. Rectal:	-	NIHS:	-
	Diuresis:	-	Drenaje:	-	Sonda:	-	Sonda Vesical:	-
	Ing. Via Oral:	-	Ing. Via Endov.:	-	Otros Ing:	-	Otros Egr:	-
	Fio2:	21	Agua Endogena:	-		-	Catarsis:	-
	Basales:	-	Temp. Respiratoria:	-		-		-
	Hemoglucotest:	-	Hora:	-		-		-
	Corrección [UI]:	-	Hora Corrección:	-		-		-
	Dieta:	-	Adm. LECHE:	-	Cantidad:	-	Fecha:	-
	Oxigeno:	-		-	Flujo:	-		-

Observaciones: SE RECIBE GUARDIA CON PCTE EN SHOCK ROOM CON DX DE TEC GRAVE - GLASGOW 11/15, CON OTORRAGIA. INGRESADA POR ACCIDENTE DE TRANSITO. PRESENTA ESCORIACIONES EN MANOS Y ROSTRO. VÍA PERIFÉRICA PERMEABLE (ABB 18). SE COLOCA APOYO DE O2 CON CÁNULA NASAL. SE DERIVA A HOSP PADILLA PARA EVALUACIÓN NEUROLÓGICA.



HISTORIA CLINICA

Apellido: COSTILLA
Nombre: ROMINA GISELLE
Domicilio: SOBRE RUTA 325 N°.sn B°.ISLA SAN JOSE
Edad: 38A
Localidad: MONTEROS
Obra Social: 915001915001 - SUBSIDIO DE SALUD

DNI: 32167488
Fecha Nac.: 03/02/1986
Teléfono:
H. C.: 0



Origen: GUARDIA/SIGNOS VITALE
Fecha: 18/06/2024 Horario: 07:00

PROFESIONAL ENFERMERO : RIVERO, ROXANA MABEL(MP-2981)

Detalle:	TA Sistólica:	140.00	Peso:	-	Perim. Cefálico:	-	I.M.C.:	-
	TA Diastólica:	94.00	Talla:	-	Temp. Axilar:	-	Sat. Oxígeno:	97
	Frecuencia Cardíaca:	66	Frecuencia Resp.:	-	Temp. Rectal:	-	NIHS:	-
	Diuresis:	-	Drenaje:	-	Sonda:	-	Sonda Vesical:	-
	Ing. Via Oral:	-	Ing. Via Endov.:	-	Otros Ing.:	-	Otros Egr.:	-
	Fio2:	21	Agua Endógena:	-			Catarsis:	-
	Basales:	-	Temp. Respiratoria:	-				
	Hemoglucotest:	-	Hora:	-				
	Corrección [UI]:	-	Hora Corrección:	-				
	Dieta:	-	Adm. LECHE:	-	Cantidad:	-	Fecha:	-
	Oxígeno:	-			Flujo:	-		
Observaciones:	SE RECIBE GUARDIA CON PCTE EN SHOCK ROOM CON DX DE TEC GRAVE - GLASGOW 11/15. CON OTORRAGIA. INGRESADA POR ACCIDENTE DE TRANSITO. PRESENTA ESCORIACIONES EN MANOS Y ROSTRO. VÍA PERIFÉRICA PERMEABLE (ABB 18). SE COLOCA APOYO DE O2 CON CÁNULA NASAL. SE DERIVA A HOSP PADILLA PARA EVALUACIÓN NEUROLÓGICA.							

27/05/2024 HOSPITAL DE MONTEROS 'GENERAL LAMADRID'

Origen: GUARDIA/SIGNOS VITALE
Fecha: 27/05/2024 Horario: 14:41

PROFESIONAL ENFERMERO : BORDA, JESICA LORENA(MP 3893)

Detalle:	TA Sistólica:	116.00	Peso:	-	Perim. Cefálico:	-	I.M.C.:	-
	TA Diastólica:	82.00	Talla:	-	Temp. Axilar:	36.00	Sat. Oxígeno:	98
	Frecuencia Cardíaca:	86	Frecuencia Resp.:	-	Temp. Rectal:	-	NIHS:	-
	Diuresis:	-	Drenaje:	-	Sonda:	-	Sonda Vesical:	-
	Ing. Via Oral:	-	Ing. Via Endov.:	-	Otros Ing.:	-	Otros Egr.:	-
	Fio2:	-	Agua Endógena:	-			Catarsis:	-
	Basales:	-	Temp. Respiratoria:	-				
	Hemoglucotest:	-	Hora:	-				
	Corrección [UI]:	-	Hora Corrección:	-				
	Dieta:	-	Adm. LECHE:	-	Cantidad:	-	Fecha:	-
	Oxígeno:	-			Flujo:	-		

07/12/2023 HOSPITAL DE MONTEROS 'GENERAL LAMADRID'

Origen: GUARDIA/SIGNOS VITALE
Fecha: 07/12/2023 Horario: 06:57

PROFESIONAL ENFERMERO : OCARANZA, VERONICA ELIZABETH(MP-9999)



HISTORIA CLINICA

Apellido: COSTILLA
 Nombre: ROMINA GISELLE
 Domicilio: SOBRE RUTA 325 N°.sn B° ISLA SAN JOSE
 Edad: 38A
 Localidad: MONTEROS
 Obra Social: 915001915001 - SUBSIDIO DE SALUD

DNI: 32167488
 Fecha Nac.: 03/02/1986
 Teléfono:
 H. C.: 0



Detalle:	TA Sistólica:	116.00	Peso:	-	Perim. Cefálico:	-	I.M.C.:	-
	TA Diastólica:	86.00	Talla:	-	Temp. Axilar:	35.60	Sat. Oxígeno:	98
	Frecuencia Cardíaca:	73	Frecuencia Resp.:	-	Temp. Rectal:	-	NIHS:	-
	Diuresis:	-	Drenaje:	-	Sonda:	-	Sonda Vesical:	-
	Ing. Via Oral:	-	Ing. Via Endov.:	-	Otros Ing.:	-	Otros Egr.:	-
	Fio2:	-	Agua Endógena:	-			Catarsis:	-
	Basales:	-	Temp. Respiratoria:	-				
	Hemoglucotest:	-	Hora:	-				
	Corrección [UI]:	-	Hora Corrección:	-				
	Dieta:	-	Adm. LECHE:	-	Cantidad:	-	Fecha:	-
	Oxígeno:	-			Flujo:	-		

31/12/2022 HOSPITAL DE MONTEROS "GENERAL LAMADRID"

Origen: GUARDIA/SIGNOS VITALE
 Fecha: 31/12/2022 Horario: 15:00
 PROFESIONAL ENFERMERO: GOMEZ, MARTA VERONICA(MP 5064)

Detalle:	TA Sistólica:	-	Peso:	-	Perim. Cefálico:	-	I.M.C.:	-
	TA Diastólica:	-	Talla:	-	Temp. Axilar:	-	Sat. Oxígeno:	-
	Frecuencia Cardíaca:	-	Frecuencia Resp.:	-	Temp. Rectal:	-	NIHS:	-
	Diuresis:	-	Drenaje:	-	Sonda:	-	Sonda Vesical:	-
	Ing. Via Oral:	-	Ing. Via Endov.:	-	Otros Ing.:	-	Otros Egr.:	-
	Fio2:	-	Agua Endógena:	-			Catarsis:	-
	Basales:	-	Temp. Respiratoria:	-				
	Hemoglucotest:	-	Hora:	-				
	Corrección [UI]:	-	Hora Corrección:	-				
	Dieta:	-	Adm. LECHE:	-	Cantidad:	-	Fecha:	-
	Oxígeno:	-			Flujo:	-		
Observaciones:	PCTE QUE INGRESA POR GM POR PRESENTAR DOLOR ABDOMINAL, ES EVALUADA POR DRA OLEA, SE REALIZA TTO INDICADO.							

Origen: GUARDIA/SIGNOS VITALE
 Fecha: 31/12/2022 Horario: 14:58
 PROFESIONAL ENFERMERO: MURUAGA, MARIA DEL ROSARIO(MP:3975)

Detalle:	TA Sistólica:	119.00	Peso:	-	Perim. Cefálico:	-	I.M.C.:	-
	TA Diastólica:	90.00	Talla:	-	Temp. Axilar:	35.90	Sat. Oxígeno:	98
	Frecuencia Cardíaca:	75	Frecuencia Resp.:	-	Temp. Rectal:	-	NIHS:	-
	Diuresis:	-	Drenaje:	-	Sonda:	-	Sonda Vesical:	-
	Ing. Via Oral:	-	Ing. Via Endov.:	-	Otros Ing.:	-	Otros Egr.:	-
	Fio2:	-	Agua Endógena:	-			Catarsis:	-
	Basales:	-	Temp. Respiratoria:	-				
	Hemoglucotest:	-	Hora:	-				
	Corrección [UI]:	-	Hora Corrección:	-				
	Dieta:	-	Adm. LECHE:	-	Cantidad:	-	Fecha:	-
	Oxígeno:	-			Flujo:	-		

26/09/2022 HOSPITAL DE MONTEROS "GENERAL LAMADRID"



HISTORIA CLINICA

Apellido: COSTILLA
 Nombre: ROMINA GISELLE
 Domicilio: SOBRE RUTA 325 N°.sn B° ISLA SAN JOSE
 Edad: 38A
 Localidad: MONTEROS
 Obra Social: 915001915001 - SUBSIDIO DE SALUD

DNI: 32167488
 Fecha Nac.: 03/02/1986
 Teléfono:
 H. C.: 0



Origen: GUARDIA/SIGNOS VITALE

Fecha: 26/09/2022 Horario: 18:04

PROFESIONAL ENFERMERO : PACHECO, DEBORA NATALIA(MP.4042)

Detalle:	TA Sistólica:	118.00	Peso:	-	Perim. Cefálico:	-	I.M.C.:	-
	TA Diastólica:	78.00	Talla:	-	Temp. Axilar:	-	Sat. Oxígeno:	-
	Frecuencia Cardíaca:	120	Frecuencia Resp.:	-	Temp. Rectal:	-	NIHS:	-
	Diuresis:	-	Drenaje:	-	Sonda:	-	Sonda Vesical:	-
	Ing. Via Oral:	-	Ing. Via Endov.:	-	Otros Ing:	-	Otros Egr:	-
	Fio2:	-	Agua Endógena:	-			Catarsis:	-
	Basales:	-	Temp. Respiratoria:	-				
	Hemoglucotest:	-	Hora:	-				
	Corrección [UI]:	-	Hora Corrección:	-				
	Dieta:	-	Adm. LECHE:	-	Cantidad:	-	Fecha:	-
	Oxígeno:	-			Flujo:	-		

CONSTANCIA POLICIAL

-----El funcionario de Policía que suscribe CERTIFICA que en dependencia se instruyen las actuaciones procesales caratuladas CAUSA: LESIONES CULPOSAS- VICTIMA: COSTILLA GISELLE ROMINA- CAUSANTE: MONTEROS EDUARDO ALBERTO- OCURRIDO: A HORAS 06:30 APROX. INTERVIENE: UNIDAD FISCAL DE DELITOS CONTRA LA PROPIEDAD E INTEGRIDAD FISICA C.J MONTEROS.

RESEÑA DEL HECHO: Que en la fecha y siendo horas 06:30" aproximadamente, se recepciona un llamado telefónico a esta unidad de orden Público, donde solicitan la presencia de personal policial en Ruta 325 km. 1 (altura de matadero) de esta ciudad, ya que se habría producido un accidente de tránsito. Motivo por el cual el actuario y en el móvil TUC 0441 conducido por cabo 1º González Raúl con el apoyo del Agente Torres Pablo y Agente Galván Marcos, nos constituimos al lugar antes mencionado. Siendo horas 06:40" llegamos al lugar, y constatamos la veracidad de los hechos, observando que el accidente se produjo en Ruta 325 (altura de Frigorífico) de esta ciudad, entre UN AUTOMOVIL marca VOLKSWAGEN, modelo GOL POWER, dominio IKD931 y UNA BICICLETA de Dama, marca RIVADAVIA, de (paseo), de color ROSA, (con canasto y portaequipaje). Se hace constar que al momento de nuestra llegada al lugar se encontraba presente Personal de Patrulla Motorizada Monteros, quienes informan que la conductora de la bicicleta fue trasladada en Ambulancia del Sistema de Emergencias 107 TUC 3445 conducido por Chico Oscar (chofer) y enfermero Cardozo Fernando, desde el lugar, hacia el Hospital local. En resguardo del lugar del hecho quedó afectado Personal de Patrulla Motorizada y Personal de Comisaria. Seguidamente se comisiona al nosocomio local al Cabo 1º González Raúl en el TUC 0441 con el Cabo Romano Lucas, quien al llegar al lugar informa que la conductora de la Bicicleta seria la Sra. Costilla Romina Giselle, argentina, instruida, empleada doméstica, de 38 años de edad, DNI N° 32.167.488, domiciliada en Ruta 325 Km. 1, Isla San José, de la Ciudad de Monteros, quien fue asistida por la médica de Turno Dra. Giselle Méndez, quien le diagnóstico Politraumatismos, Tec, con pérdida de conocimiento, y para una mejor atención es derivada al Hospital Angel C. Padilla. Lo antes narrado se le puso en conocimiento al Ministerio Público Fiscal interviniente en la persona del Auxiliar Fiscal Dr. Larry Cesar, quien interiorizado de los pormenores del presente hecho dispone que se de Intervención a Personal de Criminalística Oeste, que se le hagan los exámenes de rigor a los conductores, y que los vehículos queden en calidad de SECUESTRO. INSPECCIÓN OCULAR: El lugar del hecho es en Ruta 325 km. 1, Monteros, al llegar al lugar del hecho es de noche, con poca iluminación artificial (alumbrado público, sobre banquina Norte). La ruta en buen estado de conservación,

con sentido de circulación de Este a Oeste y viceversa, en la calzada, se observan líneas blancas continuas a los costados y en el medio entrecortadas, en la calzada Sur que circula de Este a Oeste se observa una BICICLETA marca Rivadavia, color Rosa, con su frente hacia el Oeste, la misma tirada sobre su costado izquierdo (con el cuadro y manubrio en la calzada y las ruedas en la banquina), presenta daños en la parte trasera (rueda, guardabarros y portaequipaje), y a 90 metros aprox. al Oeste de la bicicleta se observa sobre la Banquina Sur, un AUTOMÓVIL marca Volkswagen modelo Gol dominio IKD 931, de color rojo, con su frente hacia el cardinal Oeste, con daños en la parte delantera derecha (guardabarros, óptica, capot y parabrisas). Se hace constar que sobre la Banquina a la par de la bicicleta se observa una mancha color pardo rojiza (aparentemente sangre), y una parte del guardabarros de color rojo, como así también se observa una zapatilla. No se observan: semáforos, reductores de velocidad. Se levantan los apuntes necesarios para la confección de un croquis ilustrativo y se dio intervención a la División Criminalística Oeste para la confección de la correspondiente carpeta técnica, quienes se hacen presente en el lugar del hecho y realizan el trabajo y una vez concluido, se procedió a trasladar a los vehículos a esta dependencia Policial, donde quedaron en calidad de SECUESTRO. Se hace constar que se le realizaron los exámenes correspondientes e incluído TEST CLINICO al conductor del automóvil. Se comunicó con el destacamento del Hospital Angel C. Padilla, siendo atendido por el Cabo quien informa que la Sra. Costilla fue asistida por el médico de turno, quien le diagnóstico POLITRAUMATISMOS Y TEC GRAVE.

-----A solicitud de la parte interesada y a los fines de ser presentada ante las autoridades que la requieran, se expide la presente constancia policial en la comisaria de Monteros, Provincia de Tucumán, a los DIECIOCHO días del mes de Junio del año Dos Mil VEINTICUATRO-----



GUTIERREZ, JUAN ANTONIO
Policia de Tucuman
Comisaria de Monteros

Denuncias Digitales

Usuario conectado: LUMRODRIGUEZ

En la fecha se hace presente una persona quien manifiesta deseos de realizar denuncia penal, a quien se le hace conocer las previsiones del artículo 245 y 275 del CP que a continuación se transcriben:

Art. 245 CP: 'Se impondrá prisión de dos meses a un año o multa de [setecientos cincuenta a doce mil quinientos pesos] al que denunciare falsamente un delito ante la autoridad'. Art. 275 CP: 'Será reprimido con prisión de un mes a cuatro años, al testigo, perito, o interprete que afirmare una falsedad o negare o callare la verdad, en todo o en parte, en su deposición, informe, traducción o interpretación, hecha ante la autoridad competente. Si el falso testimonio se cometiere en una causa criminal, en perjuicio del inculpado, la pena será de uno a diez años de reclusión o prisión. En todos los casos se impondrá al reo, además, inhabilitación absoluta por doble tiempo del de la condena.'

Leída en voz alta, manifiesta comprender los artículos antes mencionados y ratifica su deseo de radicar denuncia.

FECHA ACTA: 18/06/2024 12:48:40

ACTA: A-377473/2024
LEGAJO: SIN ASIGNAR
FISCALIA: UFDT MONTEROS

COMISARIA: COMISARIA MONTEROS
OFICIAL PPAL QUIEN FIRMA EL ACTA: GUNTHER, JUAN ANTONIO
OFICIAL RESPONSABLE: RODRIGUEZ, LUCAS MATIAS
OFICIAL QUE SECUNDA: Rodríguez, Lucas Matias

CON MEDIDA: NO
VIOLENCIA DE GENERO: NO
PRESOS: NO

CAUSA: LESIONES CULPOSAS
DELITO: LESIONES CULPOSAS

DATOS DEL HECHO

FECHA DEL HECHO: 18/06/2024
HORA DEL HECHO: 06:30:00
LUGAR DEL HECHO: Ruta 325 km. 1
LOCALIDAD: MONTEROS

DATOS DE LA/S VICTIMA/S

NOMBRE: ROMINA GISELLE
APELLIDO: COSTILLA
DNI: 32167488
FECHA DE NACIMIENTO: 31/12/1969
EDAD: 38
PROFESION: empleada domestica
ESTADO CIVIL: NO APORTA
TELEFONO: 3815721776
DOMICILIO: Ruta 325 km. 1, Isla San José
LOCALIDAD: A DETERMINAR
CORREO ELECTRONICO: NO APORTA

DATOS IMPUTADO/S

NOMBRE: Eduardo Alberto
APELLIDO: Monteros
DNI: NO APORTA
FECHA DE NACIMIENTO: 26/03/1948
EDAD: 76
PROFESION: Abogado
ESTADO CIVIL: viudo
TELEFONO: NO APORTA
DOMICILIO: calle Tucumán 564, Barrio Villa Alcira
LOCALIDAD: MONTEROS
CORREO ELECTRONICO: NO APORTA
ALIAS: NO APORTA
OBSERVACIONES: NO APORTA

RELATO DEL HECHO

ACTA DE PROCEDIMIENTO E INSPECCIÓN OCULAR: En la ciudad de Monteros, Departamento homónimo, Provincia de Tucumán, a los DIECIOCHO días del mes de JUNIO del año DOS MIL VEINTICUATRO, siendo horas DIEZ, el funcionario de Policía que suscribe Oficial Ayudante RODRIGUEZ LUCAS MATIAS, Dependiente del Departamento General de Policía, con funciones de Auxiliar de Turno en la Comisaría local, secundado en este acto, por la Agente Mamani Yenny Maribel, labro la presente a los efectos legales de dejar debidamente documentado lo siguiente: Que en la fecha y siendo horas 06:30* aproximadamente, se recepciona un llamado telefónico a esta unidad de orden Público, donde solicitan la presencia de personal policial en Ruta 325 km. 1 (altura de matadero) de esta ciudad, ya que se habría producido un accidente de tránsito. Motivo por el cual el actuario y en el móvil TUC 0441 conducido por cabo 1º González Raúl con el apoyo del Agente Torres Pablo y Agente Galván Marcos, nos constituimos al lugar antes mencionado. Siendo horas 06:40* llegamos al lugar, y constatamos la veracidad de los hechos, observando que el accidente se produjo en Ruta 325 (altura de Frigorífico) de esta ciudad, entre UN AUTOMOVIL marca VOLKSWAGEN, modelo GOL POWER, dominio IKD931 y UNA BICICLETA de Dama, marca RIVADAVIA, de (paseo), de color ROSA, (con canasto y portaequipaje). Se hace constar que al momento de nuestra llegada al lugar se encontraba presente Personal de Patrulla Motorizada Monteros, quienes informan que la conductora de la bicicleta fue trasladada en Ambulancia del Sistema de Emergencias 107 TUC 3445 conducido por Chico Oscar (chofer) y enfermero Cardozo Fernando, desde el lugar, hacia el Hospital local. En resguardo del lugar del hecho quedó afectado Personal de Patrulla Motorizada y Personal de Comisaría. Seguidamente se comisiona al nosocomio local al Cabo 1º González Raúl en el TUC 0441 con el Cabo Romano Lucas, quien al llegar al lugar informa que la conductora de la Bicicleta sería la Sra. Costilla Romina Giselle, argentina, instruida, empleada doméstica, de 38 años de edad, DNI N° 32.167.488, domiciliada en Ruta 325 Km. 1, Isla San José, de la Ciudad de Monteros, quien fue asistida por la médica de Turno Dra. Gisselle Méndez, quien le diagnóstico Politraumatismos, Tec, con pérdida de conocimiento, y para una mejor atención es derivada al Hospital Angel C. Padilla. Lo antes narrado se le puso en conocimiento al Ministerio Público Fiscal interviniente en la persona del Auxiliar Fiscal Dr. Larry Cesar, quien interiorizado de los pormenores del presente hecho dispone que se de Intervención a Personal de Criminalística Oeste, que se le hagan los exámenes de rigor a los conductores, y que los vehículos queden en calidad de SECUESTRO. INSPECCIÓN OCULAR: El lugar del hecho es en Ruta 325 km. 1, Monteros, al llegar al lugar del hecho es de noche, con poca iluminación artificial (alumbrado público, sobre banquina Norte). La ruta en buen estado de conservación, con sentido de circulación de Este a Oeste y viceversa, en la calzada, se observan líneas blancas continuas a los costados y en el medio entrecortadas, en la calzada Sur que circula de Este a Oeste se observa una BICICLETA marca Rivadavia, color Rosa, con su frente hacia el Oeste, la misma tirada sobre su costado izquierdo (con el cuadro y manubrio en la calzada y las ruedas en la banquina), presenta daños en la parte trasera (rueda, guardabarro y portaequipaje), y a 90 metros aprox. al Oeste de la bicicleta se observa sobre la Banquina Sur, un AUTOMÓVIL marca Volkswagen modelo Gol dominio IKD 931, de color rojo, con su frente hacia el cardinal Oeste, con daños en la parte delantera derecha (guardabarros, óptica, capot y parabrisas). Se hace constar que sobre la Banquina a la par de la bicicleta se observa una mancha color pardo rojiza (aparentemente sangre), y una parte del guardabarros de color rojo, como así también se observa una zapatilla. No se observan: semáforos, reductores de velocidad. Se levantan los apuntes necesarios para la confección de un croquis ilustrativo y se dio intervención a la División Criminalística Oeste para la confección de la correspondiente carpeta técnica, quienes se hacen presente en el lugar del hecho y realizan el trabajo y una vez concluido, se procedió a trasladar a los vehículos a esta dependencia Policial, donde quedaron en calidad de SECUESTRO. Se hace constar que se le realizaron los exámenes correspondientes e incluido TEST CLINICO al conductor del automóvil. Se comunicó con el destacamento del Hospital Angel C. Padilla, siendo atendido por el Cabo quien informa que la Sra. Costilla fue asistida por el médico de turno, quien le diagnóstico POLITRAUMATISMOS Y TEC GRAVE. No habiendo otra diligencia por hacer constar doy por finalizado el presente Acto, que labro, sello y firmo con el personal policial interviniente, lo que Certifico.-

DATOS TESTIGO/S

NOMBRE: NO APORTA
APELLIDO: NO APORTA
DNI: NO APORTA
FECHA DE NACIMIENTO: NO APORTA
EDAD: NO APORTA
PROFESION: NO APORTA
ESTADO CIVIL: NO APORTA
TELEFONO: NO APORTA
DOMICILIO: NO APORTA
LOCALIDAD: NO APORTA
CORREO ELECTRONICO: NO APORTA



Copia

FUNCIONARIO CON EL QUE SE COMUNICÓ: Auxiliar Fiscal Dr. Larry Cesar

INSTRUCCIONES QUE DIÓ: Los vehículos queden en calidad de Secuestro, se realicen los exámenes de Rigor, Personal de Criminalística Intervenga en el lugar del hecho.

**Paciente**Nombre: **COSTILLA, ROMINA GISELLE**Cobertura: **SUBSIDIO DE SALUD**Edad: **38 años**DNI: **32167488**N° Beneficiario: **(27-32167488-2)****Práctica principal****010208 - CRANEOTOMIA EXPLORADORA, CON O
SIN BIOPSIA, EVACUACION DE COLECCION
INTERCEREBRAL, EPIDURAL, SUBDURAL Y-O
SUBARACNOIDEA, EXT**Fecha Inicio: **18/06/2024**Hora Inicio: **15:30**Fecha Fin: **18/06/2024**Hora Fin: **16:30**Quirófano: **Q2****Diagnósticos**Preoperatorio: **Traumatismo Intracraneal**Intraoperatorio: **Contusión Cerebral Hemorrágica -
Hipertensión Endocraneana**Cirujano: **ESCALANTE EUSTAQUIO REYNALDO**Arco C: **N**Laparo / artroscopia: **N**Ayudante 1: **ANDJEL GERMAN ALEJANDRO**Laser: **N**Protesis: **N**

Ayudante 2:

Reintervencion: **N**Cirugia Suspendida: **N**

Ayudante 3:

Transfusiones: **0**Camis. Desc.: **0**Anestesista: **MOLINA ALBERTO ARIEL**

Inmunologia:

M.I.O:

Neurologia:

Instrument: **RIVERO MIRTA ROSA**Urgencia: **N****Detalle operatorio**

Paciente bajo anestesia general, decubito dorsal, cabeza rotada a derecha, asepsia y antisepsia de piel, campos estériles. Incision F-T-P izquierda tipo Penfield, se rebate piel y musculo por planos, se expone plano oseo, se realiza craniectomia FT-P izquierda, se expone plano dural, control de hemostasia. Duroplastia viaolasea y a tension, apertura dural, se evidencia constusion hemorragica frontal y temporal izquierda, la cual se evacua, control estricto de hemostasia, se lava con solucion fisiologica, se coloca surgisel en lecho quirurgico. Se realiza duroplastia extensa con duramadre liofilizada y se sella con adhesivo biologico. Control de hemostasia, se cierra musculo y piel por planos segun tecnica. Procedimiento bien tolerado por la paciente. Retorna a UTI, en ARM, para control POP.


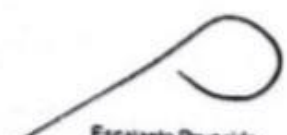

Escalante Reynaldo
Neurocirujano
M. P. 8130

**SANATORIO DEL SUR**

LAS HERAS 575, San Miguel de Tucumán, Tucumán

Tel:

E-mail:



COSTILLA, ROMINA GISELLE	Cobertura	Preadmisión	Ingreso	Egreso
DNI 32167488 38 años Fec. Nac.: 03/02/1986 S/N, Monteros, Tucumán Cel 3863586945	504-SUBSIDIO DE SALUD (General) 27-32167488-2	Sin Pre Admisión	Nº 005969 18/06/2024 11:39	
DIAGNOSTICO: POLITRAUMATISMO MAS TEC		MEDICO: FARHAT, MARIA ALEJANDRA		

18/06/2024 13:31 - 38 años

Interconsulta

Dr. ESCALANTE EUSTAQUIO REYNALDO
NEUROCIRUGIA (ADULTOS)**INTERCONSULTA**

- Interconsulta: Paciente con diagnostico de PLT-TEC: Paciente en ARM, pupilas isocóricas con pupila izquierda hiporreactiva. TC de Cerebro evidencia contusión cerebral F-T-P izquierda, con edema cerebral hemisférico, desvió de estructuras de línea media y cisternas peritroncales parcialmente borradas. Se indica tratamiento Neuroquirúrgico de URGENCIA, para realizar craniectomía descompresiva. Se informa a familiares.


Escalante Reynaldo
Neurocirujano
M. P. 8130

18/06/2024 15:17 - 38 años

Interconsulta

FERNANDEZ SILY GONZALO
CIRUGIA GENERAL (ADULTOS)**INTERCONSULTA**

- Interconsulta: CIRUGIA DE TORAX PACIENTE QUE CURSA INTERNACION POR POLITRAUMATISMO TEC EN AR,. BUENA ENTRADA DE AIRE EN AMBOS CAMPOS PULMONARES, RX DE TORAX SIN LESION QUIRURGICA DE URGENCIA, CONTROL EVOLUTIVO.


GONZALO FERNANDEZ SILY
MEDICO
MAT. PROF. 18013

**SANATORIO DEL SUR**

LAS HERAS 575, San Miguel de Tucumán, Tucumán

Tel:

E-mail:



COSTILLA, ROMINA GISELLE	Cobertura	Preadmisión	Ingreso	Egreso
DNI 32167488 38 años Fec. Nac.: 03/02/1986 S/N, Monteros, Tucumán Cel 3863586945	504-SUBSIDIO DE SALUD (General) 27-32167488-2	Sin Pre Admisión	Nº 005969 18/06/2024 11:39	
DIAGNOSTICO: POLITRAUMATISMO MAS TEC MEDICO: FARHAT, MARIA ALEJANDRA				

19/06/2024 16:54 - 38 años

LAMONACA SEBASTIAN MATIAS

Interconsulta

TRAUMATOLOGIA - MIEMBRO SUPERIOR

INTERCONSULTA

- Interconsulta: OYT MS: paciente cursando internación en uti en ARM por politrauma tec grave. recibo IC por presentar fractura de clavícula derecha multifragmentaria. por la condiciones y el pronóstico de la paciente indico conducta expectante. si el cuadro clínico mejora se evaluara tratamiento de definitivo.

Lamónaca Sebastián
Ortopedia y Traumatología
N.º P 5374 / M. N. 160953

20/06/2024 11:52 - 38 años

ANDJEL GERMAN ALEJANDRO

Interconsulta

NEUROCIRUGIA (ADULTOS)

INTERCONSULTA

- Interconsulta: Paciente en arm + sedoanalgesia, pupilas mióticas isocóricas, vendaje seco, pendiente tc de control por inestabilidad hemodinámica, continúe control evolutivo, igual tto, pronóstico reservado

ANDJEL GERMAN ALEJANDRO
NEUROCIRUGIA
M. N. 5374

**SANATORIO DEL SUR**

LAS HERAS 575, San Miguel de Tucumán, Tucumán

Tel:

E-mail:



COSTILLA, ROMINA GISELLE	Cobertura	Preadmisión	Ingreso	Egreso
DNI 32167488 38 años Fec. Nac.: 03/02/1986 S/N, Monteros, Tucumán Cel 3863586945	504-SUBSIDIO DE SALUD (General) 27-32167488-2	Sin Pre Admisión	N° 005969 18/06/2024 11:39	
DIAGNOSTICO: POLITRAUMATISMO MAS TEC		MEDICO: FARHAT, MARIA ALEJANDRA		

23/06/2024 11:57 - 38 años

Interconsulta

MARTINEZ CINTIA DANIELA
INFECTOLOGIA (ADULTOS)**INTERCONSULTA**

Paciente de 38 años, sin antecedentes de enf crónicas, cursa internación nosocomial derivada desde Hospital Padilla por cuadro de TEC grave que requiere neurocirugía de urgencia + trauma cerrado de torax + fractura de clavícula.

Evoluciona en las últimas 24 hs febril, inestable hemodinámicamente, en ARM, diuresis + por sonda vesical, vendaje cefálico seco.

Laboratorio 22/6/24: GB 9400 NS 80% Hb 8.4 Hto 23% Plaquetas 152.000 Urea 12 Creatinina 0.41 Na 118 K 3.18 Cl 95 Lactato 1.27. Gasometría arterial pH 7.44 pCO2 32 pO2 92 HCO3 21 SO2 97% FIO2 25%

TAC de cerebro 22/6/24 seno maxilar derecho ocupado, no impresiona colecciones, pendiente informe.

TAC de torax 22/6/24 infiltrados parenquimatosos bibasales asociados a derrame pleural, pendiente informe.

Se realiza toma de hemocultivos y punción lumbar con hallazgo de fisisco-químico-citológico de LCR patológico: líquido de aspecto turbio, glucosa 50 mg/dl, LDH 118 U/l, proteínas 190 mg/dl, lactato 4.31 mmol/L. 110 cel/mm3 predominio 70% PMN. Ingres a muestra a cultivo bacteriológico.

Por sospecha de meningitis postquirúrgica + cuadro respiratorio intrahospitalario?, inicia tratamiento ATB empírico con MEROPENEM + VANCOMICINA (22/6).

Pronóstico reservado


Dra. CINTIA DANIELA MARTINEZ
CLINICA MEDICA - INFECTOLOGIA
M.P. 9408

**SANATORIO DEL SUR**

LAS HERAS 575, San Miguel de Tucumán, Tucumán

Tel:

E-mail:



COSTILLA, ROMINA GISELLE	Cobertura	Preadmisión	Ingreso	Egreso
DNI 32167488 38 años Fec. Nac.: 03/02/1986 S/N, Monteros, Tucumán Cel 3863586945	504-SUBSIDIO DE SALUD (General) 27-32167488-2	Sin Pre Admisión	Nº 005969 18/06/2024 11:39	
DIAGNOSTICO: POLITRAUMATISMO MAS TEC		MEDICO: FARHAT, MARIA ALEJANDRA		

26/06/2024 10:53 - 38 años

Interconsulta

HASBANI ROMINA

NUTRICION

INTERCONSULTA

- Interconsulta: NUTRICION Paciente de 38 años sin antecedentes patológicos. Ingresó el 18/6 por TEC grave con requerimiento de neurocirugía de urgencia. Actualmente cursando meningitis post quirúrgica, sospecha de NACS. Actualmente recibiendo nutrición enteral por SNG con fórmula polimérica hipercalórica e hiperproteica, SUPPORTAN 42 ml/hora. Aporte calórico de 1500 kcal, aporte proteico 100 gr/día. Peso teórico: 62kg, talla: 166 cm. Buen control metabólico, HGT 140 mg/dl. Buena tolerancia digestiva, catarsis - 1 día. Plan: continuar iguales indicaciones. En control evolutivo.

28/06/2024 10:01 - 38 años

Interconsulta

HASBANI ROMINA

NUTRICION

INTERCONSULTA

- Interconsulta: NUTRICION Paciente de 38 años sin antecedentes patológicos. Ingresó el 18/6 por TEC grave con requerimiento de neurocirugía de urgencia. Actualmente cursando meningitis post quirúrgica, sospecha de NACS. Nutrición enteral suspendida, se retira SNG. Se indica dieta procesada exclusiva, a evaluar volumen de ingesta y tolerancia el fin de semana. Peso teórico: 62kg, talla: 166 cm. Buen control metabólico, HGT 111 mg/dl. Buena tolerancia digestiva, catarsis - 1 día. Plan: se agregan colaciones. En control evolutivo.

**SANATORIO DEL SUR**

LAS HERAS 575, San Miguel de Tucumán, Tucumán

Tel:

E-mail:



COSTILLA, ROMINA GISELLE	Cobertura	Preadmisión	Ingreso	Egreso
DNI 32167488 38 años Fec. Nac. 03/02/1986 S/N, Monteros, Tucumán Cel 3563586945	504-SUBSIDIO DE SALUD (General) 27-32167488-2	Sin Pre Admisión	Nº 005969 18/06/2024 11:39	
DIAGNOSTICO: POLITRAUMATISMO MAS TEC		MEDICO: FARHAT, MARIA ALEJANDRA		

28/06/2024 15:08 - 38 años

OVEJERO MARIA EUGENIA
MEDICO**UCI - EVOLUCION DIARIA****APARATO CARDIOVASCULAR**

- ECG: RITMO REGULAR SINUSAL
- Semiología cardiovascular: R1 R2 NORMOFONETICOS SIN R3/R4 SILENCIOS LIBRES
- Frecuencia Cardíaca: 90 lat/min
- Presión arterial máxima: 120
- Presión arterial mínima: 90
- APARATO RESPIRADOR
- Semiología respiratoria: BUENA ENTRADA DE AIRE EN AMBOS CAMPOS PULMONARES- HIPOVENTILACION BIABSA - SIN RUIDOS AGREGADOS
- SatO2 max: 98 %
- SatO2min: 94
- FrR Max: 20
- FrR Min: 16
- Asistencia Respiratoria: Bigotera
- FiO2: 28 %
- ABDOMEN
- Semiología abdominal: BLANDO DEPRESIBLE INDOLORO RHA + CAT NEG 24HS
- APARATO NERVIOSO
- Semiología neurológica: VIGIL, OTE, MOVILIZA 4 MIEMBROS, PUPILAS ISOCORICAS Y REACTIVAS - GLASGOW 15/15 (O4V5M6)
- NUTRICIONAL
- Vía de Administración: Vía Oral
- ACCESOS VASCULARES
- Catéter Arterial: Localización: Días: Estado: Fecha:
- Catéter Venoso: 18/6 VCSCI
- Catéter de Diálisis: Localización: Días: Estado: Fecha:
- INFECTOLÓGICO
- Fiebre > 38,3 °C: NO
- Cultivos: 22/6 HCK2 NEG - 23/6 LCR NEG (FSCO-QMCO CEL 110 PMN 70% - AL 4) - 24/6 MINIBAL NEG
- Esquema ATB: 22/6 VANCOMICINA + MEROPENEM P/ 14 DIAS
- Días ATB: 6
- OTROS
- Interpretación Fisopatológica: PCTE DE 38 AÑOS SIN ANTECEDENTES PATOLOGICOS CONOCIDOS INGRESA

**SANATORIO DEL SUR**

LAS HERAS 575, San Miguel de Tucumán, Tucumán

Tel:

E-mail:

COSTILLA, ROMINA GISELLE	Cobertura	Preadmisión	Ingreso	Egreso
DNI 32167488 38 años Fec. Nac.: 03/02/1986 S/N, Monteros, Tucumán Cel 3863586945	504-SUBSIDIO DE SALUD (General) 27-32167488-2	Sin Pre Admisión	Nº 005969 18/06/2024 11:39	
DIAGNOSTICO: POLITRAUMATISMO MAS TEC MEDICO: FARHAT, MARIA ALEJANDRA				

EL 18/6 DERIVADA DE HP POR INCIDENTE DE TRANSITO - CICLISTA SIN CASCO ARROLLADA - PRESENTA TEC GRAVE MARSHAL III - TC ENCEFALO CONTUSION FTP IZQ + EDEMA CEREBRAL + DLM Y, TRAUMA CERRADO DE TORAX CON CONTUSION PULMONAR BILATERAL - GLASGOW INGRESO 14/15 EVOLUCIONA CON DETERIORO DEL SENSORIO + CONVULSION CON REQUERIMIENTO DE IOT/ARM - SE REALIZA EVACUACION NEUROQUIRURGICA - EVOLUCIONA CON INESTABILIDAD HEMODINAMICA + FIEBRE ACTUALMENTE CURSANDO MENINGITIS POSQUIRURGICA BAJO TTO ATB EMPIRICO - EXTUBACION PROGRAMADA 27/6 - CONTINUA CONTROL -PRONOSTICO RESERVADO

- Evolución de guardia: PCTE LUCIDA. AFEBRIL. HEMODINAMICAMENTE COMPENSADA. VENTILACION ESPONTANEA CON BUENA SUFICIENCIA RESPIRATORIA, CON OXIGENOTERAPIA EN DESCENSO. TOLERA NUTRICION VIA ORAL. FUNCIONES FISIOLÓGICAS CONSERVADAS. SE INDICA RETIRAR SONDAGE VESICAL.
- SE SOLICITA REEVALUACION POR TRAUMATOLOGIA PRA ESTABILIZACION DE FRACTURA COMPLEJA DE CLAVICULA DERECHA.
- CONTINUA CON IGUAL CONDCUTA INFECTOLOGICA


DR. HABIS ISMAEL ALFREDO
M.P. 3940
DIRECTOR MEDICO
SANATORIO DEL SUR S.A


DR. EZEQUIEL
M.P. 3940
M.P. 3940 N° 3379



Scanned with CamScanner



Scanned with CamScanner



Scanned with CamScanner



Scanned with CamScanner



Scanned with CamScanner



Scanned with CamScanner



Scanned with CamScanner



Scanned with CamScanner



Scanned with CamScanner



Scanned with CamScanner



Scanned with CamScanner







Scanned with CamScanner





**POLICIA CIENTIFICA MONTEROS
DIVISION CRIMINALISTICA**

Calle 24 de Septiembre 311, P.A., Monteros - Teléfono 03863-428927 – Celular Provisto: 3816061374

CASILLA DE CORREO: div.criminalisticaoeste@gmail.com

A

UNIDAD FISCAL DE DELITOS CONTRA LA PROPIEDAD C.J. MONTEROS

LEGAJO: M-003947/2024

**CAUSA: MONTEROS EDUARDO ALBERTO S/LESSIONES
CULPOSAS -ART.94 PAR. 1 VICT: COSTILLA ROMINA GISELLE**

Dando cumplimiento a lo ordenado, ELEVO A UD. expediente 478/226 (DCO), adjuntando **CARPETA TÉCNICA N°1148/24** Compuesta por, Relevamiento Planimétrico e Informe fotográfico lo cual consta de (24) tomas a color (02) informes técnicos mecánicos correspondientes . Conforme a lo dispuesto por esa Unidad Fiscal.

Sirva la presente de Atta. nota de Elevación.

Ciudad de Monteros, 04 de JULIO de 2024



Prof. Soria Fabiana E.
COMISARIO
CRITO ACCIDENTOLOGIA Y DOC.
POLICIA DE TUCUMAN



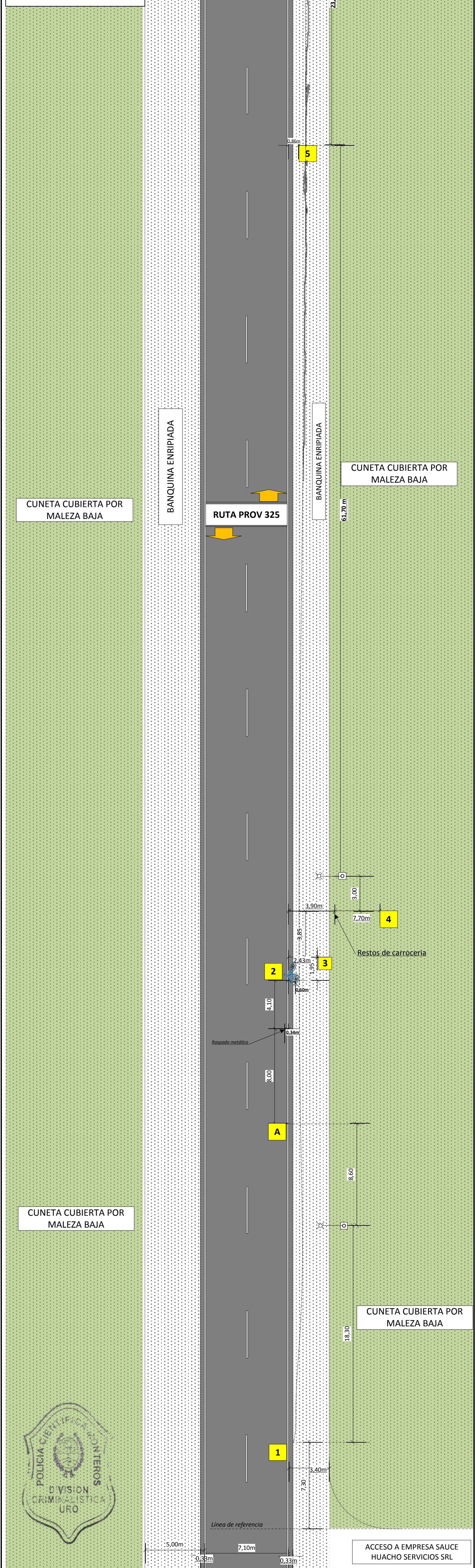

POLICIA DE TUCUMAN		CAUSA: LESIONES CULPOSAS. -			
DIVISION CRIMINALISTICA U. R.O SECCION PLANIMETRIA		VICTIMA: COSTILLA ROMINA GISELLE. -			
RELEVO Y DIBUJO: PERALTA GABRIEL SEFERINO C/ 5355		ACUSADO: MONTEROS EDUARDO ALBERTO.			
Hora 07:50		LUGAR: RUTA PROV. 325. -		SOLICITO: CRIA MONTEROS	
Fotos SI		RELEVO: MAÑANA ILUMINACION: NATURAL		OCURRIO 18/06/24	
PROPORCIONO DATOS SECRETARIO DE ACTUACIONES				RELEVÓ 18/06/24	
				PLANO N° CTN° 1148/24	
				ESCALA 1/200	

Ciudad de Monteros, 18 de JUNIO de 2024.-

Señor
Jefe de División Criminalística URO
Crio. Pal. Lic. MARTINEZ RAMON ANTONIO. -
Su Oficina

Ref: Elevar Informe Fotográfico correspondiente a CT N° 1148-24. -

CAUSA: LESIONES CULPOSAS. - **VICTIMA:** COSTILLA ROMINA YISELLE. -
ACUSADO: MONTEROS EDUARDO ALBERTO. - **OCURRIDO:** 18-06-24. -
RELEVADO: 18-06-24. **SOLICITA:** CRIA MONTEROS. -

Dando cumplimiento a lo solicitado por Elevo a Ud. el presente Informe Fotográfico el cual consta de VEITICUATRO (24) toma fotográfica a color.

FOTOGRAFÍA N° 01



Panoramica realizada a un tramo de la Ruta n° 325 altura Empresa Sauce Guacho Servicios S.R.L, jurisdicción de Cria Monteros, lugar donde habria ocurrido el hecho que se investiga. En la presente se observa indicado con n° 1 alteraciones sobre la banquina enripiada Norte. Angulo fotográfico Este a Oeste.-



FOTOGRAFÍA Nª 02



En la presente se observa con mayor aproximacion al indicador n°1 el cual indica alteración sobre la banquina enripiada. -

FOTOGRAFÍA Nª 03



Realizada en aproximacion donde se observa indicado con n°1 y con flechas las alteraciones sobre la banquina enripiada Norte. –



FOTOGRAFÍA Nª 04



En la presente se observa la continuación de las alteraciones e indicado con n° 2 lugar y posición de la bicicleta afectada a la presente causa. –

FOTOGRAFÍA Nª 05



En la presente se observa indicado con n° 2 lugar y posición de la bicicleta afectada a la presente causa, con n°3 mancha parda rojiza y con n° 4 un trozo de plástico rojo. -



FOTOGRAFÍA Nª 06



Realizada con mayor aproximacion donde se observa la bicicleta antes mencionada parte de la misma sobre la ruta y otra sobre banquina, con n°3 mancha parda rojiza y con n° 4 trozo de plastico rojo. –

FOTOGRAFÍA Nª 07



Realizada con mayor aproximacion a fotografía anterior donde se observan los elemento antes mencionados. -



FOTOGRAFÍA Nª 08



En la presente se observa indicada con n° 3 mancha parda rojiza y con n°4 trozo de plástico rojo. –

FOTOGRAFÍA Nª 09



En aproximación al indicador n° 3 donde se observa la mancha parda rojiza antes mencionada. –



FOTOGRAFÍA Nª 10



En aproximacion donde se observa el indicador n°4 junto al trozo de platico rojo y personal policial indicando hacia cuneta Norte un calzado (zapatilla). –

FOTOGRAFÍA Nª 11



Realizada desde la banquina hacia el Norte donde se observa en la cuneta indicada con flecha una zapatilla. -



FOTOGRAFÍA Nª 12



En aproximacion donde se observa la zapatilla en
cuneta. —

FOTOGRAFÍA Nª 13



En la presente se observa desde el mismo ángulo Este a Oeste
sobe la banquina indicador n° 5 un trozo de plástico rojo y detrás del mismo lugar y posición
del automóvil afectado a la presente causa. -



FOTOGRAFÍA N° 14



Realizada con mayor aproximacion a la fotografía anterior, donde se observa indicado con n°5 trozo de plástico rojo y n° 6 lugar y posición del automóvil afectado a la presente causa. -

FOTOGRAFÍA N° 15



En aproximacion donde se observa indicado con n°5 trozo de plástico rojo. -



FOTOGRAFÍA Nª 16



En la presente se observa parte trasera del automóvil afectado a la presente causa, el cual indico con n° 6. -

FOTOGRAFÍA Nª 17



En la presente se observa indicado con n°6 la parte trasera del automóvil marca Volkswagen, modelo gol, rojo dominio IKD 931, lugar y posición del mismo al momento de hacernos presentes en el lugar del hecho.-



FOTOGRAFÍA N° 18



En la presente se observa el frente del automóvil antes mencionado donde se lee el dominio IKD 931, el daño en la parte baja derecha del paragolpes delantero y en el parabrisas

FOTOGRAFÍA N° 19



En la presente se observa el daño en el parabrisas. –



FOTOGRAFÍA N° 20



En la presente se observa el daño en la parte baja del paragolpes delantero lateral derecho antes mencionado. -

FOTOGRAFÍA N° 21



Realizada al lateral derecho del automóvil antes mencionado donde se observa el estado del mismo. -



FOTOGRAFÍA Nª 22



Realizada al lateral izquierdo del automóvil,
donde se observa el estado del mismo. -

FOTOGRAFÍA Nª 23 Y N° 24





Tomas n° 23 y n° 24 realizadas a la bicicleta de paseo (dama), marca Rivadavia, rosa, donde se observa el estado de la misma al momento de hacernos presentes en el lugar del hecho. –

-----ES MI INFORME AL RESPECTO-----




NESTOR FABIAN BARRIONUEVO
SGTO AYTE. LEG. PERS.2726.-
POLICIA DE TUCUMAN

MONTEROS, 27 DE JUNIO DE 2024.-

SEÑOR:
JEFE DE DIV. CRIMINALISTICA U.R.O
CRIO. PPAL. LIC. MARTINEZ RAMON A.
SU OFICINA:

REF: Elevar informe técnico. -

CAUSA: LESIONES CULPOSAS: FECHA DEL HECHO: 18/06/2024: VICTIMA: COSTILLA ROMINA GISELLE CAUSANTE: MONTEROS EDUARDO ALBERTO : INTERVIENE: CRIA. MONTEROS FECHA DE INSP: 18/06/2024: LUGAR: INSTALACIONES DE CRIA MONTEROS. -

Elevo a UD. el resultado de la inspección técnica realizada al vehículo que a continuación detallo:

VEHICULO: BICICLETA: MARCA: CALCOMONIA CON LA LEYENDA RIVADAVIA: MODELO: DE PASEO DAMA COLOR: FUCSIA: CUADRO N° 7289. -

CONJUNTO DE DIRECCIÓN: Posee, permite maniobrar. -
SILLETA: Posee, torcida hacia la izquierda y hacia arriba la parte delantera. -
RUEDA DELANTERA: Posee, buen. -
RUEDA TRASERA: Posee, con daños en su circunferencia, desplazada hacia adentro y hacia la derecha, con rayos cortados y la cámara fuera de lugar como así también la cubierta, sin aire. -
PUÑERA DERECHA: No posee, solo el metal del manubrio, friccionado cara exterior. -
PUÑERA IZQUIERDA: No posee, solo el metal del manubrio. -
PEDAL DERECHO: Posee, sin daños a la vista, posee ojo de gato refractivo, sector medio ambas caras. -
PEDAL IZQUIERDO: Posee, sin daños a la vista, posee ojo de gato refractivo, sector medio ambas caras. -
CABALLETE DE PARADA: No posee. -
FARO DE POSICIÓN TRASERO: No posee. -
FARO DE STOP: No posee. -
CONNJUNTO DE TRANSMISIÓN: Posee, la cadena cortada, el piñón con daños. -
CUBIERTA DELANTERA: Posee, en buen estado sus bandas de rodamientos, con deformaciones en la misma. -
CUBIERTA TRASERA: Posee, en buen estado sus bandas de rodamientos. -
FRENO TRASERO: Posee, no se pudo probar debido a los daños que presenta en el sector de tacos, los mismos están desplazados fuera de lugar. -
FRENO DELANTERO: Posee, acciona. -

OBSERVACIONES: Al momento de realizar la inspección técnica al rodado antes mencionado a la vista directa se observa lo siguiente: Porta equipaje torcido hacia la derecha y levemente hacia arriba, parantes soportes traseros con maracas de fricción. – Guardabarros trasero parte trasera con deformaciones desplazado hacia adelante, torcido hacia la derecha. - -----
----- ES MI INFORME -----



Medina Irineo
Cabo 1° C/ 4971
Div. Criminalística

MONTEROS, 18 DE JUNIO DE 2024.-

SEÑOR:
JEFE DE DIV. CRIMINALISTICA U.R.O
CRIO. PPAL. MARTINEZ RAMON
SU OFICINA:

REF: Elevar informe técnico.-

CAUSA: LESIONES CULPOSAS. FECHA DEL HECHO: 18/06/2024. VICTIMA: COSTILLA ROMINA GISELLE. CAUSANTE: MONTEROS EDUARDO ALBERTO. SOLICITO: CRIA. DE MONTEROS. FECHA DE INSP: 18/06/2024. LUGAR DE INSP.: EN LA PLAYA DE ESTACIONAMIENTO DE ESA U.O.P. INTERVIENE: UNIDAD FISCAL DE DELITOS CONTRA LA PROPIEDAD E INTEGRIDAD FISICA DEL C.J.M.-

Elevo a UD. el resultado de la inspección técnica realizada al vehículo que a continuación detallo.-

VEHICULO: AUTOMOVIL. MARCA: VOLKSWAGEN. MODELO: GOL 1.6. COLOR: ROJO. CHAPA PATENTE: IKD-931. MOTOR N°: UNF626044. CHASIS N°: 9BWCB05W5AP042683.-

CONJUNTO DE DIRECCIÓN: Posee, permite maniobrar.-
ESPEJOS RETROVISORES: Posee, el derecho e interior en buen estados; El izquierdo raspada la carcasa en cara externa zona inferior, y sujeto en su base soporte con cinta adhesiva de color negro.-
FAROS GRANDES DELANTEROS: Posee, el conjunto de ópticas lado izquierdo en buen estado, faros de posición, alta y baja poseen, encienden. El conjunto de ópticas lado derecho posee, quebrado y con raspado el acrílico protector lado derecho, zona media y superior; faros de posición, alta y baja poseen, encienden, (ver obs).-
FAROS CHICOS DEANTEROS: Posee en ambos lados, encienden.-
FRENO DE PIE: Posee, acciona.-
FRENO DE MANO: Posee, acciona.-
BOCINA: Posee, funciona.-
FAROS TRASEROS: Posee, el conjunto de ópticas de ambos lados en buen estados, faros de posición, stop, reversa y giros poseen, encienden.-
PARABRISAS: Posee, en buen estado de conservación.-
LIMPIA PARABRISAS: Poseen, agrietado y con roturas, con mayor daño sector derecho zona media y superior y con hundimientos mismo sector.-
ASIENTOS: Poseen, en regular estado de conservación.-
CINTURONES DE SEGURIDAD: Poseen.-
CUBIERTAS DELANTERAS: Poseen, en buen estado sus bandas de rodamientos.-
CUBIERTAS TRASERAS: Poseen, en buen estado sus bandas de rodamientos.-
MOTOR CAJA EMBRAGUE: Posee, sus funcionamientos son normales.-

OBSERVACIONES: Al momento de realizar la inspección técnica al rodado antes mencionado a la vista directa presenta lo siguiente: Paragolpes delantero, seccionado el extremo derecho en toda su extensión. Conjunto de óptica derecho, quebrado en sus soportes de fijación superiores, (suelto). Capot motor, el panel con deformaciones parte delantera sector derecho; con leves hundimientos lado derecho parte media y levemente raspado el borde derecho parte delantera y media. Guardabarros delantero derecho, con leves marcas de fricción al borde superior, parte delantera. Puerta delantera derecha, el panel exterior, levemente raspado parte delantera zona superior y media. Guardabarros delantero izquierdo, con hundimiento parte delantera zona media. -----

-----ES MI INFORME-----



CENTENO CARLOS ALBERTO
LEG. PERS. 5869
POLICIA DE TUCUMAN

SANATORIO DEL SUR

Registro: N° 005969

Documento: 32167488 Edad: 38 años Telefono: 32167488

Paciente: COSTILLA, ROMINA
GISELLE

Domicilio: S/N

Localidad: Monteros

Ingreso

Fecha: 18/06/2024

Hora: 11:39

Alta:

Fecha:

Hora:

Obra social: SUBSIDIO DE
SALUD

Afiliado: 27-32167488-2

Habitación: (Uti 1) H:Uti 1 C:Cama 3

Diagnóstico: POLITRAUMATISMO MAS TEC

Médico:

CONSENTIMIENTO GENERAL DE INTERNACIÓN

San Miguel de Tucuman 18/6/24

1- Yo, COSTILLA ROMINA GISELLE en mi carácter de..... (paciente, tutor, familiar, apoderado, etc.) Por la presente, manifiesto que mi médico de cabecera /mi médico tratante es el Dr. y que las prácticas y prestaciones médicas que se me efectuarán serán realizadas por él y/o por profesionales de su equipo que no tienen relación laboral de dependencia con Sanatorio del Sur S.A siendo este Sanatorio completamente ajeno a la relación médico contractual formada entre quien suscribe y mi médico tratante /mi médico de cabecera. Tales prácticas son de exclusiva responsabilidad del mismo y/o de los profesionales que el designe. Por todo ello, manifiesto que renuncio al derecho de accionar civilmente en contra del Sanatorio del Sur S.A., si se producen daños derivados de la actuación del o de los médicos intervinientes del equipo mencionado en este punto - y por mi elegidos-, por lo que renuncio a responsabilizar solidariamente a esta entidad sanatorial en los términos previstos por el artículo 1113 del Código Civil, a excepción de los casos en que no fuera responsabilidad del equipo médico por mi elegido.

2- Manifiesto que cuando mi cuadro clínico como paciente amerite una mayor complejidad de recursos tecnológicos y/o humanos del que se dispone en el Sanatorio del Sur S.A., como así atención, y no estén contempladas a cargo del Sanatorio del SUR S.A, de acuerdo al contrato prestacional con la obra social/ prepaga/ART/etc. (Financiadora de salud), o disponibles en dicha Institución; dejo establecido y consentido, que ante dicha situación se me realizaran las atenciones de urgencia y posibles, todo ello de acuerdo a las efectivas capacidades prestacionales del Sanatorio Del Sur SA, disponiendo mi inmediata derivación al prestador correspondiente, de acuerdo al nivel de atención y /o a lo establecido por mi obra social/prepaga/ART/etc.

3- Solicito y al mismo tiempo autorizo a, que vuestro establecimiento asistencial me brinde las prestaciones propias del servicio de internación que requiero, tales como: hotelería, nutrición, atención de enfermería, atención médica de urgencia o de terapia intensiva, medicamentos, a lo que dispongan de diagnóstico por imágenes, laboratorio, hemoterapia, provisión de quirófano y toda otra prestación que resulte necesaria de acuerdo a la atención medica que se me efectuó, teniendo en cuenta lo explicitado en el punto anterior.- Consiento asimismo, que el profesional actuante y su equipo - y por mi elegidos - sea asistido por especialistas del Sanatorio.

4- Consiento asimismo, la administración de aquellos anestésicos que puedan ser considerados necesarios o convenientes, comprendiendo que ello puede implicar ciertos riesgos de distinta envergadura los que previamente me fueron explicados.-y que inclusive, muy excepcionalmente, ponen en riesgo la vida. Aclaro que he leído y entendido cada párrafo, con los que he acordado, y que en forma personal me han sido detallados, prueba de ello es que suscribo la presente

Firma:

Aclaración: Urgencia en MiguelD.N.I o D.U.: 28879268Domicilio: 1512 SAN JOSE - MONTEROS.MAR. DO

SANATORIO DEL SUR

Registro: N° 005969	Ingreso	Obra social: SUBSIDIO DE SALUD
Documento: 32167488 Edad: 38 años Telefono: 32167488	Fecha: 18/06/2024	Afiliado: 27-32167488-2
Paciente: COSTILLA, ROMINA GISELLE	Hora: 11:39	
Domicilio: S/N	Alta:	
Localidad: Monteros	Fecha:	
	Hora:	
Habitación: (Uti 1) H:Uti 1 C:Cama 3	Diagnóstico: POLITRAUMATISMO MAS TEC	Médico:

CONSENTIMIENTO GENERAL DE INTERNACIÓN

Señor/a PACIENTE SANATORIO DEL SUR LO INVITA A CELEBRAR ESTE CONTRATO DE CONFIANZA MUTUA.

Ud. concurre al sanatorio confiado que a través de sus profesionales y personal podamos resolver sus problemas de salud. Para ello nosotros pondremos todos nuestros conocimientos y los elementos técnicos con los que contamos a fin de intentar cumplir con lo que Ud. espera.

Confirmar el diagnóstico es muy importante para el tratamiento. Será necesario para ello que tengamos que hacer algunos procedimientos con la finalidad de llegar a saber cuál es la enfermedad que lo aqueja. Sabemos que debemos ser cuidadosos en no hacer ningún examen ni estudios que a criterio de los profesionales intervinientes seas innecesarios. Para ello proponemos un plan de diagnóstico que vaya de los más sencillo y menos riesgoso, hasta los más complicado y también con mayor riesgo. No haremos nada que consideremos innecesario. Lo tendremos informado permanentemente de los resultados y de la necesidad de pruebas diagnósticas más complejas.

Será necesario realizar un tratamiento. En algunas oportunidades el cuadro es suficientemente grave como para que tengamos que iniciarlo sin espera, contando sólo con lo que se denomina diagnóstico presuntivo. Mientras tanto realizaremos las pruebas diagnósticas destinadas a llegar al definitivo, confirmatorio o no del primero. Efectuaremos entonces los cambios terapéuticos que se requiera en el caso de corresponder.

A pesar de todos los avances de la ciencia no podemos darles total seguridad respecto de curar su enfermedad. Lo que si le aseguramos y nos comprometemos es a poner todo nuestro conocimiento, empeño y profesionalismo con el fin de lograr el objetivo.

Necesitamos también el compromiso de todo Uds., pacientes y familiares. Que acepten lo que les proponemos como lo mejor para Uds. Y nos permitan que realicemos todos los procedimientos diagnósticos y terapéuticos que les iremos proponiendo y explicando para que juntos logremos que el paciente recupere su salud. Para ello es imprescindible que nos suministre toda la información y los antecedentes del paciente.

Más aún, necesitamos que además no interrumpan el tratamiento hasta su alta médico sanatorial. Nuestro contrato, pues de esto se trata, debe basarse en confianza mutua. No tiene obligación de aceptar lo que no comprenda o lo que le produzca temor. Muchas veces esto ocurre por malos entendidos o por ideas previas, muchas veces equivocadas.

Estamos dispuestos a explicarle las veces que sea necesario, las dudas que tengan o se le vaya presentando en el transcurso de todo este proceso. Lo mismo puede exigirle al médico por Ud. elegido. Si Ud. entiende que lo que nosotros estamos haciendo es mejor para todos. Nosotros podemos trabajar con mayor tranquilidad y esto será más beneficioso para el paciente y sus familiares.

Es esencial que el paciente sepa y conozca que, cada organismo tiene un modo particular y diferente de manifestar sus enfermedades y de responder a los tratamientos, que pueden provocar, muchas veces, reacciones indeseadas. Esto no siempre podemos preverlo y/o evitarlo a pesar de que se arbitren todos los medios que están al alcance de esta entidad sanatorial.

Necesitamos su consentimiento para que todo lo que tengamos que hacer en su beneficio podamos hacerlo. Para que Ud. pueda dar su consentimiento o permiso es necesario que conozca detalladamente de los procedimientos diagnósticos o terapéuticos que debemos emplear.

Entendemos sinceramente que somos quienes mejor puede explicárselo en lo que nos concierne; al igual que debe hacerlo su médico elegido.

Esto se denomina CONSENTIMIENTO INFORMADO y es la mejor manera de iniciar esta relación entre SANATORIO DEL SUR y sus profesionales, por un lado, y el paciente y su familiar por otro.

CONSTANCIA POLICIAL

El funcionario de Policía que suscribe CERTIFICA: Que en esta Dependencia, se instruyen las actuaciones procesales caratuladas **Causa:** Lesiones Culposas, **Victima:** Costilla Romina Giselle, **Causante:** Monteros Eduardo Alberto, **Ocurrido:** 18/06/2024 a horas 06:30 aprox., **Interviene:** Unidad Fiscal de Delitos Contra la Integridad Física del Centro Judicial Monteros

Reseña del hecho: En la fecha a horas 06:30" aproximadamente, se tomó intervención en un SINIESTRO VIAL ocurrido en Ruta Provincial nro. 325 Km. 1 (entrada al Frigorífico), de esta Ciudad, protagonizado por el ciudadano **Monteros Eduardo Alberto, DNI n° 4.984.065, de 76 años de edad, domicilio en calle Tucumán 564, B° Villa Alcira, ciudad de Monteros, el cual conducía un AUTOMÓVIL marca VOLKSWAGEN, modelo GOL POWER, dominio EGV082, y por razones que se tratan de establecer colisionó con una BICICLETA, conducida por la ciudadana ROMINA GISELLE COSTILLA, de 38 años de edad, DNI N° 32.167.488, domiciliada en Ruta 325 km. 2, Isla San José, de esta ciudad. Del lugar del hecho la Sra. Costilla trasladada de manera inmediata al Hospital local en ambulancia del Sistema de Emergencias 107, donde está siendo atendida por la médica de turno Dra. Gisselle Méndez, quien le diagnóstico Politraumatismo con pérdida de conocimiento, y para una mejor atención es derivada al Hospital Ángel C. Padilla, de la ciudad de San Miguel de Tucumán. Personal de Criminalística Oeste intervino en el lugar del hecho. Se realizaron los exámenes de rigor al conductor del automóvil. Se puso en conocimiento al Ministerio Público Fiscal en la persona del Auxiliar Fiscal Dr. Larry Cesar, quien dispone que se le realicen los exámenes de Rigor y los vehículos queden en calidad de SECUESTRO. Se instruye sumario de Rigor. -**

A solicitud de la parte interesada y a los fines de ser presentada ante las autoridades que la requieran, se expide la presente constancia policial en la Comisaría de Monteros, Provincia de Tucumán, a los DIECIOCHO días del mes de JUNIO del año DOS MIL VEINTICUATRO.-----



LUCAS RODRIGUEZ
OFICIAL AYUDANTE
POLICIA DE TUCUMÁN

SANATORIO DEL SUR

Registro: N° 005969	Ingreso	Obra social: SUBSIDIO DE SALUD
Documento: 32167488	Fecha: 18/06/2024	Afiliado: 27-32167488-2
Edad: 38 años	Hora: 11:39	
Paciente: COSTILLA, ROMINA GISELLE	Alta:	
Domicilio: S/N	Fecha:	
Localidad: Monteros	Hora:	
Habitación: (Uti 1) H:Uti 1 C:Cama 8	Diagnóstico: POLITRAUMATISMO MAS TEC	Médico:

CONSENTIMIENTOS PARA INTERVENCIONES QUIRURGICAS ART. 19 LEY 17.3132 - ART. 13 LEY 24.193

1- Yo COSTILLA, ROMINA GISELLE, por la presente autorizo al Dr. Ezequiel Reynoldo y a su equipo quirúrgico a realizar una intervención quirúrgica conocida como: que se realizará el día 19/6/24 en SANATORIO DEL SUR

2- La intervención anunciada en el punto 1° me ha sido totalmente explicada por el cirujano, por lo que entiendo la naturaleza y consecuencias de dicha intervención, y estoy en conocimiento de cada uno de los eventuales riesgos que pudiesen sobrevenir con motivo de tratamiento y/o intervención mencionada. Se me ha dado la oportunidad de hacer preguntas y todas ellas me han sido contestadas satisfactoriamente.

Los siguientes puntos me han sido específicamente aclarados.

a) En lugar de incisión siempre quedará una cicatriz, tomándose los recaudos necesarios para que sea lo menos notable posible.

b) Las implicaciones que pueden originarse en intervenciones quirúrgicas de son similares a las de cualquier otro tipo de operación y podrán ser tales como: inflamación, decoloración de la piel, hematoma, seroma, trastornos de la conducción nerviosa periférica, tejido cicatrizal anormal, infección, necrosis, hiperpigmentación, hemorragias, fístulas, otras etc, así como las complicaciones propias de la anestesia.

3- Reconozco que durante el curso de la operación, condiciones imprevistas pueden necesitar condiciones extras o diferentes a las acordadas anteriormente, por lo tanto autorizo y reclamo que el cirujano antes nombrado, o quien él designe, realice las intervenciones que sean necesarias y deseables a su juicio profesional, incluyendo procedimientos tales como estudios anatómicos, radiografías, transfusiones de sangre, etc. La autorización concedida bajo este punto 3° se extenderá para remediar condiciones desconocidas por el cirujano en el momento de comenzar la operación. Así también autorizo a que el cirujano o quien él designe realice mis curaciones y los controles necesarios en el periodo post-operatorio.

4- Doy consentimiento a la administración de anestesia aplicada por o bajo la dirección del cirujano o de anestesistas por él seleccionados y a usar dicha anestesia como se crea conveniente para mi confort y beneficio, estando también en conocimiento de las posibles complicaciones propias del procedimiento.

5- Soy conciente de la práctica de la Medicina y la Cirugía no es una ciencia exacta y reconozco que a pesar que el cirujano me ha informado del resultado deseado de la operación, no me han sido garantizados la obtención de los mismos en su totalidad

6- Doy mi consentimiento a ser fotografiada/o, y/o filmada/o durante y después del tratamiento, siendo este material propiedad del cirujano y podrá ser publicado en revistas científicas y/o ser expuestas para propósitos médicos o educacionales.

7- Me comprometo a cooperar con el cuidado de la evolución de la intervención realizada, cumpliendo fielmente las indicaciones hasta que posea el alta médica definitiva, la cual me será otorgada aproximadamente a los días del acto quirúrgico, así como informar inmediatamente al cirujano sobre cualquier cambio que apareciera en la evolución normal del post-operatorio de acuerdo a las explicaciones que el mismo me brindó sobre el particular.

8- Doy fe de no haber omitido o alterado datos al exponer mis antecedentes clínicos-quirúrgicos referentes a mi estado previo de salud ni sobre anteriores tratamientos u operaciones que me pudieron haber sido realizadas anteriormente por otros profesionales. Manifiesto ser alérgico/a a

9- He leído detenidamente este consentimiento y lo he entendido totalmente, autorizando al cirujano a realizarme la intervención o procedimiento mencionado.

SI USTED TIENE ALGUNA DUDA ACERCA DE ESTE DOCUMENTO QUE ACABA DE LEER, O CUALQUIER PREGUNTA REFERENTE DEL MISMO, PREGUNTE AL MEDICO AHORA, ANTES DE FIRMAR ESTE DOCUMENTO

Firma:

Aclaración:

Documento:

SI EL PACIENTE ES UN MENOR COMPLETAR

El paciente es un menor de edad de años de edad y yo/nosotros el/los firmante/s soy/somos el/los padre/s, tutor/es o encargado/s del paciente y por la presente autorizo/autorizamos la realización de la intervención o procedimiento

Firma: [Firma]

Aclaración:

Documento: 2782268

Parentesco: Esposo



SANATORIO DEL SUR

LAS HERAS 575

Teléfono : Cel.:

Teléfono : Cel.:

Paciente: **COSTILLA, ROMINA - DNI: 32167488**

Nro. Pedido: **010689**



Fecha: 18/6/2024

OS Nro : 160557

Solicitante: MARCUCCI, CINTHYA

Internado: (Uti 1) HUTi 1 CCama 3

ESTUDIO	RESULTADO	UNIDADES	VALORES DE REFERENCIA
---------	-----------	----------	-----------------------

HEMOGRAMA

Muestra: 18/6/2024

PARAMETROS GENERALES

HEMATIES	4540000	/mm3	4200000 - 5200000
LEUCOCITOS	17800	/mm3	4500 - 9000
HEMOGLOBINA	12,5	g/dl	11,5 - 14
HEMATOCRITO	36	%	37 - 47
NEUTROFILOS EN CAYADO	1	%	0 - 3
NEUTROFILOS SEGMENTADOS	92	%	55 - 68
EOSINOFILOS	2	%	1 - 4
BASOFILOS	0	%	0 - 1
LINFOCITOS	3	%	20 - 40
MONOCITOS	2	%	2 - 8

PLAQUETAS RECUENTO DE

Muestra: 18/6/2024

RECUENTO DE PLAQUETAS	298000	mm3	150000 - 400000
-----------------------	--------	-----	-----------------

ACIDO BASE, ESTADO

Muestra: 18/6/2024

PH SANGUINEO	7,28		7,35-7,45
PRESION DE CO2	34	mmHg	35-45 mmHg
PRESION DE O2	300	mmHg	70-100 mmHg
BICARBONATO	16	mEq/l	22-26 mEq/l
SATURACION DE O2	99	%	95-100 %
EXCESO DE BASE	-10,0		-3,0 a +3,0 mEq/l
OBSERVACIONES:	FI02 100%		

CREATINQUINASA - CPK -

Método: Elisa

Muestra: 18/6/2024

CK:	637	U/l	Hombres 25-195 U/l Mujeres 24-170 U/l
-----	-----	-----	--

Dr. VICTOR HUGO RADA
BIOQUIMICO - M.P. 904
ESP. ENDOCRINOLOGIA



SANATORIO DEL SUR

LAS HERAS 575

Teléfono : Cel.:

Teléfono : Cel.:

Paciente: **COSTILLA, ROMINA - DNI: 32167488**
Fecha: 18/6/2024 OS Nro : 160557
Internado: (Uti 1) HUTi 1 CCama 3

Nro. Pedido: **010689**
Solicitante: MARCUCCI, CINTHYA



ESTUDIO	RESULTADO	UNIDADES	VALORES DE REFERENCIA
---------	-----------	----------	-----------------------

GLUCEMIA

Muestra: 18/6/2024

RESULTADO:	149	mg/dl	Niños 60 - 100 Adultos 70 - 110 Embarazo 60 - 105
------------	------------	-------	---

UREMIA

Método: ENZIMÁTICO - COLORIMÉTRICO

Muestra: 18/6/2024

UREMIA :	22	mg/dl	20-45 mg/dl
----------	-----------	-------	-------------

BILIRRUBINEMIA TOTAL, DIRECTA E INDIRECTA

Método: COLORIMETRICO

Muestra: 18/6/2024

BILIRRUBINA DIRECTA	0,13	mg/dl	Hasta 0,30 mg/dl
BILIRRUBINA INDIRECTA	0,30	mg/dl	0 - 0,9
BILIRRUBINA TOTAL	0,43	mg/dl	0 - 1,2

CREATININA, ORINA O SANGRE

Método: CINETICO COLORIMETRICO

Muestra: 18/6/2024

CREATININA EN SANGRE:	0,44	mg/dl	Mujeres 0,50 - 0,90 Hombres 0,70 - 1,20 Neonatos 0,24 - 1,04 2-12 meses 0,17 - 0,42 1-3 años 0,24 - 0,41 3-5 años 0,31 - 0,47 5-7 años 0,32 - 0,59 7-9 años 0,40 - 0,60 9-15 años 0,38 - 0,87
-----------------------	-------------	-------	---

FOSFATASA ALCALINA

Método: ENZIMÁTICO - COLORIMÉTRICO

Muestra: 18/6/2024

FOSFATAS ALCALINA	34	U/l	Hombres 40-129 U/l Mujeres 35-104 U/l Niños 142-335 U/l
-------------------	-----------	-----	---

Dr. VICTOR HUGO RADA
BIQUINICO - M.P. 904
ESP. ENDOCRINOLOGIA



SANATORIO DEL SUR

LAS HERAS 575

Teléfono : Cel.:

Teléfono : Cel.:

Paciente: **COSTILLA, ROMINA - DNI: 32167488**
Fecha: 18/6/2024 OS Nro : 160557
Internado: (Uti 1) HUti 1 CCama 3

Nro. Pedido: **010689**
Solicitante: MARCUCCI, CINTHYA



ESTUDIO	RESULTADO	UNIDADES	VALORES DE REFERENCIA
---------	-----------	----------	-----------------------

GLUTAMIL TRANSPEPTIDASA - GAMMA GT

Método: Cinetico -UV

Muestra: 18/6/2024

RESULTADO:	14	U/l	Hombres 8-61 U/l Mujeres 5-36 U/l
------------	-----------	-----	--------------------------------------

TRANSAMINASA GLUTAMICO OXALACETICA - GOT

Método: Cinetico -UV

Muestra: 18/6/2024

RESULTADO GOT:	67	U/l	10 - 40
----------------	-----------	-----	---------

TRANSAMINASA GLUTAMICO PIRUVICA - GPT

Método: Cinetico -UV

Muestra: 18/6/2024

RESULTADO GPT:	36	U/l	10 - 40
----------------	-----------	-----	---------

IONOGRAMA PLASMATICO

Método: Ion selectivo

Muestra: 18/6/2024

SODIO	131	mEq/l	135 - 148 mEq/l
POTASIO	4,25	mEq/l	3,5-5,2 mEq/l
CLORURO	102	mEq/l	98-105 mEq/l

LACTICO ACIDO ENZIMATICO

Muestra: 18/6/2024

ACIDO LACTICO:	1,19	mmol/L	Arterial hasta 1,26 mmol/l Venoso 0,5-2,2 mmol/l
----------------	-------------	--------	---

PROTROMBINA TIEMPO DE

Muestra: 18/6/2024

TIEMPO DE PROTROMBINA:	14	seg	12 -14 seg
PROTROMBINA % DE ACTIVIDAD:	85	%	100 - 70 %

Dr. VICTOR HUGO RADA
BIQUINICO - M.P. 904
ESP. ENDOCRINOLOGIA



SANATORIO DEL SUR

LAS HERAS 575

Teléfono : Cel.:

Teléfono : Cel.:

Paciente: **COSTILLA, ROMINA - DNI: 32167488**

Nro. Pedido: **010689**



Fecha: 18/6/2024

OS Nro : 160557

Solicitante: MARCUCCI, CINTHYA

Internado: (Uti 1) HUti 1 CCama 3

ESTUDIO	RESULTADO	UNIDADES	VALORES DE REFERENCIA
---------	-----------	----------	-----------------------

KPTT TIEMPO DE TROMBOPLASTINA

Método: COAGULOMÉTRICO

Muestra: 18/6/2024

KPTT: **31** seg. 30 - 45

Dr. VICTOR HUGO RADA
BIQUINICO - M.P. 904
ESP. ENDOCRINOLOGIA



SANATORIO DEL SUR

LAS HERAS 575, San Miguel de Tucuman,
Tucumán

Tel:

Protocolo quirurgico N°: 3742

Episodio N°: 5969

Paciente

Nombre: **COSTILLA, ROMINA GISELLE**

Cobertura: **SUBSIDIO DE SALUD**

Edad: **38 años**

DNI: **32167488**

N° Beneficiario: **(27-32167488-2)**

Práctica principal

**010208 - CRANEOTOMIA EXPLORADORA, CON O
SIN BIOPSIA, EVACUACION DE COLECCION
INTERCEREBRAL, EPIDURAL, SUBDURAL Y-O
SUBARACNOIDEA, EXT**

Fecha Inicio: **18/06/2024**

Hora Inicio: **15:30**

Fecha Fin: **18/06/2024**

Hora Fin: **16:30**

Quirofano: **Q2**

Diagnósticos

Preoperatorio: **Traumatismo intracraneal**

Intraoperatorio: **Contusión Cerebral Hemorrágica -
Hipertensión Endocraneana**

Cirujano: **ESCALANTE EUSTAQUIO REYNALDO**

Arco C: **N**

Laparo / artroscopia: **N**

Ayudante 1: **ANDJEL GERMAN ALEJANDRO**

Laser: **N**

Protesis: **N**

Ayudante 2:

Reintervencion: **N**

Cirugia Suspendida: **N**

Ayudante 3:

Transfusiones: **0**

Camis. Desc.: **0**

Anestesista: **MOLINA ALBERTO ARIEL**

Inmunologia:

M.I.O:

Neurologia:

Instrument: **RIVERO MIRTA ROSA**

Urgencia: **N**

Detalle operatorio

Paciente bajo anestesia general, decubito dorsal, cabeza rotada a derecha, asepsia y antisepsia de piel, campos esteriles. Insicion F-T-P izquierda tipo Penfield, se rebate piel y musculo por planos, se expone plano oseo, se realiza craniectomia FT-P izquierda, se expone plano dural, control de hemostasia. Duroplastia viaolasea y a tension, apertura dural, se evidencia constusion hemorragica frontal y temporal izquierda, la cual se evacua, control estricto de hemostasia, se lava con solucion fisiologica, se coloca surgisel en lecho quirurgico. Se realiza duroplastia extensa con duramadre liofilizada y se sella con adhesivo biologico. Control de hemostasia, se cierra musculo y piel por planos segun tecnica. Procedimiento bien tolerado por la paciente. Retorna a UTI, en ARM, para control POP.


Escalante Reynaldo
Neurocirujano
M. P. 8130



SANATORIO DEL SUR

LAS HERAS 575

Teléfono : Cel.:

Teléfono : Cel.:

Paciente: **COSTILLA, ROMINA - DNI: 32167488**

Nro. Pedido: **010692**



Fecha: 18/6/2024

OS Nro : 160690

Solicitante: GALLO, RICARDO FABIAN

Internado: (Uti 1) HUti 1 CCama 3

Control postquirurgico

ESTUDIO	RESULTADO	UNIDADES	VALORES DE REFERENCIA
---------	-----------	----------	-----------------------

ACIDO BASE, ESTADO

Muestra: 18/6/2024

PH SANGUINEO	7,35		7,35-7,45
PRESION DE CO2	27	mmHg	35-45 mmHg
PRESION DE O2	131	mmHg	70-100 mmHg
BICARBONATO	15	mEq/l	22-26 mEq/l
SATURACION DE O2	98	%	95-100 %
EXCESO DE BASE	-9,1		-3,0 a +3,0 mEq/l
OBSERVACIONES:	FI02 30%		

IONOGRAMA PLASMATICO

Método: Ion selectivo

Muestra: 18/6/2024

SODIO	134	mEq/l	135 - 148 mEq/l
POTASIO	4,39	mEq/l	3,5-5,2 mEq/l
CLORURO	107	mEq/l	98-105 mEq/l

Dr. VICTOR HUGO RADA
BIQUINICO - M.P. 904
ESP. ENDOCRINOLOGIA



Orden de servicio: **00160513**

Fecha: **18/06/2024**

Paciente: **COSTILLA, ROMINA GISELLE - 32167488**

Solicitante: **MARCUCCI, CINTHYA**

RX DE TORAX - F

PROCEDIMIENTO

Las imágenes que se presentan fueron adquiridas y procesadas en forma digital por equipos de radiología computada. -

INFORME:

TET

Silüeta cardiovascular de configuración y diámetros normales.

Hilios y vasculatura normales.

Refuerzo del patrón broncovascular de distribución bilateral y difusa

Senos pleurales libres.

Fractura de la clavícula derecha



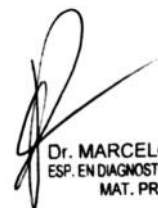

Dr. MARCELO AMARILLO
ESP. EN DIAGNOSTICO POR IMAGENES
MAT. PROF. 5734

Amarillo Marcelo

Diagnostico por Imagenes

MP: 5734



Orden de servicio: **00160580**

Fecha: **18/06/2024**

Paciente: **COSTILLA, ROMINA GISELLE - 32167488**

Solicitante: **FARHAT, MARIA ALEJANDRA**

RX DE TORAX - F

PROCEDIMIENTO

Las imágenes que se presentan fueron adquiridas y procesadas en forma digital por equipos de radiología computada. -

INFORME:

Catéter venoso central – TET -

Silüeta cardiovascular de configuración y diámetros normales.

Hilios y vasculatura normales.

Refuerzo del patrón broncovascular de distribución bilateral y difusa

Senos pleurales libres.



Dr. MARCELO AMARILLO
ESP. EN DIAGNOSTICO POR IMAGENES
MAT. PROF. 5734

Amarillo Marcelo

Diagnostico por Imagenes

MP: 5734



SANATORIO DEL SUR

LAS HERAS 575

Teléfono : Cel.:

Teléfono : Cel.:

Paciente: **COSTILLA, ROMINA - DNI: 32167488**

Nro. Pedido: **010700**



Fecha: 19/6/2024

OS Nro : 160824

Solicitante: GALLO, RICARDO FABIAN

Internado: (Uti 1) HUTi 1 CCama 3

ESTUDIO	RESULTADO	UNIDADES	VALORES DE REFERENCIA
---------	-----------	----------	-----------------------

HEMOGRAMA

Muestra: 19/6/2024

PARAMETROS GENERALES

HEMATIES	3190000	/mm3	4200000 - 5200000
LEUCOCITOS	12700	/mm3	4500 - 9000
HEMOGLOBINA	9,0	g/dl	11,5 - 14
HEMATOCRITO	26	%	37 - 47
NEUTROFILOS EN CAYADO	0	%	0 - 3
NEUTROFILOS SEGMENTADOS	75	%	55 - 68
EOSINOFILOS	4	%	1 - 4
BASOFILOS	0	%	0 - 1
LINFOCITOS	19	%	20 - 40
MONOCITOS	5	%	2 - 8

PLAQUETAS RECUENTO DE

Muestra: 19/6/2024

RECUENTO DE PLAQUETAS	200000	mm3	150000 - 400000
-----------------------	--------	-----	-----------------

ERITROSEDIMENTACION

Muestra: 19/6/2024

25	mm	2 - 20
----	----	--------

ACIDO BASE, ESTADO

Muestra: 19/6/2024

PH SANGUINEO	7,40		7,35-7,45
PRESION DE CO2	32	mmHg	35-45 mmHg
PRESION DE O2	180	mmHg	70-100 mmHg
BICARBONATO	19	mEq/l	22-26 mEq/l
SATURACION DE O2	99	%	95-100 %
EXCESO DE BASE	-4,2		-3,0 a +3,0 mEq/l
OBSERVACIONES:	F102 46%		



Solicitante: GALLO, RICARDO FABIAN



SANATORIO DEL SUR

LAS HERAS 575

Teléfono : Cel.:

Teléfono : Cel.:

Paciente: **COSTILLA, ROMINA - DNI: 32167488**

Nro. Pedido: **010700**



Fecha: 19/6/2024

OS Nro : 160824

Solicitante: GALLO, RICARDO FABIAN

Internado: (Uti 1) HUti 1 CCama 3

ESTUDIO	RESULTADO	UNIDADES	VALORES DE REFERENCIA
---------	-----------	----------	-----------------------

LACTICO ACIDO ENZIMATICO

Muestra: 19/6/2024

ACIDO LACTICO:

1,59

mmol/L

Arterial hasta 1,26
mmol/l
Venoso 0,5-2,2
mmol/l

Dr. VICTOR HUGO RADA
BIQUINICO - M.P. 904
ESP. ENDOCRINOLOGIA



SANATORIO DEL SUR

LAS HERAS 575

Teléfono : Cel.:

Teléfono : Cel.:

Paciente: **COSTILLA, ROMINA - DNI: 32167488**
Fecha: 20/6/2024 OS Nro : 161167
Internado: (Uti 1) HUTi 1 CCama 3

Nro. Pedido: **010729**
Solicitante: MARCUCCI, CINTHYA



ESTUDIO	RESULTADO	UNIDADES	VALORES DE REFERENCIA
---------	-----------	----------	-----------------------

HEMOGRAMA

Muestra: 20/6/2024

PARAMETROS GENERALES

HEMATIES	2720000	/mm3	4200000 - 5200000
LEUCOCITOS	8600	/mm3	4500 - 9000
HEMOGLOBINA	7,5	g/dl	11,5 - 14
HEMATOCRITO	22	%	37 - 47
NEUTROFILOS EN CAYADO	0	%	0 - 3
NEUTROFILOS SEGMENTADOS	74	%	55 - 68
EOSINOFILOS	3	%	1 - 4
BASOFILOS	0	%	0 - 1
LINFOCITOS	21	%	20 - 40
MONOCITOS	2	%	2 - 8

PLAQUETAS RECUENTO DE

Muestra: 20/6/2024

RECUENTO DE PLAQUETAS	111000	mm3	150000 - 400000
-----------------------	--------	-----	-----------------

ACIDO BASE, ESTADO

Muestra: 20/6/2024

PH SANGUINEO	7,33		7,35-7,45
PRESION DE CO2	37	mmHg	35-45 mmHg
PRESION DE O2	164	mmHg	70-100 mmHg
BICARBONATO	19	mEq/l	22-26 mEq/l
SATURACION DE O2	99	%	95-100 %
EXCESO DE BASE	-5,6		-3,0 a +3,0 mEq/l
OBSERVACIONES:	FI02 40%		

UREMIA

Método: ENZIMÁTICO - COLORIMÉTRICO

Muestra: 20/6/2024

UREMIA :	15	mg/dl	20-45 mg/dl
----------	----	-------	-------------





SANATORIO DEL SUR

LAS HERAS 575

Teléfono : Cel.:

Teléfono : Cel.:

Paciente: **COSTILLA, ROMINA - DNI: 32167488**

Nro. Pedido: **010729**



Fecha: 20/6/2024

OS Nro : 161167

Solicitante: MARCUCCI, CINTHYA

Internado: (Uti 1) HUTi 1 CCama 3

ESTUDIO	RESULTADO	UNIDADES	VALORES DE REFERENCIA
---------	-----------	----------	-----------------------

CREATININA, ORINA O SANGRE

Método: CINETICO COLORIMETRICO

Muestra: 20/6/2024

CREATININA EN SANGRE:	0,47	mg/dl	Mujeres 0,50 - 0,90 Hombres 0,70 - 1,20 Neonatos 0,24 - 1,04 2-12 meses 0,17 - 0,42 1-3 años 0,24 - 0,41 3-5 años 0,31 - 0,47 5-7 años 0,32 - 0,59 7-9 años 0,40 - 0,60 9-15 años 0,38 - 0,87
-----------------------	-------------	-------	---

IONOGRAMA PLASMATICO

Método: Ion selectivo

Muestra: 20/6/2024

SODIO	141	mEq/l	135 - 148 mEq/l
POTASIO	3,01	mEq/l	3,5-5,2 mEq/l
CLORURO	111	mEq/l	98-105 mEq/l

LACTICO ACIDO ENZIMATICO

Muestra: 20/6/2024

ACIDO LACTICO:	1,67	mmol/L	Arterial hasta 1,26 mmol/l Venoso 0,5-2,2 mmol/l
----------------	-------------	--------	---

Dr. VICTOR HUGO RADA
BIOQUIMICO - M.P. 904
ESP. ENDOCRINOLOGIA



SANATORIO DEL SUR

LAS HERAS 575

Teléfono : Cel.:

Teléfono : Cel.:

Paciente: **COSTILLA, ROMINA - DNI: 32167488**

Nro. Pedido: **010730**



Fecha: 20/6/2024

OS Nro : 161168

Solicitante: MARCUCCI, CINTHYA

Internado: (Uti 1) HUti 1 CCama 3

ESTUDIO	RESULTADO	UNIDADES	VALORES DE REFERENCIA
---------	-----------	----------	-----------------------

CREATINQUINASA - CPK -

Método: Elisa

Muestra: 20/6/2024

CK:

290

U/l

Hombres 25-195 U/l

Mujeres 24-170 U/l

Dr. VICTOR HUGO RADA
BIQUINICO - M.P. 904
ESP. ENDOCRINOLOGIA



ECOCARDIOGRAMA BIDIMENSIONAL Y DOPPLER COLOR

PACIENTE : COSTILLA ROMINA

FECHA: 21/06/2024 COD 180125 X 1

BIDIMENSIONAL Y MODO M (mm)

Diámetro de fin de diástole VI	46	Diám diast VD (apical 4 cámaras)	16
Diámetro de fin de sístole VI	28	Diámetro aortico	26
Fracción de acortamiento (%)	35	Diámetro de aurícula izquierda	34
Fracción de eyección (%)	65	Área de aurícula izquierda (cm2)	14
Espesor septal	11	Masa del VI (gr)	
Espesor pared posterior	11	Volumen sistólico del VI (ml)	

Válvulas mitral con apertura y cierre conservado , .Válvula Aortica apertura y cierre conservados

Área de Aurícula Izquierda conservada . Raíz Aórtica Normal.

Diámetros y espesor del VI conservados.

Movilidad global y segmentaria del VI conservadas.

Función sistólica del VI conservada.

Cavidades Derechas de tamaño normal.

Pericardio sin lesiones evidentes.

DOPPLER

-Válvula Mitral: Onda E: 0.6 Onda A: 1,2 Relacion E/A:<1

-Patrón diastólico: conservado

-Válvula aórtica: Velocidad pico aórtica: 1.2 m/s Grad. Pico: 5 mmhg

-Válvula pulmonar: Velocidad pico pulmonar: 1.2 m/s

-Válvula tricuspide: No hay signos de hipertensión pulmonar.Velocidades de tractos de salida y de sigmoideas dentro de límites fisiológicos.


ALFREDO NEME SCHEIJ
MEDICO CARDIOLOGO
M.N. 107.059 - M.P. T. 4260
M.P. B.A. 447976
Firma

ECO DOPPLER DE VASOS DEL CUELLO.

PACIENTE : COSTILLA ROMINA

FECHA: 21/06/2024 COD 180132 X 1

DERECHA:

Arteria Carótida común, sin presencia de placas en su interior .
velocidades y características del doppler conservadas .Espesor Intima
Media aumentado 11mm .

Arteria carótida interna: espesor media/ intima aumentado.11 mm , sin
presencia de placas en su interior

Flujo y velocidades conservadas

Vertebral permeable con flujo anterògrado.

Grosor MI.: 10 mm

Vel. Pico CI.: 0.75

IZQUIERDA :

Arteria Carótida común, Espesor Intima Media aumentado 11 mm , sin
presencia de placas en su interior . velocidades y características del doppler
conservadas.

Arteria carótida interna: espesor media/ intima aumentado.10 MM . Sin
presencia de placas en su interior

Flujos y velocidades conservadas

Vertebral permeable con flujo anterogrado

Grosor MI.: 11 mm



ALFREDO NEME SCHEIJ
MEDICO CARDIOLOGO
M.N. 107.059 - M.P. T. 4260
M.P. B.A. 447976
Firma



LABORATORIO RADA

ANÁLISIS CLÍNICOS Y ESPECIALIZADOS

Bqco. Víctor Hugo Rada
ESP. ENDOCRINOLOGÍA

PACIENTE: COSTILLA ROMINA

HUCI C7

FECHA: 22/06/2024

INDICACION DR: MARCUCCI CINTHYA

LIQUIDOS DE PUNCION

MUESTRA: Líquido Cefalorraquídeo

EXAMEN FÍSICO

COLOR: ROJIZO

ASPECTO: TURBIO

COÁGULO: NO PRESENTA

SANGRE: CONTIENE

EXAMEN QUÍMICO

GLUCOSA: 50 mg/dl

LDH: 118 U/l

PROTEINAS: 190 mg/dl

ÁCIDO LÁCTICO 4,31 mmol/L

EXAMEN CITOLÓGICO

RECuento CELULAR: 110 cel/mm³

RECuento DIFERENCIAL: 70% POLIMORFONUCLEARES

30% MONONUCLEARES


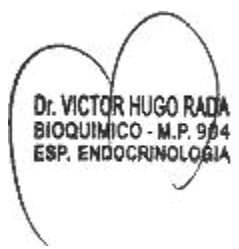

Dr. VÍCTOR HUGO RADA
BIOQUÍMICO - M.P. 904
ESP. ENDOCRINOLOGÍA



SANATORIO DEL SUR

LAS HERAS 575

Teléfono : Cel.:

Teléfono : Cel.:

Paciente: **COSTILLA, ROMINA - DNI: 32167488**

Nro. Pedido: **010787**



Fecha: 22/6/2024

OS Nro : 161684

Solicitante: GALLO, RICARDO FABIAN

Internado: (Huci) HHuci C07

ESTUDIO	RESULTADO	UNIDADES	VALORES DE REFERENCIA
---------	-----------	----------	-----------------------

HEMOGRAMA

Muestra: 22/6/2024

PARAMETROS GENERALES

HEMATIES	2900000	/mm3	4200000 - 5200000
LEUCOCITOS	9400	/mm3	4500 - 9000
HEMOGLOBINA	8,4	g/dl	11,5 - 14
HEMATOCRITO	23	%	37 - 47
NEUTROFILOS EN CAYADO	0	%	0 - 3
NEUTROFILOS SEGMENTADOS	80	%	55 - 68
EOSINOFILOS	3	%	1 - 4
BASOFILOS	0	%	0 - 1
LINFOCITOS	13	%	20 - 40
MONOCITOS	4	%	2 - 8

PLAQUETAS RECUENTO DE

Muestra: 22/6/2024

RECUENTO DE PLAQUETAS	152000	mm3	150000 - 400000
-----------------------	--------	-----	-----------------

ACIDO BASE, ESTADO

Muestra: 22/6/2024

PH SANGUINEO	7,44		7,35-7,45
PRESION DE CO2	32	mmHg	35-45 mmHg
PRESION DE O2	92	mmHg	70-100 mmHg
BICARBONATO	21	mEq/l	22-26 mEq/l
SATURACION DE O2	97	%	95-100 %
EXCESO DE BASE	-1,8		-3,0 a +3,0 mEq/l
OBSERVACIONES:	FI02%25		

UREMIA

Método: ENZIMÁTICO - COLORIMÉTRICO

Muestra: 22/6/2024

UREMIA :	12	mg/dl	20-45 mg/dl
----------	----	-------	-------------

Dr. VICTOR HUGO RADA
BIQUINICO - M.P. 904
ESP. ENDOCRINOLOGIA



SANATORIO DEL SUR

LAS HERAS 575

Teléfono : Cel.:

Teléfono : Cel.:

Paciente: **COSTILLA, ROMINA - DNI: 32167488**

Nro. Pedido: **010787**



Fecha: 22/6/2024

OS Nro : 161684

Solicitante: GALLO, RICARDO FABIAN

Internado: (Huci) HHuci C07

ESTUDIO	RESULTADO	UNIDADES	VALORES DE REFERENCIA
---------	-----------	----------	-----------------------

CREATININA, ORINA O SANGRE

Método: CINETICO COLORIMETRICO

Muestra: 22/6/2024

CREATININA EN SANGRE:	0,41	mg/dl	Mujeres 0,50 - 0,90 Hombres 0,70 - 1,20 Neonatos 0,24 - 1,04 2-12 meses 0,17 - 0,42 1-3 años 0,24 - 0,41 3-5 años 0,31 - 0,47 5-7 años 0,32 - 0,59 7-9 años 0,40 - 0,60 9-15 años 0,38 - 0,87
-----------------------	-------------	-------	---

IONOGRAMA PLASMATICO

Método: Ion selectivo

Muestra: 22/6/2024

SODIO	118	mEq/l	135 - 148 mEq/l
POTASIO	3,18	mEq/l	3,5-5,2 mEq/l
CLORURO	95	mEq/l	98-105 mEq/l

LACTICO ACIDO ENZIMATICO

Muestra: 22/6/2024

ACIDO LACTICO:	1,27	mmol/L	Arterial hasta 1,26 mmol/l Venoso 0,5-2,2 mmol/l
----------------	-------------	--------	---



SANATORIO DEL SUR

LAS HERAS 575

Teléfono : Cel.:

Teléfono : Cel.:

Paciente: **COSTILLA, ROMINA - DNI: 32167488**

Nro. Pedido: **010808**



Fecha: 22/6/2024

OS Nro : 161795

Solicitante: VARGAS , EVE LOURDES

Internado: (Huci) HHuci C07

ESTUDIO	RESULTADO	UNIDADES	VALORES DE REFERENCIA
---------	-----------	----------	-----------------------

IONOGRAMA PLASMATICO

Método: Ion selectivo

Muestra: 22/6/2024

SODIO	124	mEq/l	135 - 148 mEq/l
POTASIO	2,93	mEq/l	3,5-5,2 mEq/l
CLORURO	96	mEq/l	98-105 mEq/l

Dr. VICTOR HUGO RADA
BIQUINICO - M.P. 904
ESP. ENDOCRINOLOGIA



SANATORIO DEL SUR

LAS HERAS 575

Teléfono : Cel.:

Teléfono : Cel.:

Paciente: **COSTILLA, ROMINA - DNI: 32167488**

Nro. Pedido: **010811**



Fecha: 23/6/2024

OS Nro : 161872

Solicitante: BELTRAMINO, LUCAS

Internado: (Huci) HHuci C07

ESTUDIO	RESULTADO	UNIDADES	VALORES DE REFERENCIA
---------	-----------	----------	-----------------------

HEMOGRAMA

Muestra: 23/6/2024

PARAMETROS GENERALES

HEMATIES	3030000	/mm3	4200000 - 5200000
LEUCOCITOS	8700	/mm3	4500 - 9000
HEMOGLOBINA	8,5	g/dl	11,5 - 14
HEMATOCRITO	24	%	37 - 47
NEUTROFILOS EN CAYADO	0	%	0 - 3
NEUTROFILOS SEGMENTADOS	82	%	55 - 68
EOSINOFILOS	7	%	1 - 4
BASOFILOS	0	%	0 - 1
LINFOCITOS	9	%	20 - 40
MONOCITOS	2	%	2 - 8
RECuento DE PLAQUETAS	172000	mm3	150000 - 400000

ACIDO BASE, ESTADO

Muestra: 23/6/2024

PH SANGUINEO	7,48		7,35-7,45
PRESION DE CO2	29	mmHg	35-45 mmHg
PRESION DE O2	130	mmHg	70-100 mmHg
BICARBONATO	21	mEq/l	22-26 mEq/l
SATURACION DE O2	99	%	95-100 %
EXCESO DE BASE	-1,1		-3,0 a +3,0 mEq/l
OBSERVACIONES:	FI02 30%		

GLUCEMIA

Muestra: 23/6/2024

RESULTADO:	123	mg/dl	Niños 60 - 100
			Adultos 70 - 110
			Embarazo 60 - 105

UREMIA

Método: ENZIMÁTICO - COLORIMÉTRICO

Muestra: 23/6/2024

UREMIA :	18	mg/dl	20-45 mg/dl
----------	----	-------	-------------

Dr. VICTOR HUGO RADA
BIOQUÍMICO - M.P. 904
ESP. ENDOCRINOLOGÍA



SANATORIO DEL SUR

LAS HERAS 575

Teléfono : Cel.:

Teléfono : Cel.:

Paciente: **COSTILLA, ROMINA - DNI: 32167488**

Nro. Pedido: **010811**



Fecha: 23/6/2024

OS Nro : 161872

Solicitante: BELTRAMINO, LUCAS

Internado: (Huci) HHuci C07

ESTUDIO	RESULTADO	UNIDADES	VALORES DE REFERENCIA
---------	-----------	----------	-----------------------

CREATININA, ORINA O SANGRE

Método: CINETICO COLORIMETRICO

Muestra: 23/6/2024

CREATININA EN SANGRE:	0,29	mg/dl	Mujeres 0,50 - 0,90 Hombres 0,70 - 1,20 Neonatos 0,24 - 1,04 2-12 meses 0,17 - 0,42 1-3 años 0,24 - 0,41 3-5 años 0,31 - 0,47 5-7 años 0,32 - 0,59 7-9 años 0,40 - 0,60 9-15 años 0,38 - 0,87
-----------------------	-------------	-------	---

IONOGRAMA PLASMATICO

Método: Ion selectivo

Muestra: 23/6/2024

SODIO	120	mEq/l	135 - 148 mEq/l
POTASIO	2,91	mEq/l	3,5-5,2 mEq/l
CLORURO	90	mEq/l	98-105 mEq/l

LACTICO ACIDO ENZIMATICO

Muestra: 23/6/2024

ACIDO LACTICO:	0,94	mmol/L	Arterial hasta 1,26 mmol/l Venoso 0,5-2,2 mmol/l
----------------	-------------	--------	---

Dr. VICTOR HUGO RADA
BIOQUIMICO - M.P. 904
ESP. ENDOCRINOLOGIA



Orden de servicio: **00161226**

Fecha: **20/06/2024**

Paciente: **COSTILLA, ROMINA GISELLE - 32167488**

Solicitante: **FARHAT, MARIA ALEJANDRA**

RX DE TORAX - F

PROCEDIMIENTO

Las imágenes que se presentan fueron adquiridas y procesadas en forma digital por equipos de radiología computada. -

INFORME:

TET - Cateter venoso central

Diametro transverso cardiaco de limites maximos habituales

Refuerzo del patron broncovascular de distribucion bilateral

Senos pleurales libres.



Dr. MARCELO AMARILLO
ESP. EN DIAGNOSTICO POR IMAGENES
MAT. PROF. 5734

Amarillo Marcelo

Diagnostico por Imagenes

MP: 5734



Orden de servicio: **00161336**

Fecha: **20/06/2024**

Paciente: **COSTILLA, ROMINA GISELLE - 32167488**

Solicitante: **GALLO, RICARDO FABIAN**

RX DE TORAX - F

PROCEDIMIENTO

Las imágenes que se presentan fueron adquiridas y procesadas en forma digital por equipos de radiología computada. -

INFORME:

TET - Catéter venoso central

Diámetro transversal cardíaco de límites máximos habituales

Refuerzo del patrón broncovascular de distribución bilateral

Senos pleurales libres.



Dr. MARCELO AMARILLO
ESP. EN DIAGNOSTICO POR IMAGENES
MAT. PROF. 5734

Amarillo Marcelo

Diagnostico por Imagenes

MP: 5734



Orden de servicio: **00161746**

Fecha: **22/06/2024**

Paciente: **COSTILLA, ROMINA GISELLE - 32167488**

Solicitante: **VARGAS , EVE LOURDES**

RX DE RODILLA DERECHA - FYP

PROCEDIMIENTO

Las imágenes que se presentan fueron adquiridas y procesadas en forma digital por equipos de radiología computada. -

INFORME

Componentes oseos con densidad conservada.

No se observan signos de lesión ósea evidentes en las proyecciones radiográficas obtenidas al momento del examen.

Articulaciones congruentes con espacios articulares de amplitud conservada.



Dr. MARCELO AMARILLO
ESP. EN DIAGNOSTICO POR IMAGENES
MAT. PROF. 5734

Amarillo Marcelo

Diagnostico por Imagenes

MP: 5734



SANATORIO DEL SUR

LAS HERAS 575

Teléfono : Cel.:

Teléfono : Cel.:

Paciente: **COSTILLA, ROMINA - DNI: 32167488**
Fecha: 24/6/2024 OS Nro : 162104
Internado: (Huci) HHuci C07

Nro. Pedido: **010840**
Solicitante: TAPIA , VALERIA



ESTUDIO	RESULTADO	UNIDADES	VALORES DE REFERENCIA
---------	-----------	----------	-----------------------

HEMOGRAMA

Muestra: 24/6/2024

PARAMETROS GENERALES

HEMATIES	3060000	/mm3	4200000 - 5200000
LEUCOCITOS	6900	/mm3	4500 - 9000
HEMOGLOBINA	8,7	g/dl	11,5 - 14
HEMATOCRITO	25	%	37 - 47
NEUTROFILOS EN CAYADO	0	%	0 - 3
NEUTROFILOS SEGMENTADOS	78	%	55 - 68
EOSINOFILOS	8	%	1 - 4
BASOFILOS	0	%	0 - 1
LINFOCITOS	11	%	20 - 40
MONOCITOS	3	%	2 - 8

PLAQUETAS RECUENTO DE

Muestra: 24/6/2024

RECUENTO DE PLAQUETAS	223000	mm3	150000 - 400000
-----------------------	--------	-----	-----------------

ACIDO BASE, ESTADO

Muestra: 24/6/2024

PH SANGUINEO	7,45		7,35-7,45
PRESION DE CO2	32	mmHg	35-45 mmHg
PRESION DE O2	129	mmHg	70-100 mmHg
BICARBONATO	22	mEq/l	22-26 mEq/l
SATURACION DE O2	99	%	95-100 %
EXCESO DE BASE	-0,6		-3,0 a +3,0 mEq/l
OBSERVACIONES:	FI02 30%		

CREATINQUINASA - CPK -

Método: Elisa

Muestra: 24/6/2024

CK:	1023	U/l	Hombres 25-195 U/l Mujeres 24-170 U/l
-----	------	-----	--





SANATORIO DEL SUR

LAS HERAS 575

Teléfono : Cel.:

Teléfono : Cel.:

Paciente: **COSTILLA, ROMINA - DNI: 32167488**

Nro. Pedido: **010840**



Fecha: 24/6/2024

OS Nro : 162104

Solicitante: TAPIA , VALERIA

Internado: (Huci) HHuci C07

ESTUDIO	RESULTADO	UNIDADES	VALORES DE REFERENCIA
---------	-----------	----------	-----------------------

UREMIA

Método: ENZIMÁTICO - COLORIMÉTRICO

Muestra: 24/6/2024

UREMIA :	14	mg/dl	20-45 mg/dl
----------	-----------	-------	-------------

CREATININA, ORINA O SANGRE

Método: CINETICO COLORIMETRICO

Muestra: 24/6/2024

CREATININA EN SANGRE:	0,38	mg/dl	Mujeres 0,50 - 0,90 Hombres 0,70 - 1,20 Neonatos 0,24 - 1,04 2-12 meses 0,17 - 0,42 1-3 años 0,24 - 0,41 3-5 años 0,31 - 0,47 5-7 años 0,32 - 0,59 7-9 años 0,40 - 0,60 9-15 años 0,38 - 0,87
-----------------------	-------------	-------	---

IONOGRAMA PLASMATICO

Método: Ion selectivo

Muestra: 24/6/2024

SODIO	135	mEq/l	135 - 148 mEq/l
POTASIO	3,10	mEq/l	3,5-5,2 mEq/l
CLORURO	109	mEq/l	98-105 mEq/l

LACTICO ACIDO ENZIMATICO

Muestra: 24/6/2024

ACIDO LACTICO:	1,43	mmol/L	Arterial hasta 1,26 mmol/l Venoso 0,5-2,2 mmol/l
----------------	-------------	--------	---

Dr. VICTOR HUGO RADA
BIQUINICO - M.P. 904
ESP. ENDOCRINOLOGIA



Orden de servicio: **00161745**

Fecha: **22/06/2024**

Paciente: **COSTILLA, ROMINA GISELLE - 32167488**

Solicitante: **VARGAS , EVE LOURDES**

TOMOGRAFÍA DE CEREBRO

Se efectúa Tomografía Computada Multicorte de cerebro con Scanner GE bright speed de 16 detectores.

Cambios morfológicos en relación a craniectomía fronto-temporo-parietal izquierda que asocia incremento del espesor y densidad de los tejidos epicraneanos.

Areas parenquimatosas hipodensas fronto-temporales izquierdas en relación a edema de aspecto vasogénico con restos hemáticos a correlacionar con antecedente traumático.

Hematoma subdural laminar interhemisférico posterior con extensión a la vertiente izquierda de la tienda del cerebelo.

Sistema ventricular de morfología y disposición conservada.

Ocupación de oídos medios a predominio izquierdo.

Ocupación parcial de senos paranasales y fosas nasales

Aparente fractura lineal de corta extensión parietal derecha, que alcanza la sutura lambdoidea.

TOMOGRAFÍA DE TÓRAX

Se efectúa Tomografía Computada Multicorte de torax con Scanner GE Bright Speed de 16 detectores.

Consolidación del espacio aéreo distal con broncograma aéreo en segmentos basales de ambos lóbulos inferiores.

Derrame pleural moderado bilateral.

Tubo endotraqueal.

No se observan adenomegalias en axilas, hilios pulmonares ni mediastino.

Grandes vasos de calibre conservado. Catéter de acceso venoso central.

Ausencia de derrame pericárdico.

En la valoración de la ventana ósea, se observa fractura de la diáfisis clavicular derecha, parcialmente visible, y fractura de los arcos costales anteriores 3° y 4° derechos.

TOMOGRAFÍA DE ABDOMEN Y PELVIS



Orden de servicio: **00161745**

Fecha: **22/06/2024**

Se efectúa Tomografía Computada Multicorte de abdomen y pelvis con Scanner GE Bright Speed de 16 detectores.

Sonda nasogástrica.

Hígado de forma tamaño y densidad normal, no observando lesiones focales.

Vía biliar no dilatada.

Bazo y páncreas no muestran alteraciones.

Glándulas suprarrenales de aspecto conservado.

Ambos riñones de forma, tamaño y ubicación habitual.

No se observan adenomegalias mesentéricas, retroperitoneales ni inguinales.

No se evidencian alteraciones en el calibre de los grandes vasos.

Asas intestinales sin signos de oclusión.

Moderada cantidad de líquido libre en cavidad pelviana y subhepático.

Vejiga distendida con balón de sonda intraluminal.

Pequeña hernia umbilical de contenido graso.

Atte.;

Dra Abraham Bernardo Maria Silvina

Diagnostico por Imagenes

MP: 9747



SANATORIO DEL SUR

LAS HERAS 575

Teléfono : Cel.:

Teléfono : Cel.:

Paciente: **COSTILLA, ROMINA - DNI: 32167488**

Nro. Pedido: **010870**



Fecha: 25/6/2024

OS Nro : 162504

Solicitante: GALLO, RICARDO FABIAN

Internado: (Huci) HHuci C07

ESTUDIO	RESULTADO	UNIDADES	VALORES DE REFERENCIA
---------	-----------	----------	-----------------------

HEMOGRAMA

Muestra: 25/6/2024

PARAMETROS GENERALES

HEMATIES	3100000	/mm3	4200000 - 5200000
LEUCOCITOS	12100	/mm3	4500 - 9000
HEMOGLOBINA	8,9	g/dl	11,5 - 14
HEMATOCRITO	25	%	37 - 47
NEUTROFILOS EN CAYADO	0	%	0 - 3
NEUTROFILOS SEGMENTADOS	79	%	55 - 68
EOSINOFILOS	3	%	1 - 4
BASOFILOS	0	%	0 - 1
LINFOCITOS	15	%	20 - 40
MONOCITOS	3	%	2 - 8

PLAQUETAS RECUENTO DE

Muestra: 25/6/2024

RECUENTO DE PLAQUETAS	297000	mm3	150000 - 400000
-----------------------	--------	-----	-----------------

ACIDO BASE, ESTADO

Muestra: 25/6/2024

PH SANGUINEO	7,55		7,35-7,45
PRESION DE CO2	27	mmHg	35-45 mmHg
PRESION DE O2	111	mmHg	70-100 mmHg
BICARBONATO	23	mEq/l	22-26 mEq/l
SATURACION DE O2	98	%	95-100 %
EXCESO DE BASE	2,0		-3,0 a +3,0 mEq/l
OBSERVACIONES:	FI02 30%		

CREATINQUINASA - CPK -

Método: Elisa

Muestra: 25/6/2024

CK:	1028	U/l	Hombres 25-195 U/l Mujeres 24-170 U/l
-----	------	-----	--

Dr. VICTOR HUGO RADA
BIQUINICO - M.P. 904
ESP. ENDOCRINOLOGIA



SANATORIO DEL SUR

LAS HERAS 575

Teléfono : Cel.:

Teléfono : Cel.:

Paciente: **COSTILLA, ROMINA - DNI: 32167488**

Nro. Pedido: **010870**



Fecha: 25/6/2024

OS Nro : 162504

Solicitante: GALLO, RICARDO FABIAN

Internado: (Huci) HHuci C07

ESTUDIO	RESULTADO	UNIDADES	VALORES DE REFERENCIA
---------	-----------	----------	-----------------------

UREMIA

Método: ENZIMÁTICO - COLORIMÉTRICO

Muestra: 25/6/2024

UREMIA :	18	mg/dl	20-45 mg/dl
----------	-----------	-------	-------------

CREATININA, ORINA O SANGRE

Método: CINETICO COLORIMETRICO

Muestra: 25/6/2024

CREATININA EN SANGRE:	0,39	mg/dl	Mujeres 0,50 - 0,90 Hombres 0,70 - 1,20 Neonatos 0,24 - 1,04 2-12 meses 0,17 - 0,42 1-3 años 0,24 - 0,41 3-5 años 0,31 - 0,47 5-7 años 0,32 - 0,59 7-9 años 0,40 - 0,60 9-15 años 0,38 - 0,87
-----------------------	-------------	-------	---

IONOGRAMA PLASMATICO

Método: Ion selectivo

Muestra: 25/6/2024

SODIO	142	mEq/l	135 - 148 mEq/l
POTASIO	2,66	mEq/l	3,5-5,2 mEq/l
CLORURO	105	mEq/l	98-105 mEq/l

LACTICO ACIDO ENZIMATICO

Muestra: 25/6/2024

ACIDO LACTICO:	1,09	mmol/L	Arterial hasta 1,26 mmol/l Venoso 0,5-2,2 mmol/l
----------------	-------------	--------	---

Dr. VICTOR HUGO RADA
BIQUINICO - M.P. 904
ESP. ENDOCRINOLOGIA



LABORATORIO RADA

ANÁLISIS CLÍNICOS Y ESPECIALIZADOS

Bqco. Víctor Hugo Rada
ESP. ENDOCRINOLOGÍA

PACIENTE: COSTILLA, ROMINA

HUCI /UNCV/UTIM/CAMA: 7

FECHA: 24/06/2024

INDICACIÓN DR. /A: Marcucci, Cinthya

IONOGRAMA URINARIO

RESULTADO			V. R
SODIO (Na⁺):	168	mEq/ l	40 A 180 mEq/ l
POTASIO (K⁺):	22,2	mEq/ l	25 – 100 mEq/ l
CLORO (Cl):	204,7	mEq/ l	46 A 168 mEq/ l
UREA URINARIA	465		mg/dL
CREATININA URINARIA	27,6		mg/dL
DENSIDAD: 1.020			


Dr. VICTOR HUGO RADA
BIOQUÍMICO - M.P. 984
ESP. ENDOCRINOLOGÍA



LABORATORIO CUDMANI

Bioq. NORMA CUDMANI - Esp. Bacteriología

Paciente: Castillo Romina

Fecha/Protocolo N°: 24/06/2024 - 9036

Médico/a: -

Servicio: Lab Rada HAB. - Cama/Habitación: hucic7

MUESTRA RESPIRATORIA

Muestra

MiniBAL

Coloración de Gram

Se observan cocos Gram positivos

Método: Colración de Gram

Coloración de Giemsa

Más de 10% leucocitos PMN y menos de 1% células epiteliales escamosas

Cultivo bacteriológico

Se aísla escaso desarrollo de Microbiota habitual de vías respiratorias superiores.


Dra. NORMA CUDMANI
BIOQ. ESP. BACTERIOLOGIA
MAT. 653
CUIT. 27-13848541-8



LABORATORIO CUDMANI

Bioq. NORMA CUDMANI - Esp. Bacteriología

Paciente: Castillo Romina

Fecha/Protocolo N°: 22/06/2024 - 9008

Médico/a: -

Servicio: lab Rada UTI - Cama/Habitación: -

HEMOCULTIVO

Nº de muestras

2

Coloración de Gram

No se observan bacterias.

Cultivo

No se aíslan bacterias luego de 48 hs de incubación


Dra. NORMA CUDMANI
BIOQ. ESP. BACTERIOLOGÍA
MAT. 653
CUIT. 27-13848541-8



LABORATORIO CUDMANI

Bioq. NORMA CUDMANI - Esp. Bacteriología

Paciente: Costillo Romina

Fecha/Protocolo N°: 22/06/2024 - 9009

Médico/a: -

Servicio: lab Rada UTI - Cama/Habitación: -

LÍQUIDO DE PUNCIÓN - CULTIVO

Muestra

L.C.R.

Coloración de Gram

No se observan bacterias.

Coloración de Giemsa

No se observan leucocitos .

Cultivo Bacteriológico

No se aíslan bacterias luego de 72 hs de incubación en medio de enriquecimiento


Dra. NORMA CUDMANI
BIOQ. ESP. BACTERIOLOGIA
MAT. 653
CUIT. 27-13848541-8



SANATORIO DEL SUR

LAS HERAS 575

Teléfono : Cel.:

Teléfono : Cel.:

Paciente: **COSTILLA, ROMINA - DNI: 32167488**

Nro. Pedido: **010927**



Fecha: 27/6/2024

OS Nro : 163230

Solicitante: **BARREIRO , LIZIA ASTRID G.**

Internado: (Huci) HHuci C07

Gasometria arterial

ESTUDIO	RESULTADO	UNIDADES	VALORES DE REFERENCIA
---------	-----------	----------	-----------------------

HEMOGRAMA

Muestra: 27/6/2024

PARAMETROS GENERALES

HEMATIES	3350000	/mm3	4200000 - 5200000
LEUCOCITOS	14500	/mm3	4500 - 9000
HEMOGLOBINA	9,6	g/dl	11,5 - 14
HEMATOCRITO	28	%	37 - 47
NEUTROFILOS EN CAYADO	0	%	0 - 3
NEUTROFILOS SEGMENTADOS	71	%	55 - 68
EOSINOFILOS	3	%	1 - 4
BASOFILOS	0	%	0 - 1
LINFOCITOS	24	%	20 - 40
MONOCITOS	2	%	2 - 8

PLAQUETAS RECUENTO DE

Muestra: 27/6/2024

RECUENTO DE PLAQUETAS	384000	mm3	150000 - 400000
-----------------------	--------	-----	-----------------

ACIDO BASE, ESTADO

Muestra: 27/6/2024

PH SANGUINEO	7,46		7,35-7,45
PRESION DE CO2	29	mmHg	35-45 mmHg
PRESION DE O2	87	mmHg	70-100 mmHg
BICARBONATO	21	mEq/l	22-26 mEq/l
SATURACION DE O2	97	%	95-100 %
EXCESO DE BASE	-1,8		-3,0 a +3,0 mEq/l
OBSERVACIONES:	FI02 25%		

CREATINQUINASA - CPK -

Método: Elisa

Muestra: 27/6/2024

CK:	194	U/l	Hombres 25-195 U/l Mujeres 24-170 U/l
-----	-----	-----	--

Dr. VICTOR HUGO RADA
BIOQUIMICO - M.P. 904
ESP. ENDOCRINOLOGIA



SANATORIO DEL SUR

LAS HERAS 575

Teléfono : Cel.:

Teléfono : Cel.:

Paciente: **COSTILLA, ROMINA - DNI: 32167488**
Fecha: 27/6/2024 OS Nro : 163230
Internado: (Huci) HHuci C07
Gasometria arterial

Nro. Pedido: **010927**
Solicitante: **BARREIRO , LIZIA ASTRID G.**



ESTUDIO	RESULTADO	UNIDADES	VALORES DE REFERENCIA
---------	-----------	----------	-----------------------

GLUCEMIA

Muestra: 27/6/2024

RESULTADO:	89	mg/dl	Niños 60 - 100 Adultos 70 - 110 Embarazo 60 - 105
------------	-----------	-------	---

UREMIA

Método: ENZIMÁTICO - COLORIMÉTRICO

Muestra: 27/6/2024

UREMIA :	28	mg/dl	20-45 mg/dl
----------	-----------	-------	-------------

BILIRRUBINEMIA TOTAL,DIRECTA E INDIRECTA

Método: COLORIMETRICO

Muestra: 27/6/2024

BILIRRUBINA DIRECTA	0,14	mg/dl	Hasta 0,30 mg/dl
BILIRRUBINA INDIRECTA	0,52	mg/dl	0 - 0,9
BILIRRUBINA TOTAL	0,66	mg/dl	0 - 1,2

CREATININA, ORINA O SANGRE

Método: CINETICO COLORIMETRICO

Muestra: 27/6/2024

CREATININA EN SANGRE:	0,31	mg/dl	Mujeres 0,50 - 0,90 Hombres 0,70 - 1,20 Neonatos 0,24 - 1,04 2-12 meses 0,17 - 0,42 1-3 años 0,24 - 0,41 3-5 años 0,31 - 0,47 5-7 años 0,32 - 0,59 7-9 años 0,40 - 0,60 9-15 años 0,38 - 0,87
-----------------------	-------------	-------	---

GLUTAMIL TRANSPEPTIDASA - GAMMA GT

Método: Cinetico -UV

Muestra: 27/6/2024

RESULTADO:	317	U/l	Hombres 8-61 U/l Mujeres 5-36 U/l
------------	------------	-----	--------------------------------------

Dr. VICTOR HUGO RADA
BIQUINICO - M.P. 994
ESP. ENDOCRINOLOGIA



SANATORIO DEL SUR

LAS HERAS 575

Teléfono : Cel.:

Teléfono : Cel.:

Paciente: **COSTILLA, ROMINA - DNI: 32167488**
Fecha: 27/6/2024 OS Nro : 163230
Internado: (Huci) HHuci C07
Gasometria arterial

Nro. Pedido: **010927**
Solicitante: **BARREIRO , LIZIA ASTRID G.**



ESTUDIO	RESULTADO	UNIDADES	VALORES DE REFERENCIA
---------	-----------	----------	-----------------------

LACTICO DEHIDROGENASA LDH

Método: ENZIMÁTICO - COLORIMÉTRICO

Muestra: 27/6/2024

LACTICO DESHIDROGENASA:	309	U/l	Hombre 135-225 U/l Mujer 135-214 U/l
-------------------------	------------	-----	---

TRANSAMINASA GLUTAMICO OXALACETICA - GOT

Método: Cinetico -UV

Muestra: 27/6/2024

RESULTADO GOT:	40	U/l	10 - 40
----------------	-----------	-----	---------

TRANSAMINASA GLUTAMICO PIRUVICA - GPT

Método: Cinetico -UV

Muestra: 27/6/2024

RESULTADO GPT:	75	U/l	10 - 40
----------------	-----------	-----	---------

IONOGRAMA PLASMATICO

Método: Ion selectivo

Muestra: 27/6/2024

SODIO	135	mEq/l	135 - 148 mEq/l
POTASIO	3,33	mEq/l	3,5-5,2 mEq/l
CLORURO	97	mEq/l	98-105 mEq/l

LACTICO ACIDO ENZIMATICO

Muestra: 27/6/2024

ACIDO LACTICO:	1,76	mmol/L	Arterial hasta 1,26 mmol/l Venoso 0,5-2,2 mmol/l
----------------	-------------	--------	---

PROTROMBINA TIEMPO DE

Muestra: 27/6/2024

TIEMPO DE PROTROMBINA:	14,6	seg	12 -14 seg
PROTROMBINA % DE ACTIVIDAD:	80	%	100 - 70 %

Dr. VICTOR HUGO RADA
BIOQUIMICO - M.P. 994
ESP. ENDOCRINOLOGIA



SANATORIO DEL SUR

LAS HERAS 575

Teléfono : Cel.:

Teléfono : Cel.:

Paciente: **COSTILLA, ROMINA - DNI: 32167488**

Nro. Pedido: **010927**



Fecha: 27/6/2024

OS Nro : 163230

Solicitante: BARREIRO , LIZIA ASTRID G.

Internado: (Huci) HHuci C07

Gasometria arterial

ESTUDIO	RESULTADO	UNIDADES	VALORES DE REFERENCIA
---------	-----------	----------	-----------------------

KPTT TIEMPO DE TROMBOPLASTINA

Método: COAGULOMÉTRICO

Muestra: 27/6/2024

KPTT: **31** seg. 30 - 45

Dr. VICTOR HUGO RADA
BIQUINICO - M.P. 904
ESP. ENDOCRINOLOGIA



SANATORIO DEL SUR

LAS HERAS 575

Teléfono : Cel.:

Teléfono : Cel.:

Paciente: **COSTILLA, ROMINA - DNI: 32167488**

Nro. Pedido: **010953**



Fecha: 27/6/2024

OS Nro : 163503

Solicitante: WERNER, RICARDO

Internado: (Huci) HHuci C07

ESTUDIO	RESULTADO	UNIDADES	VALORES DE REFERENCIA
---------	-----------	----------	-----------------------

ACIDO BASE, ESTADO

Muestra: 27/6/2024

PH SANGUINEO	7,52		7,35-7,45
PRESION DE CO2	30	mmHg	35-45 mmHg
PRESION DE O2	96	mmHg	70-100 mmHg
BICARBONATO	24	mEq/l	22-26 mEq/l
SATURACION DE O2	98	%	95-100 %
EXCESO DE BASE	2,0		-3,0 a +3,0 mEq/l
OBSERVACIONES:	FI02 26%		

Dr. VICTOR HUGO RADA
BIQUINICO - M.P. 904
ESP. ENDOCRINOLOGIA



Orden de servicio: **00163264**

Fecha: **27/06/2024**

Paciente: **COSTILLA, ROMINA GISELLE - 32167488**

Solicitante: **BARREIRO , LIZIA ASTRID G.**

RX DE TORAX - F

PROCEDIMIENTO

Las imágenes que se presentan fueron adquiridas y procesadas en forma digital por equipos de radiología computada. -

INFORME:

TET - Cateter venoso central

Silüeta cardiovascular de configuración y diámetros normales.

Hilios y vasculatura normales.

Parénquima pulmonar no muestra signos de lesión alveolointersticial evolutiva al momento del examen.

Senos pleurales libres.

Fractura de la clavícula derecha



Dr. MARCELO AMARILLO
ESP. EN DIAGNOSTICO POR IMAGENES
MAT. PROF. 5734

Amarillo Marcelo

Diagnostico por Imagenes

MP: 5734



SANATORIO DEL SUR

LAS HERAS 575

Teléfono : Cel.:

Teléfono : Cel.:

Paciente: **COSTILLA, ROMINA - DNI: 32167488**

Nro. Pedido: **010956**



Fecha: 28/6/2024

OS Nro : 163607

Solicitante: NAVARRO, MELINA

Internado: (Huci) HHuci C07

ESTUDIO	RESULTADO	UNIDADES	VALORES DE REFERENCIA
---------	-----------	----------	-----------------------

HEMOGRAMA

Muestra: 28/6/2024

PARAMETROS GENERALES

HEMATIES	3800000	/mm3	4200000 - 5200000
LEUCOCITOS	16600	/mm3	4500 - 9000
HEMOGLOBINA	10,9	g/dl	11,5 - 14
HEMATOCRITO	31	%	37 - 47
NEUTROFILOS EN CAYADO	1	%	0 - 3
NEUTROFILOS SEGMENTADOS	74	%	55 - 68
EOSINOFILOS	2	%	1 - 4
BASOFILOS	0	%	0 - 1
LINFOCITOS	22	%	20 - 40
MONOCITOS	1	%	2 - 8

PLAQUETAS RECUENTO DE

Muestra: 28/6/2024

RECUENTO DE PLAQUETAS	480000	mm3	150000 - 400000
-----------------------	---------------	-----	-----------------

ERITROSEDIMENTACION

Muestra: 28/6/2024

100	mm	2 - 20
------------	----	--------

ACIDO BASE, ESTADO

Muestra: 28/6/2024

PH SANGUINEO	7,48		7,35-7,45
PRESION DE CO2	28	mmHg	35-45 mmHg
PRESION DE O2	76	mmHg	70-100 mmHg
BICARBONATO	21	mEq/l	22-26 mEq/l
SATURACION DE O2	96	%	95-100 %
EXCESO DE BASE	-1,3		-3,0 a +3,0 mEq/l
OBSERVACIONES:	F102 28%		



SANATORIO DEL SUR

LAS HERAS 575

Teléfono : Cel.:

Teléfono : Cel.:

Paciente: **COSTILLA, ROMINA - DNI: 32167488**

Nro. Pedido: **010956**



Fecha: 28/6/2024

OS Nro : 163607

Solicitante: NAVARRO, MELINA

Internado: (Huci) HHuci C07

ESTUDIO	RESULTADO	UNIDADES	VALORES DE REFERENCIA
---------	-----------	----------	-----------------------

UREMIA

Método: ENZIMÁTICO - COLORIMÉTRICO

Muestra: 28/6/2024

UREMIA :	22	mg/dl	20-45 mg/dl
----------	-----------	-------	-------------

CREATININA, ORINA O SANGRE

Método: CINETICO COLORIMETRICO

Muestra: 28/6/2024

CREATININA EN SANGRE:	0,32	mg/dl	Mujeres 0,50 - 0,90 Hombres 0,70 - 1,20 Neonatos 0,24 - 1,04 2-12 meses 0,17 - 0,42 1-3 años 0,24 - 0,41 3-5 años 0,31 - 0,47 5-7 años 0,32 - 0,59 7-9 años 0,40 - 0,60 9-15 años 0,38 - 0,87
-----------------------	-------------	-------	---

IONOGRAMA PLASMATICO

Método: Ion selectivo

Muestra: 28/6/2024

SODIO	127	mEq/l	135 - 148 mEq/l
POTASIO	3,42	mEq/l	3,5-5,2 mEq/l
CLORURO	95	mEq/l	98-105 mEq/l

LACTICO ACIDO ENZIMATICO

Muestra: 28/6/2024

ACIDO LACTICO:	2,35	mmol/L	Arterial hasta 1,26 mmol/l Venoso 0,5-2,2 mmol/l
----------------	-------------	--------	---

Dr. VICTOR HUGO RADA
BIQUINICO - M.P. 994
ESP. ENDOCRINOLOGIA



Orden de servicio: **00163684**

Fecha: **28/06/2024**

Paciente: **COSTILLA, ROMINA GISELLE - 32167488**

Solicitante: **OVEJERO, EUGENIA**

RX DE CLAVICULA DERECHA - FYP

PROCEDIMIENTO

Las imágenes que se presentan fueron adquiridas y procesadas en forma digital por equipos de radiología computada. -

INFORME

Componentes óseos con densidad conservada.

Fractura del tercio medio de la clavícula

Articulaciones congruentes con espacios articulares de amplitud conservada.



Dr. MARCELO AMARILLO
ESP. EN DIAGNOSTICO POR IMAGENES
MAT. PROF. 5734

Amarillo Marcelo

Diagnostico por Imagenes

MP: 5734



SANATORIO DEL SUR

LAS HERAS 575

Teléfono : Cel.:

Teléfono : Cel.:

Paciente: **COSTILLA, ROMINA - DNI: 32167488**

Nro. Pedido: **010997**



Fecha: 30/6/2024

OS Nro : 164169

Solicitante: SORAIRE, DANIEL EDUARDO

Internado: (Huci) HHuci C07

ESTUDIO	RESULTADO	UNIDADES	VALORES DE REFERENCIA
---------	-----------	----------	-----------------------

HEMOGRAMA

Muestra: 30/6/2024

PARAMETROS GENERALES

HEMATIES	3950000	/mm3	4200000 - 5200000
LEUCOCITOS	14100	/mm3	4500 - 9000
HEMOGLOBINA	10,5	g/dl	11,5 - 14
HEMATOCRITO	32	%	37 - 47
NEUTROFILOS EN CAYADO	0	%	0 - 3
NEUTROFILOS SEGMENTADOS	71	%	55 - 68
EOSINOFILOS	4	%	1 - 4
BASOFILOS	0	%	0 - 1
LINFOCITOS	20	%	20 - 40
MONOCITOS	5	%	2 - 8
RECuento DE PLAQUETAS	576000	mm3	150000 - 400000

ACIDO BASE, ESTADO

Muestra: 30/6/2024

PH SANGUINEO	7,47		7,35-7,45
PRESION DE CO2	28	mmHg	35-45 mmHg
PRESION DE O2	76	mmHg	70-100 mmHg
BICARBONATO	20	mEq/l	22-26 mEq/l
SATURACION DE O2	96	%	95-100 %
EXCESO DE BASE	-2,3		-3,0 a +3,0 mEq/l
OBSERVACIONES:	FI02%21		

IONOGRAMA PLASMATICO

Método: Ion selectivo

Muestra: 30/6/2024

SODIO	128	mEq/l	135 - 148 mEq/l
POTASIO	3,88	mEq/l	3,5-5,2 mEq/l
CLORURO	96	mEq/l	98-105 mEq/l

Dr. VICTOR HUGO RADA
BIQUINICO - M.P. 904
ESP. ENDOCRINOLOGIA



SANATORIO DEL SUR

LAS HERAS 575

Teléfono : Cel.:

Teléfono : Cel.:

Paciente: **COSTILLA, ROMINA - DNI: 32167488**

Nro. Pedido: **010997**



Fecha: 30/6/2024

OS Nro : 164169

Solicitante: SORAIRE, DANIEL EDUARDO

Internado: (Huci) HHuci C07

ESTUDIO	RESULTADO	UNIDADES	VALORES DE REFERENCIA
---------	-----------	----------	-----------------------

LACTICO ACIDO ENZIMATICO

Muestra: 30/6/2024

ACIDO LACTICO:

1,69

mmol/L

Arterial hasta 1,26
mmol/l
Venoso 0,5-2,2
mmol/l

Dr. VICTOR HUGO RADA
BIOQUIMICO - M.P. 904
ESP. ENDOCRINOLOGIA



SANATORIO DEL SUR

LAS HERAS 575

Teléfono : Cel.:

Teléfono : Cel.:

Paciente: **COSTILLA, ROMINA - DNI: 32167488**

Nro. Pedido: **011028**



Fecha: 1/7/2024 OS Nro : 164375

Solicitante: MALDONADO, MARIA E.

Internado: (Huci) HHuci C07

ESTUDIO	RESULTADO	UNIDADES	VALORES DE REFERENCIA
---------	-----------	----------	-----------------------

HEMOGRAMA

Muestra: 1/7/2024

PARAMETROS GENERALES

HEMATIES	3880000	/mm3	4200000 - 5200000
LEUCOCITOS	12100	/mm3	4500 - 9000
HEMOGLOBINA	10,2	g/dl	11,5 - 14
HEMATOCRITO	31	%	37 - 47
NEUTROFILOS EN CAYADO	0	%	0 - 3
NEUTROFILOS SEGMENTADOS	75	%	55 - 68
EOSINOFILOS	7	%	1 - 4
BASOFILOS	0	%	0 - 1
LINFOCITOS	16	%	20 - 40
MONOCITOS	2	%	2 - 8

PLAQUETAS RECUENTO DE

Muestra: 1/7/2024

RECUENTO DE PLAQUETAS	606000	mm3	150000 - 400000
-----------------------	--------	-----	-----------------

ERITROSEDIMENTACION

Muestra: 1/7/2024

70	mm	2 - 20
----	----	--------

ACIDO BASE, ESTADO

Muestra: 1/7/2024

PH SANGUINEO	7,45		7,35-7,45
PRESION DE CO2	30	mmHg	35-45 mmHg
PRESION DE O2	91	mmHg	70-100 mmHg
BICARBONATO	21	mEq/l	22-26 mEq/l
SATURACION DE O2	97	%	95-100 %
EXCESO DE BASE	-2,2		-3,0 a +3,0 mEq/l
OBSERVACIONES:	F102 21%		



SANATORIO DEL SUR

LAS HERAS 575

Teléfono : Cel.:

Teléfono : Cel.:

Paciente: **COSTILLA, ROMINA - DNI: 32167488**

Nro. Pedido: **011028**



Fecha: 1/7/2024 OS Nro : 164375

Solicitante: MALDONADO, MARIA E.

Internado: (Huci) HHuci C07

ESTUDIO	RESULTADO	UNIDADES	VALORES DE REFERENCIA
---------	-----------	----------	-----------------------

GLUCEMIA

Muestra: 1/7/2024

RESULTADO:	142	mg/dl	Niños 60 - 100 Adultos 70 - 110 Embarazo 60 - 105
------------	------------	-------	---

UREMIA

Método: ENZIMÁTICO - COLORIMÉTRICO

Muestra: 1/7/2024

UREMIA :	16	mg/dl	20-45 mg/dl
----------	-----------	-------	-------------

CREATININA, ORINA O SANGRE

Método: CINETICO COLORIMETRICO

Muestra: 1/7/2024

CREATININA EN SANGRE:	0,43	mg/dl	Mujeres 0,50 - 0,90 Hombres 0,70 - 1,20 Neonatos 0,24 - 1,04 2-12 meses 0,17 - 0,42 1-3 años 0,24 - 0,41 3-5 años 0,31 - 0,47 5-7 años 0,32 - 0,59 7-9 años 0,40 - 0,60 9-15 años 0,38 - 0,87
-----------------------	-------------	-------	---

IONOGRAMA PLASMATICO

Método: Ion selectivo

Muestra: 1/7/2024

SODIO	130	mEq/l	135 - 148 mEq/l
POTASIO	3,64	mEq/l	3,5-5,2 mEq/l
CLORURO	94	mEq/l	98-105 mEq/l

LACTICO ACIDO ENZIMATICO

Muestra: 1/7/2024

ACIDO LACTICO:	2,22	mmol/L	Arterial hasta 1,26 mmol/l Venoso 0,5-2,2 mmol/l
----------------	-------------	--------	---

Dr. VICTOR HUGO RADA
BIQUINICO - M.P. 904
ESP. ENDOCRINOLOGIA



SANATORIO DEL SUR

LAS HERAS 575, San Miguel de Tucumán, Tucumán

Tel:

E-mail::



COSTILLA, ROMINA GISELLE	Cobertura	
DNI 32167488 Edad: 38 años Fec. Nac.: 03/02/1986	504-SUBSIDIO DE SALUD	
S/N , Monteros, Tucumán	(General)	
Cel 3863586945	27-32167488-2	

18/06/2024 12:30 - 38 años

MARCUCCI CINTHYA LORENA

CLINICA MEDICA

MP: 9689

UCI - HISTORIA CLINICA - INGRESO

- Motivo de ingreso: Politraumatismo - TEC grave.
- Medicacion Habitual: no refiere
- Antecedentes Personales: no refiere
- Tipo enfermedad: Aguda
- Categorización del pte. al ingreso: **Estado crítico**
- Enfermedad actual: Paciente sin antecedentes patológicos conocidos, derivada de hospital padilla por accidente de tránsito dia de hoy 18/6 ciclista arrollado por auto, sin casco. Ingresa a hospital con Glasgow 14/15, con posterior episodio convulsivo y deterioro neurológico con necesidad de IOT ARM. TC de encéfalo con HSA traumática FTP izquierda – contusión frontal, temporal izquierda, edema cerebral. Tc de torax contusion pulmonar bilateral. Se recibe paciente en ARM, TET no 7.5- Con infusión de fentanilo y midazolam RASS -3-4, pupilas mióticas reactivas. TAM 80. Otorragia izquierda. Múltiples excoriaciones, frontal izquierda, hematoma bpalpebral izquierdo. Excoriaciones en rodilla y ambas manos. Hematoma en región clavicular derecha. Abdomen blando depresible impresiona indoloro. Indico expansión con cristaloides, vasopresores para mantener TAM 90-100, anticonvulsivante. Laboratorio. IC con neurocirugía, traumatología, cirugía de torax. Paciente grave. Diagnostico: Politraumatismo – TEC grave – Trauma cerrado de torax. Con criterios de neuromonitoreo.

CLASIFICACIÓN DEL PACIENTE

- Proceso: Quirúrgico
- Quirúrgico: **Urgencia**
- F.O.M: Con F.O.M.

RECEPCION

- Alergias: no refiere
- Hábitos tóxicos: no refiere
- Piel y faneras: Palidex cutanea generalizada
- Tórax: Asimetrico, tumefaccion clavicular derecha.
- Aparato respiratorio: En ARM fio2 40 VCV 400 PEEP 7. Hipoventilacion bibasal
- Aparato cardiovascular: R1R2 normofoneticos. Silencios libres. Noradrenalina 0.1 g/k/min
- Sistema nervioso: RASS -3-4. Pupilas mióticas reactivas. Otorragia izquierda
- Abdomen: Blando depresible indoloro


Dr. HABIB ISMAEL ALFREDO
M.P. 2483
DIRECTOR MEDICO
SANATORIO DEL SUR S.A


Marcucci Cinthya L.
Médica
Mat. Prof. 9689



SANATORIO DEL SUR

LAS HERAS 575, San Miguel de Tucuman, Tucumán

Tel:

E-mail::



COSTILLA, ROMINA GISELLE	Cobertura	
DNI 32167488 Edad: 38 años Fec. Nac.: 03/02/1986	504-SUBSIDIO DE SALUD	
S/N , Monteros, Tucumán	(General)	
Cel 3863586945	27-32167488-2	

18/06/2024 13:31 - 38 años

Dr. ESCALANTE EUSTAQUIO REYNALDO

Interconsulta

NEUROCIRUGIA (ADULTOS)

MP: 8130

INTERCONSULTA

- Interconsulta: Paciente con diagnostico de PLT-TEC: Paciente en ARM, pupilas isocórica con pupila izquierda hiporreactiva. TC de Cerebro evidencia contusión cerebral F-T-P izquierda, con edema cerebral hemisférico, desvió de estructuras de lineal media y cisternas peritroncales parcialmente borradas. Se indica tratamiento Neuroquirúrgico de URGENCIA, para realizar craniectomía descompresiva. Se informa a familiares.


Escalante Reynaldo
Neurocirujano
M. P. 8130

18/06/2024 15:17 - 38 años

FERNANDEZ SILY GONZALO

Interconsulta

CIRUGIA GENERAL (ADULTOS)

MP: 10013

INTERCONSULTA

- Interconsulta: CIRUGIA DE TORAX PACIENTE QUE CURSA INTERNACION POR POLITRAUMATISMO TEC EN AR,. BUENA ENTRADA DE AIRE EN AMBOS CAMPOS PULMONARES, RX DE TORAX SIN LESION QUIRURGICA DE URGENCIA, CONTROL EVOLUTIVO.


GONZALO FERNANDEZ SILY
MEDICO
MAT. PROF. 10013



SANATORIO DEL SUR

LAS HERAS 575, San Miguel de Tucumán, Tucumán

Tel:

E-mail::



COSTILLA, ROMINA GISELLE	Cobertura	
DNI 32167488 Edad: 38 años Fec. Nac.: 03/02/1986	504-SUBSIDIO DE SALUD	
S/N , Monteros, Tucumán	(General)	
Cel 3863586945	27-32167488-2	

18/06/2024 19:02 - 38 años

GALLO RICARDO FABIAN

ESPECIALISTA EN TERAPIA INTENSIVA

MP: 6850

UCI - EMERGENCIA

- UCI EMERGENCIA: Hs 16:30 paciente regresa de quirófano en posoperatorio neuroquirúrgico evacuación de HSA F-T izquierda - Control de hemostasia y lavado de lecho - Por edema cerebral se realizó en quirófano 200 cc de manitol, única vez, carga con cristaloideos - Uso de noradrenalina a 0,10 g/kg/min para optimizar TAM - Pupilas mióticas 2 mm, simétricas hiporeactiva.-Continúa con ARM - Modo VCV - Vt 400 - PEEP 7 - FiO2 40% - sedoanalgesia (fentanilo + Midazolam) - Por presentar periodos de asincronía, se agrega propofol para RASS óptimo -4-5 en contexto de cerebro agudoContinúa con anticonvulsivante de fenitoina Solicito gasometría arterial y ionograma plasmático de control Plan de realizar TAC de cerebro de control POP en 24 horas


Dr. HABIB ISMAEL ALFREDO
M.P. 2483
DIRECTOR MEDICO
SANATORIO DEL SUR S.A


RICARDO FABIAN GALLO
MEDICO ESP. TERAPIA INTENSIVA
MAT. PROF. 6850

18/06/2024 19:19 - 38 años

CAMPORA JORGE HORACIO

Comentarios de Kinesiología

KINESIOLOGIA

MP: 728

KINESIOLOGIA - EVOLUCION

EVOLUCIÓN DE KINESIOLOGÍA

- Evolución Kinesiología: paciente en arm iot con hipoventilación bibasal se realiza higiene bronquial con aspiración de escasas secreciones y teorización quedando seteado en pcv12 peep7 fio2 30 sat 98


Campora Jorge Horacio
KINESIOLOGO
MAT. PROF. 728



SANATORIO DEL SUR

LAS HERAS 575, San Miguel de Tucuman, Tucumán

Tel:

E-mail::



COSTILLA, ROMINA GISELLE	Cobertura	
DNI 32167488 Edad: 38 años Fec. Nac.: 03/02/1986	504-SUBSIDIO DE SALUD	
S/N , Monteros, Tucumán	(General)	
Cel 3863586945	27-32167488-2	

18/06/2024 21:18 - 38 años

LOBO GUSTAVO ARIEL

Informes

CIRUGIA GENERAL (ADULTOS)

MP: 8981

PROTOCOLO DE CIRUGIA MENOR

PARTE DE CIRUGIA

- Motivo de cirugía: necesidad de acceso venoso central
- Fecha: 18/06/2024
- Fecha y hora Inicio: 13:40 18/06/2024
- Fecha y hora Fin: 13:55 18/06/2024
- Datos:

Cirujano:

LOBO GUSTAVO

Ayudante 1:

Ayudante 2:

Anestesista:

Partera:

Pediatra:

Patologo:

Cardiologo:

Hemoterapia:

Radiologo:

Instrumentadora:

- PRACTICA EFECTUADA: COLOCACION CATETER VENOSO CENTRAL SUBCLAVIA IZQUIERDA
- PROTOCOLO QUIRURGICO: BAJO ANESTESIA LOCAL, ASEPSIA Y ANTISEPSIA, CAMPOS QUIRURGICOS ESTERILES. SE IDENTIFICA LINEA CLAVICULAR MEDIA, A DOS CENTIMETROS POR DEBAJO SE PUNZA E IDENTIFICA VENA SUBCLAVIA IZQUIERDA, SE COLOCA CATETER DOBLE LUMEN SEGUN TECNICA DE SELDINGER, SE CONSTATA RETORNO VENOSO, SE FIJA A PIEL. SE CUBRE CON APOSITOS ESTERILES. RX DE CONTROL.

DR. GUSTAVO A. LOBO
CIRUJANO GENERAL Y LAPAROSCOPICO
M.P. 8981

18/06/2024 23:50 - 38 años

SAIQUITA CARLOS ARIEL



SANATORIO DEL SUR

LAS HERAS 575, San Miguel de Tucuman, Tucumán

Tel:

E-mail::



COSTILLA, ROMINA GISELLE	Cobertura	
DNI 32167488 Edad: 38 años Fec. Nac.: 03/02/1986 S/N , Monteros, Tucumán Cel 3863586945	504-SUBSIDIO DE SALUD (General) 27-32167488-2	

NEUMONOLOGIA (ADULTOS)

MP: 8465

UCI - EVOLUCION DIARIA

APARATO CARDIOVASCULAR

- ECG: RITMO SINUSAL POR MONITOREO HEMODINAMICO CONTINUO
- Semiología cardiovascular: R1 R2 PRESENTES EN TODOS LOS FOCOS TAQUICARDICOS
- Frecuencia Cardíaca: 130 lat/min
- Presión arterial máxima: 140
- Presión arterial mínima: 100
- CO2: 27
- Vasocativos (Ug/Kg/min): NORADRENALINA 0.20 GAMAS KG MINT

APARATO RESPIRADOR

- Semiología respiratoria: ARM MODO PCV 10 PEEP 7 FIO2 0.60 SAT 96 VT 400
- SatO2 max: 96 %
- SatO2min: 90
- FrR Max: 20
- FrR Min: 16
- Asistencia Respiratoria: **Asist. Resp. Invasiva**
- FiO2: 060 %
- Reintubación: NO

ABDOMEN

- Semiología abdominal: BLANDO RHA + SONDA NASOGASTRICA A DESCARGA CON DEBITO ESCASO SE INICIA NET
- RHA: SI
- Catarsis: NO
- PIA: NO
- Drenajes: NO

APARATO NERVIOSO

- Semiología neurológica: BAJO ANALOGOSEDACION RASS OBJETIVO PROPOFOL MIDAZOLAM FENTANILO EN INFUSION CONTINUA
- Consciencia: **Sedación**
- Analgo-Sedación: MIDAZOLAM FENTANILO PROPOFOL
- RASS: -5
- Pupilas: IGUALES HIPOREACTIVAS
- Glasgow Verbal: 1
- Glasgow Motor: 1
- Glasgow Ocular: 1
- Ventana de sedación: NO
- Reflejos: CONSERVADOS
- Drenaje ventricular: NO



SANATORIO DEL SUR

LAS HERAS 575, San Miguel de Tucuman, Tucumán

Tel:

E-mail::



COSTILLA, ROMINA GISELLE	Cobertura	
DNI 32167488 Edad: 38 años Fec. Nac.: 03/02/1986	504-SUBSIDIO DE SALUD	
S/N , Monteros, Tucumán	(General)	
Cel 3863586945	27-32167488-2	

- Cateter de PIC: NO

NUTRICIONAL

- Vía de Administración: Enteral
- Sonda Alimentación: Nasogástrica
- Insulina: NO

ACCESOS VASCULARES

- Catéter Arterial: Localización: Días: Estado: Fecha:
- Catéter Venoso: Localización: Días: Estado: Fecha: SUBCLAVIO IZQUIERDO 18-6-24
- Catéter de Diálisis: Localización: Días: Estado: Fecha:

INFECTOLÓGICO

- Fiebre > 38,3 °C: AFEBRIL
- Cultivos: NO
- Esquema ATB: NO

OTROS

- Interpretación Fisiopatológica: PACIENTE 38 AÑOS SIN ANTEC PATOLOGICOS. INGRESA POR GUARDIA CON DIAGNOSTICO DE PLT TEC GRAVE DX POR IMAGEN HSA FTP IZQUIERDO CONTUSION PULMONAR, CINEMATICA AUTOMOVIL CONTRA BICICLETA. ACTUALMENTE CURSANDO POP INMEDIATO EVACUACION HEMATOMA SUBDURAL, PLAN CONTROL EVOLUTIVO NEUROMINOREO CONTROL DE DAÑOS SECUNDARIOS Y TERCARIOS
- Evolución de guardia: PACIENTE DURANTE LA GUARDIA NOCTURNA CON REGULAR EVOLUCION CLINICAHEMODINAMICAMENTE INESTABLE CON REQUERIMIENTO DE VASOACTIVOS NORADRENALINA 0.30 GAMAS KG MINTBAJO ANALOGOSEDACION RASS OBJETIVO -5ARM MODO PCV 10 PEEP 7 FIO2 0.60 VT 400ABDOMEN BLANDO SE INICIA NUTRICION ENTERALDIURESIS + POR Sonda VESICALSE RECIBE GASOMETRIA POSQUIRURGICA 7.35/27/131/98/15/-9.10 FIO2 0.30 IONOGRAMA PLASMATICO 134/4.3/107SE REALIZA REANIMACION CON CRISTALOIDES 2000 MAS CARGA SOLUCION HIPERTONICA 7 %PACIENTE CON PRONOSTICO RESERVADO
- Pedidos Pendientes: LABORATORIO CONTROL CON CPK GASOMETRIA ARTERIALTAC ENCEFALO CONTROLNEUROMONITOREO.


Dr. HABIB ISMAEL ALFREDO
M.P. 2483
DIRECTOR MEDICO
SANATORIO DEL SUR S.A


ARIEL O. SAIZ
M.P. 2465



SANATORIO DEL SUR

LAS HERAS 575, San Miguel de Tucumán, Tucumán

Tel:

E-mail::



COSTILLA, ROMINA GISELLE	Cobertura	
DNI 32167488 Edad: 38 años Fec. Nac.: 03/02/1986	504-SUBSIDIO DE SALUD	
S/N , Monteros, Tucumán	(General)	
Cel 3863586945	27-32167488-2	

19/06/2024 10:54 - 38 años

JEREZ HORACIO GABRIEL

Comentarios de Kinesiología

KINESIOLOGIA

MP: 469

KINESIOLOGIA - EVOLUCION

EVOLUCIÓN DE KINESIOLOGÍA

- Evolución Kinesiología: Paciente en arm iot, con buena entrada de aire, se realiza ktr aspiracion de escasas secreciones, higiene bucal y cuidados posturales.

HORACIO G. JEREZ
KINESIOLOGO
M.P. 669

19/06/2024 11:38 - 38 años

ANDRADA NOELIA ITATI

MEDICO

MP: 9145

UCI - EVOLUCION DIARIA

APARATO CARDIOVASCULAR

- ECG: Ritmo sinusal por monitoreo continuo
- Semiología cardiovascular: R1 R2 hipofoneticos
- Frecuencia Cardíaca: 85 lat/min
- Presión arterial máxima: 125
- Presión arterial mínima: 80
-
- Vasocativos (Ug/Kg/min): NORADRENALINA 0.24 GAMAS KG MINT

APARATO RESPIRADOR

- Semiología respiratoria: arm modo vcv con escasa movilizcion de secreciones mucosas por tet
- SatO2 max: 97 %
- SatO2min: 92
- FrR Max: 18
- FrR Min: 16
- Asistencia Respiratoria: **Asist. Resp. Invasiva**
- FiO2: 40 %
- Reintubación: NO

ABDOMEN

- Semiología abdominal: BLANDO RHA + NET X SONDA OROGASTRICA



SANATORIO DEL SUR

LAS HERAS 575, San Miguel de Tucuman, Tucumán

Tel:

E-mail::



COSTILLA, ROMINA GISELLE	Cobertura	
DNI 32167488 Edad: 38 años Fec. Nac.: 03/02/1986	504-SUBSIDIO DE SALUD	
S/N , Monteros, Tucumán	(General)	
Cel 3863586945	27-32167488-2	

- RHA: SI
- Catarsis: NO
- PIA: NO
- Drenajes: NO

APARATO NERVIOSO

- Semiología neurológica: Analogosedacion profunda RASS -4- fentanilo 1 mg + levomepromazina 100 mg mas propofol 3600 mg, pupilas mioticas hiporeactivas
- Consciencia: **Sedación**
- Pupilas: iguales mioticas hiporeactivas
- Reflejos: CONSERVADOS
- Drenaje ventricular: NO
- Cateter de PIC: NO

NUTRICIONAL

- Vía de Administración: Enteral
- Sonda Alimentación: Nasogástrica
- Insulina: NO

ACCESOS VASCULARES

- Catéter Arterial: Localización: Días: Estado: Fecha:
- Catéter Venoso: Localización: Días: Estado: Fecha: SUBCLAVIO IZQUIERDO 18-6-24
- Catéter de Diálisis: Localización: Días: Estado: Fecha:

INFECTOLÓGICO

- Fiebre > 38,3 °C: AFEBRIL
- Cultivos: NO
- Esquema ATB: NO

OTROS

- Interpretación Fisiopatológica: Paciente de 38 años sin antecedentes patologicos conocidos, ingresa el dia 18/6 por tec grave marshal 3 y trauma cerrado de torax, tc de cerebro: contusión cerebral F-T-P izquierda, con edema cerebral hemisférico, desvió de estructuras de lineal media y cisternas peritroncales parcialmente borradas con reuquerimiento de neurocirugia de urgencia. Actualmente en grave estado con pronostico reservado
- Evolución de guardia: Analogosedacion profunda RASS -4- fentanilo 1 mg + levomepromazina 100 mg mas propofol 3600 mg, pupilas mioticas hiporeactivas, vendaje compresivo cefalico, arm modo vcv con escasa movilizcion de secreciones mucosas por tet, con vasopresores para mantener TAM noradrenalina 0.2 g/k/m, se realiza aporte de cristaloides 1000 cc con criterio de neuroproteccion, afebril, diuresis adecuada, en plan de tc de cerebro de control segun estabilidad hemodinamica para traslado. Paciente en plan de manejo de cerebro agudo, con pronostico reservado
- Pedidos Pendientes: TAC DE CEREBRO DE CONTROL - LABORATORIO


Dr. HABIB ISMAEL ALFREDO
M.P. 2483
DIRECTOR MEDICO
SANATORIO DEL SUR S.A


NOELIA ITATI ANDRADA
MEDICO CERTIFICADO EN
TERAPIA INTENSIVA
M.P. 9145



SANATORIO DEL SUR

LAS HERAS 575, San Miguel de Tucuman, Tucumán

Tel:

E-mail::



COSTILLA, ROMINA GISELLE	Cobertura	
DNI 32167488 Edad: 38 años Fec. Nac.: 03/02/1986	504-SUBSIDIO DE SALUD	
S/N , Monteros, Tucumán	(General)	
Cel 3863586945	27-32167488-2	

19/06/2024 15:27 - 38 años

CAMPORA JORGE HORACIO

Comentarios de Kinesiología

KINESIOLOGIA

MP: 728

KINESIOLOGIA - EVOLUCION

EVOLUCIÓN DE KINESIOLOGÍA

- Evolución Kinesiología: paciente en arm con iot se realiza cva con aspiración de escasas secreciones


Campora Jorge Horacio
KINESIOLOGO
MAT. PROF. 728

19/06/2024 16:54 - 38 años

LAMONACA SEBASTIAN MATIAS

Interconsulta

TRAUMATOLOGIA - MIEMBRO SUPERIOR

MP: 8974

INTERCONSULTA

- Interconsulta: OYT MS: paciente cursando internacion en uti en ARM por politrauma tec grave. recibo IC por presentar fractura de clavícula derecha multifragmentaria. por la condiciones y el pronostico de la paciente indico conducta expectante. si el cuadro clinico mejora se evaluara tratamiento deifinitivo.


Lamónaca Sebastián
Ortopedia y Traumatología
M. P. 8974 / M. N. 160853

19/06/2024 22:42 - 38 años

MALDONADO MARIA EUGENIA

CLINICA MEDICA

MP: 9586

UCI - EVOLUCION DIARIA

APARATO CARDIOVASCULAR

- ECG: Ritmo sinusal por monitoreo continuo
- Semiología cardiovascular: R1 R2 hipofoneticos



SANATORIO DEL SUR

LAS HERAS 575, San Miguel de Tucuman, Tucumán

Tel:

E-mail::



COSTILLA, ROMINA GISELLE	Cobertura	
DNI 32167488 Edad: 38 años Fec. Nac.: 03/02/1986 S/N , Monteros, Tucumán Cel 3863586945	504-SUBSIDIO DE SALUD (General) 27-32167488-2	

- Frecuencia Cardíaca: 84 lat/min
- Presión arterial máxima: 122
- Presión arterial mínima: 65
-
- Vasocativos (Ug/Kg/min): Noradrenalina 0,5 g/k/m

APARATO RESPIRADOR

- Semiología respiratoria: arm modo vcv con escasa movilización de secreciones mucosas por tet Modo controlado por presión peep 7Fio 40% PC10 sat 100%
- SatO2 max: 100 %
- SatO2min: 92
- FrR Max: 18
- FrR Min: 16
- Asistencia Respiratoria: **Asist. Resp. Invasiva**
- FiO2: 40 %
- Reintubación: NO

ABDOMEN

- Semiología abdominal: Blando depresible rha presentes
- RHA: SI
- Catarsis: NO
- PIA: NO
- Drenajes: NO

APARATO NERVIOSO

- Semiología neurológica: Analogosedación profunda RASS -4- fentanilo 1 mg + levomepromazina 100 mg mas propofol 3600 mg, pupilas mióticas hiporeactivas
- Consciencia: **Sedación**
- Pupilas: iguales mióticas hiporeactivas
- Reflejos: CONSERVADOS
- Drenaje ventricular: NO
- Catéter de PIC: NO

NUTRICIONAL

- Vía de Administración: Enteral
- Sonda Alimentación: Nasogástrica
- Insulina: NO

ACCESOS VASCULARES

- Catéter Arterial: Localización: Días: Estado: Fecha:
- Catéter Venoso: Localización: SCI (18/6/24) Días: Estado: Fecha:
- Catéter de Diálisis: Localización: Días: Estado: Fecha:

INFECTOLÓGICO

- Fiebre > 38,3 °C: AFEBRIL
- Cultivos: NO
- Esquema ATB: NO



SANATORIO DEL SUR

LAS HERAS 575, San Miguel de Tucumán, Tucumán

Tel:

E-mail::



COSTILLA, ROMINA GISELLE	Cobertura	
DNI 32167488 Edad: 38 años Fec. Nac.: 03/02/1986	504-SUBSIDIO DE SALUD	
S/N , Monteros, Tucumán	(General)	
Cel 3863586945	27-32167488-2	

OTROS

- Interpretación Fisiopatológica: Paciente de 38 años sin antecedentes patologicos conocidos, ingresa el dia 18/6 por tec grave marshal 3 y trauma cerrado de torax, tc de cerebro:contusión cerebral F-T-P izquierda, con edema cerebral hemisférico, desvió de estructuras de lineal media y cisternas peritroncales parcialmente borradas con reuquerimiento de neurocirugia de urgencia craniectomia frontotemporoparietal izquierdavevacuacion de contusion hemorragica frontal y temporal izquierda . Fractura de clavícula izquierda se verifica solicion de continuidad en hueso ioides.
- Evolución de guardia: Analogosedacion con fentanilo 1 mg + levomepromazina 100 mg mas propofol 3600 mg presenta asincronias se suma midazolam se suspende levomepromaciona, pupilas mioticas hiporeactivas, vendaje compresivo cefalico seco, AVM modo controlado por presion con tot, se aspiran pocas secreciones mucosas por tet, con vasopresores para mantener TAM noradrenalina 0.5 g/k/m, se realiza aporte de cristaloides 1500 cc con criterio de neuroproteccion, afebril, diuresis adecuada, en plan de tc de cerebro de control segun estabilidad hemodinamica para traslado. Paciente en plan de manejo de cerebro agudo, continua internacion para neuromonitoreo. Se verifica edema a nivel de cuello indurado se observa impresiona linea de continuidad en hioides sospecha de fractura de ioides Fractura clavisular derecha compleja.. Aumento de edema a nivel de cuello se solicita ic con cabeza y cuello.
- Pedidos Pendientes: Laboratorio y TAC de cerebro, Cuello, columna cervical y torax. Interconsulta con neurocirugia y ccirugia de cabeza y cuello.


Dr. HABIB ISMAEL ALFREDO
M.P. 2483
DIRECTOR MEDICO
SANATORIO DEL SUR S.A


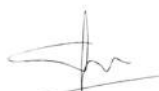

Maria Eugenia Maldonado
MEDICO
M. P. 9186

20/06/2024 11:01 - 38 años

Comentarios de Kinesiologia

DIAZ DORADO ANDREA

CLINICA MEDICA

KINESIOLOGIA - EVOLUCION

EVOLUCIÓN DE KINESIOLOGÍA

- Evolución Kinesiología: paciente en arm iot. se realiza ktr aspiracion de secreciones purulentas. cuidados de la via aerea.


DIAZ DORADO ANDREA AGOSTINA
KINESIOLOGA
MAT. PROF. 677



SANATORIO DEL SUR

LAS HERAS 575, San Miguel de Tucuman, Tucumán

Tel:

E-mail::



COSTILLA, ROMINA GISELLE	Cobertura	
DNI 32167488 Edad: 38 años Fec. Nac.: 03/02/1986	504-SUBSIDIO DE SALUD	
S/N , Monteros, Tucumán	(General)	
Cel 3863586945	27-32167488-2	

20/06/2024 11:52 - 38 años

ANDJEL GERMAN ALEJANDRO

Interconsulta

NEUROCIRUGIA (ADULTOS)

MP: 8296

INTERCONSULTA

- Interconsulta: Paciente en arm + sedoanalgesia, pupilas mióticas isocóricas, vendaje seco, pendiente tc de control por inestabilidad hemodinámica, continúe control evolutivo, igual tto, pronóstico reservado

GERMAN A. ANDJEL
NEUROCIRUJANO
CIRUJANO DE COLUMNA
M.P. 8296

20/06/2024 11:54 - 38 años

ANDRADA NOELIA ITATI

MEDICO

MP: 9145

UCI - EVOLUCION DIARIA

APARATO CARDIOVASCULAR

- ECG: Taquicardia sinusal
- Semiología cardiovascular: R1 R2 hipofonéticos
- Frecuencia Cardíaca: 110 lat/min
- Presión arterial máxima: 110
- Presión arterial mínima: 70
- .
- Vasocativos (Ug/Kg/min): NORADRENALINA 0.5 GAMAS KG MINT- inicia vasopresina

APARATO RESPIRADOR

- Semiología respiratoria: arm modo vcv, sincrónica, escasas secreciones
- SatO2 max: 96 %
- SatO2min: 92
- FrR Max: 18
- FrR Min: 16
- Asistencia Respiratoria: **Asist. Resp. Invasiva**
- FiO2: 40 %
- Reintubación: NO

ABDOMEN

- Semiología abdominal: BLANDO RHA + NET X SONDA OROGASTRICA



SANATORIO DEL SUR

LAS HERAS 575, San Miguel de Tucuman, Tucumán

Tel:

E-mail::



COSTILLA, ROMINA GISELLE	Cobertura	
DNI 32167488 Edad: 38 años Fec. Nac.: 03/02/1986 S/N , Monteros, Tucumán Cel 3863586945	504-SUBSIDIO DE SALUD (General) 27-32167488-2	

- RHA: SI
- Catarsis: NO
- PIA: NO
- Drenajes: NO

APARATO NERVIOSO

- Semiología neurológica: Analogosedacion profunda RASS -4- fentanilo 1 mg + midazolam 150 mg 100 + propofol 3600 mg, pupilas mióticas hiporeactivas
- Consciencia: **Sedación**
- Pupilas: iguales mióticas hiporeactivas
- Reflejos: CONSERVADOS
- Drenaje ventricular: NO
- Cateter de PIC: NO

NUTRICIONAL

- Vía de Administración: Enteral
- Sonda Alimentación: Nasogástrica
- Insulina: NO

ACCESOS VASCULARES

- Catéter Arterial: Localización: Días: Estado: Fecha:
- Catéter Venoso: Localización: Días: Estado: Fecha: SUBCLAVIO IZQUIERDO 18-6-24
- Catéter de Diálisis: Localización: Días: Estado: Fecha:

INFECTOLÓGICO

- Fiebre > 38,3 °C: AFEBRIL
- Cultivos: NO
- Esquema ATB: NO

OTROS

- Interpretación Fisiopatológica: Paciente de 38 años sin antecedentes patologicos conocidos, ingresa el dia 18/6 por tec grave marshal 3 y trauma cerrado de torax, trauma ortopedico 8fc de calvicula derecha) tc de cerebro: contusión cerebral F-T-P izquierda, con edema cerebral hemisférico, desvió de estructuras de lineal media y cisternas peritroncales parcialmente borradas con reuquerimiento de neurocirugia de urgencia. Actualmente con vasoplejia severa con vasopresores en altas dosis, grave estado con pronostico reservado
- Evolución de guardia: Analogosedacion profunda RASS -4- fentanilo 1 mg + midazolam 150 mg mas propofol 3600 mg, pupilas mióticas hiporeactivas, vendaje compresivo cefalico, arm modo vcv, sincronicas, secreciones escasas, taquicardica, con vasopresores en ascenso para mantener TAM neuroprotectiva, noradrenalina 0.25g/k/m, con inicio de vasopresina, afebril, diuresis adecuada, se evidencia edema marcado hemitronco superior, con lesion previa de clavícula derecha, por lo que se solicita rx de torax y ecografia de vasos de cuello para evaluacion de compromiso vascular, por shock severo se solicita ecocardiograma para evaluacion de compromiso hemodinamico. pendiente tc de cerebro de control- no se realiza por severa inestabilidad hemodinamica para traslado. Criterios de nefriproteccion por ck elevada (1097)
- Paciente en plan de manejo de cerebro agudo, con pronostico reservado



SANATORIO DEL SUR

LAS HERAS 575, San Miguel de Tucuman, Tucumán

Tel:

E-mail::



COSTILLA, ROMINA GISELLE DNI 32167488 Edad: 38 años Fec. Nac.: 03/02/1986 S/N , Monteros, Tucumán Cel 3863586945	Cobertura 504-SUBSIDIO DE SALUD (General) 27-32167488-2	
--	--	--


Dr. HABIB ISMAEL ALFREDO
M.P. 2483
DIRECTOR MEDICO
SANATORIO DEL SUR S.A


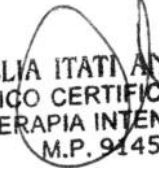

NOELIA ITATI ANDRADA
MEDICO CERTIFICADO EN
TERAPIA INTENSIVA
M.P. 9145

20/06/2024 16:12 - 38 años

DIAZ DORADO ANDREA

Comentarios de Kinesiologia

MEDICO

KINESIOLOGIA - EVOLUCION

EVOLUCIÓN DE KINESIOLOGÍA

- Evolución Kinesiología: paciente en arm iot. se realiza ktr, cuidados de via aerea, cambio de fijacion e higiene bucal.


DIAZ DORADO ANDREA AGOSTINA
KINESIOLOGA
MAT. PROF. 677



SANATORIO DEL SUR

LAS HERAS 575, San Miguel de Tucuman, Tucumán

Tel:

E-mail::



COSTILLA, ROMINA GISELLE	Cobertura	
DNI 32167488 Edad: 38 años Fec. Nac.: 03/02/1986 S/N , Monteros, Tucumán Cel 3863586945	504-SUBSIDIO DE SALUD (General) 27-32167488-2	

20/06/2024 20:00 - 38 años

VALENZUELA JUAN ORLANDO

HEMATOLOGIA

MP: 3677

HEMOBANCO PROTOCOLO DE TRANSFUSION

PROTOCOLO TRANSFUSION

- Fecha Hora: 20:00 20/06/2024
- Grupo Sanguineo: 0
- Factor: +
- Tipo de Transfusión: Programada
- Solicitado por: DR GALLO RICARDO
- Compatibilidad: SI
- Serología: N/R
- Cantidad transfundida: 1 UNIDAD DE GRS
- Unidad/es Nº: 1707
- Tolerancia: BUNEA
- Técnico que realizó la transfusión: ORDOÑEZ ELIANA
- Comentarios sobre la transfusión: SE TRANSFUNDE UNA UNIDAD DE GLOBULOS ROJOS SEDIMENTADOS GRUPO Y FACTOR 0(+) COMPATIBLE Nº1707 CON SEROLOGIA NO REACTIVA


Dr. HABIB ISMAEL ALFREDO
M.P. 2483
DIRECTOR MEDICO
SANATORIO DEL SUR S.A


JUAN O. VALENZUELA
M.P. 3677
MEDICO EN HEMATOLOGIA
Y HEMOTERAPIA

20/06/2024 23:05 - 38 años

TAPIA VALERIA FERNANDA

MEDICO

MP: 7450

UCI - EVOLUCION DIARIA

APARATO CARDIOVASCULAR

- ECG: sinusal
- Semiología cardiovascular: R1 R2 hipofonéticos
- Frecuencia Cardíaca: 148 lat/min
- Presión arterial máxima: 110
- Presión arterial mínima: 78
- Vasocativos (Ug/Kg/min): NORADRENALINA+ vasopresina

APARATO RESPIRADOR

- Semiología respiratoria: en arm hipoventila las bases
- SatO2 max: 96 %



SANATORIO DEL SUR

LAS HERAS 575, San Miguel de Tucuman, Tucumán

Tel:

E-mail::



COSTILLA, ROMINA GISELLE	Cobertura	
DNI 32167488 Edad: 38 años Fec. Nac.: 03/02/1986	504-SUBSIDIO DE SALUD	
S/N , Monteros, Tucumán	(General)	
Cel 3863586945	27-32167488-2	

- SatO2min: 92
- FrR Max: 18
- FrR Min: 16
- Asistencia Respiratoria: **Asist. Resp. Invasiva**
- FiO2: 40 %
- Reintubación: NO

ABDOMEN

- Semiología abdominal: BLANDO RHA + NET X SONDA OROGASTRICA
- RHA: SI
- Catarsis: NO
- PIA: NO
- Drenajes: NO

APARATO NERVIOSO

- Semiología neurológica: Analogosedacion profunda RASS -4- fentanilo + midazolam + propofol , pupilas mióticas hiporeactivas
- Consciencia: **Sedación**
- Pupilas: iguales mióticas hiporeactivas
- Reflejos: CONSERVADOS
- Drenaje ventricular: NO
- Cateter de PIC: NO

NUTRICIONAL

- Vía de Administración: Enteral
- Sonda Alimentación: Nasogástrica
- Insulina: NO

ACCESOS VASCULARES

- Catéter Arterial: Localización: Días: Estado: Fecha:
- Catéter Venoso: Localización: Días: Estado: Fecha: SUBCLAVIO IZQUIERDO 18-6-24
- Catéter de Diálisis: Localización: Días: Estado: Fecha:

INFECTOLÓGICO

- Fiebre > 38,3 °C: AFEBRIL
- Cultivos: NO
- Esquema ATB: NO

OTROS

- Interpretación Fisiopatológica: Paciente de 38 años sin antecedentes patologicos conocidos, ingresa el dia 18/6 por tec grave marshal 3 y trauma cerrado de torax, trauma ortopedico 8fc de calvicula derecha) tc de cerebro: contusión cerebral F-T-P izquierda, con edema cerebral hemisférico, desvió de estructuras de lineal media y cisternas peritroncales parcialmente borradas con requerimiento de neurocirugia de urgencia. Actualmente con vasoplejia severa con vasopresores en altas dosis, grave estado con pronostico reservado
- Evolución de guardia: paciente en grave estado conectada a arm bajo sedoanalgesia hipoventila las bases, con edema periferico - afebril.- inestable hd con requerimiento de vasoactivos. alñia auscultacon hipoventila las bases con secreciones mucosas. de pronbostico reservado



SANATORIO DEL SUR

LAS HERAS 575, San Miguel de Tucuman, Tucumán

Tel:

E-mail::



COSTILLA, ROMINA GISELLE DNI 32167488 Edad: 38 años Fec. Nac.: 03/02/1986 S/N , Monteros, Tucumán Cel 3863586945	Cobertura 504-SUBSIDIO DE SALUD (General) 27-32167488-2	
--	--	--

- Solicito ecocardiograma doppler color y ecodoppler de vasos de cuello.


Dr. HABIB ISMAEL ALFREDO
M.P. 2483
DIRECTOR MEDICO
SANATORIO DEL SUR S.A


Dra. VALERIA F. TAPIA
MEDICO
MAT. PROF. 7450

21/06/2024 11:33 - 38 años

VERA MARCELA NOEMI
CIRUGIA GENERAL (ADULTOS)
MP: 9355


Dr. HABIB ISMAEL ALFREDO
M.P. 2483
DIRECTOR MEDICO
SANATORIO DEL SUR S.A


Marcela Noemi Vera
MEDICO
M.P. 9355

21/06/2024 12:13 - 38 años

Comentarios de Kinesiología

BONETTO CARLOS JOSE
KINESIOLOGIA
MP: 696

KINESIOLOGIA - EVOLUCION

EVOLUCIÓN DE KINESIOLOGÍA

- Evolución Kinesiología: Paciente en asistencia respiratoria (IOT) somnolienta rass-4 se realiza trabajo respiratorio con aspirado de secreciones moderadas por tubo, cuidados posturales.


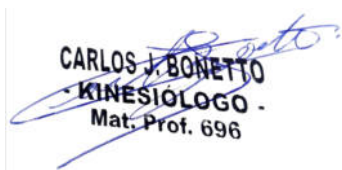

CARLOS J. BONETTO
KINESIOLOGO -
Mat. Prof. 696

21/06/2024 18:09 - 38 años

GALLO RICARDO FABIAN
ESPECIALISTA EN TERAPIA INTENSIVA



SANATORIO DEL SUR

LAS HERAS 575, San Miguel de Tucuman, Tucumán

Tel:

E-mail::



COSTILLA, ROMINA GISELLE	Cobertura	
DNI 32167488 Edad: 38 años Fec. Nac.: 03/02/1986 S/N , Monteros, Tucumán Cel 3863586945	504-SUBSIDIO DE SALUD (General) 27-32167488-2	

MP: 6850

UCI - EVOLUCION DIARIA

APARATO CARDIOVASCULAR

- ECG: Ritmo sinusal por monitor
- Semiología cardiovascular: R1 R2 hipofonéticos - Silencios libres - Inestabilidad hemodinámica - Uso de drogas vasoactivas para optimizar TAM
- Frecuencia Cardíaca: 110 lat/min
- Presión arterial máxima: 130
- Presión arterial mínima: 67
- Vasocativos (Ug/Kg/min): **NORADRENALINA 0.38 GAMAS KG MIN. - + Vasppresina**

APARATO RESPIRADOR

- Semiología respiratoria: ARM - Sincronizada - Adaptada - Buena entrada de aire en ACP - No ausculto ruidos agregados - Mínimas secreciones
- SatO2 max: 99 %
- SatO2min: 94
- FrR Max: 18
- FrR Min: 16
- Asistencia Respiratoria: **Asist. Resp. Invasiva**
- FiO2: 40 %
- Reintubación: NO

ABDOMEN

- Semiología abdominal: Blando - Depresible - No doloroso - RHA + - NET/SNG
- RHA: SI
- Catarsis: NO
- PIA: NO
- Drenajes: NO

APARATO NERVIOSO

- Semiología neurológica: Analgo-sedación profunda RASS 4 fentanilo + propofol mg, **Ventana de Midazolam** - pupilas mióticas hiporeactivas
- Conciencia: **Sedación**
- Pupilas: iguales mióticas hiporeactivas
- Reflejos: Disminuidos
- Drenaje ventricular: NO
- Catéter de PIC: NO

NUTRICIONAL

- Vía de Administración: Enteral
- Sonda Alimentación: Nasogástrica
- Insulina: NO



SANATORIO DEL SUR

LAS HERAS 575, San Miguel de Tucumán, Tucumán

Tel:

E-mail::



COSTILLA, ROMINA GISELLE	Cobertura	
DNI 32167488 Edad: 38 años Fec. Nac.: 03/02/1986	504-SUBSIDIO DE SALUD	
S/N , Monteros, Tucumán	(General)	
Cel 3863586945	27-32167488-2	

ACCESOS VASCULARES

- Catéter Arterial: Localización: Días: Estado: Fecha:
- Catéter Venoso: Localización: SCI Días: Estado: Fecha: **18-6-24**
- Catéter de Diálisis: Localización: Días: Estado: Fecha:

INFECTOLÓGICO

- Fiebre > 38,3 °C: **Si - Registro de 38°C**
- Cultivos: NO
- Esquema ATB: NO

OTROS

- Interpretación Fisiopatológica: Paciente de 38 años sin antecedentes patologicos conocidos, ingresa el dia 18/6 por TEC grave marshal 3 y trauma cerrado de torax, trauma ortopedico Fractura multisegmentaria de calvicula derecha) TC de cerebro: contusión cerebral F-T-P izquierda, con edema cerebral hemisférico, desvío de estructuras de línea media y cisternas peritroncales parcialmente borradas con requerimiento de **neurocirugia de urgencia 18/6**. Actualmente con inestabilidad hemodinamica con requerimiento de vasopresores para optimizar TAM, ha presentado nun registro febril, grave estado con pronostico reservado
- Evolución de guardia: Analogosedacion profunda RASS -4- fentanilo + mas propofol, ventana de midazolam, pupilas mióticas hiporeactivas, vendaje compresivo cefalico, ARM modo VCV, sincronicas, secreciones escasas, taquicardica, con vasopresores para mantener TAM neuroprotectiva, noradrenalina 0.38g/k/m, mas vasopresina, fiebre 1 registro, diuresis adecuada, se evidencia edema marcado hemitronco superior, con lesion previa de clavícula derecha, por lo que se solicita rx de torax y ecografia de vasos de cuello para evaluacion de compromiso vascular, por shock severo se solicita ecocardiograma para evaluacion de compromiso hemodinamico.
- **Pendiente** TAC de cerebro de control- no se realiza por severa inestabilidad hemodinamica para traslado. Criterios de nefroproteccion por ck en descenso (1097 - luego 290)
- Paciente en plan de manejo de cerebro agudo, con pronostico reservado


Dr. HABIB ISMAEL ALFREDO
M.P. 2483
DIRECTOR MEDICO
SANATORIO DEL SUR S.A


RICARDO FABIAN GALLO
MEDICO ESP. TERAPIA INTENSIVA
MAT. PROF. 6850



SANATORIO DEL SUR

LAS HERAS 575, San Miguel de Tucumán, Tucumán

Tel:

E-mail::



COSTILLA, ROMINA GISELLE	Cobertura	
DNI 32167488 Edad: 38 años Fec. Nac.: 03/02/1986 S/N , Monteros, Tucumán Cel 3863586945	504-SUBSIDIO DE SALUD (General) 27-32167488-2	

21/06/2024 18:51 - 38 años

LAUREANO ROMINA

Comentarios de Kinesiología

ESPECIALISTA EN TERAPIA INTENSIVA

KINESIOLOGIA - EVOLUCION

EVOLUCIÓN DE KINESIOLOGÍA

- Evolución Kinesiología: paciente en arm se realiza ktr con aspiracion de abundante lago faringeo y cva paciente en estado reservado


LAUREANO ROMINA B.
LIC/ EN KINESIOLOGIA
M.P. 553

21/06/2024 23:30 - 38 años

PEÑARANDA CLAUDIA

CARDIOLOGIA (ADULTOS)

MP: 10549

UCI - EVOLUCION DIARIA

APARATO CARDIOVASCULAR

- ECG: Ritmo sinusal por monitor.
- Semiología cardiovascular: R1 Y R2 POSITIVO NORMOFONETICO IMPRESIONA SILENCIOS LIBRES.
- Frecuencia Cardíaca: 70 lat/min
- Presión arterial máxima: 149
- Presión arterial mínima: 83
- Vasocativos (Ug/Kg/min): NORADRENALINA Y VASOPRESINA

APARATO RESPIRADOR

- Semiología respiratoria: MURMULLO VESICULAR CONSERVADA , BUENA ENTRADA DE AIRE EN AMBOS CAMPOS PULMONARES.
- SatO2 max: 98 %
- SatO2min: 97
- FrR Max: 20
- FrR Min: 18
- Asistencia Respiratoria: **Asist. Resp. Invasiva**
- FiO2: 30 %

ABDOMEN

- Semiología abdominal: RHA POSITIVOS, BLANDO DEPRESIBLE , SNG A DESCARGA SIN DÉBITO,
- RHA: SI



SANATORIO DEL SUR

LAS HERAS 575, San Miguel de Tucumán, Tucumán

Tel:

E-mail::



COSTILLA, ROMINA GISELLE	Cobertura	
DNI 32167488 Edad: 38 años Fec. Nac.: 03/02/1986 S/N , Monteros, Tucumán Cel 3863586945	504-SUBSIDIO DE SALUD (General) 27-32167488-2	

- Catarsis: NO

APARATO NERVIOSO

- Semiología neurológica: CON SEDOANALGESIA, RASS-4. EN ARM PUPILAS MIOTICAS FOTO REACTIVAS
- Consciencia: **Sedación**

NUTRICIONAL

- Vía de Administración: Enteral
- Sonda Alimentación: Nasogástrica

ACCESOS VASCULARES

- Catéter Arterial: Localización: Días: Estado: Fecha:
- Catéter Venoso: Localización: SCI Días: Estado: PERMEABLE Fecha:
- Catéter de Diálisis: Localización: Días: Estado: Fecha:

INFECTOLÓGICO

- Fiebre > 38,3 °C: SI 38
- Cultivos: NO
- Esquema ATB: NO

OTROS

- Interpretación Fisiopatológica: PACIENTE DE 38 AÑOS DE EDAD SIN ANTECEDENTES PATOLÓGICOS CONOCIDOS, INGRESA EL DIA 18/6 POR TEC GRAVE MARSHAL 3 Y TRAUMA CERRADO DE TORAX, TRAUMA ORTOPÉDICO FRACTURA MULTISEGMENTARIA DE CLAVÍCULA DERECHA) TC DE CEREBRO:CONTUSIÓN CEREBRAL F-T-P IZQUIERDA, CON EDEMA CEREBRAL HEMISFÉRICO, DESVIÓ DE ESTRUCTURAS DE LINEAL MEDIA Y CISTERNAS PERITRONCALES PARCIALMENTE BORRADAS CON REQUERIMIENTO DE NEUROCIRUGÍA DE URGENCIA 18/6. ACTUALMENTE CON INESTABILIDAD HEMODINÁMICA CON REQUERIMIENTO DE VASOPRESORES PARA OPTIMIZAR TAM, HA PRESENTADO NUN REGISTRO FEBRIL, GRAVE ESTADO CON PRONÓSTICO RESERVADO. ECOCARDIOGRAMA FUNCION VENTRICULAR CONSERVADA , VCI NO COLAPSA.
- Evolución de guardia: ACTUALMENTE EN ARM MODO PCV FIO2:30% CON SEDOANALGESIA SATURANDO 98%, FEBRIL, DIURESIS POSITIVA, HEMODINÁMICAMENTE INESTABLE CON VASOACTIVOS NORADRENALINA Y VASOPRESINA, SIN TRATAMIENTO ANTIBIÓTICO, CON Sonda OROGÁSTRICA A DESCARGA SIN DEBITO EN PAN DE INICIAR NET, EN SEGUIMIENTO CON NEUROLOGÍA, CONTROL EVOLUTIVOEXAMEN FISIOCARDIOVASCULAR: R1 YR2 POSITIVO NORMATOFONETICO IMPRESIONA SILENCIOS LIBRES.RESPIRATORIO: MURMULLO VESICULAR CONSERVADA , BUENA ENTRADA DE AIRE EN AMBOS CAMPOS PULMONARES.ABDOMEN:RHA+ BLANDO DEPRESIBLE NO DOLOROSO.EXTREMIDADES: CON EDEMAS EN MMSSCONTROL EVOLUTIVO
- EN EL DIA DE LA FECHA SE REALIZA ECOCARDIOGRAMA DOPPLER COLOR Y ECODOPLER DE VASOS DE CUELLO.


Dr. HABIB ISMAEL ALFREDO
M.P. 2483
DIRECTOR MEDICO
SANATORIO DEL SUR S.A


Claudio Priore
MEDICO
M.P. 10549



SANATORIO DEL SUR

LAS HERAS 575, San Miguel de Tucumán, Tucumán

Tel:

E-mail::



COSTILLA, ROMINA GISELLE	Cobertura	
DNI 32167488 Edad: 38 años Fec. Nac.: 03/02/1986	504-SUBSIDIO DE SALUD	
S/N , Monteros, Tucumán	(General)	
Cel 3863586945	27-32167488-2	

22/06/2024 12:02 - 38 años

Comentarios de Kinesiología

LAUREANO ROMINA

CARDIOLOGIA (ADULTOS)

KINESIOLOGIA - EVOLUCION

EVOLUCIÓN DE KINESIOLOGÍA

- Evolución Kinesiología: paciente en arm se realiza ktr y aspiracion de secrecione sy cuidados posturales


LAUREANO ROMINA B.
LIC/ EN KINESIOLOGIA
M.P. 553

22/06/2024 12:15 - 38 años

VARGAS EVE LOURDES

MEDICO

MP: 9598

UCI - EVOLUCION DIARIA

APARATO CARDIOVASCULAR

- ECG: Ritmo sinusal por monitor.
- Semiología cardiovascular: R1 Y R2 POSITIVO NORMOFONETICO IMPRESIONA SILENCIOS LIBRES.
- Frecuencia Cardíaca: 103 lat/min
- Presión arterial máxima: 127
- Presión arterial mínima: 66
- Vasocativos (Ug/Kg/min): NORADRENALINA Y VASOPRESINA

APARATO RESPIRADOR

- Semiología respiratoria: MURMULLO VESICULAR CONSERVADA , BUENA ENTRADA DE AIRE EN AMBOS CAMPOS PULMONARES.
- SatO2 max: 99 %
- SatO2min: 97
- FrR Max: 20
- FrR Min: 18
- Asistencia Respiratoria: **Asist. Resp. Invasiva**
- FiO2: 25 %

ABDOMEN

- Semiología abdominal: RHA POSITIVOS, BLANDO DEPRESIBLE , SNG A DESCARGA SIN DÉBITO REINICIA ALIMENTACION
- RHA: SI



SANATORIO DEL SUR

LAS HERAS 575, San Miguel de Tucumán, Tucumán

Tel:

E-mail::



COSTILLA, ROMINA GISELLE	Cobertura	
DNI 32167488 Edad: 38 años Fec. Nac.: 03/02/1986 S/N , Monteros, Tucumán Cel 3863586945	504-SUBSIDIO DE SALUD (General) 27-32167488-2	

- Catarsis: NO

APARATO NERVIOSO

- Semiología neurológica: CON SEDOANALGESIA, RASS-4. EN ARM PUPILAS MIOTICAS FOTOACTIVAS
- Consciencia: **Sedación (VENTANA DE MIDAZOLAN)**

NUTRICIONAL

- Vía de Administración: Enteral
- Sonda Alimentación: Nasogástrica

ACCESOS VASCULARES

- Catéter Arterial: Localización: Días: Estado: Fecha:
- Catéter Venoso: Localización: SCI Días: Estado: PERMEABLE Fecha:
- Catéter de Diálisis: Localización: Días: Estado: Fecha:

INFECTOLÓGICO

- Fiebre > 38,3 °C: SI 38
- Cultivos: NO
- Esquema ATB: NO

OTROS

- Interpretación Fisiopatológica: PACIENTE DE 38 AÑOS DE EDAD SIN ANTECEDENTES PATOLÓGICOS CONOCIDOS, INGRESA EL DIA 18/6 POR TEC GRAVE MARSHAL 3 Y TRAUMA CERRADO DE TORAX, TRAUMA ORTOPÉDICO FRACTURA MULTISEGMENTARIA DE CLAVÍCULA DERECHA) TC DE CEREBRO:CONTUSIÓN CEREBRAL F-T-P IZQUIERDA, CON EDEMA CEREBRAL HEMISFÉRICO, DESVIÓ DE ESTRUCTURAS DE LINEAL MEDIA Y CISTERNAS PERITRONCALES PARCIALMENTE BORRADAS CON REQUERIMIENTO DE NEUROCIRUGÍA DE URGENCIA 18/6. ACTUALMENTE CON INESTABILIDAD HEMODINÁMICA CON REQUERIMIENTO DE VASOPRESORES PARA OPTIMIZAR TAM, GRAVE ESTADO CON PRONÓSTICO RESERVADO. ECOCARDIOGRAMA FUNCION VENTRICULAR CONSERVADA , VCI NO COLAPSA.
- Evolución de guardia: ACTUALMENTE EN ARM MODO PCV FIO2:25% CON SEDOANALGESIA SATURANDO 98%, AFEBRIL, DIURESIS POSITIVA POR Sonda VESICAL, HEMODINÁMICAMENTE INESTABLE CON VASOACTIVOS NORADRENALINA Y VASOPRESINA, SIN TRATAMIENTO ANTIBIÓTICO, VENDAJE CEFALICO SECO, PUPILAS ISOCORICAS Y REACTIVAS, CON Sonda OROGASTRICA REINICIA NET, EN SEGUIMIENTO CON NEUROLOGÍA, MURMULLO VESICULAR CONSERVADA , BUENA ENTRADA DE AIRE EN AMBOS CAMPOS PULMONARES.ABDOMEN:RHA+ BLANDO DEPRESIBLE NO DOLOROSO.EXTREMIDADES: CON EDEMAS EN MMSS. CONTROL EVOLUTIVO, ESATDO CRITICO, INFORMO A FAMILIAR PRESENTE
- SOLCITO TC DE CEREBRO, TORAX Y ABDOMEN.


Dr. HABIB ISMAEL ALFREDO
M.P. 2483
DIRECTOR MEDICO
SANATORIO DEL SUR S.A


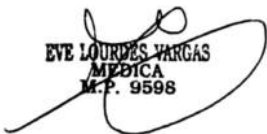

EVE LOURDES VARGAS
MEDICA
M.P. 9598



SANATORIO DEL SUR

LAS HERAS 575, San Miguel de Tucuman, Tucumán

Tel:

E-mail::



COSTILLA, ROMINA GISELLE	Cobertura	
DNI 32167488 Edad: 38 años Fec. Nac.: 03/02/1986	504-SUBSIDIO DE SALUD	
S/N , Monteros, Tucumán	(General)	
Cel 3863586945	27-32167488-2	

22/06/2024 17:29 - 38 años

BONETTO CARLOS JOSE

Comentarios de Kinesiología

KINESIOLOGIA

MP: 696

KINESIOLOGIA - EVOLUCION

EVOLUCIÓN DE KINESIOLOGÍA

- Evolución Kinesiología: Paciente somnolienta conectada a asistencia respiratoria se realizó terapia respiratoria con aspirado de secreciones escasa. Cuidados posturales

CARLOS J. BONETTO
KINESIOLOGO -
Mat. Prof. 696

22/06/2024 23:25 - 38 años

BELTRAMINO LUCAS

ESPECIALISTA EN TERAPIA INTENSIVA

MP: 8127

UCI - EVOLUCION DIARIA

APARATO CARDIOVASCULAR

- ECG: RITMO SINUSAL POR MONITOR.
- Semiología cardiovascular: R1/R2 POSITIVO NORMOFONETICO IMPRESIONA SILENCIOS LIBRES.
- Frecuencia Cardíaca: 103 lat/min
- Presión arterial máxima: 127
- Presión arterial mínima: 66
- Vasocativos (Ug/Kg/min): NORADRENALINA Y VASOPRESINA

APARATO RESPIRADOR

- Semiología respiratoria: MURMULLO VESICULAR CONSERVADO, BUENA ENTRADA DE AIRE EN AMBOS CAMPOS PULMONARES SIN RUIDOS AGREGADOS.
- SatO2 max: 99 %
- SatO2min: 97
- FrR Max: 20
- FrR Min: 18
- Asistencia Respiratoria: **Asist. Resp. Invasiva**
- FiO2: 25 %

ABDOMEN

- Semiología abdominal: RHA POSITIVOS, BLANDO DEPRESIBLE, SNG A DESCARGA SIN DÉBITO REINICIA ALIMENTACION
- RHA: SI
- Catarsis: NO



SANATORIO DEL SUR

LAS HERAS 575, San Miguel de Tucumán, Tucumán

Tel:

E-mail::



COSTILLA, ROMINA GISELLE	Cobertura	
DNI 32167488 Edad: 38 años Fec. Nac.: 03/02/1986	504-SUBSIDIO DE SALUD	
S/N , Monteros, Tucumán	(General)	
Cel 3863586945	27-32167488-2	

APARATO NERVIOSO

- Semiología neurológica: CON SEDOANALGESIA, RASS-4. EN ARM PUPILAS MIOTICAS FOTOREACTIVAS
- Consciencia: **Sedación (VENTANA DE MIDAZOLAN)**

NUTRICIONAL

- Vía de Administración: Enteral
- Sonda Alimentación: Nasogástrica

ACCESOS VASCULARES

- Catéter Arterial: Localización: Días: Estado: Fecha:
- Catéter Venoso: Localización: SCI Días: Estado: PERMEABLE Fecha:
- Catéter de Diálisis: Localización: Días: Estado: Fecha:

INFECTOLÓGICO

- Fiebre > 38,3 °C: SI 38
- Cultivos: 22/06 PUNCION LUMBAR. 23/06 MINIBAL
- Esquema ATB: 22/06 MERO + VANCO

OTROS

- Interpretación Fisiopatológica: PACIENTE DE 38 AÑOS, SIN ANTECEDENTES PATOLÓGICOS CONOCIDOS, INGRESA EL DIA 18/6 POR TEC GRAVE MARSHAL 3 Y TRAUMA CERRADO DE TORAX, TRAUMA ORTOPÉDICO FRACTURA MULTISEGMENTARIA DE CLAVÍCULA DERECHA) TC DE CEREBRO: CONTUSIÓN CEREBRAL F-T-P IZQUIERDA, CON EDEMA CEREBRAL HEMISFÉRICO, DESVIÓ DE ESTRUCTURAS DE LINEAL MEDIA Y CISTERNAS PERITRONCALES PARCIALMENTE BORRADAS CON REQUERIMIENTO DE NEUROCIRUGÍA DE URGENCIA 18/6. ACTUALMENTE CON INESTABILIDAD HEMODINÁMICA CON REQUERIMIENTO DE VASOPRESORES PARA OPTIMIZAR TAM, GRAVE ESTADO CON PRONÓSTICO RESERVADO. ECOCARDIOGRAMA FUNCION VENTRICULAR CONSERVADA, VCI NO COLAPSA.
- Evolución de guardia: ACTUALMENTE EN ARM MODO PCV, FIO2 25% CON SEDOANALGESIA SATURANDO 98%, FEBRIL 1 EPISODIO, DIURESIS POSITIVA POR Sonda VESICAL, HEMODINÁMICAMENTE INESTABLE CON VASOACTIVOS NORADRENALINA Y VASOPRESINA, POR CONSENSO DE NEUROCIRUGIA Y DE INFECTOLOGIA SE INICIA MEROPENEM + VANCOMICINA POSTERIOR A LA REALIZACION DE PUNCION LUMBAR, VENDAJE CEFALICO SECO, PUPILAS ISOCORICAS Y REACTIVAS, CON Sonda OROGASTRICA REINICIA NET. EN SEGUIMIENTO CON NEUROLOGÍA, CONTROL EVOLUTIVO, ESTADO CRITICO, INFORMO A FAMILIAR PRESENTE.


Dr. HABIB ISMAEL ALFREDO
M.P. 2483
DIRECTOR MEDICO
SANATORIO DEL SUR S.A


LUCAS BELTRAMO
MEDICO - M.P. 8127



SANATORIO DEL SUR

LAS HERAS 575, San Miguel de Tucuman, Tucumán

Tel:

E-mail::



COSTILLA, ROMINA GISELLE	Cobertura	
DNI 32167488 Edad: 38 años Fec. Nac.: 03/02/1986	504-SUBSIDIO DE SALUD	
S/N , Monteros, Tucumán	(General)	
Cel 3863586945	27-32167488-2	

23/06/2024 11:57 - 38 años

MARTINEZ CINTIA DANIELA

Interconsulta

INFECTOLOGIA (ADULTOS)

MP: 9408

INTERCONSULTA

Paciente de 38 años, sin antecedentes de enf cronicas, cursa internacion nosocomial derivada desde Hospital Padilla por cuadro de TEC grave que requiere neurocirugia de urgencia + trauma cerrado de torax + fractura de clavícula.

Evoluciona en las ultimas 24 hs febril, inestable hemodinamicamente, en ARM, diuresis + por sonda vesical, vendaje cefalico seco.

Laboratorio 22/6/24: GB 9400 NS 80% Hb 8.4 Hto 23% Plaquetas 152.000 Urea 12 Creatinina 0.41 Na 118 K 3.18 Cl 95 Lactato 1..27. Gasometria arterial pH 7.44 pCO2 32 pO2 92 HCO3 21 SO2 97% FiO2 25%

TAC de cerebro 22/6/24 seno maxilar derecho ocupado, no impresiona colecciones, pendiente informe.

TAC de torax 22/6/24 infiltrados parenquimatosos bibasales asociados a derrame pleural, pendiente informe.

Se realiza toma de hemocultivos y puncion lumbar con hallazgo de fisico-quimico-citologico de LCR patologico: liquido de aspecto turbio, glucosa 50 mg/dl, LDH 118 U/l, proteinas 190 mg/dl, lactato 4.31 mmol/L. 110 cel/mm3 predominio 70% PMN. Ingresa muestra a cultivo bacteriologico.

Por sospecha de meningitis postquirurgica + cuadro respiratorio intranosocomial?, inicia tratamiento ATB empirico con MEROPENEM + VANCOMICINA (22/6).

Pronostico reservado


Dra. CINTIA DANIELA MARTINEZ
CLINICA MEDICA - INFECTOLOGIA
M.P. 9408



SANATORIO DEL SUR

LAS HERAS 575, San Miguel de Tucuman, Tucumán

Tel:

E-mail::



COSTILLA, ROMINA GISELLE	Cobertura	
DNI 32167488 Edad: 38 años Fec. Nac.: 03/02/1986	504-SUBSIDIO DE SALUD	
S/N , Monteros, Tucumán	(General)	
Cel 3863586945	27-32167488-2	

23/06/2024 13:15 - 38 años

BONETTO CARLOS JOSE

Comentarios de Kinesiología

KINESIOLOGIA

MP: 696

KINESIOLOGIA - EVOLUCION

EVOLUCIÓN DE KINESIOLOGÍA

- Evolución Kinesiología: Paciente en ARM, rass -4 a la auscultación presenta buena entrada de aire en ambos campos, se realiza trabajo respiratorio con aspirado de secreciones escasas. control e higiene de via aerea.

CARLOS J. BONETTO
KINESIOLOGO -
Mat. Prof. 696

23/06/2024 17:00 - 38 años

BONETTO CARLOS JOSE

Comentarios de Kinesiología

KINESIOLOGIA

MP: 696

KINESIOLOGIA - EVOLUCION

EVOLUCIÓN DE KINESIOLOGÍA

- Evolución Kinesiología: paciente en arm, a la auscultacion beab en acp, se realiza ktr aspiracion de escasas secreciones, control y cuidado de via aerea

CARLOS J. BONETTO
KINESIOLOGO -
Mat. Prof. 696

23/06/2024 18:42 - 38 años

RIGO FACUNDO

ESPECIALISTA EN TERAPIA INTENSIVA

MP: 8776

UCI - EVOLUCION DIARIA

APARATO CARDIOVASCULAR

- ECG: RS
- Semiología cardiovascular: R1 R 2 NORMOFONETICOS SL



SANATORIO DEL SUR

LAS HERAS 575, San Miguel de Tucumán, Tucumán

Tel:

E-mail::



COSTILLA, ROMINA GISELLE	Cobertura	
DNI 32167488 Edad: 38 años Fec. Nac.: 03/02/1986 S/N , Monteros, Tucumán Cel 3863586945	504-SUBSIDIO DE SALUD (General) 27-32167488-2	

- Frecuencia Cardíaca: 138 lat/min
- Presión arterial máxima: 140
- Presión arterial mínima: 78
- Vasocativos (Ug/Kg/min): NORADRENALINA 0.1 GKM

APARATO RESPIRADOR

- Semiología respiratoria: RALES E HIPOVENTILACION EN AMBAS BASES , SECRECIONES PURULENTAS . EN ARM MODO PCV PC 13 PEEP 7 FR18 TI 1.00 ASINCRONICA , TAQUIPNEICA
- SatO2 max: 99 %
- SatO2min: 93
- FrR Max: 25
- FrR Min: 18
- Asistencia Respiratoria: **Asist. Resp. Invasiva**
- FiO2: 40 %
- Reintubación: NO

ABDOMEN

- Semiología abdominal: BLANDO RHA + INDOLORO
- RHA: SI
- Catarsis: SI

APARATO NERVIOSO

- Semiología neurológica: PUPILAS MIOTICAS , MOTILIDAD NO EVALUABLE . EDEMA BIPAPEBRAL IZQ.
- Consciencia: **Sedación**
- Analgo-Sedación: MIDAZOLAM / FENTANILO
- RASS: -3
- Pupilas: MIIOTICAS
- Ventana de sedación: NO
- Reflejos: CORNEANO Y FOTOMOTOR CONSERVADOS

NUTRICIONAL

- Vía de Administración: Enteral
- Sonda Alimentación: Nasogástrica
- Glucemia capilar: 109
- Insulina: NO

ACCESOS VASCULARES

- Catéter Arterial: Localización: Días: Estado: Fecha:
- Catéter Venoso: Localización: Días: Estado: Fecha:VC SCI 18/6
- Catéter de Diálisis: Localización: Días: Estado: Fecha:

INFECTOLÓGICO

- Fiebre > 38,3 °C: FEBRIL 37.8
- Cultivos: 22/6 HEMO / LCR
- Esquema ATB: 22/6 MEROPENEM / VAMCOMICINA

OTROS



SANATORIO DEL SUR

LAS HERAS 575, San Miguel de Tucumán, Tucumán

Tel:

E-mail::



COSTILLA, ROMINA GISELLE	Cobertura	
DNI 32167488 Edad: 38 años Fec. Nac.: 03/02/1986	504-SUBSIDIO DE SALUD	
S/N , Monteros, Tucumán	(General)	
Cel 3863586945	27-32167488-2	

- Interpretación Fisiopatológica: PACIENTE DE 37 AÑOS SIN ANTECEDENTES CURSA INTERNACION EN HUCI DESDE EL 18/6 CON DIAGNOSTICO DE PLT TEC GRAVE POR INCIDENTE DE TRANSITO (CICLISTA ARROLLADO) IOT Y ARM 18/6 TAC CEREBRAL MARSHAL 3 CON EDEMA GRALIZADO , CONTUSION HEMORRAGICA FTP IZQUIERDA , HSA TRAUMATICA . . TAC DE TORAX CON CONTUSION PULMONAR BILATERAL INTERCURRENCIAS : HIPONATREMIA SEVERA POR SINDROME PERDEDOR D E SAL SHOCK SEPTICO 2ª A FOCO MENINGEO : LCR PATOLOGICO : LACTATO 4.3 // CEL 110 (70 % DE PMN)
- Evolución de guardia: DURANTE LA GUARDIA PACIENTE CRITICA , FEBRIL . EMN ARM MODO PCV PC 14 PEEP 8 , ASINCRONICA , TAQUIPNEICA . MALA MECANICA HIPERDINAMICA. NORADRENALINA 0.1 GK,M . SE SUSPENDE VASOPRESINA PERSISTE HIPO NATREMICA , NA 120 K 2.9 . POLIURICA , SE EXPANDE CON 2000 ML DE SF. SE REPONE CLK Y SE REALIZA CARGA D E CLNA , SE PROFUNDIZA SEDACION . ATB MEROPENEM / VANCOMICNA 22/6 . CULTIVOS 22/6 LCR / HEMO EN PROCESO TAC CEREBRAL D EL 22/6 SIN SANGRADO RESIDUAL , LINA MEDIA CONSERVADA , CISTERNAS PERITRONCALES LIBRES . TAC DE TORAX : CONTUSION BIBASAL .
- Pedidos Pendientes: PLAN : MONITOREO NEUROINTENSIVO . // MEDIDAS DE SOPORTE VITAL CONTROL EVOLUTIVO


Dr. HABIB ISMAEL ALFREDO
M.P. 2483
DIRECTOR MEDICO
SANATORIO DEL SUR S.A


FACUNDO C. RISO
MEDICO CERTIFICADO
TERAPIA INTENSIVA
M.P. 8776

23/06/2024 23:02 - 38 años

TAPIA VALERIA FERNANDA

MEDICO

MP: 7450

UCI - EVOLUCION DIARIA

APARATO CARDIOVASCULAR

- ECG: RS
- Semiología cardiovascular: R1 R2 NORMOFONETICOS SILENCIOS LIBRES
- Frecuencia Cardíaca: 130 lat/min
- Presión arterial máxima: 165
- Presión arterial mínima: 100
- Vasocativos (Ug/Kg/min): NORADRENALINA

APARATO RESPIRADOR

- Semiología respiratoria: HIPOVENTILACION EN AMBAS BASES , SECRECIONES PURULENTAS . EN ARM MODO PCV , TAQUIPNEICA
- SatO2 max: 100 %
- SatO2min: 93
- FrR Max: 21
- FrR Min: 18
- Asistencia Respiratoria: **Asist. Resp. Invasiva**
- FiO2: 40 %
- Reintubación: NO

ABDOMEN



SANATORIO DEL SUR

LAS HERAS 575, San Miguel de Tucumán, Tucumán

Tel:

E-mail::



COSTILLA, ROMINA GISELLE	Cobertura	
DNI 32167488 Edad: 38 años Fec. Nac.: 03/02/1986 S/N , Monteros, Tucumán Cel 3863586945	504-SUBSIDIO DE SALUD (General) 27-32167488-2	

- Semiología abdominal: BLANDO RHA + INDOLORO
- RHA: SI
- Catarsis: SI

APARATO NERVIOSO

- Semiología neurológica: PUPILAS MIOTICAS . EDEMA BIPAPEBRAL IZQ.
- Consciencia: **Sedación**
- Analgo-Sedación: MIDAZOLAM / FENTANILO /PROPOFOL
- RASS: -3
- Pupilas: MIIOTICAS
- Ventana de sedación: NO
- Reflejos: CORNEANO Y FOTOMOTOR CONSERVADOS

NUTRICIONAL

- Vía de Administración: Enteral
- Sonda Alimentación: Nasogástrica
- Glucemia capilar: 109
- Insulina: NO

ACCESOS VASCULARES

- Catéter Arterial: Localización: Días: Estado: Fecha:
- Catéter Venoso: Localización: Días: Estado: Fecha:VC SCI 18/6
- Catéter de Diálisis: Localización: Días: Estado: Fecha:

INFECTOLÓGICO

- Fiebre > 38,3 °C: FEBRIL 37.8
- Cultivos: 22/6 HEMO / LCR
- Esquema ATB: 22/6 MEROPENEM / VAMCOMICINA

OTROS

- Interpretación Fisiopatológica: PACIENTE DE 37 AÑOS SIN ANTECEDENTES CURSA INTERNACION EN HUCI DESDE EL 18/6 CON DIAGNOSTICO DE PLT TEC GRAVE POR INCIDENTE DE TRANSITO (CICLISTA ARROLLADO) IOT Y ARM 18/6 TAC CEREBRAL MARSHAL 3 CON EDEMA GRALIZADO , CONTUSION HEMORRAGICA FTP IZQUIERDA , HSA TRAUMATICA . . TAC DE TORAX CON CONTUSION PULMONAR BILATERAL INTERCURRENCIAS : HIPONATREMIA SEVERA POR SINDROME PERDEDOR D E SAL SHOCK SEPTICO 2ª A FOCO MENINGEO : LCR PATOLOGICO : LACTATO 4.3 // CEL 110 (70 % DE PMN)
- Evolución de guardia: PACIENTE EN ARM REGULAR ADAPTACION CONECTADA A ARM TAQUIPNEICA FEBRIL. INESTABLE HD CON REQUYERIMIENTO DE NORADRENALINA. CON VENDAJES CEFALICOS SECOS. R1R2 NF A LA AUSCULTACION HIPOVBENTILA LAS BASES CON SECRECIONES+. ABDOMEN BDI TOLERA NET DIURESIS+ CLARA. LEVE EDEMA PERIFERICO. PRONOSTICO RESERVADO
- Pedidos Pendientes: PLAN : MONITOREO NEUROINTENSIVO . // MEDIDAS DE SOPORTE VITAL CONTROL EVOLUTIVO



SANATORIO DEL SUR

LAS HERAS 575, San Miguel de Tucuman, Tucumán

Tel:

E-mail::



COSTILLA, ROMINA GISELLE	Cobertura	
DNI 32167488 Edad: 38 años Fec. Nac.: 03/02/1986	504-SUBSIDIO DE SALUD	
S/N , Monteros, Tucumán	(General)	
Cel 3863586945	27-32167488-2	


Dr. HABIB ISMAEL ALFREDO
M.P. 2483
DIRECTOR MEDICO
SANATORIO DEL SUR S.A


Dra. VALERIA F. TAPIA
MEDICO
MAT. PROF. 7450

24/06/2024 09:49 - 38 años

HASBANI ROMINA

Interconsulta

NUTRICION

MP: 590

INTERCONSULTA

- Interconsulta: aciente con diagnostico de PLT-TEC: Paciente en ARM, pupilas isocórica con pupila izquierda hiporreactiva. TC de Cerebro evidencia contusión cerebral F-T-P izquierda, con edema cerebral hemisférico, desvió de estructuras de lineal media y cisternas peritroncales parcialmente borradas. Se indica tratamiento Neuroquirúrgico de URGENCIA, para realizar craniectomía descompresiva. Actualmente recibiendo alimentacion enteral por SNG con formula polimerica hipercalorica e hiperproteica, SUPPORTAN 42ml/hora. Aporte calorico de 1500kcal, aporte proteico 150gr/dia. Peso teorico: 62kg, talla: 166 mts. Buen control metabolico. Buena tolrenacia digestiva, catarsis -. Plan: se mantiene iguales indicacione. En control evolutivo.


ROMINA HASBANI
LIC. EN NUTRICION
M.P. 590

24/06/2024 13:17 - 38 años

BURGOS MARIA EUGENIA

Comentarios de Kinesiologia

NUTRICION

KINESIOLOGIA - EVOLUCION

EVOLUCIÓN DE KINESIOLOGÍA

- Evolución Kinesiología: paciente en arm con tet con sedación se realizo ktr aspiración de abundante secreciones purulenta, higiene bucal, cuidado de vaa.


BURGOS MARIA EUGENIA
KINESIOLOGA
MAT. PROF. N° 642

24/06/2024 13:19 - 38 años

ANDRADA NOELIA ITATI

MEDICO



SANATORIO DEL SUR

LAS HERAS 575, San Miguel de Tucuman, Tucumán

Tel:

E-mail::



COSTILLA, ROMINA GISELLE	Cobertura	
DNI 32167488 Edad: 38 años Fec. Nac.: 03/02/1986 S/N , Monteros, Tucumán Cel 3863586945	504-SUBSIDIO DE SALUD (General) 27-32167488-2	

MP: 9145

UCI - EVOLUCION DIARIA

APARATO CARDIOVASCULAR

- ECG: TAQUICARDIA SINUSAL
- Semiología cardiovascular: R1/R2 HIPOFONETICOS
- Frecuencia Cardíaca: 110 lat/min
- Presión arterial máxima: 120
- Presión arterial mínima: 70
- Vasocativos (Ug/Kg/min): NORADRENALINA 0.1 G/K/M

APARATO RESPIRADOR

- Semiología respiratoria: ARM, MOVILIZACION DE SECRECIONES MUCOPURULENTAS X TET
- SatO2 max: 96 %
- SatO2min: 94
- FrR Max: 20
- FrR Min: 18
- Asistencia Respiratoria: **Asist. Resp. Invasiva**
- FiO2: 40 %

ABDOMEN

- Semiología abdominal: DISTENDIDO RHA PRESENTES, TOLERA NET
- RHA: SI
- Catarsis: NO

APARATO NERVIOSO

- Semiología neurológica: RASS -4, PUPILAS MIOTICAS, HIPOREACTIVAS, ANALOGOSEDACION PROFUNDA, CON SUSPENSION DE MIDAZOLAM Y PROPOFOL, SE DESCENDE FENTANILO A 0.5 MG INICIA DEXMEDETOMIDINA 600 UG PARA SUPERFICIALIZACION DEL RASS.

NUTRICIONAL

- Vía de Administración: Enteral
- Sonda Alimentación: Nasogástrica

ACCESOS VASCULARES

- Catéter Arterial: Localización: Días: Estado: Fecha:
- Catéter Venoso: Localización: SCI Días: Estado: PERMEABLE Fecha:
- Catéter de Diálisis: Localización: Días: Estado: Fecha:

INFECTOLÓGICO

- Fiebre > 38,3 °C: SI 38
- Cultivos: 22/06 HC- PUNCION LUMBAR.
- 24/06 MINIBAL - PENDIENTE INGRESO
- Esquema ATB: 22/06 MERO + VANCO



SANATORIO DEL SUR

LAS HERAS 575, San Miguel de Tucuman, Tucumán

Tel:

E-mail::



COSTILLA, ROMINA GISELLE	Cobertura	
DNI 32167488 Edad: 38 años Fec. Nac.: 03/02/1986	504-SUBSIDIO DE SALUD	
S/N , Monteros, Tucumán	(General)	
Cel 3863586945	27-32167488-2	

OTROS

- Interpretación Fisiopatológica: PACIENTE DE 38 AÑOS, SIN ANTECEDENTES PATOLÓGICOS CONOCIDOS, INGresa EL DIA 18/6 POR TEC GRAVE MARSHAL 3 Y TRAUMA CERRADO DE TORAX, TRAUMA ORTOPÉDICO FRACTURA MULTISEGMENTARIA DE CLAVÍCULA DERECHA) TC DE CEREBRO: CONTUSIÓN CEREBRAL F-T-P IZQUIERDA, CON EDEMA CEREBRAL HEMISFÉRICO, DESVIÓ DE ESTRUCTURAS DE LINEAL MEDIA Y CISTERNAS PERITRONCALES PARCIALMENTE BORRADAS CON REQUERIMIENTO DE NEUROCIRUGÍA DE URGENCIA 18/6. CON SEVERA INESTABILIDAD HEMODINÁMICA CON REQUERIMIENTO DE VASOPRESORES COMBINADOS. ECOCARDIOGRAMA FUNCION VENTRICULAR CONSERVADA, VCI DILATADA. ACTUALMENTE CURSANDO MENINGITIS POST-QUIRURGICA, SOSPECHA DE NACS, EN TRATAMIENTO CON MEROPENEM Y VANCOMICINA. PRONOSTICO RESERVADO
- Evolución de guardia: RASS -4, PUPILAS MIOTICAS, HIPOREACTIVAS, ANALOGOSSEDACION PROFUNDA, CON SUSPENSION DE MIDAZOLAM Y PROPOFOL, SE DESCENDE FENTANILO A 0.5 INICIA DEXMEDETOMIDINA 600 UG PARA SUPERFICIALIZACION DEL RASS, ARM, MOVILIZACION DE SECRECIONES MUCOPURULENTAS X TET, CON VASOPRESORES PARA MANTENER TAM, NORADRENALINA 0.1 G/K/M-DOSIS EN DESCENSO- AFEBRIL, DURANTE LA MAÑANA, POLIURICA HIPOKALEMICA (3.1) CON VALORES DE CPK ELEVADOS (1000) POR LO QUE SE REALIZA APORTE DE CRISTALOIDES -500 CC- CON REPOSICION IONICA, HIPONATREMICA (135) VALOR EN ASCENSO SE INDICA APORTE EN PHP. SE SUSPENDE ATB PARA MUESTRA DE MINIBAL. MANTIENE CONDUCTA INFECTOLOGICA. PLAN DE SUPERFICIALIZACION DE SEDACION Y EVALUACION DE SENSORIO- PRONOSTICO RESERVADO


Dr. HABIB ISMAEL ALFREDO
M.P. 2483
DIRECTOR MEDICO
SANATORIO DEL SUR S.A


NOELIA ITATI ANDRADA
MEDICO CERTIFICADO EN
TERAPIA INTENSIVA
M.P. 9145

24/06/2024 18:16 - 38 años

ROMERO MARIANA CAROLINA

Comentarios de Kinesiología

KINESIOLOGIA

MP: 724

KINESIOLOGIA - EVOLUCION

EVOLUCIÓN DE KINESIOLOGÍA

- Evolución Kinesiología: Paciente en ARM IOT, Rass -2, BEAB se realiza CVA e higiene bucal. Se toma muestra para MINIBAL y se realizan cuidados posturales. Continua con Fios 0,35 spo2 99%


MARIANA CAROLINA ROMERO
KINESIOLOGA
M.P. 724

24/06/2024 22:50 - 38 años

Dr CECENARRO PEDRO ROQUE

MEDICO

MP: 6350

UCI - EVOLUCION DIARIA



SANATORIO DEL SUR

LAS HERAS 575, San Miguel de Tucuman, Tucumán

Tel:

E-mail::



COSTILLA, ROMINA GISELLE	Cobertura	
DNI 32167488 Edad: 38 años Fec. Nac.: 03/02/1986 S/N , Monteros, Tucumán Cel 3863586945	504-SUBSIDIO DE SALUD (General) 27-32167488-2	

APARATO CARDIOVASCULAR

- ECG: TAQUICARDIA SINUSAL
- Semiología cardiovascular: R1 R2 P` RESENTES NORMOFONETICOS
- Frecuencia Cardíaca: 101 lat/min
- Presión arterial máxima: 140
- Presión arterial mínima: 90
- Vasocativos (Ug/Kg/min): NA

APARATO RESPIRADOR

- Semiología respiratoria: REGULAR ENTRADA DE AIRE EN ACP BRNCORREICA VINCULADA A ARM MODO PCV PC10 PEEP PEEP6
- SatO2 max: 98 %

ABDOMEN

- Semiología abdominal: BLANDO LEVEMENTE DISTENDIDO .
- RHA: SI

APARATO NERVIOSO

- Semiología neurológica: VENTANA DE SEDACION . SEDACION CONCIENTE
- Consciencia: **Sedación**
- Analgo-Sedación: DEXMETIN
- RASS: -2
- Pupilas: ISOCORICA REACTIVAS

NUTRICIONAL

- Vía de Administración: Enteral
- Sonda Alimentación: Nasogástrica

ACCESOS VASCULARES

- Catéter Arterial: Localización: Días: Estado: Fecha:
- Catéter Venoso: Localización: SCI Días: Estado: Fecha:
- Catéter de Diálisis: Localización: Días: Estado: Fecha:

INFECTOLÓGICO

- Fiebre > 38,3 °C: AFEBRIL
- Cultivos: 22/06 PL 110 CELULAS 24 /06 MB
- Esquema ATB: MERO / VANCO

OTROS

- Evolución de guardia: PACIENTE QUE EVOLUCIONA VINCULADA A ARM SINRONICA ADAPTADA SE INICIO VENTABNANDE SEDACION . SOLO DEXMETIN EN BIC . REFLEJO PALPEBRAL . . VENTILADA EN MODO PCV PC 8 PEEP 7 FIO 30% . CONREGULAR ENTRADADEV AIRE EN ACP RONCUS DSIPERSOS BRONCORREICA . MB EL DIA D E HOY . ATB VANCO / MERO . . ABDOEN LEVEMNTE DSITENDIDO . RHA + TOLERA NET REQUERIMIENTO DE DROGAS VASOATIVA MIENMBROS S SIN EDEMAS CONTROL EVOLUTIVO PRONOSTICO RESERVADO



SANATORIO DEL SUR

LAS HERAS 575, San Miguel de Tucumán, Tucumán

Tel:

E-mail::



COSTILLA, ROMINA GISELLE	Cobertura	
DNI 32167488 Edad: 38 años Fec. Nac.: 03/02/1986	504-SUBSIDIO DE SALUD	
S/N , Monteros, Tucumán	(General)	
Cel 3863586945	27-32167488-2	


Dr. HABIB ISMAEL ALFREDO
M.P. 2483
DIRECTOR MEDICO
SANATORIO DEL SUR S.A


Dr. PEDRO R. CECENARRO
MEDICO
MAT-PROF. 6350

25/06/2024 14:16 - 38 años

BONETTO CARLOS JOSE

KINESIOLOGIA

MP: 696

KINESIOLOGIA - EVOLUCION

EVOLUCIÓN DE KINESIOLOGÍA

- Evolución Kinesiología: paciente en arm, a la auscultacion beab en acp, se realiza ktr aspiracion de escasas secreciones, control y cuidado de via aerea


Dr. HABIB ISMAEL ALFREDO
M.P. 2483
DIRECTOR MEDICO
SANATORIO DEL SUR S.A


CARLOS J. BONETTO
KINESIOLOGO -
Mat. Prof. 696

25/06/2024 14:18 - 38 años

BONETTO CARLOS JOSE

KINESIOLOGIA

MP: 696

Comentarios de Kinesiologia

KINESIOLOGIA - EVOLUCION

EVOLUCIÓN DE KINESIOLOGÍA

- Evolución Kinesiología: Paciente en asistencia respiratoria, presenta buena entrada de aire en ambos campos, se realiza control e higiene de via aera. Se realiza PVE en presión soporte (7-7) con buen tolerancia durante 2 horas.


CARLOS J. BONETTO
KINESIOLOGO -
Mat. Prof. 696

25/06/2024 16:39 - 38 años

OVEJERO MARIA EUGENIA

MEDICO

MP: 8879



SANATORIO DEL SUR

LAS HERAS 575, San Miguel de Tucuman, Tucumán

Tel:

E-mail::



COSTILLA, ROMINA GISELLE	Cobertura	
DNI 32167488 Edad: 38 años Fec. Nac.: 03/02/1986 S/N , Monteros, Tucumán Cel 3863586945	504-SUBSIDIO DE SALUD (General) 27-32167488-2	

UCI - EVOLUCION DIARIA

APARATO CARDIOVASCULAR

- ECG: SINUSAL
- Semiología cardiovascular: R1/R2 HIPOFONETICOS SILENCIOS LIBRES
- Frecuencia Cardíaca: 110 lat/min
- Presión arterial máxima: 120
- Presión arterial mínima: 70
- Vasocativos (Ug/Kg/min): NORADRENALINA 0.1 G/K/M

APARATO RESPIRADOR

- Semiología respiratoria: HIPOVENTILACION BIBASAL. SIN RUIDOS AGREGADOS.
- SatO2 max: 96 %
- SatO2min: 94
- FrR Max: 20
- FrR Min: 18
- Asistencia Respiratoria: **Asist. Resp. Invasiva**
- FiO2: 40 %

ABDOMEN

- Semiología abdominal: BLANDO DEPRESIBLE INDOLORO
- RHA: SI
- Catarsis: NO

APARATO NERVIOSO

- Semiología neurológica: VIGIL. MEJOR GCS EVALUADO: 10/15. HEMIPARESIA BC DERECHA.

NUTRICIONAL

- Vía de Administración: Enteral
- Sonda Alimentación: Nasogástrica

ACCESOS VASCULARES

- Catéter Arterial: Localización: Días: Estado: Fecha:
- Catéter Venoso: Localización: SCI Días: Estado: PERMEABLE Fecha:
- Catéter de Diálisis: Localización: Días: Estado: Fecha:

INFECTOLÓGICO

- Fiebre > 38,3 °C: SI 38
- Cultivos: 22/06 HC- PUNCION LUMBAR.
- 24/06 MINIBAL
- Esquema ATB: 22/06 MERO + VANCO

OTROS

- Interpretación Fisiopatológica: PACIENTE DE 38 AÑOS, SIN ANTECEDENTES PATOLÓGICOS CONOCIDOS, INGRESA EL DIA 18/6 POR TEC GRAVE MARSHAL 3 Y TRAUMA CERRADO DE TORAX, TRAUMA ORTOPÉDICO FRACTURA MULTISEGMENTARIA DE CLAVÍCULA DERECHA) TC DE CEREBRO: CONTUSIÓN CEREBRAL F-T-P IZQUIERDA, CON EDEMA CEREBRAL HEMISFÉRICO, DESVIÓ DE ESTRUCTURAS DE LINEAL MEDIA Y CISTERNAS PERITRONCALES



SANATORIO DEL SUR

LAS HERAS 575, San Miguel de Tucumán, Tucumán

Tel:

E-mail::

COSTILLA, ROMINA GISELLE	Cobertura	
DNI 32167488 Edad: 38 años Fec. Nac.: 03/02/1986	504-SUBSIDIO DE SALUD	
S/N , Monteros, Tucumán	(General)	
Cel 3863586945	27-32167488-2	

PARCIALMENTE BORRADAS CON REQUERIMIENTO DE NEUROCIRUGÍA DE URGENCIA 18/6. CON SEVERA INESTABILIDAD HEMODINÁMICA CON REQUERIMIENTO DE VASOPRESORES COMBINADOS. ECOCARDIOGRAMA FUNCION VENTRICULAR CONSERVADA, VCI DILATADA. ACTUALMENTE CURSANDO MENINGITIS POST-QUIRURGICA, SOSPECHA DE NACS, EN TRATAMIENTO CON MEROPENEM Y VANCOMICINA. EN PLAN DE WEANING. RONOSTICO RESERVADO

- Evolución de guardia: PACIENTE VIGIL. AFEBRIL- HEMODINAMICAMENTE ESTABLE. EN ARM SINCRONICA CON OXIGENACION CONSERVADA TOLERA NET. DIURESIS POSITIVA.
- BAJO ANALGESIA MEJOR GCS EVALUADA DE 10/15. RECIBE PVE EN TT, NEGATIVA POR TAQUICARDIA Y TAQUIPNEA.
- CONTINUA CON IGUAL CONDUCTA INFECTOLOGICA - CON REQUERIMIENTO DE KTR/KTM - PLAN DE WEANING.


Dr. HABIB ISMAEL ALFREDO
M.P. 2483
DIRECTOR MEDICO
SANATORIO DEL SUR S.A


Dra. EUGENIA OVEJERO
MEDICO
MAT. PROF. N° 8879

25/06/2024 16:48 - 38 años

LAUREANO ROMINA

Comentarios de Kinesiología

MEDICO

KINESIOLOGIA - EVOLUCION

EVOLUCIÓN DE KINESIOLOGÍA

- Evolución Kinesiología: PACIENTE DESPIERTA SE REALIZA KTM PASIVA Y KTR CON ASPIRACION DE ESCASAS SECRECIONES SE REALIZA PVE EN TUBO EN T CON REGULAR TOLERANCIA DONDE SE3 SUSPENDE POR TAQUIPNEA Y TAQUICARDIA


LAUREANO ROMINA B.
LIC/ EN KINESIOLOGIA
M.P. 553

25/06/2024 22:23 - 38 años

BELTRAMINO LUCAS

ESPECIALISTA EN TERAPIA INTENSIVA

MP: 8127

UCI - EVOLUCION DIARIA

APARATO CARDIOVASCULAR

- ECG: SINUSAL
- Semiología cardiovascular: R1/R2 HIPOFONETICOS SILENCIOS LIBRES
- Frecuencia Cardíaca: 110 lat/min
- Presión arterial máxima: 120
- Presión arterial mínima: 70



SANATORIO DEL SUR

LAS HERAS 575, San Miguel de Tucuman, Tucumán

Tel:

E-mail::



COSTILLA, ROMINA GISELLE	Cobertura	
DNI 32167488 Edad: 38 años Fec. Nac.: 03/02/1986 S/N , Monteros, Tucumán Cel 3863586945	504-SUBSIDIO DE SALUD (General) 27-32167488-2	

- Vasocativos (Ug/Kg/min): NO

APARATO RESPIRADOR

- Semiología respiratoria: MURMULLO VESICULAR PRESENTE CON HIPOVENTILACION EN BASE IZQUIERDA. ESCASOS RUIDOS AGREGADOS.
- SatO2 max: 96 %
- SatO2min: 94
- FrR Max: 20
- FrR Min: 18
- Asistencia Respiratoria: **ASIST. RESP. INVASIVA**
- FiO2: 30 %

ABDOMEN

- Semiología abdominal: DEPRESIBLE, INDOLORO, DIURESIS CONSERVADA.
- RHA: SI
- Catarsis: NO

APARATO NERVIOSO

- Semiología neurológica: VIGIL. MEJOR GCS EVALUADO: 111 - 12/15. HEMIPARESIA BC DERECHA. OBEDECE ORDENES SIMPLES. TOLERA MODO SOPORTE POR PERIODO DE 2 A 3 HS.

NUTRICIONAL

- Vía de Administración: ENTERAL
- Sonda Alimentación: NASOGÁSTRICA

ACCESOS VASCULARES

- Catéter Arterial: Localización: Días: Estado: Fecha:
- Catéter Venoso: Localización: SCI Días: Estado: PERMEABLE Fecha:
- Catéter de Diálisis: Localización: Días: Estado: Fecha:

INFECTOLÓGICO

- Fiebre > 38,3 °C: SI 38
- Cultivos: 22/06 HC- PUNCION LUMBAR.
- 24/06 MINIBAL
- Esquema ATB: 22/06 MERO + VANCO

OTROS

- Interpretación Fisiopatológica: PACIENTE DE 38 AÑOS, SIN ANTECEDENTES PATOLÓGICOS CONOCIDOS, INGRESA EL DIA 18/6 POR TEC GRAVE MARSHAL 3 Y TRAUMA CERRADO DE TORAX, TRAUMA ORTOPÉDICO FRACTURA MULTISEGMENTARIA DE CLAVÍCULA DERECHA) TC DE CEREBRO: CONTUSIÓN CEREBRAL F-T-P IZQUIERDA, CON EDEMA CEREBRAL HEMISFÉRICO, DESVIÓ DE ESTRUCTURAS DE LINEAL MEDIA Y CISTERNAS PERITRONCALES PARCIALMENTE BORRADAS CON REQUERIMIENTO DE NEUROCIRUGÍA DE URGENCIA 18/6. CON SEVERA INESTABILIDAD HEMODINÁMICA CON REQUERIMIENTO DE VASOPRESORES COMBINADOS. ECOCARDIOGRAMA FUNCION VENTRICULAR CONSERVADA, VCI DILATADA. ACTUALMENTE CURSANDO MENINGITIS POST-QUIRURGICA, SOSPECHA DE NACS, EN TRATAMIENTO CON MEROPENEM Y VANCOMICINA. EN PLAN DE WEANING. RONOSTICO RESERVADO
- Evolución de guardia: PACIENTE VIGIL. FEBRIL CONTROLADO COPN DIPIRONA Y MEDIOS FISICOS - HEMODINAMICAMENTE ESTABLE CON VASOACTIVOS EN VENTANA. EN ARM SINCRONICA CON OXIGENACION CONSERVADA TOLERA NET. DIURESIS POSITIVA ESPONTANEA. BAJO ANALGESIA QUE SE ROTA A MORFINA. PACIENTE QUE OBEDECE ORDENES SIMPLES CON COMPOMISO BC DERECHO. CONTINUA CON IGUAL CONDUCTA



SANATORIO DEL SUR

LAS HERAS 575, San Miguel de Tucumán, Tucumán

Tel:

E-mail::



COSTILLA, ROMINA GISELLE DNI 32167488 Edad: 38 años Fec. Nac.: 03/02/1986 S/N , Monteros, Tucumán Cel 3863586945	Cobertura 504-SUBSIDIO DE SALUD (General) 27-32167488-2	
--	--	--

INFECTOLOGICA - CON REQUERIMIENTO DE KTR/KTM - PLAN DE WEANING.


Dr. HABIB ISMAEL ALFREDO
M.P. 2483
DIRECTOR MEDICO
SANATORIO DEL SUR S.A


LUCAS BELTRAMINO
MEDICO - M.P. 8127

26/06/2024 10:53 - 38 años

HASBANI ROMINA

Interconsulta

NUTRICION

MP: 590

INTERCONSULTA

- Interconsulta: NUTRICION Paciente de 38 años sin antecedentes patológicos. Ingresó el 18/6 por TEC grave con requerimiento de neurocirugía de urgencia. Actualmente cursando meningitis post quirúrgica, sospecha de NACS. Actualmente recibiendo nutrición enteral por SNG con fórmula polimérica hipercalórica e hiperproteica, SUPPORTAN 42 ml/hora. Aporte calórico de 1500 kcal, aporte proteico 100 gr/día. Peso teórico: 62kg, talla: 166 cm. Buen control metabólico, HGT 140 mg/dl. Buena tolerancia digestiva, catarsis - 1 día. Plan: continuar iguales indicaciones. En control evolutivo.


ROMINA HASBANI
LIC. EN NUTRICION
M.P. 590

26/06/2024 12:17 - 38 años

BURGOS MARIA EUGENIA

Comentarios de Kinesiología

NUTRICION

KINESIOLOGIA - EVOLUCION

EVOLUCIÓN DE KINESIOLOGÍA

- Evolución Kinesiología: paciente en arm con tet, despierta, lucida, algo nerviosa, se realizó ktr aspiración de escasas secreciones, escaso lagofaríngeo, buena fuerza tusígena, se dejó en pve en t durante 30 minutos, con mínimo esfuerzo respiratorio, por decisión de la doctora se espera para extubar a la paciente. quedó en pcv soporte 10 peep 7 fio2 30, buena mecánica.


BURGOS MARIA EUGENIA
KINESIOLOGA
MAT. PROF. N° 642



SANATORIO DEL SUR

LAS HERAS 575, San Miguel de Tucuman, Tucumán

Tel:

E-mail::



COSTILLA, ROMINA GISELLE	Cobertura	
DNI 32167488 Edad: 38 años Fec. Nac.: 03/02/1986 S/N , Monteros, Tucumán Cel 3863586945	504-SUBSIDIO DE SALUD (General) 27-32167488-2	

26/06/2024 15:01 - 38 años

VERA LIDIA MARCELA

CLINICA MEDICA

MP: 0

UCI - EVOLUCION DIARIA

APARATO CARDIOVASCULAR

- ECG: SINUSAL POR MONITOREO
- Semiología cardiovascular: R1/R2 HIPOFONETICOS SILENCIOS IMPRESIONAN LIBRES
- Frecuencia Cardíaca: 100 lat/min
- Presión arterial máxima: 138
- Presión arterial mínima: 90
- Vasocativos (Ug/Kg/min): ~~NORADRENALINA 0.1 G/K/M~~

APARATO RESPIRADOR

- Semiología respiratoria: EN ARM VENTILADFA EN MODOD PCV , CON PV , TOLER PSV COMO CPAP. EN PLAN DE EXTUBACION PROGRAMADA
- SatO2 max: 96 %
- SatO2min: 94
- FrR Max: 20
- FrR Min: 18
- Asistencia Respiratoria: **Asist. Resp. Invasiva**
- FIO2: 35 %

ABDOMEN

- Semiología abdominal: BLANDO DEPRESIBLE INDOLORO
- RHA: SI
- Catarsis: NO

APARATO NERVIOSO

- Semiología neurológica:HIPERSOMNE , REACTIVA , IMPRESIONA APATICA , RESPONDE A ORDENES SIMPLES ,CON FOCO MOTOR DERECHO

NUTRICIONAL

- Vía de Administración: Enteral
- Sonda Alimentación: Nasogástrica

ACCESOS VASCULARES

- Catéter Arterial: Localización: Días: Estado: Fecha:
- Catéter Venoso: Localización: SCI Días: Estado: PERMEABLE Fecha:
- Catéter de Diálisis: Localización: Días: Estado: Fecha:

INFECTOLÓGICO

- Fiebre > 38,3 °C: SI 38
- Cultivos: 22/06 HC- PUNCION LUMBAR.
- 24/06 MINIBAL NEG
- Esquema ATB: 22/06 MERO + VANCO



SANATORIO DEL SUR

LAS HERAS 575, San Miguel de Tucuman, Tucumán

Tel:

E-mail::



COSTILLA, ROMINA GISELLE	Cobertura	
DNI 32167488 Edad: 38 años Fec. Nac.: 03/02/1986	504-SUBSIDIO DE SALUD	
S/N , Monteros, Tucumán	(General)	
Cel 3863586945	27-32167488-2	

OTROS

- Interpretación Fisiopatológica: PACIENTE DE 38 AÑOS, SIN ANTECEDENTES PATOLÓGICOS CONOCIDOS, INGresa EL DIA 18/6 POR TEC GRAVE MARSHAL 3 Y TRAUMA CERRADO DE TORAX, TRAUMA ORTOPÉDICO FRACTURA MULTISEGMENTARIA DE CLAVÍCULA DERECHA) TC DE CEREBRO: CONTUSIÓN CEREBRAL F-T-P IZQUIERDA, CON EDEMA CEREBRAL HEMISFÉRICO, DESVIÓ DE ESTRUCTURAS DE LINEAL MEDIA Y CISTERNAS PERITRONCALES PARCIALMENTE BORRADAS CON REQUERIMIENTO DE NEUROCIRUGÍA DE URGENCIA 18/6. CON SEVERA INESTABILIDAD HEMODINÁMICA CON REQUERIMIENTO DE VASOPRESORES COMBINADOS. ECOCARDIOGRAMA FUNCION VENTRICULAR CONSERVADA, VCI DILATADA. ACTUALMENTE CURSANDO MENINGITIS POST-QUIRURGICA, SOSPECHA DE NACS, EN TRATAMIENTO CON MEROPENEM Y VANCOMICINA. EN PLAN DE WEANING. RONOSTICO RESERVADO
- Evolución de guardia: PACIENTE QUE DURANTE LA GUARDIA CONTINUA EN ARM CON SEDACION SUPERFICIAL , EN PLAN DE EXTUBACION PROGRAMADA , SE REALIZAN PV , TOLERA PSV CPAP, , IMPRESIONA CRISIS DE ANSIEDAD , AL EXPILCARLE EL PROCEDIMIENTO , TAQUICARDIA Y TAQUIPNEA, , ESTABLE EN LO HEMODINAMICO , SIN FIEBRE , HIPOVENTILA EN AMBAS BASES , NO SE AUSCULTAN RUIDOS AGREGADOS , MANTIENE OXIMETRIA PERIFERICA ADECUADA , ABDOMEN BLANDO , DEORESIBLE , INDOLORO, CON RH+, DIURESIS CONSERVADA . INFORME DE MBAL FPMN. BAJO COBERTURA ANTIBIOTICA CON MEROPENEM Y VANCOMICINA . SE REALIZA CORRECCION DE IONES .CONTINUA EN CONTROL Y TRATAMIENTO


Dr. HABIB ISMAEL ALFREDO
M.P. 2483
DIRECTOR MEDICO
SANATORIO DEL SUR S.A


Lidia Marcela Vera
MEDICO
MAT. PROF. 8400

26/06/2024 15:31 - 38 años

CAMPORA JORGE HORACIO

Comentarios de Kinesiología

KINESIOLOGIA

MP: 728

KINESIOLOGIA - EVOLUCION

EVOLUCIÓN DE KINESIOLOGÍA

- PI Max (Presión Inspiratoria Máxima, Valores Negativos): 24 Cm de H2O
- Evolución Kinesiología: paciente en arm vigil se realiza pve en psoporte 7/7 durante 30 minutos se suspende por taquipnea


Campora Jorge Horacio
KINESIOLOGO
MAT. PROF. 728

26/06/2024 23:01 - 38 años

BARREIRO LIZIA ASTRID GIOVANNA

MEDICO

MP: 9028

UCI - EVOLUCION DIARIA



SANATORIO DEL SUR

LAS HERAS 575, San Miguel de Tucuman, Tucumán

Tel:

E-mail::



COSTILLA, ROMINA GISELLE	Cobertura	
DNI 32167488 Edad: 38 años Fec. Nac.: 03/02/1986 S/N , Monteros, Tucumán Cel 3863586945	504-SUBSIDIO DE SALUD (General) 27-32167488-2	

APARATO CARDIOVASCULAR

- ECG: Ritmo sinusal
- Semiología cardiovascular: R1 y R2 presentes, normofonéticos
- Frecuencia Cardíaca: 98 lat/min
- Presión arterial máxima: 105
- Presión arterial mínima: 60
- Vasocativos (Ug/Kg/min): no

APARATO RESPIRADOR

- Semiología respiratoria: Se ausculta hipoventilación basal, escasos rales húmedos
- SatO2 max: 98 %
- SatO2min: 96
- FrR Max: 31
- FrR Min: 18
- Asistencia Respiratoria: **Asist. Resp. Invasiva**
- FiO2: 25 %

ABDOMEN

- Semiología abdominal: Abdomen blando, depresible, indoloro
- RHA: SI
- Catarsis: NO

APARATO NERVIOSO

- Semiología neurológica: Vigil, reactiva, colabora con leve apatía
- Analgo-Sedación: Dexmedetomidina, morfina
- Pupilas: isocóricas, reactivas
- Glasgow Verbal: 2
- Glasgow Motor: 5
- Glasgow Ocular: 4

NUTRICIONAL

- Vía de Administración: Enteral
- Sonda Alimentación: Nasogástrica
- Glucemia capilar: 107
- Insulina: NO

ACCESOS VASCULARES

- Catéter Arterial: Localización: Días: Estado: Fecha:
- Catéter Venoso: Localización: SCI Días: Estado: Permeable Fecha:
- Catéter de Diálisis: Localización: Días: Estado: Fecha:

INFECTOLÓGICO

- Fiebre > 38,3 °C: 36,2
- Cultivos: 22/06 hemo x 2 neg, 24/6 Mbal FMSP, 22/6 LCR patológico
- Esquema ATB: 22/06 Vancomicina+meropenem



SANATORIO DEL SUR

LAS HERAS 575, San Miguel de Tucumán, Tucumán

Tel:

E-mail::



COSTILLA, ROMINA GISELLE	Cobertura	
DNI 32167488 Edad: 38 años Fec. Nac.: 03/02/1986	504-SUBSIDIO DE SALUD	
S/N , Monteros, Tucumán	(General)	
Cel 3863586945	27-32167488-2	

- Días ATB: 4

OTROS

- Interpretación Fisiopatológica: Paciente de 38 años que cursa internación desde el 18/06 ,derivada desde hospital Padilla en contexto de politrauma,TEC grave Marshall 3,trauma cerrado de torax con contusión pulmonar bilateral,trauma ortopédico con fractura conminuta de clavícula derecha producto de incidente ciclista -auto sin casco.Se refiere ingreso a guardia de sector publico con GW de ingreso 14/15 con posterior deterioro de sensorio y crisis convulsiva requiriendo IOT-ARM.Se deriva cursando el POP inmediato de craniectomía FTPI con evacuación de HSA FTPI,sin recolocación de plaqueta osea+inestabilidad hemodinámica con necesidad de vasoactivos en dosis elevadas.Actualmente evoluciona con meningitis postquirúrgica,LCR patológico+NAV por imagenología sin rescate de gérmenes en muestra respiratoria.21/06 Ecocardiograma:FEY 65%,cavidades izquierdas y derechas conservadas.22/06 LCR:turbio,gluc 50,LDH 118,Prot 190,lact 4,31,rec celular 70% polimorfonucleares,30% mononucleares.22/06 Tc de cerebro:craniectomía FTPI,áreas hipodensas FTPI,edema vasogenico perilesional,hematoma subdural laminar interhemisferico,ocupación de oído medio izquierdo y de senos paranasales y nasales.Tc de torax:patrón alveolo consolidativo,basal posterior bilateral con BA,derrame pleural bilateral a predominio derecho.
- Evolución de guardia: En ARM,modo AC,pcv,pc 9,peep 7,fr 16 x minutos,vt 0,480l,fio2 0,25%,sat 100%,episodios de asincronia.Impresiona ansiosa,intranquila.Vigil,obedece ordenes con cierta apatía,poco colaborativa.Pupilas isocoricas,reactivas.Con bic de morfina y dexmedetomidina.Hemodinamicamente estable.Se deja en ventana noradrenalina.Se ausculta hipoventilación a predominio derecho,rales húmedos dispersos.Se aspiran secreciones mucosas por tubo.Abdomen blando,depresible,RHA presentes.NET con tolerancia.Edemas perifericos a predominio de MSD.Moviliza miembros inferiores.Afebril.Diuresis conservada.En tratamiento ATB con vancomicina y meropenem.En plan de evaluar estrategias ventilatorias para weaning.Ionograma urinario:NA 118,K 22,2,CL 204,7,Urea 465,creat 27,6,densidad 1020.Se solicita laboratorio de control.


Dr. HABIB ISMAEL ALFREDO
M.P. 2483
DIRECTOR MEDICO
SANATORIO DEL SUR S.A


BAPFREIRO LIZIA ASTRID G.
MEDICO
MAT. PROF. Nº 9028

27/06/2024 13:54 - 38 años

WERNER RICARDO LUIS

MEDICO

MP: 3501

UCI - EVOLUCION DIARIA

APARATO CARDIOVASCULAR

- ECG: Ritmo sinusal en monitor.
- Semiología cardiovascular: Ritmo cardiaco a 2 tiempos, no r3. Estable en lo hemodinamico.
- Frecuencia Cardíaca: 90 lat/min
- Presión arterial máxima: 129
- Presión arterial mínima: 69
- Vasocativos (Ug/Kg/min): no

APARATO RESPIRADOR

- Semiología respiratoria: En A.R.M., solo con dexmedetomidina. Se cambio modo de pcv a psv/cpap y, luego,



SANATORIO DEL SUR

LAS HERAS 575, San Miguel de Tucuman, Tucumán

Tel:

E-mail::



COSTILLA, ROMINA GISELLE	Cobertura	
DNI 32167488 Edad: 38 años Fec. Nac.: 03/02/1986 S/N , Monteros, Tucumán Cel 3863586945	504-SUBSIDIO DE SALUD (General) 27-32167488-2	

por buena tolerancia se desteto quedando con oxigeno a traves de tubo en T-4 l/m-. Sin complicaciones, a hs. 11.30 se procedio a extubar a la misma, sin complicaciones. Con oxigeno a traves de canula nasal a 2 l/m. Buena entrada de aire en ambos campos pulmonares, leve hipoventilacion de bases- a predominio de la derecha-. Roncus aislados. F.R. 16-22 pm, So2 95-100%. Pao2/fio2: 348-en a,r,m,-.

- SatO2 max: 100 %
- SatO2min: 95
- FrR Max: 22
- FrR Min: 16
- Asistencia Respiratoria: **Bigotera**
- FiO2: 28 %
- Reintubación: NO

ABDOMEN

- Semiología abdominal: Abdomen globoso, blando, depresible, indoloro, rha +, elimina gases, catarsis -.
- RHA: SI
- Catarsis: NO
- Drenajes: no

APARATO NERVIOSO

- Semiología neurológica: Paciente lucida, responde a ordenes simples, mantiene dialogo coherente. Solo confusa en fecha. Pupilas isocoricas, motilidad conservada.
- Consciencia: Lúcido
- Analgo-Sedación: dexmedetomidina
- Pupilas: isocoricas
- Glasgow Verbal: 4
- Glasgow Motor: 6
- Glasgow Ocular: 4
- Ventana de sedación: NO
- Reflejos: conservados.

NUTRICIONAL

- Glucemia capilar: 132 mg/dl.
- Insulina: NO

ACCESOS VASCULARES

- Catéter Arterial: Localización: Días: Estado: Fecha:
- Catéter Venoso: Localización: s.c.i. Días: Estado: permeable Fecha:
- Catéter de Diálisis: Localización: Días: Estado: Fecha:

INFECTOLÓGICO

- Afebril: 36.5°.
- Cultivos: 22/06 hemo x 2 neg, 24/6 Mbal FMSP, 22/6 LCR patologico.
- Esquema ATB: vancomicina mas meropenem-iniciaron 22/06/24-.
- Días ATB: 5

OTROS

- Interpretación Fisiopatológica: Paciente de 38 años de edad que cursa internacion en H.U.C.I. desde el 18/06



SANATORIO DEL SUR

LAS HERAS 575, San Miguel de Tucumán, Tucumán

Tel:

E-mail::



COSTILLA, ROMINA GISELLE	Cobertura	
DNI 32167488 Edad: 38 años Fec. Nac.: 03/02/1986	504-SUBSIDIO DE SALUD	
S/N , Monteros, Tucumán	(General)	
Cel 3863586945	27-32167488-2	

,derivada desde hospital Padilla en contexto de politrauma,TEC grave Marshall 3,trauma cerrado de torax con contusion pulmonar bilateral,trauma ortopédico con fractura conminuta de clavícula derecha producto de incidente ciclista-auto(la misma no llevaba casco).Se refiere ingreso a guardia de sector publico con GW de ingreso 14/15 con posterior deterioro de sensorio y crisis convulsiva requiriendo IOT-ARM.Se deriva cursando el POP inmediato de craniectomía FTPI con evacuación de HSA FTPI,sin recolocación de plaqueta osea +inestabilidad hemodinámica con necesidad de vasoactivos en dosis elevadas.Actualmente evoluciona con meningitis postquirúrgica,LCR patológico+NAV por imagenología sin rescate de gérmenes en muestra respiratoria.21/06 Ecocardiograma:FEY 65%,cavidades izquierdas y derechas conservadas.22/06 LCR:turbio,gluc 50,LDH 118,Prot 190,lact 4,31,rec celular 70% polimorfonucleares,30% mononucleares.22/06 Tc de cerebro:craniectomía FTPI,áreas hipodensas FTPI,edema vasogenico perilesional,hematoma subdural laminar interhemisferico,ocupación de oído medio izquierdo y de senos paranasales y nasales.Tc de torax:patrón alveolo consolidativo,basal posterior bilateral con BA,derrame pleural bilateral a predominio derecho.

- Evolución de guardia: Paciente lucida, responde a ordenes simples, pupilas isocoricas, motilidad conservada. Afebril-36.5º-. Estable en lo hemodinamico. En A.R.M., solo con dexmedetomidina. Se cambio modo de pcv a psv/cpap y, luego, por buena tolerancia se desteto quedando con oxigeno a traves de tubo en T-4 l/m-. Sin complicaciones, a hs. 11.30 se procedio a extubar a la misma, sin complicaciones. Con oxigeno a traves de canula nasal a 2 l/m. Buena entrada de aire en ambos campos pulmonares, leve hipoventilacion de bases- a predominio de la derecha-. Roncus aislados. F.R. 16-22 pm, So2 95-100%. Pao2/fio2: 348-en a,r,m,-. Ritmo cardiaco a 2 tiempos, no r3, estable en lo hemodinamico. T.A. 125/75 mmhg, F.C. 90 lpm. Abdomen globoso, blando, depresible, indoloro, rha +, elimina gases, catarsis -. Al extubarla se retiro sonda orogastrica. Se probo deglucion: mañana iniciara con dieta procesada. Glucemia-a/c-: 132 mg/dl. Buen ritmo diuretico-orina clara-. Miembros: pulsos perifericos regulares, con hematoma-area indurada- en antebrazo derecho-refiere dolor-, motilidad conservada. Se solicita ecografia de piel y, partes blandas de dicha area-queda pendiente para mañana-. Hematoma en hombro derecho-fractura de clavícula-, se inmoviliza la zona. Vendaje seco que cubre herida qca. cefalica. Desde lo infectologico con vancomicina mas meropenem-iniciaron 22/06/24-. Con igual tto. Pronostico reservado.


Dr. HABIB ISMAEL ALFREDO
M.P. 2483
DIRECTOR MEDICO
SANATORIO DEL SUR S.A


Dr. RICARDO L. YERNER
MEDICINA CRITICA
M. P. 37501



SANATORIO DEL SUR

LAS HERAS 575, San Miguel de Tucuman, Tucumán

Tel:

E-mail::



COSTILLA, ROMINA GISELLE	Cobertura	
DNI 32167488 Edad: 38 años Fec. Nac.: 03/02/1986	504-SUBSIDIO DE SALUD	
S/N , Monteros, Tucumán	(General)	
Cel 3863586945	27-32167488-2	

27/06/2024 17:15 - 38 años

CORREA URIBURU EUGENIA MARIA

Comentarios de Kinesiología

KINESIOLOGIA

MP: 647

KINESIOLOGIA - EVOLUCION

EVOLUCIÓN DE KINESIOLOGÍA

- Evolución Kinesiología: paciente cursand posextubacion, con cn a 1 litro se realiza ktr con control de parametros. se evalua deglucion aparenta conservada. ktm sedestacion al borde de la cama con buena tolerancia


Correa Uriburu Eugenia M.
KINESIOLOGA
MAT. PROF. 647

27/06/2024 23:33 - 38 años

NAVARRO MELINA LUCIANA

CLINICA MEDICA

MP: 9872

UCI - EVOLUCION DIARIA

APARATO CARDIOVASCULAR

- ECG: RITMO REGULAR SINUSAL
- Semiología cardiovascular: R1 R2 NORMOFONETICOS SIN R3/R4 SILENCIOS LIBRES
- Frecuencia Cardíaca: 90 lat/min
- Presión arterial máxima: 120
- Presión arterial mínima: 90

APARATO RESPIRADOR

- Semiología respiratoria: BUENA ENTRADA DE AIRE EN AMBOS CAMPOS PULMONARES- HIPOVENTILACION BIABSAL - SIN RUIDOS AGREGADOS
- SatO2 max: 98 %
- SatO2min: 94
- FrR Max: 20
- FrR Min: 16
- Asistencia Respiratoria: **Bigotera**
- FiO2: 28 %

ABDOMEN

- Semiología abdominal: BLANDO DEPRESIBLE INDOLORO RHA + CAT NEG 24HS

APARATO NERVIOSO



SANATORIO DEL SUR

LAS HERAS 575, San Miguel de Tucuman, Tucumán

Tel:

E-mail::



COSTILLA, ROMINA GISELLE	Cobertura	
DNI 32167488 Edad: 38 años Fec. Nac.: 03/02/1986	504-SUBSIDIO DE SALUD	
S/N , Monteros, Tucumán	(General)	
Cel 3863586945	27-32167488-2	

- Semiología neurológica: VIGIL, OTE, MOVILIZA 4 MIEMBROS, PUPILAS ISOCORICAS Y REACTIVAS - GLASGOW 13/15 (O3V4M6)

NUTRICIONAL

- Vía de Administración: Vía Oral

ACCESOS VASCULARES

- Catéter Arterial: Localización: Días: Estado: Fecha:
- Catéter Venoso: 18/6 VCSCI
- Catéter de Diálisis: Localización: Días: Estado: Fecha:

INFECTOLÓGICO

- Fiebre > 38,3 °C: NO
- Cultivos: 22/6 HCX2 NEG - 23/6 LCR NEG (FSCO-QMCO CEL 110 PMN 70% - AL 4) - 24/6 MINIBAL NEG
- Esquema ATB: 22/6 VANCOMICINA + MEROPENEM
- Días ATB: 5

OTROS

- Interpretación Fisiopatológica: PCTE DE 38 AÑOS SIN ANTECEDENTES PATOLOGICOS CONOCIDOS INGRESA EL 18/6 DERIVADA DE HP POR INCIDENTE DE TRANSITO - CICLISTA SIN CASCO ARROLLADA - PRESENTA TEC GRAVE MARSHAL III - TC ENCEFALO CONTUSION FTP IZQ + EDEMA CEREBRAL + DLM Y, TRAUMA CERRADO DE TORAX CON CONTUSION PULMONAR BILATERAL - GLASGOW INGRESO 14/15 EVOLUCIONA CON DETERIORO DEL SENSORIO + CONVULSION CON REQUERIMIENTO DE IOT/ARM - SE REALIZA EVACUACION NEUROQUIRURGICA - EVOLUCIONA CON INESTABILIDAD HEMODINAMICA + FIEBRE ACTUALMENTE CURSANDO MENINGITIS POSQUIRURGICA BAJO TTO ATB EMPIRICO - EXTUBACION PROGRAMADA 27/6 - CONTINUA CONTROL - PACIENTE CRITICA - PRONOSTICO RESERVADO
- Evolución de guardia: PCTE VIGIL, VENTILACION ESPONTANEA CON APOYO DE OXIGENOTERAPIA A BAJO FLUJO, CANULA NASAL 3 LTS FIO2 0,28, OPTIMOS INDICES DE OXIGENACION DIGITAL Y ADECUADA MECANICA VENTILATORIAESTABLE HEMODINAMICAMENTE AFEBRILDIURESIS POR Sonda VESICAL CON ADECUADO RITMO DIURETICOCATARSIS NEG 24HSTOLERA DIETA VOHERIDA CEFALICA CUBIERTA - GASAS SECASCONTINUA IGUAL CONDUCTA INFECTOLOGICACONTINUA REHABILITACION KINESICA RESPIRATORIA/MOTORA
- SOLICITO INTERCONSULTA CON INFECTOLOGIA PARA DEFINIR DIAS DE ATB.


Dr. HABIB ISMAEL ALFREDO
M.P. 2483
DIRECTOR MEDICO
SANATORIO DEL SUR S.A


Nadarra Melina L.
MEDICA
MAT. PROF. 9872



SANATORIO DEL SUR

LAS HERAS 575, San Miguel de Tucuman, Tucumán

Tel:

E-mail::



COSTILLA, ROMINA GISELLE	Cobertura	
DNI 32167488 Edad: 38 años Fec. Nac.: 03/02/1986	504-SUBSIDIO DE SALUD	
S/N , Monteros, Tucumán	(General)	
Cel 3863586945	27-32167488-2	

28/06/2024 10:01 - 38 años

HASBANI ROMINA

Interconsulta

NUTRICION

MP: 590

INTERCONSULTA

- Interconsulta: NUTRICION Paciente de 38 años sin antecedentes patológicos. Ingresó el 18/6 por TEC grave con requerimiento de neurocirugía de urgencia. Actualmente cursando meningitis post quirúrgica, sospecha de NACS. Nutrición enteral suspendida, se retira SNG. Se indica dieta procesada exclusiva, a evaluar volumen de ingesta y tolerancia el fin de semana. Peso teórico: 62kg, talla: 166 cm. Buen control metabólico, HGT 111 mg/dl. Buena tolerancia digestiva, catarsis - 1 día. Plan: se agregan colaciones. En control evolutivo.


ROMINA HASBANI
LIC. EN NUTRICION
M.P. 590

28/06/2024 15:08 - 38 años

OVEJERO MARIA EUGENIA

MEDICO

MP: 8879

UCI - EVOLUCION DIARIA

APARATO CARDIOVASCULAR

- ECG: RITMO REGULAR SINUSAL
- Semiología cardiovascular: R1 R2 NORMOFONETICOS SIN R3/R4 SILENCIOS LIBRES
- Frecuencia Cardíaca: 90 lat/min
- Presión arterial máxima: 120
- Presión arterial mínima: 90

APARATO RESPIRADOR

- Semiología respiratoria: BUENA ENTRADA DE AIRE EN AMBOS CAMPOS PULMONARES- HIPOVENTILACION BIABSAL - SIN RUIDOS AGREGADOS
- SatO2 max: 98 %
- SatO2min: 94
- FrR Max: 20
- FrR Min: 16
- Asistencia Respiratoria: Bigotera
- FiO2: 28 %

ABDOMEN

- Semiología abdominal: BLANDO DEPRESIBLE INDOLORO RHA + CAT NEG 24HS

APARATO NERVIOSO



SANATORIO DEL SUR

LAS HERAS 575, San Miguel de Tucumán, Tucumán

Tel:

E-mail::



COSTILLA, ROMINA GISELLE	Cobertura	
DNI 32167488 Edad: 38 años Fec. Nac.: 03/02/1986 S/N , Monteros, Tucumán Cel 3863586945	504-SUBSIDIO DE SALUD (General) 27-32167488-2	

- Semiología neurológica: VIGIL, OTE, MOVILIZA 4 MIEMBROS, PUPILAS ISOCORICAS Y REACTIVAS - GLASGOW 15/15 (O4V5M6)
- NUTRICIONAL
- Vía de Administración: Vía Oral
- ACCESOS VASCULARES
- Catéter Arterial: Localización: Días: Estado: Fecha:
- Catéter Venoso: 18/6 VCSCI
- Catéter de Diálisis: Localización: Días: Estado: Fecha:
- INFECTOLÓGICO
- Fiebre > 38,3 °C: NO
- Cultivos: 22/6 HCX2 NEG - 23/6 LCR NEG (FSCO-QMCO CEL 110 PMN 70% - AL 4) - 24/6 MINIBAL NEG
- Esquema ATB: **22/6 VANCOMICINA + MEROPENEM P/ 14 DIAS**
- Días ATB: 6
- OTROS
- Interpretación Fisiopatológica: PCTE DE 38 AÑOS SIN ANTECEDENTES PATOLOGICOS CONOCIDOS INGRESA EL 18/6 DERIVADA DE HP POR INCIDENTE DE TRANSITO - CICLISTA SIN CASCO ARROLLADA - PRESENTA TEC GRAVE MARSHAL III - TC ENCEFALO CONTUSION FTP IZQ + EDEMA CEREBRAL + DLM Y, TRAUMA CERRADO DE TORAX CON CONTUSION PULMONAR BILATERAL - GLASGOW INGRESO 14/15 EVOLUCIONA CON DETERIORO DEL SENSORIO + CONVULSION CON REQUERIMIENTO DE IOT/ARM - SE REALIZA EVACUACION NEUROQUIRURGICA - EVOLUCIONA CON INESTABILIDAD HEMODINAMICA + FIEBRE ACTUALMENTE CURSANDO MENINGITIS POSQUIRURGICA BAJO TTO ATB EMPIRICO - EXTUBACION PROGRAMADA 27/6 - CONTINUA CONTROL -PRONOSTICO RESERVADO
- Evolución de guardia: PCTE LUCIDA. AFEBRIL. HEMODINAMICAMENTE COMPENSADA. VENTILACION ESPONTANEA CON BUENA SUFICIENCIA RESPIRATORIA, CON OXIGENOTERAPIA EN DESCENSO. TOLERA NUTRICION VIA ORAL. FUNCIONES FISIOLÓGICAS CONSERVADAS. SE INDICA RETIRAR SONDAGE VESICAL.
- SE SOLICITA REEVALUACION POR TRAUMATOLOGIA PRA ESTABILIZACION DE FRACTURA COMPLEJA DE CLAVICULA DERECHA.
- CONTINUA CON IGUAL CONDCUTA INFECTOLOGICA


Dr. HABIB ISMAEL ALFREDO
M.P. 2483
DIRECTOR MEDICO
SANATORIO DEL SUR S.A


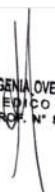

Dra. EUGENIA OVEJERO
MEDICO
MAT. PROF. N° 8879



SANATORIO DEL SUR

LAS HERAS 575, San Miguel de Tucuman, Tucumán

Tel:

E-mail::



COSTILLA, ROMINA GISELLE	Cobertura	
DNI 32167488 Edad: 38 años Fec. Nac.: 03/02/1986 S/N , Monteros, Tucumán Cel 3863586945	504-SUBSIDIO DE SALUD (General) 27-32167488-2	

28/06/2024 17:04 - 38 años

LAUREANO ROMINA

Comentarios de Kinesiología

MEDICO

KINESIOLOGIA - EVOLUCION

EVOLUCIÓN DE KINESIOLOGÍA

- Evolución Kinesiología: paciente despierta se realiza ktr terapia peep sin expectoracion y ktm activa en sedente


LAUREANO ROMINA B.
LIC/ EN KINESIOLOGIA
M.P. 553



SANATORIO DEL SUR

LAS HERAS 575, San Miguel de Tucuman, Tucumán

Tel:

E-mail::



COSTILLA, ROMINA GISELLE	Cobertura	
DNI 32167488 Edad: 38 años Fec. Nac.: 03/02/1986	504-SUBSIDIO DE SALUD	
S/N , Monteros, Tucumán	(General)	
Cel 3863586945	27-32167488-2	

28/06/2024 21:42 - 38 años

ARAOZ BENJAMIN

Interconsulta

INFECTOLOGIA (ADULTOS)

MP: 9103

INTERCONSULTA

- Interconsulta:

INFECTOLOGÍA

Paciente de 38 años de edad, sin antecedentes patológicos previos conocidos, cursando internación por TEC grave con requerimiento de neurocirugía en Hospital Ángel C. Padilla, desde donde es derivada. Bajo tratamiento antibiótico con **MEROPENEM + VANCOMICINA** (inicio 22/06) por NAV y Meningitis postquirúrgica clínicamente documentadas (TAC con condensaciones bibasales y LCR con lactato >4 mmol/l, respectivamente).

Evolución favorable. Afebril. Estable hemodinámicamente. Desvinculada de ARM.

- Cultivo LCR: negativo a las 72 horas.
- MBAL: microbiota habitual de vías aéreas superiores.
- Hemocultivo: negativo a las 48 horas.

PLAN: Paciente cursando NAV y Meningitis postquirúrgica, sin rescate microbiológico, en 6º día de tratamiento antibiótico empírico. Se indica completar 14 días totales de antibióticoterapia.


BENJAMÍN ARAOZ
MÉDICO - M.P. 9103
CLÍNICA - INFECTOLOGÍA

28/06/2024 23:00 - 38 años

PEÑARANDA CLAUDIA

CARDIOLOGIA (ADULTOS)

MP: 10549

UCI - EVOLUCION DIARIA

APARATO CARDIOVASCULAR

- ECG: Ritmo sinusal por monitor.
- Semiología cardiovascular: R1 Y R2 POSITIVO NORMOFONETICO IMPRESIONA SILENCIOS LIBRES.
- Frecuencia Cardíaca: 100 lat/min
- Presión arterial máxima: 127
- Presión arterial mínima: 68
- Vasocativos (Ug/Kg/min): NO

APARATO RESPIRADOR



SANATORIO DEL SUR

LAS HERAS 575, San Miguel de Tucumán, Tucumán

Tel:

E-mail::



COSTILLA, ROMINA GISELLE	Cobertura	
DNI 32167488 Edad: 38 años Fec. Nac.: 03/02/1986 S/N , Monteros, Tucumán Cel 3863586945	504-SUBSIDIO DE SALUD (General) 27-32167488-2	

- Semiología respiratoria: MURMULLO VESICULAR CONSERVADA , BUENA ENTRADA DE AIRE EN AMBOS CAMPOS PULMONARES.
- SatO2 max: 98 %
- SatO2min: 97
- FrR Max: 20
- FrR Min: 16
- Asistencia Respiratoria: **Bigotera**
- FiO2: 28 %

ABDOMEN

- Semiología abdominal: RHA+ BLANDO DEPRESIBLE NO DOLOROSO.
- RHA: SI
- Catarsis: NO

APARATO NERVIOSO

- Semiología neurológica: VIGIL, ORIENTADA EN TIEMPO ESPACIO Y PERSONA.
- Consciencia: Lúcido

NUTRICIONAL

- Vía de Administración: Vía Oral

ACCESOS VASCULARES

- Catéter Arterial: Localización: Días: Estado: Fecha:
- Catéter Venoso: Localización: SCI Días: Estado: PERMEABLE Fecha:18/6
- Catéter de Diálisis: Localización: Días: Estado: Fecha:

INFECTOLÓGICO

- Fiebre > 38,3 °C: NO
- Cultivos: 22/6 HCX2 NEG - 23/6 LCR NEG (FSCO-QMCO CEL 110 PMN 70% - AL 4) - 24/6 MINIBAL NEG
- Esquema ATB: 22/6 VANCOMICINA + MEROPENEM P/ 14 DIAS

OTROS

- Interpretación Fisiopatológica: PACIENTE DE 38 AÑOS DE EDAD SIN ANTECEDENTES PATOLÓGICOS CONOCIDOS INGresa EL 18/6 DERIVADA DE HP POR INCIDENTE DE TRANSITO - CICLISTA SIN CASCO ARROLLADA - PRESENTA TEC GRAVE MARSHAL III - TC ENCÉFALO CONTUSIÓN FTP IZQ + EDEMA CEREBRAL + DLM Y, TRAUMA CERRADO DE TORAX CON CONTUSIÓN PULMONAR BILATERAL - GLASGOW INGRESO 14/15 EVOLUCIONA CON DETERIORO DEL SENSORIO + CONVULSIÓN CON REQUERIMIENTO DE IOT/ARM - SE REALIZA EVALUACIÓN NEUROQUIRÚRGICA - EVOLUCIONA CON INESTABILIDAD HEMODINÁMICA + FIEBRE ACTUALMENTE CURSANDO MENINGITIS POSQUIRÚRGICA BAJO TTO ATB EMPÍRICO - EXTUBACIÓN PROGRAMADA 27/6 - CONTINUA CONTROL -SE SOLICITA REEVALUACION POR TRAUMATOLOGIA PRA ESTABILIZACION DE FRACTURA COMPLEJA DE CLAVICULA DERECHA. PRONÓSTICO RESERVADO
- Evolución de guardia: ACTUALMENTE VIGIL, ORIENTADA EN TIEMPO ESPACIO Y PERSONA , SIN O2 ADICIONAL SATURANDO 98%, ACEPTABLE MECÁNICA RESPIRATORIA, AFEBRIL, DIURESIS Y CATARSIS POSITIVA, HEMODINAMICAMENTE ESTABLE SIN VASOACTIVOS, EN TRATAMIENTO ANTIBIÓTICO CON VANCOMICINA Y MEROPENEM EN PLAN DE 14 DÍAS DE ESQUEMA , EN SEGUIMIENTO CON INFECTOLOGÍA. CONTROL EVOLUTIVOEXAMEN FISCOCARDIOVASCULAR: R1 YR2 POSITIVO NORMOFONETICO IMPRESIONA SILENCIOS LIBRES.RESPIRATORIO: MURMULLO VESICULAR CONSERVADA , BUENA ENTRADA DE AIRE EN AMBOS CAMPOS PULMONARES.ABDOMEN:RHA+ BLANDO DEPRESIBLE NO DOLOROSO.EXTREMIDADES: SIN



SANATORIO DEL SUR

LAS HERAS 575, San Miguel de Tucuman, Tucumán

Tel:

E-mail::

COSTILLA, ROMINA GISELLE	Cobertura	
DNI 32167488 Edad: 38 años Fec. Nac.: 03/02/1986	504-SUBSIDIO DE SALUD	
S/N , Monteros, Tucumán	(General)	
Cel 3863586945	27-32167488-2	

EDEMAS CONTROL EVOLUTIVO

- SE REALIZA RX PARA VALORAR FX DE CLAVÍCULA , EVALUADA POR TRAUMATOLOGIA, SE ENTREGAN PEDIDOS A FAMILIAR PARA SOLICITUD DE MATERIALES.
- EVALUADA EN EL DIA DE LA FECHA POR INFECTOLOGIA: Se indica completar 14 días totales de antibióticoterapia. Hoy día 6


Dr. HABIB ISMAEL ALFREDO
M.P. 2483
DIRECTOR MEDICO
SANATORIO DEL SUR S.A


Claudia Peñaranda
MEDICO
M.P. 10549

29/06/2024 08:14 - 38 años

Interconsulta

LAMONACA SEBASTIAN MATIAS

TRAUMATOLOGIA - MIEMBRO SUPERIOR

MP: 8974

INTERCONSULTA

- Interconsulta: OYT MS: paciente cursa internacion por politrauma tec grave. actualmente cursando meningitis postquirurgica en tto ATB con vanco + meropenem. presenta diagnostico traumatologico de fractura de clavícula derecha con trazo mediodiafisario conminuto. por mejoría clínica de la paciente se decide programar cirugía de reducción y osteosíntesis de clavícula derecha. hablo con la paciente y con su familiar el cual entiende y acepta. dejo ordenes de autorización y materiales para cirugía. fecha probable el 04/07, según disponibilidad de implantes y estado de la paciente.


Lamónaca Sebastián
Ortopedia y Traumatología
M. P. 8374 / M. N. 160853

29/06/2024 10:42 - 38 años

PEÑARANDA CLAUDIA

CARDIOLOGIA (ADULTOS)

MP: 10549

UCI - EVOLUCION DIARIA

APARATO CARDIOVASCULAR

- ECG: Ritmo sinusal por monitor.
- Semiología cardiovascular: R1 Y R2 POSITIVO NORMOFONETICO IMPRESIONA SILENCIOS LIBRES.
- Frecuencia Cardíaca: 95 lat/min
- Presión arterial máxima: 100
- Presión arterial mínima: 56

APARATO RESPIRADOR



SANATORIO DEL SUR

LAS HERAS 575, San Miguel de Tucuman, Tucumán

Tel:

E-mail::



COSTILLA, ROMINA GISELLE	Cobertura	
DNI 32167488 Edad: 38 años Fec. Nac.: 03/02/1986	504-SUBSIDIO DE SALUD	
S/N , Monteros, Tucumán	(General)	
Cel 3863586945	27-32167488-2	

- Semiología respiratoria: MURMULLO VESICULAR CONSERVADA , BUENA ENTRADA DE AIRE EN AMBOS CAMPOS PULMONARES.
- SatO2 max: 98 %
- SatO2min: 96
- FrR Max: 20
- FrR Min: 16
- **Asistencia Respiratoria: Bigotera**
- **FiO2: 28 %**

ABDOMEN

- **Semiología abdominal: RHA+ BLANDO DEPRESIBLE NO DOLOROSO.**
- **RHA: SI**
- **Catarsis: NO**

APARATO NERVIOSO

- **Semiología neurológica: VIGIL, ORIENTADA EN TIEMPO ESPACIO Y PERSONA.**
- Conciencia: Lúcido
- Analgo-Sedación: DESMEDETOMIDINA
- Pupilas: ISOCORICAS FOTO REACTIVAS
- Glasgow Verbal: 5
- Glasgow Motor: 6
- Glasgow Ocular: 4

NUTRICIONAL

- Vía de Administración: Vía Oral

ACCESOS VASCULARES

- Catéter Arterial: Localización: Días: Estado: Fecha:
- Catéter Venoso: Localización: SCI Días: Estado: PERMABLE Fecha:18/6
- Catéter de Diálisis: Localización: Días: Estado: Fecha:

INFECTOLÓGICO

- Fiebre > 38,3 °C: NO
- Cultivos: 22/6 HCX2 NEG - 23/6 LCR NEG (FSCO-QMCO CEL 110 PMN 70% - AL 4) - 24/6 MINIBAL NEG
- Esquema ATB: 22/6 VANCOMICINA + MEROPENEM P/ 14 DIAS

OTROS

- Interpretación Fisiopatológica: PACIENTE DE 38 AÑOS DE EDAD SIN ANTECEDENTES PATOLÓGICOS CONOCIDOS INGRESA EL 18/6 DERIVADA DE HP POR INCIDENTE DE TRANSITO - CICLISTA SIN CASCO ARROLLADA - PRESENTA TEC GRAVE MARSHAL III - TC ENCÉFALO CONTUSIÓN FTP IZQ + EDEMA CEREBRAL + DLM Y, TRAUMA CERRADO DE TORAX CON CONTUSIÓN PULMONAR BILATERAL - GLASGOW INGRESO 14/15 EVOLUCIONA CON DETERIORO DEL SENSORIO + CONVULSIÓN CON REQUERIMIENTO DE IOT/ARM - SE REALIZA EVALUACIÓN NEUROQUIRÚRGICA - EVOLUCIONA CON INESTABILIDAD HEMODINÁMICA + FIEBRE ACTUALMENTE CURSANDO MENINGITIS POSQUIRÚRGICA BAJO TTO ATB EMPÍRICO - EXTUBACIÓN PROGRAMADA 27/6 - CONTINUA CONTROL -EN PLAN DE CIRUGIA TRAUMATOLOGICA POR FRACTURA COMPLEJA DE CLAVÍCULA DERECHA EL 04/07 EN ESPERA DE MATERIALES POR OBRA SOCIAL . PRONÓSTICO RESERVADO



SANATORIO DEL SUR

LAS HERAS 575, San Miguel de Tucumán, Tucumán

Tel:

E-mail::



COSTILLA, ROMINA GISELLE	Cobertura	
DNI 32167488 Edad: 38 años Fec. Nac.: 03/02/1986	504-SUBSIDIO DE SALUD	
S/N , Monteros, Tucumán	(General)	
Cel 3863586945	27-32167488-2	

- Evolución de guardia: ACTUALMENTE VIGIL, ORIENTADA EN TIEMPO ESPACIO Y PERSONA , SIN O2 ADICIONAL SATURANDO 98%, ACEPTABLE MECÁNICA RESPIRATORIA, AFEBRIL, DIURESIS Y CATARSIS POSITIVA, HEMODINAMICAMENTE ESTABLE SIN VASOACTIVOS, EN TRATAMIENTO ANTIBIÓTICO CON VANCOMICINA Y MEROPENEM EN PLAN DE 14 DÍAS DE ESQUEMA , EN SEGUIMIENTO CON INFECTOLOGÍA. SE REALIZA RX PARA VALORAR FX DE CLAVÍCULA PENDIENTE IC CON TRAUMATOLOGÍA. CONTROL EVOLUTIVO. EXAMEN FISICO: CARDIOVASCULAR: R1 YR2 POSITIVO NORMOFONETICO IMPRESIONA SILENCIOS LIBRES.RESPIRATORIO: MURMULLO VESICULAR CONSERVADA , BUENA ENTRADA DE AIRE EN AMBOS CAMPOS PULMONARES.ABDOMEN:RHA+ BLANDO DEPRESIBLE NO DOLOROSO.EXTREMIDADES: SIN EDEMAS CONTROL EVOLUTIVO


Dr. HABIB ISMAEL ALFREDO
M.P. 2483
DIRECTOR MEDICO
SANATORIO DEL SUR S.A


Claudio Priore
MEDICO
M.P. 10549

29/06/2024 14:28 - 38 años

Comentarios de Kinesiología

LAUREANO ROMINA

CARDIOLOGIA (ADULTOS)

KINESIOLOGIA - EVOLUCION

EVOLUCIÓN DE KINESIOLOGÍA

- Evolución Kinesiología: paciente despierta se realiza ktm activa en sedente con buena tolerancia al esfuerzo se realiza ktr con tos asistida expectora secreciones blanquecinas


LAUREANO ROMINA B.
LIC/ EN KINESIOLOGIA
M.P. 553

30/06/2024 02:01 - 38 años

LUNA MABEL

CARDIOLOGIA (ADULTOS)

MP: 4000

UCI - EVOLUCION DIARIA

APARATO CARDIOVASCULAR

- ECG: SINUSAL
- Semiología cardiovascular: R1 R2 PRESENTES REGULAR
- Frecuencia Cardíaca: 86 lat/min
- Presión arterial máxima: 135
- Presión arterial mínima: 80



SANATORIO DEL SUR

LAS HERAS 575, San Miguel de Tucumán, Tucumán

Tel:

E-mail::



COSTILLA, ROMINA GISELLE	Cobertura	
DNI 32167488 Edad: 38 años Fec. Nac.: 03/02/1986	504-SUBSIDIO DE SALUD	
S/N , Monteros, Tucumán	(General)	
Cel 3863586945	27-32167488-2	

ABDOMEN

- Semiología abdominal: ABDOMEN RHA+ SIN DOLOR A PALPACION , TOLERA DIETA ORAL
- RHA: SI
- Catarsis: SI

NEUROLOGICA

PUPILAS ISOCORICAS REACTIVAS, DISMINUCION DE FUERZA MUSCULAR EN MSD, CON MOTILIDAD ACTIVA Y CONTRA RESISTENCIA A DE MIEMBROS INFERIORES

NUTRICIONAL

- Vía de Administración: Vía Oral

ACCESOS VASCULARES

- Catéter Arterial: Localización: Días: Estado: Fecha:
- Catéter Venoso: Localización: SCI Días: Estado: Fecha:18/6
- Catéter de Diálisis: Localización: Días: Estado: Fecha:

OTROS

- Interpretación Fisiopatológica: PACIENTE DE 38 AÑOS INGRESA 18/6/24, SIN ANTECEDENTES PATOLÓGICOS CONOCIDOS, DERIVADA DEL HP POR INCIDENTE DE TRANSITO - CICLISTA SIN CASCO ARROLLADA - DIAGNOSTICO DE TEC GRAVE MARSHAL III - TC ENCÉFALO CONTUSIÓN FTP IZQUIERDA + EDEMA CEREBRAL + DLM Y, TRAUMA CERRADO DE TORAX CON CONTUSIÓN PULMONAR BILATERAL - GLASGOW INGRESO 14/15 EVOLUCIONA CON DETERIORO DEL SENSORIO + CONVULSIÓN CON REQUERIMIENTO DE IOT/ARM - INTERCURRE CON MENINGITIS POSQUIRÚRGICA CON TRATAMIENTO ATB - EXTUBACIÓN PROGRAMADA 27/6 -EN PLAN DE CIRUGIA TRAUMATOLOGICA POR FRACTURA COMPLEJA DE CLAVÍCULA DERECHA EL 04/07 EN ESPERA DE MATERIALES POR OBRA SOCIAL .NEUROCIRUGIA DESCOMPRESIVA CON DESPLAQUETAMIENTO FTP IZQUIERDO, TAC CEREBRAL 22/6 CON AREAS ISQUEMIA .DIAGNOSTICO DE MENINGITIS POS QUIRURGICA-
- Evolución de guardia: ACTUALMENTE VIGIL, ORIENTADA EN TIEMPO ESPACIO Y PERSONA , GSC 15/15 AFEBRIL, VENTILACION ESPONTANEA CON ADECUADOS PARAMETROS D EOXIGENACION, PUPILAS ISOCORICAS REACTIVAS, DISMINUCION DE FUERZA MUSCULAR EN MIEMBROS SUPERIORES, KENDALL 4 Y MEJOR FUERZA MUSCULAR Y MOTILIDAD ACTIVA , CONTRA RESISTENCIA DE MIEMBROS INFERIORES, EN MSD PRESENTA INDURACION ERITEMATOSA EN CARA DORSAL DE ANTEBRAZO, EN PLAN DE ECOGRAFIA DE PARTES BLANDEAS, SIN O2 ADICIONAL, AFEBRIL, DIURESIS Y CATARSIS POSITIVA,REFIERE CEFALEA HOLOCRAEANA EVA 7 , CON INDICACION DE ANALGESIA EV DIPIRONA, CEDE LA SINTOMATOLOGIA, VENDAJE CEFALICO SECO. HEMODINAMICAMENTE ESTABLE SIN VASOACTIVOS, EN TRATAMIENTO ANTIBIÓTICO CON VANCOMICINA Y MEROPENEM EN PLAN DE 14 DÍAS DE ESQUEMA ,N SEG EUIMIEN TO CON INFECTOLOGÍA, A FOCO MENINGEO CON LCR RESULTADO NEGATIVO. 29/6 RADIOGRAFIA DE CLAVICULA, EVALUADO POR TRAUMATOLOGÍA. R1 YR2 PRESENTES, BUENA ENTRADA DE AIRE EN AMBOS CAMPOS PULMONARES.ABDOMEN:RHA+ BLANDO DEPRESIBLE NO DOLOROSO.TAC DE TORAX CONTUSION PULMONARPLAN DE RESOLUCION QUIRURGICA POR TRAUMATOLOGIA 4/7/24 (CLAVICULA FRACTURA MEDIODIAFISARIA, CONMINUTA) Y EVALUACION DE MSD. PRONOSTICO RESERVADO


Dr. HABIB ISMAEL ALFREDO
M.P. 2483
DIRECTOR MEDICO
SANATORIO DEL SUR S.A


Blanca Mabel Linares
MEDICO
MAT PROF 9697



SANATORIO DEL SUR

LAS HERAS 575, San Miguel de Tucumán, Tucumán

Tel:

E-mail::



COSTILLA, ROMINA GISELLE	Cobertura	
DNI 32167488 Edad: 38 años Fec. Nac.: 03/02/1986	504-SUBSIDIO DE SALUD	
S/N , Monteros, Tucumán	(General)	
Cel 3863586945	27-32167488-2	

30/06/2024 12:46 - 38 años

ALFARO MELISA

CIRUGIA GENERAL (ADULTOS)

MP: 9773

PISO - EVOLUCION DIARIA

EVOLUCIÓN DIARIA

- Evolución: PACIENTE DE 38 AÑOS INGRESA 18/6/24, SIN ANTECEDENTES PATOLÓGICOS CONOCIDOS, DERIVADA DEL HP POR INCIDENTE DE TRANSITO - CICLISTA SIN CASCO ARROLLADA - DIAGNOSTICO DE TEC GRAVE MARSHAL III - TC ENCÉFALO CONTUSIÓN FTP IZQUIERDA + EDEMA CEREBRAL + DLM Y, TRAUMA CERRADO DE TORAX CON CONTUSIÓN PULMONAR BILATERAL - GLASGOW INGRESO 14/15 EVOLUCIONA CON DETERIORO DEL SENSORIO + CONVULSIÓN CON REQUERIMIENTO DE IOT/ARM - INTERCURRE CON MENINGITIS POSQUIRÚRGICA CON TRATAMIENTO ATB, NEUROCIRUGIA DESCOMPRESIVA CON DESPLAQUETAMIENTO POR FTP IZQUIERDO - EXTUBACIÓN PROGRAMADA 27/6 -EN PLAN DE CIRUGIA TRAUMATOLOGICA POR FRACTURA COMPLEJA DE CLAVÍCULA DERECHA EL 04/07 EN ESPERA DE MATERIALES POR OBRA SOCIAL. TAC CEREBRAL 22/6 CON AREAS ISQUEMIA .DIAGNOSTICO DE MENIGITIS POS QUIRURGICA- ACTUALMENTE SE ENCUENTRA VIGIL, OTEP , GSC 15/15 AFEBRIL, VENTILACION ESPONTANEA SIN REQUERIMIENTO DE OXIGENO, PUPILAS ISOCORICAS REACTIVAS, DISMINUCION DE FUERZA MUSCULAR EN MIEMBROS SUPERIORES, KENDALL 4 Y MEJOR FUERZA MUSCULAR Y MOTILIDAD ACTIVA , CONTRA RESISTENCIA DE MIEMBROS INFERIORES, EN MSD PRESENTA INDURACION ERITEMATOSA EN CARA DORSAL DE ANTEBRAZO, AFEBRIL, DIURESIS Y CATARSIS POSITIVA, REFIERE CEFALEA HOLOCRAEANA EVA 7 , CON INDICACION DE ANALGESIA EV DIPIRONA, CEDE LA SINTOMATOLOGIA, VENDAJE CEFALICO SECO. HEMODINAMICAMENTE ESTABLE SIN VASOACTIVOS. PRESENTA BUENA ENTRADA DE AIRE EN ACP. SIN RALES, ABDOMEN BLANDO, DEPRESIBLE, NO DOLOROSO, CON RHA +, CATARSIS POSOTIVA Y DIURESIS ESPONTANEA POSITIVA. EN TRATAMIENTO ATB CON VANCOMICINA Y MEROPENEM EN PLAN DE 14 DÍAS DE ESQUEMA , EN SEGUIMIENTO CON INFECTOLOGÍA, A FOCO MENINGE. LCR CON RESULTADO NEGATIVO. 29/6 RADIOGRAFIA DE CLAVICULA, EVALUADO POR TRAUMATOLOGÍA EN PLAN DE RESOLUCION QUIRURGICA 4/7/24 (CLAVICULA FRACTURA MEDIODIAFISARIA, CONMINUTA) , SE ESPERA LOS MATERIALES. PENDIENTE REALIZAR ECOGRAFIA DE PARTES BLANDAS DE ANTEBRAZO DERECHO POR SITIO INDURADO CON DOLOR A LA PALPACION Y ERITEMA LOCAL. CONTINUA EN CNTROL EVOLUTIVO, PRONOSTICO RESERVADO.


Dr. HABIB ISMAEL ALFREDO
M.P. 2483
DIRECTOR MEDICO
SANATORIO DEL SUR S.A


MELISA P. ALFARO
MEDICO
M.P. 9773



SANATORIO DEL SUR

LAS HERAS 575, San Miguel de Tucuman, Tucumán

Tel:

E-mail::



COSTILLA, ROMINA GISELLE	Cobertura	
DNI 32167488 Edad: 38 años Fec. Nac.: 03/02/1986 S/N , Monteros, Tucumán Cel 3863586945	504-SUBSIDIO DE SALUD (General) 27-32167488-2	

30/06/2024 16:32 - 38 años

CORREA URIBURU EUGENIA MARIA

Comentarios de Kinesiología

KINESIOLOGIA

MP: 647

KINESIOLOGIA - EVOLUCION

EVOLUCIÓN DE KINESIOLOGÍA

- Evolución Kinesiología: paciente despierta se realiza ktm activa en sedente con buena tolerancia control de parametros


Correa Uriburu Eugenia M.
KINESIOLOGA
MAT. PROF. 647



SANATORIO DEL SUR

LAS HERAS 575, San Miguel de Tucumán, Tucumán

Tel:

E-mail::



COSTILLA, ROMINA GISELLE	Cobertura	
DNI 32167488 Edad: 38 años Fec. Nac.: 03/02/1986	504-SUBSIDIO DE SALUD	
S/N , Monteros, Tucumán	(General)	
Cel 3863586945	27-32167488-2	

01/07/2024 05:21 - 38 años

MALDONADO MARIA EUGENIA

CLINICA MEDICA

MP: 9586

PISO - EVOLUCION DIARIA

EVOLUCIÓN DIARIA

- Evolución: PACIENTE DE 38 AÑOS INGRESA 18/6/24, SIN ANTECEDENTES PATOLÓGICOS CONOCIDOS, DERIVADA DEL HP POR INCIDENTE DE TRANSITO - CICLISTA SIN CASCO ARROLLADA - DIAGNOSTICO DE TEC GRAVE MARSHAL III - TC ENCÉFALO CONTUSIÓN FTP IZQUIERDA + EDEMA CEREBRAL + DLM Y, TRAUMA CERRADO DE TORAX CON CONTUSIÓN PULMONAR BILATERAL - GLASGOW INGRESO 14/15 EVOLUCIONA CON DETERIORO DEL SENSORIO + CONVULSIÓN CON REQUERIMIENTO DE IOT/ARM - INTERCURRE CON MENINGITIS POSQUIRÚRGICA CON TRATAMIENTO ATB, NEUROCIRUGIA DESCOMPRESIVA CON DESPLAQUETAMIENTO POR FTP IZQUIERDO - EXTUBACIÓN PROGRAMADA 27/6 -EN PLAN DE CIRUGIA TRAUMATOLOGICA POR FRACTURA COMPLEJA DE CLAVÍCULA DERECHA EL 04/07 EN ESPERA DE MATERIALES POR OBRA SOCIAL. TAC CEREBRAL 22/6 CON AREAS ISQUEMIA .DIAGNOSTICO DE MENIGITIS POS QUIRURGICA- ACTUALMENTE SE ENCUENTRA VIGIL, EPISODIOS DE DESORIENTACION PERO TIENE INSOMNIO CERCA DE 48 HORAS , GSC 15/15 A 14/15 AFEBRIL, VENTILACION ESPONTANEA SIN REQUERIMIENTO DE OXIGENO, PUPILAS ISOCORICAS REACTIVAS, DISMINUCION DE FUERZA MUSCULAR EN MIEMBROS SUPERIORES, KENDALL 4 Y MEJOR FUERZA MUSCULAR Y MOTILIDAD ACTIVA , CONTRA RESISTENCIA DE MIEMBROS INFERIORES, EN MSD PRESENTA INDURACION ERITEMATOSA EN CARA DORSAL DE ANTEBRAZO, AFEBRIL, DIURESIS Y CATARSIS POSITIVA, REFIERE CEFALEA HOLOCRAEANA EVA 7 , CON INDICACION DE ANALGESIA EV DIPIRONA, CEDE LA SINTOMATOLOGIA, VENDAJE CEFALICO SECO. HEMODINAMICAMENTE ESTABLE SIN VASOACTIVOS. PRESENTA BUENA ENTRADA DE AIRE EN ACP. SIN RALES, ABDOMEN BLANDO, DEPRESIBLE, NO DOLROSO, CON RHA +, CATARSIS POSOTIVA Y DIURESIS ESPONTANEA POSITIVA. EN TRATAMIENTO ATB CON VANCOMICINA Y MEROPENEM EN PLAN DE 14 DÍAS DE ESQUEMA , EN SEGUIMIENTO CON INFECTOLOGÍA, A FOCO MENINGE. LCR CON RESULTADO NEGATIVO. 29/6 RADIOGRAFIA DE CLAVICULA, EVALUADO POR TRAUMATOLOGÍA EN PLAN DE RESOLUCION QUIRURGICA 4/7/24 (CLAVICULA FRACTURA MEDIODIAFISARIA, CONMINUTA) , SE ESPERA LOS MATERIALES. PENDIENTE REALIZAR ECOGRAFIA DE PARTES BLANDAS DE ANTEBRAZO DERECHO POR SITIO INDURADO CON DOLOR A LA PALPACION Y ERITEMA LOCAL. ANTE HIPONATREMIA SE SUNMO CARGA DE IONES Y CRISTALOIDES Y SE SUPLEMENTO EN PLAN SODIO. MANTIENE CEFALEA HEMICRANEA IZQUIERDA QUE REFIERE. BAJO TRATAMIENTO ANALGESICO. SE SOLICITA LABORATORIO DE CONTROL. CONTINUA EN CNTROL EVOLUTIVO, PRONOSTICO RESERVADO.


Dr. HABIB ISMAEL ALFREDO
M.P. 2483
DIRECTOR MEDICO
SANATORIO DEL SUR S.A


Maria Eugenia Maldonado
MEDICO
M. P. 9586



SANATORIO DEL SUR

LAS HERAS 575, San Miguel de Tucuman, Tucumán

Tel:

E-mail::



COSTILLA, ROMINA GISELLE	Cobertura	
DNI 32167488 Edad: 38 años Fec. Nac.: 03/02/1986 S/N , Monteros, Tucumán Cel 3863586945	504-SUBSIDIO DE SALUD (General) 27-32167488-2	

01/07/2024 13:33 - 38 años

BURGOS MARIA EUGENIA

Comentarios de Kinesiologia

CLINICA MEDICA

KINESIOLOGIA - EVOLUCION

EVOLUCIÓN DE KINESIOLOGÍA

- Evolución Kinesiología: PACIENTE DESPIERTA, COLABORA, SE REALIZO PASAJE A SEDENTE AL BORDE DE LA CAMA, MANIFIESTA CEFALEA, SE AVISA AL MEDICO DE GUARDIA, CUIDADO POSTURAL, A 45°.


BURGOS MARIA EUGENIA
KINESIOLOGA
MAT. PROF. N° 642



SANATORIO DEL SUR

LAS HERAS 575, San Miguel de Tucumán, Tucumán

Tel:

E-mail::



COSTILLA, ROMINA GISELLE	Cobertura	
DNI 32167488 Edad: 38 años Fec. Nac.: 03/02/1986	504-SUBSIDIO DE SALUD	
S/N , Monteros, Tucumán	(General)	
Cel 3863586945	27-32167488-2	

01/07/2024 15:03 - 38 años

GALLO RICARDO FABIAN

ESPECIALISTA EN TERAPIA INTENSIVA

MP: 6850

PISO - EVOLUCION DIARIA

EVOLUCIÓN DIARIA

- Evolución: PACIENTE DE 38 AÑOS INGRESA 18/6/24, SIN ANTECEDENTES PATOLÓGICOS CONOCIDOS, DERIVADA DEL HP POR INCIDENTE DE TRANSITO - CICLISTA SIN CASCO ARROLLADA - DIAGNOSTICO DE TEC GRAVE MARSHAL III - TC ENCÉFALO CONTUSIÓN FTP IZQUIERDA + EDEMA CEREBRAL + DLM (requirió tratamiento quirúrgico), TRAUMA CERRADO DE TORAX CON CONTUSIÓN PULMONAR BILATERAL - GLASGOW INGRESO 14/15 EVOLUCIONA CON DETERIORO DEL SENSORIO + CONVULSIÓN CON REQUERIMIENTO DE IOT/ARM - INTERCURRE CON MENINGITIS POSQUIRÚRGICA CON TRATAMIENTO ATB, POST NEUROCIRUGIA DESCOMPRESIVA CON DESPLAQUETAMIENTO POR FTP IZQUIERDO - **EXTUBACIÓN PROGRAMADA 27/6 - EN PLAN DE CIRUGIA TRAUMATOLOGICA POR FRACTURA COMPLEJA DE CLAVÍCULA DERECHA EL 04/07 EN ESPERA DE MATERIALES POR OBRA SOCIAL.** TAC CEREBRAL 22/6 CON AREAS ISQUEMIA. DIAGNOSTICO DE MENINGITIS POST QUIRURGICA - ACTUALMENTE SE ENCUENTRA VIGIL, OTE, GSC 15/15 AFEBRIL, VENTILACION ESPONTANEA SIN REQUERIMIENTO DE OXIGENO, PUPILAS ISOCORICAS REACTIVAS, DISMINUCION DE FUERZA MUSCULAR EN MIEMBROS SUPERIORES, KENDALL 4 Y MEJOR FUERZA MUSCULAR Y MOTILIDAD ACTIVA , CONTRA RESISTENCIA DE MIEMBROS INFERIORES, EN MSD PRESENTA INDURACION ERITEMATOSA EN CARA DORSAL DE ANTEBRAZO, AFEBRIL, DIURESIS Y CATARSIS POSITIVA, REFIERE CEFALEA HOLOCRANEANA EVA 7 , CON INDICACION DE ANALGESIA EV DIPIRONA, CEDE LA SINTOMATOLOGIA, VENDAJE CEFALICO SECO. HEMODINAMICAMENTE ESTABLE SIN VASOACTIVOS. PRESENTA BUENA ENTRADA DE AIRE EN ACP. SIN RALES, ABDOMEN BLANDO, DEPRESIBLE, NO DOLOROSO, CON RHA +, CATARSIS POSITIVA Y DIURESIS ESPONTANEA POSITIVA. EN TRATAMIENTO ATB CON VANCOMICINA Y MEROPENEM EN PLAN DE 14 DÍAS DE ESQUEMA, EN SEGUIMIENTO CON INFECTOLOGÍA, A FOCO MENINGEO-LCR CON RESULTADO NEGATIVO. 29/6 RADIOGRAFIA DE CLAVICULA, EVALUADO POR TRAUMATOLOGÍA **EN PLAN DE RESOLUCION QUIRURGICA 4/7/24** (CLAVICULA FRACTURA MEDIODIAFISARIA, CONMINUTA) , SE ESPERA LOS MATERIALES.PENDIENTE REALIZAR ECOGRAFIA DE PARTES BLANDAS DE ANTEBRAZO DERECHO POR SITIO INDURADO CON DOLOR A LA PALPACION Y ERITEMA LOCAL. CONTINUA EN CNTROL EVOLUTIVO, PRONOSTICO RESERVADO.


Dr. HABIB ISMAEL ALFREDO
M.P. 2483
DIRECTOR MEDICO
SANATORIO DEL SUR S.A


RICARDO FABIAN GALLO
MEDICO ESP. TERAPIA INTENSIVA
MAT. PROF. 6850



SANATORIO DEL SUR

LAS HERAS 575, San Miguel de Tucumán, Tucumán

Tel:

E-mail::



COSTILLA, ROMINA GISELLE	Cobertura	
DNI 32167488 Edad: 38 años Fec. Nac.: 03/02/1986	504-SUBSIDIO DE SALUD	
S/N , Monteros, Tucumán	(General)	
Cel 3863586945	27-32167488-2	

01/07/2024 17:08 - 38 años

GALLO RICARDO FABIAN

Epicrisis

ESPECIALISTA EN TERAPIA INTENSIVA

MP: 6850

EPICRISIS

ALTA / EPICRISIS

- INGRESO INTERNACION: Ingreso Emergencia
- Resumen Historia Clinica (Datos de Relevancia): PACIENTE DE 38 AÑOS INGRESA 18/6/24, SIN ANTECEDENTES PATOLÓGICOS CONOCIDOS, DERIVADA DEL HP POR INCIDENTE DE TRANSITO - CICLISTA SIN CASCO ARROLLADA - DIAGNOSTICO DE TEC GRAVE MARSHAL III - TC ENCÉFALO CONTUSIÓN FTP IZQUIERDA + EDEMA CEREBRAL + DLM (requirió tratamiento quirurgicos), TRAUMA CERRADO DE TORAX CON CONTUSIÓN PULMONAR BILATERAL - GLASGOW INGRESO 14/15 EVOLUCIONA CON DETERIORO DEL SENSORIO + CONVULSIÓN CON REQUERIMIENTO DE IOT/ARM - INTERCURRE CON MENINGITIS POSQUIRÚRGICA CON TRATAMIENTO ATB, POST NEUROCIRUGIA DESCOMPRESIVA CON DESPLAQUETAMIENTO POR FTP IZQUIERDO - EXTUBACIÓN PROGRAMADA 27/6 -EN PLAN DE CIRUGIA TRAUMATOLOGICA POR FRACTURA COMPLEJA DE CLAVÍCULA DERECHA EL 04/07 EN ESPERA DE MATERIALES POR OBRA SOCIAL. TAC CEREBRAL 22/6 CON AREAS ISQUEMIA. DIAGNOSTICO DE MENINGITIS POST QUIRURGICA - ACTUALMENTE SE ENCUENTRA VIGIL, OTE, GSC 15/15 AFEBRIL, VENTILACION ESPONTANEA SIN REQUERIMIENTO DE OXIGENO, PUPILAS ISOCORICAS REACTIVAS, DISMINUCION DE FUERZA MUSCULAR EN MIEMBROS SUPERIORES, KENDALL 4 Y MEJOR FUERZA MUSCULAR Y MOTILIDAD ACTIVA , CONTRA RESISTENCIA DE MIEMBROS INFERIORES, EN MSD PRESENTA INDURACION ERITEMATOSA EN CARA DORSAL DE ANTEBRAZO, AFEBRIL, DIURESIS Y CATARSIS POSITIVA, REFIERE CEFALEA HOLOCRAEANA EVA 7 , CON INDICACION DE ANALGESIA EV DIPIRONA, CEDE LA SINTOMATOLOGIA, VENDAJE CEFALICO SECO. HEMODINAMICAMENTE ESTABLE SIN VASOACTIVOS. PRESENTA BUENA ENTRADA DE AIRE EN ACP. SIN RALES, ABDOMEN BLANDO, DEPRESIBLE, NO DOLOROSO, CON RHA +, CATARSIS POSITIVA Y DIURESIS ESPONTANEA POSITIVA. EN TRATAMIENTO ATB CON VANCOMICINA Y MEROPENEM EN PLAN DE 14 DÍAS DE ESQUEMA, EN SEGUIMIENTO CON INFECTOLOGÍA, A FOCO MENINGEO-LCR CON RESULTADO NEGATIVO. 29/6 RADIOGRAFIA DE CLAVICULA, EVALUADO POR TRAUMATOLOGÍA EN PLAN DE RESOLUCION QUIRURGICA 4/7/24 (CLAVICULA FRACTURA MEDIODIAFISARIA, CONMINUTA) , SE ESPERA LOS MATERIALES.CONTINUA EN CNTROL EVOLUTIVO, PRONOSTICO RESERVADO.
- Diagnostico: Politrauma con TEC grave - Contucion pulmonar bilateral - POP craneotomia descomprensiva - Meninbgitis postquirurgica
- Destino: Alta Voluntaria


Dr. HABIB ISMAEL ALFREDO
M.P. 2483
DIRECTOR MEDICO
SANATORIO DEL SUR S.A


RICARDO FABIAN GALLO
MEDICO ESP. TERAPIA INTENSIVA
MAT. PROF. 6850



SANATORIO DEL SUR

LAS HERAS 575, San Miguel de Tucumán, Tucumán

Tel:

E-mail::



COSTILLA, ROMINA GISELLE	Cobertura	
DNI 32167488 Edad: 38 años Fec. Nac.: 03/02/1986	504-SUBSIDIO DE SALUD	
S/N , Monteros, Tucumán	(General)	
Cel 3863586945	27-32167488-2	

01/07/2024 17:10 - 38 años

INTERLANDI CARLA

CLINICA MEDICA

MP: 9148

PISO - EVOLUCION DIARIA

EVOLUCIÓN DIARIA

- Evolución: PACIENTE DE 38 AÑOS DE EDAD, SIN ANTECEDENTES PATOLÓGICOS CONOCIDOS, DERIVADA DEL HP POR INCIDENTE DE TRANSITO - CICLISTA SIN CASCO ARROLLADA - DIAGNOSTICO DE TEC GRAVE MARSHAL III - CON REQUERIMIENTO DE IOT/ARM - INTERCURRE CON MENINGITIS POSQUIRÚRGICA CON TRATAMIENTO ATB, NEUROCIRUGIA DESCOMPRESIVA CON DESPLAQUETAMIENTO POR FTP IZQUIERDO - EXTUBACIÓN PROGRAMADA 27/6 - FRACTURA COMPLEJA DE CLAVÍCULA DERECHA EN PLAN DE CIRUGIA . ACTUALMENTE SE ENCUENTRA VIGIL, EPISODIOS DE DESORIENTACION, GSC 15/15 5 AFEBRIL, VENTILACION ESPONTANEA SIN REQUERIMIENTO DE OXIGENO, PUPILAS ISOCORICAS REACTIVAS, EN MSD PRESENTA INDURACION ERITEMATOSA EN CARA DORSAL DE ANTEBRAZO, AFEBRIL, DIURESIS Y CATARSIS POSITIVA, REFIERE CEFALEA HOLOCRAEANA VENDAJE CEFALICO SECO. HEMODINAMICAMENTE ESTABLE BUENA ENTRADA DE AIRE EN ACP. SIN RALES, ABDOMEN BLANDO, DEPRESIBLE, NO DOLOROSO, CON RHA +, CATARSIS POSITIVA Y DIURESIS ESPONTANEA POSITIVA. EN TRATAMIENTO ATB CON VANCOMICINA Y MEROPENEM (inicio 22/6)DIA 9 DE 10. PENDIENTES; CUMPLIR 14 DIAS DE TTO ATB, SEGUIMIENTO POR NEUROCIRUGIA, CONTINUA CON REPOSICION EV DE SODIO.


Dr. HABIB ISMAEL ALFREDO
M.P. 2483
DIRECTOR MEDICO
SANATORIO DEL SUR S.A


Carla Interlandi Zaireff
Médico Clínico
M.P. 9148



SANATORIO DEL SUR

LAS HERAS 575, San Miguel de Tucuman, Tucumán

Tel:

E-mail::



COSTILLA, ROMINA GISELLE	Cobertura	
DNI 32167488 Edad: 38 años Fec. Nac.: 03/02/1986	504-SUBSIDIO DE SALUD	
S/N , Monteros, Tucumán	(General)	
Cel 3863586945	27-32167488-2	

02/07/2024 11:41 - 38 años

ROMANO MARIA DE LOS ANGELES

CLINICA MEDICA

MP: 6287

PISO - EVOLUCION DIARIA

EVOLUCIÓN DIARIA

- Evolución: Paciente de 38 años de edad sin antecedentes patológicos conocidos, derivada del Hospital Padilla por accidente de tránsito con Tec grave Marshal III con requerimiento de IOT/ARM. Fractura de Clavícula derecha en plan de osteosíntesis. Interdure con Meningitis postquirúrgica con tratamiento quirúrgico descompresivo con deslaquetamiento por FTP izquierdo. Extubado el 27/06. Actualmente se encuentra estable, completando esquema ATB a la espera de turno quirúrgico. Al momento del examen paciente lúcida, afebril, con buena entrada de aire en ambos campos pulmonares sin ruidos agregados sin requerimiento de O2. Abdomen blando depresible indoloro con rha + catarsis -. Miembros inferiores sin edemas. Diuresis +. Vendaje cefálico seco. Paciente que se moviliza mejor. Dolor controlado. Continua completando esquema ATB: Mero/ Vanco día 10 de 14.


Dr. HABIB ISMAEL ALFREDO
M.P. 2483
DIRECTOR MEDICO
SANATORIO DEL SUR S.A


Maria de los A. Romano
MEDICO CLINICO
MAT. PROF. 6287

02/07/2024 12:53 - 38 años

CONTRERAS CARINA SOLEDAD

Comentarios de Kinesiología

KINESIOLOGIA

MP: 493

KINESIOLOGIA - EVOLUCION

EVOLUCIÓN DE KINESIOLOGÍA

- Evolución Kinesiología: Paciente vigil se realiza KTM en supino .Cuidados posturales.


CARINA S. CONTRERA
LIC. EN KINESIOLOGIA
M.P. 493

EQUIPO CIENTÍFICO DE
INVESTIGACIONES FISCALES
(ECIF)

DEPARTAMENTO MEDICINA LEGAL

San Miguel de Tucumán, 5 de julio de 2024

Dr. Javier de Moreno

UNIDAD FISCAL DE INVESTIGACION Y ENJUICIAMIENTO ESP. EN DELITOS C/LA
PROPIEDAD Y C/LA INTEGRIDAD FISICA
CENTRO JUDICIAL CAPITAL

CAUSA: M-003947/2024 - EDUARDO ALBERTO MONTEROS S/ LESIONES
CULPOSAS - ART. 94 PÁR. 1 VICT: COSTILLA ROMINA GISELLE.- FISICO

Dando cumplimiento a lo requerido por la UNIDAD FISCAL DE INVESTIGACION Y ENJUICIAMIENTO ESP. EN DELITOS C/LA PROPIEDAD Y C/LA INTEGRIDAD FISICA (MONTEROS) mediante oficio digital, el día de la fecha a horas 08:10 me constituí en el Sanatorio del Sur de esta ciudad a fin de examinar a **Costilla Romina Giselle**, de 38 años de edad, DNI 32.167.488.

Internada en habitación 103 del mencionado centro asistencial, acompañada por su esposo, Sr. Vázquez Luis Miguel, DNI 29.879.268.

Refieren accidente de tránsito el 18/06/24, siendo trasladada al Hospital de Monteros, luego derivada al Hospital Ángel C. Padilla y finalmente al Sanatorio del Sur, donde continúa internada hasta la fecha. Permaneció en terapia intensiva con asistencia respiratoria mecánica (ARM) luego de intervención neuroquirúrgica, pasando a sala común el día 01/07/24. Manifiestan que se encuentra pendiente interconsulta con Neurología y cirugía por fractura de clavícula derecha, ya que se encuentra con cuadro febril en estudio, en seguimiento por infectología.

La historia clínica remitida del Sanatorio del Sur informa que fue derivada del Hospital Padilla el 18/06/24 posterior a accidente de tránsito, con diagnóstico de politraumatismo, trauma cerrado de tórax con contusión pulmonar bilateral y traumatismo encéfalo-craneano grave, observándose en la tomografía cerebral contusión fronto-témporo-parietal izquierda y edema cerebral hemisférico con desvío de estructuras de línea media y borramiento parcial de cisternas peritroncales, presentando hipertensión endocraneana. Evolucionó inicialmente con rápido deterioro del sensorio y convulsión, realizándose intubación orotraqueal para ARM. Se realizó neurocirugía de urgencia (craniectomía descompresiva), pasando posteriormente a terapia intensiva, con pronóstico reservado. Presentó además fractura compleja de clavícula derecha multifragmentaria (pendiente cirugía), complicaciones hemodinámicas (con buena evolución posterior) e infecciosas, incluyendo meningitis posquirúrgica. Permaneció en ARM hasta el 27/06/24. Última evolución médica remitida con fecha 28/06/24.

**EQUIPO CIENTÍFICO DE
INVESTIGACIONES FISCALES
(ECIF)**

DEPARTAMENTO MEDICINA LEGAL

Al momento del examen físico actual se encuentra vigil; impresionan secuelas neurológicas de funciones mentales superiores (memoria, lenguaje, etc.), con algunas dificultades para mantener un diálogo coherente. Presenta asimetría craneal posquirúrgica como consecuencia de craniectomía izquierda neuroquirúrgica. Motilidad activa de miembros superiores e inferiores conservada, con indicación de inmovilización de hombro derecho hasta el tratamiento definitivo de su fractura de clavícula. Se observan equimosis evolucionadas en miembros, de coloración rosada y verdosa-amarillenta.

CONSIDERACIONES MEDICOLEGALES:

Ingresó por politraumatismos y traumatismo encéfalo-craneano grave, requiriendo neurocirugía y ARM, permaneciendo en estado crítico en terapia intensiva con complicaciones hemodinámicas e infectológicas. Actualmente con buena evolución clínica y posquirúrgica general, presentando probables secuelas neurológicas de sus funciones mentales superiores (pendiente evaluación por el especialista); continúa con cuadro infeccioso en estudio y a la espera de resolución quirúrgica de fractura de clavícula derecha.

A partir de las lesiones descriptas estimo un tiempo de curación e inutilidad para realizar sus tareas habituales mayor a un mes. Las lesiones sufridas pusieron en riesgo su vida.

Saludo a Ud. atte.

Dr. Javier de Moreno
Médico Forense - MP 7825
Firmado digitalmente

PODER JUDICIAL DE TUCUMÁN

CENTRO JUDICIAL MONTEROS

**UNIDAD FISCAL DE INVESTIGACION Y ENJUICIAMIENTO ESPECIALIZADO
EN DELITOS CONTRA LA PROPIEDAD Y CONTRA LA INTEGRIDAD FISICA**

**LEGAJO: M-003947/2024 – MONTEROS EDUARDO ALBERTO S/ LESIONES
CULPOSAS ART. 94 PAR. 1 VICT. COSTILLA ROMINA GISELLE.**

AL SR. JEFE DE LABORATORIO TOX. CAPITAL

POLICIA DE TUCUMAN

DIV. LAB. TOX. Y INQUILINOS LEGAL CAPITAL

FESMA 04.07.24 HORA: —

FIRMA *hw* CARGO *SGRA.*

MONTEROS, 04 DE JULIO DEL AÑO 2024

EXPT: 23559/140

Por la presente y por disposición de Dra. Mónica Andrea García de Targa, Titular de esta Unidad Fiscal, se solicita que remita los dosajes alcohólicos de: EDUARDO ALBERTO MONTEROS de 76 años de edad y de ROMINA GISELLE COSTILLA DNI N° 32.167.488. Hecho: "Que en fecha 18/06/2024 a horas 06.30 aproximadamente, toman conocimiento en la Comisaria de Monteros de un accidente de tránsito en Ruta N° 325 km 1. Haciéndose presente en el lugar personal policial observan un automóvil marca VOLKSWAGEN, modelo GOL POWER, dominio IKD931 y UNA BICICLETA de Dama, marca RIVADAVIA, de color ROSA, (con canasto y portaequipaje), identificando a la conductora de la bicicleta como Costilla Romina Giselle DNI N° 32.167.488, quien fue trasladada al Hospital local, asistida por la Dra. Giselle Méndez, quien le diagnóstico Politraumatismos, Tec, con pérdida de conocimiento, posteriormente es derivada al Hospital Angel C. Padilla, informando posteriormente que la Sra. COSTILLA presentaba POLITRAUMATISMOS Y TEC GRAVE.", por un hecho ocurrido en fecha 23/02/2024, en Jurisdicción de la Comisaria de Rio Seco. Remitido a la brevedad al mail delitoscontralaproiedadmonteros@mpftucuman.gob.ar o al [whattsappn° 3814024426](https://api.whatsapp.com/send?phone=3814024426), o en su defecto, por el medio más expedito.

Saludo a UD. Atte:-

POLICIA DE TUCUMAN
DIRECCION SANIDAD



SECCION LABORATORIO TOXICOLOGICO

Nº DE CÓDIGO: 123890
Nº DE INFORME: 22067/81

DOSAJE DE ALCOHOL EN SANGRE
(MICRODIFUSION)

PROCEDENCIA: Comisaría Monteros

CAUSA: Lesiones culposas

CAUSANTE: Costilla, Romina Giselle

D.N.I.: 32.167.488

EDAD: 38

HECHO OCURRIDO EL DÍA: 18/06/2024

A HORAS: 06:30

SANGRE EXTRAIDA EL DÍA: 18/06/2024

A HORAS: 10:40

NO CONTIENE ALCOHOL EN SANGRE.

GRUPO SANGUÍNEO:

OBSERVACIONES:

La sangre se reserva 2 meses; pasado dicho tiempo, si no se requiere, se destruye. Si no se destruye, se reserva.

ADJUNTO NOTA Nº: s/nº

SAN MIGUEL DE TUCUMÁN, JUEVES, 04 DE JUNIO DE 2024

U/ 0000025402281710



Verónica Liz Mahmud Salum
MAHMUD SALUM VERÓNICA LIZ
AGENTE BIOQUIMICA
LABORATORIO TOXICOLOGICO
POLICIA DE TUCUMAN

Verónica Liz Mahmud Salum

San Miguel de Tucumán, 04 de Julio 2.024

SR. FISCAL

UNIDAD FISCAL DE INV. Y ENJUICIAMIENTO
ESPECIALIZADO EN DELITOS CONTRA LA
PROPIEDAD Y CONTRA LA INTEGRIDAD FISICA
CENTRO JUDIAL MONTEROS

S _____ / _____ D:

Atento a lo ordenado, mediante mandato judicial en
formato digital (via mail), correspondiente a Legajo M-003947/2024 sobre
la causa: **MONTEROS EDUARDO ALBERTO S/ LESIONES CULPOSAS**
ART. 94 PAR. 1 – VICTIMA: COSTILLA ROMINA GISELLE. Elevo a Ud. el
presente, Adjuntando Informe de Dosaje Alcohólico en Sangre N° 22067/81
de **COSTILLA ROMINA GISELLE** e Informe de Dosaje Alcohólico en Sangre
N° 22120/84 perteneciente a **MONTEROS EDUARDO ALBERTO**.-

Sin otro particular saludo Ud. Atte.-



Veronica Liz
MAHMUD SALUM VERONICA LIZ
AGENTE BIOQUIMICA
LABORATORIO TOXICOLOGICO
POLICIA DE TUCUMAN

**LEGAJO: M-003947/2024 – MONTEROS EDUARDO ALBERTO S/
LESIONES CULPOSAS ART. 94 PAR. 1 VICT. COSTILLA ROMINA
GISELLE.**

ACTA DE ENTREVISTA TESTIMONIAL

BARRIONUEVO EDUARDO ADONAY

En la ciudad Monteros, Provincia de Tucumán, a los 25 días del mes de Julio del año 2024 y por ante esta UNIDAD FISCAL DE INVESTIGACIÓN Y ENJUICIAMIENTO ESPECIALIZADO EN DELITOS CONTRA LA PROPIEDAD Y CONTRA LA INTEGRIDAD FISICA del Ministerio Público Fiscal a cargo de la Sra. Fiscal Titular Dra. Mónica Andrea García de Targa, Prosecretaria Dra. Maria Gabriela Ghilardi, se presenta una persona a los fines de brindar testimonio en el marco del presente hecho investigado. A tal fin, se solicita su identificación y responde llamarse: **BARRIONUEVO EDUARDO ADONAY DNNI N° 16.255.968, de 61 años de edad, con domicilio en calle Italia N° 90 de la ciudad de Monteros. Cel. 3863589813.** Acto seguido, se le informa que debe responder con la verdad a todo lo que se le pregunte y supiera del presente hecho, y que en caso necesario se solicitará que brinde su testimonio a quien se le informa, además, que podrá requerirse nuevamente su testimonio en forma posterior conforme Arts 201, 202, 203 y 207 del CPPT, en especial lo dispuesto con el **Art 202.-** Deber de testificar. Salvo las excepciones establecidas por la Ley, toda persona tendrá la obligación de concurrir al llamamiento judicial y declarar la verdad de cuanto conozca y le sea preguntado. No podrá ocultar hechos, circunstancias o elementos relacionados con la investigación. El testigo no tendrá la obligación de declarar sobre hechos que le puedan acarrear responsabilidad penal. **Art. 203.-** Deber de abstención... Podrán abstenerse de declarar el cónyuge o conviviente del imputado, ligado por especiales vínculos de afectos, y los parientes hasta el cuarto grado de consanguinidad y segundo de afinidad. Las personas mencionadas serán informadas sobre su facultad de abstenerse antes de iniciar la declaración. Ellas podrán ejercerla aún durante su declaración, incluso en el momento de responder determinadas preguntas. Acto seguido, se le pide su testimonio de todo lo que supiera sobre el presente hecho, a lo que **MANIFIESTA** lo siguiente: ***Con respecto a lo que se investiga de fecha 18/06/2024, voy a manifestar que ese día a horas 06:00 de la mañana yo me encontraba cumpliendo funciones en mi trabajo de portero en el Frigorífico PAMPA el que se encuentra ubica sobre Ruta N° 325 km 1 de la ciudad de Monteros, yo me encontraba dentro de mi trabajo en una garita la que se encuentra a 50 metros de la ruta, con respecto al hecho que se investiga yo no vi nada,***

me entere de un accidente de tránsito que paso después de las 06:00 de la mañana por el movimiento de personas y automóviles, esa mañana estaba muy oscura. El accidente no fue al frente del frigorífico, fue a 100 metros del frigorífico, más precisamente a la entrada de un predio limones. Yo me quede en mi lugar de trabajo y no fui hasta el lugar del accidente, por lo que no se ni que vehículos fueron los protagonistas. No siendo para más se da por finalizado previa firma del compareciente.-

MANIFIESTO. ADJUNTO ACTA DE DECLARACION DE LA VICTIMA.

**UNIDAD FISCAL DE INVESTIGACIÓN Y ENJUICIAMIENTO ESP.
EN DELITOS C/ LA PROPIEDAD Y C/ LA INTEGRIDAD FÍSICA.**

**CAUSA: “EDUARDO ALBERTO MONTEROS S/ LESIONES
CULPOSAS”.**

LEGAJO N°: M-003947/2024.

CANDELA ALAMO, M.P. 11.001, apoderada de Luis Miguel Vázquez, al Sr. Fiscal respetuosamente digo:

I- Que vengo por la presente, a manifestar que la víctima no puede presentarse en la Fiscalía a prestar declaración, atento al delicado estado de salud en el que todavía se encuentra. Pido se tenga presente. -

II- Adjunto acta de declaración de la víctima. Pido se agregue y se tenga presente. -

JUSTICIA. -

**UNIDAD FISCAL DE INVESTIGACIÓN Y ENJUICIAMIENTO ESP.
EN DELITOS C/ LA PROPIEDAD Y C/ LA INTEGRIDAD FÍSICA.**

**CAUSA: “EDUARDO ALBERTO MONTEROS S/ LESIONES
CULPOSAS”.**

LEGAJO N°: M-003947/2024.

ACTA DE DECLARACION DE LA VICTIMA.

En la ciudad de Monteros, Provincia de Tucumán, en fecha 23/07/2024, me dirigí hacia el domicilio de la víctima Romina Giselle Costilla. DNI N° 32.167.488, sito en ruta 325 km. 2 B° Isla San José, Monteros Tucumán, a los fines de tomarle declaración en el marco del hecho investigado en la causa de autos. A tales efectos, adjunto declaración expresa de la misma: *“Siempre salgo de mi casa 5:50 / 5:55 AM a trabajar en la escuela Federico. Me dijeron que donde me chocó el vehículo fue a la altura del Frigorífico, pero yo no me acuerdo de nada. Directamente me acuerdo cuando me desperté en el Sanatorio del Sur. Cuando me desperté a los 5 días empecé a reconocer a mi marido, pero lo anterior no recuerdo nada. Yo siempre voy por el costado de la ruta, por la parte de tierra. En la única parte que voy por la ruta es por la parte del puente, pero después vuelvo al costado de la ruta. En diez minutos llego desde mi casa a mi trabajo, voy despacito por el costado de la ruta. Cuando me pasan a sala común me empiezan a contar lo que pasó pero yo no me acuerdo nada. Hasta el día de hoy no se ni quien ha sido el que me chocó. Todavía era de noche cuando yo salí de mi casa. Hay iluminación en la ruta. Siempre voy por toda esa parte por la tierra. Siempre entran y salen camiones del frigorífico así que en esa parte me freno y voy con cuidado hasta*

que no pasa nadie y sigo el camino por la tierra. Siempre voy por abajo, nunca por la ruta. Yo siempre usé chalequito para ir a la mañana a la escuela. Todavía estoy con muchos dolores, me duele todo el cuerpo, me duelen mucho las piernas, los brazos que todavía no me cortan los puntos y tengo que esperar hasta la otra semana para que me los cortes. De la cabeza me dijeron que espere un mes para operarme. No me acuerdo que me haya visto un médico forense. El único doctor que me acuerdo es el que me operó la cabeza en el sanatorio del sur, y él me dijo que tengo que estar tranquila que ya me voy a poner bien. El 30 de julio tengo que volver al sanatorio del sur para ver si me cortan los puntos del brazo. La ruta en esta época es muy transitada, pasan mucho los camiones con caña. La bicicleta tenía ojo de gato y también yo iba con chaleco. No recuerdo si pasé o no el frigorífico ni tampoco cuando me llevaron al hospital. Lo único que se es iba por abajo porque siempre espero en el camino de tierra a los camiones que entran y salen del frigorífico. Yo hago todos los días el mismo camino, voy a trabajar de lunes a viernes en el mismo horario. Mi marido me preguntó hoy si podía ir a declarar a Monteros, pero le dije que no puedo ni caminar, me duelen muchos los pies, las piernas y la cabeza. Me mandaron a mi casa para que yo esté tranquila y no esté tan expuesta en el sanatorio, me dijeron que me quede quieta. Me dijo la enfermera que si me quedaba en el sanatorio me puedo contagiar de cualquier cosa y en el estado que estoy yo es más peligroso si me contagio de algo. El médico me habló ayer y solo me deja tomar tafirol cada 12 horas para el dolor y que no levante el brazo. Cuando me corten los puntos del brazo, recién me van a mandar a un kinesiólogo para hacer rehabilitación a algún centro de rehabilitación en Monteros. El médico me dijo que después de la cirugía de la cabeza y que yo esté bien, recién me van a mandar con un neurólogo y psicólogo, pero primero me tienen que operar. No me quisieron operar de la cabeza todavía para que yo no siga expuesta a cualquier enfermedad en el sanatorio, entonces me mandaron a mi casa y me dijeron que en un mes aproximadamente será la cirugía. El 18 de julio entre

al sanatorio y el 22 me pasaron a terapia y seguía conectada, el 25 intentaron hacer las pruebas para desconectarme, pero no se pudo y a los días me desperté, pero no me acordaba nada ni me acordaba del accidente, no lo reconocía ni a mi marido. Me iban a visitar mis hermanos y al día siguiente yo no me acordaba que habían ido. Recién cuando me pasaron a sala común empecé a estar un poco mas consciente, como a los diez días. También me contó mi marido que me han reconstruido la clavícula y por eso siento tanto dolor, tengo una placa y el traumatólogo me dijo que después hay que ver cómo reacciona mi cuerpo a esa placa. No conozco a la persona que me chocó. El médico me dijo que como puede ser un mes pueden ser tres meses lo que tengo que esperar para la operación de la cabeza. Me afectó mucho estar allá porque cuando me desperté no sabía qué había pasado, ni se quién es la persona que me chocó ni quien me ha levantado cuando me chocaron”.

Pido se agregue y se tenga presente el acta de declaración de la víctima. —

JUSTICIA. -

Centro Judicial Monteros

**Unidad Fiscal de Investigación y Enjuiciamiento Especializada en Delitos
contra la Propiedad y la Integridad Física**

DECRETO DE APERTURA DE LA INVESTIGACIÓN

Legajo N° M-003334/2024.

Caratulado: HERRERA JOSE MARTIN S/ SUICIDIO.

Normativa: Artículo 157 del Código Procesal Penal

Monteros, 05 de Julio del 2024.

1.- Hechos: Las presentes actuaciones se inician en fecha 03/06/2024 a horas 13:40, toman conocimiento en la Comisaria de Capitán Cáceres, mediante conducto telefónico que en un domicilio sito sobre Ruta N° 325 Kilómetro 6 de la localidad del El Cercado, se encontraba una persona sin vida. Posteriormente se trasladan al lugar del hecho ingresan al domicilio y observan a un masculino que se encontraba sin vida, quien se llamaba HERRERA JOSE MARTIN, DNI N° 14.296.919, de nacionalidad Argentino, de 62 años de edad con domicilio en calle 4 de Octubre N° 94 de la ciudad de Monteros. Posteriormente se hace presente en el lugar Personal de Medicina Legal Oeste en la persona del Dr. Medina José Medico de Policial quien luego de practicar el Reconocimiento Médico legal determino que la causal de muerte fue producida por asfixia mecánica por ahorcamiento y autoriza inhumación avalado por dicho profesional Médico.

2.- Datos de la víctima: HERRERA JOSE MARTIN, DNI N° 14.296.919, de nacionalidad Argentino, de 62 años de edad con domicilio en calle 4 de Octubre N° 94 de la ciudad de Monteros.

3.- Fiscal a cargo de la investigación: Dra. Mónica García de Targa Fiscal Titular de la Unidad Fiscal de Investigación y Enjuiciamiento Especializada en Delitos contra la Propiedad y la Integridad Física del Centro Judicial Monteros con la asistencia del Aux. de Fiscal Dr. Cesar A. Larry.

Y CONSIDERANDO: el rol que le corresponde a este Ministerio Público Fiscal en su carácter de titular de la acción en el conflicto penal, siendo necesario en el marco del legajo de marras llevar a cabo diligencias investigativas tendiente a dilucidar la existencia / inexistencia de elementos que hagan suponer la comisión de un hecho delictivo sin perjuicio de que en el caso del epígrafe prima facie no estaríamos en presencia de injusto penal; correspondiendo por otra parte a esta unidad fiscal diligenciar dentro del legajo la inscripción del fallecimiento en el registro respectivo; quien suscribe Dr. Cesar A. Larry, Auxiliar Fiscal, DISPONE: la APERTURA DE LA PRESENTE INVESTIGACIÓN PENAL PREPARATORIA.-

**LARRY Cesar
Augusto**

Firmado digitalmente
por LARRY Cesar Augusto
Fecha: 2024.07.05
12:44:33 -03'00'

CENTRO JUDICIAL MONTEROS

UNIDAD FISCAL DE INVESTIGACION Y ENJUICIAMIENTO ESPECIALIZADA EN DELITOS CONTRA LA PROPIEDAD

MONTEROS, 30 DE JULIO DEL AÑO 2024.-

AL SR. JEFE de
DIVISION CRIMINALISTICA OESTE
LIC. RAMON A. MARTINEZ
S / O

LEGAJO: M-003947/2024 – MONTEROS EDUARDO ALBERTO S/ LESIONES
CULPOSAS ART. 94 PAR. 1 VICT. COSTILLA ROMINA GISELLE.

Por disposición de esta Unidad Fiscal de Investigación y Enjuiciamiento Especializada en Delitos contra la Propiedad y la Integridad Física del Centro Judicial Monteros, a cargo de la Fiscal Titular DRA. MONICA ANDREA GARCIA DE TARGA, Fiscal Auxiliar DR. CESAR A. LARRY, se solicita a fin de que tenga a bien asignar fecha de pericia accidentológica en el marco de la presente causa y proceda a efectuar informe técnico accidentológico tendiente a evacuar los siguientes puntos a saber: **1.-** Lugar del siniestro, **2.-** Sentido de circulación, **3.-** Vehículos intervinientes, **4.-** Velocidad máxima permitida para la zona, **5.-** Punto de impacto **6.-** Dinámica del accidente, **7.-** Velocidad de los vehículos involucrados, **8.-** Causas por las cuales se produjo el siniestro, y en base a lo remitido el Sr. Lic en Criminalistica puede determinar el culpable del evento, todo ello sin perjuicio de los puntos que pudieren proponer las partes.

En ese sentido, se adjunta: sumario policial, actuaciones complementarias, carpetas técnicas, e informes de dosajes alcohólicos, declaración de víctima, testigos.

Remitido a la brevedad al mail
delitoscontralapropiedadmonteros@mpftucuman.gob.ar o al whasttsappnº
3814024426, o en su defecto, por el medio más expedito.

RESPONSABLE: GALVAN JOSE ALDO CEL. N° 3867 494311

Saludo a Ud. Atte.-

SOLICITO SE LIBRE OFICIO AL EQUIPO CIENTIFICO DE INVESTIGACIONES FISCALES - DEPARTAMENTO MEDICINA LEGAL. ADJUNTO HISTORIA CLINICA EXPEDIDA POR SANATORIO DEL SUR.

UNIDAD FISCAL DE INVESTIGACIÓN Y ENJUICIAMIENTO ESP. EN DELITOS C/ LA PROPIEDAD Y C/ LA INTEGRIDAD FÍSICA.

CAUSA: “EDUARDO ALBERTO MONTEROS S/ LESIONES CULPOSAS”.

LEGAJO N°: M-003947/2024.-

CANDELA ALAMO, M.P. 11.001, apoderada de Luis Miguel Vázquez, al Sr. Fiscal respetuosamente digo:

I- Por la presente, solicito a V.F., se digne a librar oficio al **EQUIPO CIENTÍFICO DE INVESTIGACIONES FISCALES – DEPARTAMENTO DE MEDICINA LEGAL**, a los fines de que se fije una nueva fecha para la revisión médica de la víctima, Sra. Romina Giselle Costilla, DNI 32.167.488. Solicito además que dicha revisión se realice en el domicilio de la Sra. Costilla, ubicado en Ruta 325, Km. 2, B° Isla San José, Monteros, Tucumán, debido a la imposibilidad de la víctima para trasladarse.

Asimismo, solicito que el informe médico realizado por el médico forense se elabore con base en la **HISTORIA CLÍNICA EXPEDIDA POR EL SANATORIO DEL SUR EN FECHA 06/08/2024**, la cual adjunto a la presente. Pido se agregue y se tenga presente. -

II- En cuanto a la revisión médica, se requiere que el médico forense que corresponda determine lo siguiente:

1)-Estado general de la víctima: evaluar el estado general de la Sra. Romina Giselle Costilla al momento del examen físico actual y establecer si su estado de salud, tanto al inicio de la causa como en la actualidad, es atribuible exclusivamente a las lesiones sufridas en el accidente objeto de la presente causa.

2)-Lesiones y tratamientos: describir detalladamente todas las lesiones, tratamientos y operaciones que la Sra. Costilla ha padecido como consecuencia del siniestro en cuestión.

3)-Tratamientos realizados: informar sobre los tratamientos efectuados, especificando si fueron realizados en hospitales públicos o privados, y si dichos tratamientos tuvieron algún costo para la víctima.

4)-Secuelas: proporcionar una descripción detallada de las secuelas, en caso de que existan.

5)-Porcentaje de incapacidad: determinar el porcentaje de incapacidad que la víctima padece a la fecha, indicando si este porcentaje es parcial o definitivo.

6)-Lesiones graves o gravísimas: evaluar si la víctima presenta lesiones graves o gravísimas a la fecha, con una descripción detallada de las mismas. Pido se tenga presente. -

PROVEER DE CONFORMIDAD

SERÁ JUSTICIA. -



SANATORIO DEL SUR

LAS HERAS 575

Teléfono : Cel.:

Teléfono : Cel.:

Paciente: **COSTILLA, ROMINA - DNI: 32167488**

Nro. Pedido: **010689**



Fecha: 18/6/2024

OS Nro : 160557

Solicitante: MARCUCCI, CINTHYA

Internado: (Uti 1) HUTi 1 CCama 3

ESTUDIO	RESULTADO	UNIDADES	VALORES DE REFERENCIA
---------	-----------	----------	-----------------------

HEMOGRAMA

Muestra: 18/6/2024

PARAMETROS GENERALES

HEMATIES	4540000	/mm3	4200000 - 5200000
LEUCOCITOS	17800	/mm3	4500 - 9000
HEMOGLOBINA	12,5	g/dl	11,5 - 14
HEMATOCRITO	36	%	37 - 47
NEUTROFILOS EN CAYADO	1	%	0 - 3
NEUTROFILOS SEGMENTADOS	92	%	55 - 68
EOSINOFILOS	2	%	1 - 4
BASOFILOS	0	%	0 - 1
LINFOCITOS	3	%	20 - 40
MONOCITOS	2	%	2 - 8

PLAQUETAS RECUENTO DE

Muestra: 18/6/2024

RECUENTO DE PLAQUETAS	298000	mm3	150000 - 400000
-----------------------	--------	-----	-----------------

ACIDO BASE, ESTADO

Muestra: 18/6/2024

PH SANGUINEO	7,28		7,35-7,45
PRESION DE CO2	34	mmHg	35-45 mmHg
PRESION DE O2	300	mmHg	70-100 mmHg
BICARBONATO	16	mEq/l	22-26 mEq/l
SATURACION DE O2	99	%	95-100 %
EXCESO DE BASE	-10,0		-3,0 a +3,0 mEq/l
OBSERVACIONES:	FI02 100%		

CREATINQUINASA - CPK -

Método: Elisa

Muestra: 18/6/2024

CK:	637	U/l	Hombres 25-195 U/l Mujeres 24-170 U/l
-----	-----	-----	--

Dr. VICTOR HUGO RADA
BIOQUIMICO - M.P. 594
ESP. ENDOCRINOLOGIA



SANATORIO DEL SUR

LAS HERAS 575

Teléfono : Cel.:

Teléfono : Cel.:

Paciente: **COSTILLA, ROMINA - DNI: 32167488**
Fecha: 18/6/2024 OS Nro : 160557
Internado: (Uti 1) HUTi 1 CCama 3

Nro. Pedido: **010689**
Solicitante: MARCUCCI, CINTHYA



ESTUDIO	RESULTADO	UNIDADES	VALORES DE REFERENCIA
---------	-----------	----------	-----------------------

GLUCEMIA

Muestra: 18/6/2024

RESULTADO:	149	mg/dl	Niños 60 - 100 Adultos 70 - 110 Embarazo 60 - 105
------------	------------	-------	---

UREMIA

Método: ENZIMÁTICO - COLORIMÉTRICO

Muestra: 18/6/2024

UREMIA :	22	mg/dl	20-45 mg/dl
----------	-----------	-------	-------------

BILIRRUBINEMIA TOTAL, DIRECTA E INDIRECTA

Método: COLORIMETRICO

Muestra: 18/6/2024

BILIRRUBINA DIRECTA	0,13	mg/dl	Hasta 0,30 mg/dl
BILIRRUBINA INDIRECTA	0,30	mg/dl	0 - 0,9
BILIRRUBINA TOTAL	0,43	mg/dl	0 - 1,2

CREATININA, ORINA O SANGRE

Método: CINETICO COLORIMETRICO

Muestra: 18/6/2024

CREATININA EN SANGRE:	0,44	mg/dl	Mujeres 0,50 - 0,90 Hombres 0,70 - 1,20 Neonatos 0,24 - 1,04 2-12 meses 0,17 - 0,42 1-3 años 0,24 - 0,41 3-5 años 0,31 - 0,47 5-7 años 0,32 - 0,59 7-9 años 0,40 - 0,60 9-15 años 0,38 - 0,87
-----------------------	-------------	-------	---

FOSFATASA ALCALINA

Método: ENZIMÁTICO - COLORIMÉTRICO

Muestra: 18/6/2024

FOSFATAS ALCALINA	34	U/l	Hombres 40-129 U/l Mujeres 35-104 U/l Niños 142-335 U/l
-------------------	-----------	-----	---

Dr. VICTOR HUGO RADA
BIOQUÍMICO - M.P. 594
ESP. ENDOCRINOLOGÍA



SANATORIO DEL SUR

LAS HERAS 575

Teléfono : Cel.:

Teléfono : Cel.:

Paciente: **COSTILLA, ROMINA - DNI: 32167488**
Fecha: 18/6/2024 OS Nro : 160557
Internado: (Uti 1) HUti 1 CCama 3

Nro. Pedido: **010689**
Solicitante: MARCUCCI, CINTHYA



ESTUDIO	RESULTADO	UNIDADES	VALORES DE REFERENCIA
---------	-----------	----------	-----------------------

GLUTAMIL TRANSPEPTIDASA - GAMMA GT

Método: Cinetico -UV

Muestra: 18/6/2024

RESULTADO:	14	U/l	Hombres 8-61 U/l Mujeres 5-36 U/l
------------	-----------	-----	--------------------------------------

TRANSAMINASA GLUTAMICO OXALACETICA - GOT

Método: Cinetico -UV

Muestra: 18/6/2024

RESULTADO GOT:	67	U/l	10 - 40
----------------	-----------	-----	---------

TRANSAMINASA GLUTAMICO PIRUVICA - GPT

Método: Cinetico -UV

Muestra: 18/6/2024

RESULTADO GPT:	36	U/l	10 - 40
----------------	-----------	-----	---------

IONOGRAMA PLASMATICO

Método: Ion selectivo

Muestra: 18/6/2024

SODIO	131	mEq/l	135 - 148 mEq/l
POTASIO	4,25	mEq/l	3,5-5,2 mEq/l
CLORURO	102	mEq/l	98-105 mEq/l

LACTICO ACIDO ENZIMATICO

Muestra: 18/6/2024

ACIDO LACTICO:	1,19	mmol/L	Arterial hasta 1,26 mmol/l Venoso 0,5-2,2 mmol/l
----------------	-------------	--------	---

PROTROMBINA TIEMPO DE

Muestra: 18/6/2024

TIEMPO DE PROTROMBINA:	14	seg	12 -14 seg
PROTROMBINA % DE ACTIVIDAD:	85	%	100 - 70 %

Dr. VICTOR HUGO RADA
BIOQUIMICO - M.P. 594
ESP. ENDOCRINOLOGIA



SANATORIO DEL SUR

LAS HERAS 575

Teléfono : Cel.:

Teléfono : Cel.:

Paciente: **COSTILLA, ROMINA - DNI: 32167488**

Nro. Pedido: **010689**



Fecha: 18/6/2024

OS Nro : 160557

Solicitante: MARCUCCI, CINTHYA

Internado: (Uti 1) HUti 1 CCama 3

ESTUDIO	RESULTADO	UNIDADES	VALORES DE REFERENCIA
---------	-----------	----------	-----------------------

KPTT TIEMPO DE TROMBOPLASTINA

Método: COAGULOMÉTRICO

Muestra: 18/6/2024

KPTT: **31** seg. 30 - 45

Dr. VICTOR HUGO RADA
BIOQUÍMICO - M.P. 594
ESP. ENDOCRINOLOGÍA

**Paciente**Nombre: **COSTILLA, ROMINA GISELLE**Cobertura: **SUBSIDIO DE SALUD**Edad: **38 años**DNI: **32167488**N° Beneficiario: **(27-32167488-2)****Práctica principal****010208 - CRANEOTOMIA EXPLORADORA, CON O
SIN BIOPSIA, EVACUACION DE COLECCION
INTERCEREBRAL, EPIDURAL, SUBDURAL Y-O
SUBARACNOIDEA, EXT**Fecha Inicio: **18/06/2024**Hora Inicio: **15:30**Fecha Fin: **18/06/2024**Hora Fin: **16:30**Quirofano: **Q2****Diagnósticos**Preoperatorio: **Traumatismo intracraneal**Intraoperatorio: **Contusión Cerebral Hemorrágica -
Hipertensión Endocraneana**Cirujano: **ESCALANTE EUSTAQUIO REYNALDO**Arco C: **N**Laparo / artroscopia: **N**Ayudante 1: **ANDJEL GERMAN ALEJANDRO**Laser: **N**Protesis: **N**

Ayudante 2:

Reintervencion: **N**Cirugia Suspendida: **N**

Ayudante 3:

Transfusiones: **0**Camis. Desc.: **0**Anestesista: **MOLINA ALBERTO ARIEL**

Inmunologia:

M.I.O:

Neurologia:

Instrument: **RIVERO MIRTA ROSA**Urgencia: **N****Detalle operatorio**

Paciente bajo anestesia general, decubito dorsal, cabeza rotada a derecha, asepsia y antisepsia de piel, campos esteriles. Insicion F-T-P izquierda tipo Penfield, se rebate piel y musculo por planos, se expone plano oseo, se realiza craniectomia FT-P izquierda, se expone plano dural, control de hemostasia. Duroplastia viaolasea y a tension, apertura dural, se evidencia constusion hemorragica frontal y temporal izquierda, la cual se evacua, control estricto de hemostasia, se lava con solucion fisiologica, se coloca surgisel en lecho quirurgico. Se realiza duroplastia extensa con duramadre liofilizada y se sella con adhesivo biologico. Control de hemostasia, se cierra musculo y piel por planos segun tecnica. Procedimiento bien tolerado por la paciente. Retorna a UTI, en ARM, para control POP.



Escalante Reynaldo
Neurocirujano
M. P. 8130

SANATORIO DEL SUR

PROTOCOLO ANESTESICO

CQSILLA, ROMINA GISELLE DNI 32167488 Edad 38 años Fec. Nac.: 03/02/1986 S/N: Monteros, Tucumán	Cobertura SUBSIDIO DE SALUD General 27-32167488-2	Preadmisión Sin Pre Admisión	Ingreso N° 005969 18/06/2024 11:39	Egreso
---	--	---------------------------------	---	--------

Fecha: 18/6/24 Edad: Sexo: M (F) ASA: 1 (2) 3 / 4 / 5 /
 Diagnostico: Cirugía: Eviscación hígado izquierdo Urgencia: Programada

Anestesia	General	Sedoanalgesia	Regional	Local	Canalizaciones	Sitio	Cal
Intubación	OT NT	Tubo 0	Otros	Sin dificultad	Difícil	EV Periférica	
Respiración	Espontánea	Asistida	Controlada	Manual o Mecánica	V. Central/Art		
PRE-MEDICACIÓN	Ranitidina	Gen	Dexametasona	8mg	MDZ	10mg	
	Metoclopramida	1cm	Cafetolona	18	Etomidato	3mg	
INTRODUCCIÓN EV INHALATORIA MIXTA	Halogenados		Ketamina		Remifentanilo		
	Propofol	100mg	Vecuronio		Oxígeno		
	Tiopental		Atracurio	30mg			
ANALGESIA	Diclofenac	75mg	BLOQUEO:				
	Ketorolac						
	Dipirona						
	Morfina						
	Fentanilo	100µg					
MANTENIMIENTO	Halogenados	Ampliflo 2%	REVERSION		Neostigmina		
	Propofol				Atropina		
	Remifentanilo	5.398/10hr			Flumazenil		
	O2	10L/min			Naloxona		

E Anestesia O Cirugía V PAS * Frec Card A PAD * Gases Art * PE ALANTE * INTROPICOS	180 160 140 120 100 80 60 40 20	15 30 16 30	10 20 30 40 50 10 20 30 40 50 10 20 30 40 50 10 20 30
HORA	10 20 30 40 50	10 20 30 40 50	10 20 30 40 50
SAT O2	98 98 98 98 98	98 98 98 98 98	98 98 98 98 98
ET CO2	39 39 39 39 39	39 39 39 39 39	39 39 39 39 39
FLUIDOS	SF: 1500ml	RL: 1500ml	Hidroxieltalmidon/GELATINA: PFC: UGR:
DIURESIS / HORA	Manitol 200ml		

RECUPERACIÓN - ESCALA DE ALDRETTE MODIFICADA		
ACTIVIDAD		2
		1
		0
RESPIRACIÓN		2
		1
		0
CIRCULACIÓN		2
		1
		0
CONCIENCIA		2
		1
		0
OXIGENACIÓN		2
		1
		0
Puntaje Total 10 // ≥ 8 criterio de Alta de UCPA		Total
Paciente AMBULATORIO INTERNO	PACIENTE SALIDA - UTIM - UTI	EXTUBADO - INTUBADO
Estado general: BUENO - REGULAR - GRAVE		

OBSERVACIONES:
 ALBERTO ARIEL MOLINA MEDICO ANESTESIOLOGO M.P. 7948

KIT ANESTESIA GENERAL

FECHA: 13/6/24

PACIENTE: Castillo Ponce

Nº REG:

PRODUCTO	CANT KIT	CONSUMO
ATROPINA 1 MG AMP	1	
CEFALOTINA 1 GR FA	2	
DEXAMETASONA 8 MG AMP	1	
DICLOFENAC 75 MG AMP	1	
DIPIRONA 1 GR AMP	1	
ETILEFRINA 10 MG AMP	1	
FENTANILO 0,05 MG AMP	1	
KETOROLAC 30 MG AMP	1	
METOCLOPRAMIDA 10 MG AMP	1	
MIDAZOLAN 15 MG AMP	1	
NEOSTIGMINA AMP	5	
PROPOFOL 1% x 20 ML AMP	1	
RANITIDINA 50 MG AMP	1	
REMIFENTANILO 5 MG FA	1	
VECURONIO 10 MG FA	1	

PRODUCTO	CANT KIT	CONSUMO
AGUJA DESCARTABLE 25/8	4	
AGUJA DESCARTABLE 40/12	2	
CVP 18	2	
CVP 20	2	
ELECTRODO DESCARTABLE ADULTO	5	
JERINGA DESCARTABLE 1 ML C/AGUJA	1	
JERINGA DESCARTABLE 10 ML	2	
JERINGA DESCARTABLE 20 ML	1	
LLAVE DE 3 VIAS	2	
PERFUS Nº 1	2	
PROLONGADOR 50 CM	1	
SONDA K 27 P/OXÍGENO (BIGOTERA)	1	
SONDA K 32 P/ASPIRACIÓN	1	

ALBERTO MOLINA
MEDICO ANESTESIOLOGO
MAT. PROF. N° 7940

SANATORIO DEL SUR S.A.

PARTE DE CIRUGÍA - QUIRÓFANO

PACIENTE:	Castilla, Romina G.	EDAD:	38	DNI:	32167488
CIRUJANO:	Dr Escalante	REGISTRO Nº:	59691	TIPO DE ANESTESIA:	General
AYUDANTE:	Dr Andjel	HABITACION:	Uti C3	OBRA SOCIAL:	S/S
ANESTESIOLOGO:	Dr Molina	FECHA:	18/06	DIAGNOSTICO:	Tec
CIRCULAR:	Vagesa / Carla	HORA DE INICIO:	15:30		Grave
INSTRUMENTADOR:	Purta	HORA DE FIN:	16:30		

ANESTÉSICOS	CANT	BLOQUEANTES	CANT	AINES	CANT
BUPIVACAÍNA C/EPIN FA		ATACURIUM AMP	1	DICLOFENAC 75 MG AMP	
BUPIVACAÍNA HIPERBAR AMP		ROCURONIO FA		DIPIRONA 1 GR AMP	
BUPIVACAÍNA S/EPIN FA		SUCCINILCOLINA 500 MG FA		IBUPROFENO 400 MG AMP	
KETAMINA FA		VECURONIO FCO AMP		KETOROLAC 30 MG AMP	
UDOCAÍNA 2% C/EPIN	2				
UDOCAÍNA 2% S/EPIN		BENZODIAZEPINAS	CANT		
PROPOFOL AMP		FLUMAZENIL AMP			
SEVOFLURANO		LORAZEPAM AMP		SOLUCIONES PARENTERALES	CANT
ANTIBIÓTICOS	CANT	MIDAZOLAM AMP		AGUA IRRIGACIÓN X 2 LT	
CEFAZOLINA 1 GR FA				SOL DEXTROSA 10% X 500 ML	
OPROFLOXACINA 200 MG EV		CORTICOIDES	CANT	SOL DEXTROSA 5% X 500 ML	
GENTAMICINA 80 MG AMP		DEXAMETASONA 8 MG AMP		SOL ELECT BALANC X 500 ML	
METRONIDAZOL 500 MG EV		HIDROCORTISONA 100 MG FA		SOL FISIOLÓGICA X 2 LT	3
VANCOMICINA 1 GR FCO AMP		BETAMETASONA FOSFATO/ACETATO		SOL FISIOLÓGICA X 500 ML	
		OPIOIDES	CANT	SOL MANITOL X 500 ML	1
AMINAS	CANT	FENTANILO AMP		SOL RINGER LACTATO X 500 ML	
ADRENALINA AMP		MORFINA CH 1% AMP		HIDROKIEIL ALMIDON X 500 ML (VOLUVEN)	
DOPAMINA AMP		TRAMADOL AMP		OTROS	CANT
ETILEFRINA AMP		REMIFENTANILO FA		AC. TRANEXÁMICO AMP	
NORADRENALINA AMP				APOSITO TRANSPARENTE (TEGADERM)	
		OTROS	CANT	LAPIZ DE ELECTROBISTURI	
ANTIÁCIDOS - GASTROCIÉTICOS	CANT	ATROPINA AMP		BOLSA DE ASPIRACION	1
METOCLOPRAMIDA AMP		CLONIDINA AMP		FRASCO PARA BIOPSIA	
RANITIDINA AMP		DIFENHIDRAMINA AMP			
		FENITOÍNA AMP			
		NEOSTIGMINA AMP			

DESCARTABLE	CANT	DESCARTABLE	CANT	SUTURAS	CANT
AGUJA 16/5		FILTRO VIRAL/BACTERIAL		NYLON 2/0	3+3
AGUJA 25/8		GUANTES EST Nº 6 1/2		NYLON 3/0	
AGUJA 40/12	2	GUANTES EST Nº 7	2	NYLON 4/0	
AGUJA 45/8	1	GUANTES EST Nº 7 1/2	3	PDS	
AGUJA 55/8		GUANTES EST Nº 8	3+1	SEDA 4/0	1+1
AGUJA ESP 18G 3,5" S/INTR		GUANTES EST Nº 8 1/2	2+3	VICRYL 0	1
AGUJA ESP 27G 3,5" C/INTR		JERINGA 1 CC		VICRYL 1	
BISTURI Nº 15		JERINGA 10 CC	1	VICRYL 2	
BISTURI Nº 9		JERINGA 20 CC		VICRYL 2/0	
CERA PARA HUESO	2	JERINGA 5 CC		VICRYL 3/0	
CVP Nº 18		JERINGA 60 C/GRUESO/FINO		TET Nº	
CVP Nº 20		LLAVE 3 VÍAS		SONDA K	
CVP Nº 14	1	PERFUS Nº 1		SONDA K	
ELECTRODOS		PERFUS Nº 2		EQUIPO CIRUGIA MAYOR/MENOR	
ESPONJA MEMOST. ABSORB. (SPONGOSTAN)	1+1	PROLONGADOR			
GAZA MEMOST. ABSORB. (SURGICEL)	1+1+1	VÍA CENTRAL 2 LUMEN			

ALBERTO ARIEL MOLINA
MEDICO ANESTESIOLOGO
MAT. PROF. Nº 7940
OBSERVACIONES:

CARLA EUGENIA MAGUINHE
TECNICA SUPERIOR
INSTRUMENTADORA DE CIRUGIA
M.P. 1971
FIRMA Y SELLO INSTRUMENTADOR

ESCALANTE E. REYNALDO
NEUROCIRUJANO
M.P. 8130
FIRMA Y SELLO MÉDICO



SANATORIO DEL SUR

LAS HERAS 575

Teléfono : Cel.:

Teléfono : Cel.:

Paciente: **COSTILLA, ROMINA - DNI: 32167488**

Nro. Pedido: **010692**



Fecha: 18/6/2024

OS Nro : 160690

Solicitante: GALLO, RICARDO FABIAN

Internado: (Uti 1) HUti 1 CCama 3

Control postquirurgico

ESTUDIO	RESULTADO	UNIDADES	VALORES DE REFERENCIA
---------	-----------	----------	-----------------------

ACIDO BASE, ESTADO

Muestra: 18/6/2024

PH SANGUINEO	7,35		7,35-7,45
PRESION DE CO2	27	mmHg	35-45 mmHg
PRESION DE O2	131	mmHg	70-100 mmHg
BICARBONATO	15	mEq/l	22-26 mEq/l
SATURACION DE O2	98	%	95-100 %
EXCESO DE BASE	-9,1		-3,0 a +3,0 mEq/l
OBSERVACIONES:	FI02 30%		

IONOGRAMA PLASMATICO

Método: Ion selectivo

Muestra: 18/6/2024

SODIO	134	mEq/l	135 - 148 mEq/l
POTASIO	4,39	mEq/l	3,5-5,2 mEq/l
CLORURO	107	mEq/l	98-105 mEq/l

Dr. VICTOR HUGO RADA
BIOQUIMICO - M.P. 594
ESP. ENDOCRINOLOGIA



Orden de servicio: **00160513**

Fecha: **18/06/2024**

Paciente: **COSTILLA, ROMINA GISELLE - 32167488**

Solicitante: **MARCUCCI, CINTHYA**

RX DE TORAX - F

PROCEDIMIENTO

Las imágenes que se presentan fueron adquiridas y procesadas en forma digital por equipos de radiología computada. -

INFORME:

TET

Silüeta cardiovascular de configuración y diámetros normales.

Hilios y vasculatura normales.

Refuerzo del patrón broncovascular de distribución bilateral y difusa

Senos pleurales libres.

Fractura de la clavícula derecha



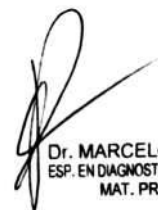

Dr. MARCELO AMARILLO
ESP. EN DIAGNOSTICO POR IMAGENES
MAT. PROF. 5734

Amarillo Marcelo

Diagnostico por Imagenes

MP: 5734



Orden de servicio: **00160580**

Fecha: **18/06/2024**

Paciente: **COSTILLA, ROMINA GISELLE - 32167488**

Solicitante: **FARHAT, MARIA ALEJANDRA**

RX DE TORAX - F

PROCEDIMIENTO

Las imágenes que se presentan fueron adquiridas y procesadas en forma digital por equipos de radiología computada. -

INFORME:

Catéter venoso central – TET -

Silüeta cardiovascular de configuración y diámetros normales.

Hilios y vasculatura normales.

Refuerzo del patrón broncovascular de distribución bilateral y difusa

Senos pleurales libres.



Dr. MARCELO AMARILLO
ESP. EN DIAGNOSTICO POR IMAGENES
MAT. PROF. 5734

Amarillo Marcelo

Diagnostico por Imagenes

MP: 5734



SANATORIO DEL SUR

LAS HERAS 575

Teléfono : Cel.:

Teléfono : Cel.:

Paciente: **COSTILLA, ROMINA - DNI: 32167488**

Nro. Pedido: **010700**



Fecha: 19/6/2024

OS Nro : 160824

Solicitante: GALLO, RICARDO FABIAN

Internado: (Uti 1) HUTi 1 CCama 3

ESTUDIO	RESULTADO	UNIDADES	VALORES DE REFERENCIA
---------	-----------	----------	-----------------------

HEMOGRAMA

Muestra: 19/6/2024

PARAMETROS GENERALES

HEMATIES	3190000	/mm3	4200000 - 5200000
LEUCOCITOS	12700	/mm3	4500 - 9000
HEMOGLOBINA	9,0	g/dl	11,5 - 14
HEMATOCRITO	26	%	37 - 47
NEUTROFILOS EN CAYADO	0	%	0 - 3
NEUTROFILOS SEGMENTADOS	75	%	55 - 68
EOSINOFILOS	4	%	1 - 4
BASOFILOS	0	%	0 - 1
LINFOCITOS	19	%	20 - 40
MONOCITOS	5	%	2 - 8

PLAQUETAS RECUENTO DE

Muestra: 19/6/2024

RECUENTO DE PLAQUETAS	200000	mm3	150000 - 400000
-----------------------	---------------	-----	-----------------

ERITROSEDIMENTACION

Muestra: 19/6/2024

25	mm	2 - 20
-----------	----	--------

ACIDO BASE, ESTADO

Muestra: 19/6/2024

PH SANGUINEO	7,40		7,35-7,45
PRESION DE CO2	32	mmHg	35-45 mmHg
PRESION DE O2	180	mmHg	70-100 mmHg
BICARBONATO	19	mEq/l	22-26 mEq/l
SATURACION DE O2	99	%	95-100 %
EXCESO DE BASE	-4,2		-3,0 a +3,0 mEq/l
OBSERVACIONES:	F102 46%		

Dr. VICTOR HUGO RADA
BIOLIMICO - M.P. 594
ESP. ENDOCRINOLOGIA



SANATORIO DEL SUR

LAS HERAS 575

Teléfono : Cel.:

Teléfono : Cel.:

Paciente: **COSTILLA, ROMINA - DNI: 32167488**

Nro. Pedido: **010700**



Fecha: 19/6/2024

OS Nro : 160824

Solicitante: GALLO, RICARDO FABIAN

Internado: (Uti 1) HUti 1 CCama 3

ESTUDIO	RESULTADO	UNIDADES	VALORES DE REFERENCIA
---------	-----------	----------	-----------------------

CREATINQUINASA - CPK -

Método: Elisa

Muestra: 19/6/2024

CK:	1.097	U/l	Hombres 25-195 U/l Mujeres 24-170 U/l
-----	--------------	-----	--

UREMIA

Método: ENZIMÁTICO - COLORIMÉTRICO

Muestra: 19/6/2024

UREMIA :	10	mg/dl	20-45 mg/dl
----------	-----------	-------	-------------

CREATININA, ORINA O SANGRE

Método: CINETICO COLORIMETRICO

Muestra: 19/6/2024

CREATININA EN SANGRE:	0,54	mg/dl	Mujeres 0,50 - 0,90 Hombres 0,70 - 1,20 Neonatos 0,24 - 1,04 2-12 meses 0,17 - 0,42 1-3 años 0,24 - 0,41 3-5 años 0,31 - 0,47 5-7 años 0,32 - 0,59 7-9 años 0,40 - 0,60 9-15 años 0,38 - 0,87
-----------------------	-------------	-------	---

TRANSAMINASA GLUTAMICO OXALACETICA - GOT

Método: Cinetico -UV

Muestra: 19/6/2024

RESULTADO GOT:	38	U/l	10 - 40
----------------	-----------	-----	---------

TRANSAMINASA GLUTAMICO PIRUVICA - GPT

Método: Cinetico -UV

Muestra: 19/6/2024

RESULTADO GPT:	25	U/l	10 - 40
----------------	-----------	-----	---------

IONOGRAMA PLASMATICO

Método: Ion selectivo

Muestra: 19/6/2024

SODIO	136	mEq/l	135 - 148 mEq/l
POTASIO	3,46	mEq/l	3,5-5,2 mEq/l
CLORURO	109	mEq/l	98-105 mEq/l

Dr. VICTOR HUGO RADA
BIOQUÍMICO - M.P. 594
ESP. ENDOCRINOLOGÍA



SANATORIO DEL SUR

LAS HERAS 575

Teléfono : Cel.:

Teléfono : Cel.:

Paciente: **COSTILLA, ROMINA - DNI: 32167488**

Nro. Pedido: **010700**



Fecha: 19/6/2024

OS Nro : 160824

Solicitante: GALLO, RICARDO FABIAN

Internado: (Uti 1) HUti 1 CCama 3

ESTUDIO	RESULTADO	UNIDADES	VALORES DE REFERENCIA
---------	-----------	----------	-----------------------

LACTICO ACIDO ENZIMATICO

Muestra: 19/6/2024

ACIDO LACTICO:

1,59

mmol/L

Arterial hasta 1,26
mmol/l
Venoso 0,5-2,2
mmol/l

Dr. VICTOR HUGO RADA
BIOQUIMICO - M.P. 594
ESP. ENDOCRINOLOGIA



SANATORIO DEL SUR

LAS HERAS 575

Teléfono : Cel.:

Teléfono : Cel.:

Paciente: **COSTILLA, ROMINA - DNI: 32167488**

Nro. Pedido: **010729**



Fecha: 20/6/2024

OS Nro : 161167

Solicitante: MARCUCCI, CINTHYA

Internado: (Uti 1) HUTi 1 CCama 3

ESTUDIO	RESULTADO	UNIDADES	VALORES DE REFERENCIA
---------	-----------	----------	-----------------------

HEMOGRAMA

Muestra: 20/6/2024

PARAMETROS GENERALES

HEMATIES	2720000	/mm3	4200000 - 5200000
LEUCOCITOS	8600	/mm3	4500 - 9000
HEMOGLOBINA	7,5	g/dl	11,5 - 14
HEMATOCRITO	22	%	37 - 47
NEUTROFILOS EN CAYADO	0	%	0 - 3
NEUTROFILOS SEGMENTADOS	74	%	55 - 68
EOSINOFILOS	3	%	1 - 4
BASOFILOS	0	%	0 - 1
LINFOCITOS	21	%	20 - 40
MONOCITOS	2	%	2 - 8

PLAQUETAS RECUENTO DE

Muestra: 20/6/2024

RECUENTO DE PLAQUETAS	111000	mm3	150000 - 400000
-----------------------	--------	-----	-----------------

ACIDO BASE, ESTADO

Muestra: 20/6/2024

PH SANGUINEO	7,33		7,35-7,45
PRESION DE CO2	37	mmHg	35-45 mmHg
PRESION DE O2	164	mmHg	70-100 mmHg
BICARBONATO	19	mEq/l	22-26 mEq/l
SATURACION DE O2	99	%	95-100 %
EXCESO DE BASE	-5,6		-3,0 a +3,0 mEq/l
OBSERVACIONES:	FI02 40%		

UREMIA

Método: ENZIMÁTICO - COLORIMÉTRICO

Muestra: 20/6/2024

UREMIA :	15	mg/dl	20-45 mg/dl
----------	----	-------	-------------

Dr. VICTOR HUGO RADA
BIOQUÍMICO - M.P. 594
ESP. ENDOCRINOLOGÍA



SANATORIO DEL SUR

LAS HERAS 575

Teléfono : Cel.:

Teléfono : Cel.:

Paciente: **COSTILLA, ROMINA - DNI: 32167488**

Nro. Pedido: **010729**



Fecha: 20/6/2024

OS Nro : 161167

Solicitante: MARCUCCI, CINTHYA

Internado: (Uti 1) HUti 1 CCama 3

ESTUDIO	RESULTADO	UNIDADES	VALORES DE REFERENCIA
---------	-----------	----------	-----------------------

CREATININA, ORINA O SANGRE

Método: CINETICO COLORIMETRICO

Muestra: 20/6/2024

CREATININA EN SANGRE:	0,47	mg/dl	Mujeres 0,50 - 0,90 Hombres 0,70 - 1,20 Neonatos 0,24 - 1,04 2-12 meses 0,17 - 0,42 1-3 años 0,24 - 0,41 3-5 años 0,31 - 0,47 5-7 años 0,32 - 0,59 7-9 años 0,40 - 0,60 9-15 años 0,38 - 0,87
-----------------------	-------------	-------	---

IONOGRAMA PLASMATICO

Método: Ion selectivo

Muestra: 20/6/2024

SODIO	141	mEq/l	135 - 148 mEq/l
POTASIO	3,01	mEq/l	3,5-5,2 mEq/l
CLORURO	111	mEq/l	98-105 mEq/l

LACTICO ACIDO ENZIMATICO

Muestra: 20/6/2024

ACIDO LACTICO:	1,67	mmol/L	Arterial hasta 1,26 mmol/l Venoso 0,5-2,2 mmol/l
----------------	-------------	--------	---

Dr. VICTOR RUBIO RADA
BIOQUIMICO - M.P. 594
ESP. ENDOCRINOLOGIA



SANATORIO DEL SUR

LAS HERAS 575

Teléfono : Cel.:

Teléfono : Cel.:

Paciente: **COSTILLA, ROMINA - DNI: 32167488**

Nro. Pedido: **010730**



Fecha: 20/6/2024

OS Nro : 161168

Solicitante: MARCUCCI, CINTHYA

Internado: (Uti 1) HUti 1 CCama 3

ESTUDIO	RESULTADO	UNIDADES	VALORES DE REFERENCIA
---------	-----------	----------	-----------------------

CREATINQUINASA - CPK -

Método: Elisa

Muestra: 20/6/2024

CK:

290

U/l

Hombres 25-195 U/l

Mujeres 24-170 U/l

Dr. VICTOR HUGO RADA
BIOQUÍMICO - M.P. 594
ESP. ENDOCRINOLOGÍA



ECOCARDIOGRAMA BIDIMENSIONAL Y DOPPLER COLOR

PACIENTE : COSTILLA ROMINA

FECHA: 21/06/2024 COD 180125 X 1

BIDIMENSIONAL Y MODO M (mm)

Diámetro de fin de diástole VI	46	Diám diast VD (apical 4 cámaras)	16
Diámetro de fin de sístole VI	28	Diámetro aortico	26
Fracción de acortamiento (%)	35	Diámetro de aurícula izquierda	34
Fracción de eyección (%)	65	Área de aurícula izquierda (cm2)	14
Espesor septal	11	Masa del VI (gr)	
Espesor pared posterior	11	Volumen sistólico del VI (ml)	

Válvulas mitral con apertura y cierre conservado , .Válvula Aortica apertura y cierre conservados

Área de Aurícula Izquierda conservada . Raíz Aórtica Normal.

Diámetros y espesor del VI conservados.

Movilidad global y segmentaria del VI conservadas.

Función sistólica del VI conservada.

Cavidades Derechas de tamaño normal.

Pericardio sin lesiones evidentes.

DOPPLER

-Válvula Mitral: Onda E: 0.6 Onda A: 1,2 Relacion E/A:<1

-Patrón diastólico: conservado

-Válvula aórtica: Velocidad pico aórtica: 1.2 m/s Grad. Pico: 5 mmhg

-Válvula pulmonar: Velocidad pico pulmonar: 1.2 m/s

-Válvula tricuspide: No hay signos de hipertensión pulmonar.Velocidades de tractos de salida y de sigmoideas dentro de límites fisiológicos.


ALFREDO NEME SCHEIJ
MEDICO CARDIOLOGO
M.N. 107.059 - M.P. T. 4250
M.P. B.A. 447975
Firma

ECO DOPPLER DE VASOS DEL CUELLO.

PACIENTE : COSTILLA ROMINA

FECHA: 21/06/2024 COD 180132 X 1

DERECHA:

Arteria Carótida común, sin presencia de placas en su interior .
velocidades y características del doppler conservadas .Espesor Intima
Media aumentado 11mm .

Arteria carótida interna: espesor media/ intima aumentado.11 mm , sin
presencia de placas en su interior

Flujo y velocidades conservadas

Vertebral permeable con flujo anterògrado.

Grosor MI.: 10 mm

Vel. Pico CI.: 0.75

IZQUIERDA :

Arteria Carótida común, Espesor Intima Media aumentado 11 mm , sin
presencia de placas en su interior . velocidades y características del doppler
conservadas.

Arteria carótida interna: espesor media/ intima aumentado.10 MM . Sin
presencia de placas en su interior

Flujos y velocidades conservadas

Vertebral permeable con flujo anterogrado

Grosor MI.: 11 mm



ALFREDO NEME SCHEIJ
MEDICO CARDIOLOGO
M.N. 107.059 - M.P. T. 4260
M.P. B.A. 447976
Firma



LABORATORIO RADA

ANÁLISIS CLÍNICOS Y ESPECIALIZADOS

Bqco. Víctor Hugo Rada
ESP. ENDOCRINOLOGÍA

PACIENTE: COSTILLA ROMINA

HUCI C7

FECHA: 22/06/2024

INDICACION DR: MARCUCCI CINTHYA

LIQUIDOS DE PUNCION

MUESTRA: Líquido Cefalorraquídeo

EXAMEN FÍSICO

COLOR: ROJIZO

ASPECTO: TURBIO

COÁGULO: NO PRESENTA

SANGRE: CONTIENE

EXAMEN QUÍMICO

GLUCOSA: 50 mg/dl

LDH: 118 U/l

PROTEINAS: 190 mg/dl

ÁCIDO LÁCTICO 4,31 mmol/L

EXAMEN CITOLÓGICO

RECuento CELULAR: 110 cel/mm³

RECuento DIFERENCIAL: 70% POLIMORFONUCLEARES

30% MONONUCLEARES


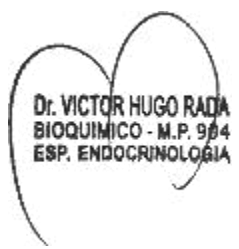

Dr. VICTOR HUGO RADA
BIOQUÍMICO - M.P. 904
ESP. ENDOCRINOLOGÍA



SANATORIO DEL SUR

LAS HERAS 575

Teléfono : Cel.:

Teléfono : Cel.:

Paciente: **COSTILLA, ROMINA - DNI: 32167488**

Nro. Pedido: **010787**



Fecha: 22/6/2024

OS Nro : 161684

Solicitante: GALLO, RICARDO FABIAN

Internado: (Huci) HHuci C07

ESTUDIO	RESULTADO	UNIDADES	VALORES DE REFERENCIA
---------	-----------	----------	-----------------------

HEMOGRAMA

Muestra: 22/6/2024

PARAMETROS GENERALES

HEMATIES	2900000	/mm3	4200000 - 5200000
LEUCOCITOS	9400	/mm3	4500 - 9000
HEMOGLOBINA	8,4	g/dl	11,5 - 14
HEMATOCRITO	23	%	37 - 47
NEUTROFILOS EN CAYADO	0	%	0 - 3
NEUTROFILOS SEGMENTADOS	80	%	55 - 68
EOSINOFILOS	3	%	1 - 4
BASOFILOS	0	%	0 - 1
LINFOCITOS	13	%	20 - 40
MONOCITOS	4	%	2 - 8

PLAQUETAS RECUENTO DE

Muestra: 22/6/2024

RECUENTO DE PLAQUETAS	152000	mm3	150000 - 400000
-----------------------	--------	-----	-----------------

ACIDO BASE, ESTADO

Muestra: 22/6/2024

PH SANGUINEO	7,44		7,35-7,45
PRESION DE CO2	32	mmHg	35-45 mmHg
PRESION DE O2	92	mmHg	70-100 mmHg
BICARBONATO	21	mEq/l	22-26 mEq/l
SATURACION DE O2	97	%	95-100 %
EXCESO DE BASE	-1,8		-3,0 a +3,0 mEq/l
OBSERVACIONES:	FI02%25		

UREMIA

Método: ENZIMÁTICO - COLORIMÉTRICO

Muestra: 22/6/2024

UREMIA :	12	mg/dl	20-45 mg/dl
----------	----	-------	-------------

Dr. VICTOR HUGO RADA
BIQUINACO - M.P. 594
ESP. ENDOCRINOLOGIA



SANATORIO DEL SUR

LAS HERAS 575

Teléfono : Cel.:

Teléfono : Cel.:

Paciente: **COSTILLA, ROMINA - DNI: 32167488**

Nro. Pedido: **010787**



Fecha: 22/6/2024

OS Nro : 161684

Solicitante: GALLO, RICARDO FABIAN

Internado: (Huci) HHuci C07

ESTUDIO	RESULTADO	UNIDADES	VALORES DE REFERENCIA
---------	-----------	----------	-----------------------

CREATININA, ORINA O SANGRE

Método: CINETICO COLORIMETRICO

Muestra: 22/6/2024

CREATININA EN SANGRE:	0,41	mg/dl	Mujeres 0,50 - 0,90 Hombres 0,70 - 1,20 Neonatos 0,24 - 1,04 2-12 meses 0,17 - 0,42 1-3 años 0,24 - 0,41 3-5 años 0,31 - 0,47 5-7 años 0,32 - 0,59 7-9 años 0,40 - 0,60 9-15 años 0,38 - 0,87
-----------------------	-------------	-------	---

IONOGRAMA PLASMATICO

Método: Ion selectivo

Muestra: 22/6/2024

SODIO	118	mEq/l	135 - 148 mEq/l
POTASIO	3,18	mEq/l	3,5-5,2 mEq/l
CLORURO	95	mEq/l	98-105 mEq/l

LACTICO ACIDO ENZIMATICO

Muestra: 22/6/2024

ACIDO LACTICO:	1,27	mmol/L	Arterial hasta 1,26 mmol/l Venoso 0,5-2,2 mmol/l
----------------	-------------	--------	---

Dr. VICTOR HUGO RADA
BIOQUIMICO - M.P. 594
ESP. ENDOCRINOLOGIA



SANATORIO DEL SUR

LAS HERAS 575

Teléfono : Cel.:

Teléfono : Cel.:

Paciente: **COSTILLA, ROMINA - DNI: 32167488**

Nro. Pedido: **010808**



Fecha: 22/6/2024

OS Nro : 161795

Solicitante: VARGAS , EVE LOURDES

Internado: (Huci) HHuci C07

ESTUDIO	RESULTADO	UNIDADES	VALORES DE REFERENCIA
---------	-----------	----------	-----------------------

IONOGRAMA PLASMATICO

Método: Ion selectivo

Muestra: 22/6/2024

SODIO	124	mEq/l	135 - 148 mEq/l
POTASIO	2,93	mEq/l	3,5-5,2 mEq/l
CLORURO	96	mEq/l	98-105 mEq/l

Dr. VICTOR HUGO RADA
BIOQUIMICO - M.P. 594
ESP. ENDOCRINOLOGIA



SANATORIO DEL SUR

LAS HERAS 575

Teléfono : Cel.:

Teléfono : Cel.:

Paciente: **COSTILLA, ROMINA - DNI: 32167488**

Nro. Pedido: **010811**



Fecha: 23/6/2024

OS Nro : 161872

Solicitante: BELTRAMINO, LUCAS

Internado: (Huci) HHuci C07

ESTUDIO	RESULTADO	UNIDADES	VALORES DE REFERENCIA
---------	-----------	----------	-----------------------

HEMOGRAMA

Muestra: 23/6/2024

PARAMETROS GENERALES

HEMATIES	3030000	/mm3	4200000 - 5200000
LEUCOCITOS	8700	/mm3	4500 - 9000
HEMOGLOBINA	8,5	g/dl	11,5 - 14
HEMATOCRITO	24	%	37 - 47
NEUTROFILOS EN CAYADO	0	%	0 - 3
NEUTROFILOS SEGMENTADOS	82	%	55 - 68
EOSINOFILOS	7	%	1 - 4
BASOFILOS	0	%	0 - 1
LINFOCITOS	9	%	20 - 40
MONOCITOS	2	%	2 - 8
RECuento DE PLAQUETAS	172000	mm3	150000 - 400000

ACIDO BASE, ESTADO

Muestra: 23/6/2024

PH SANGUINEO	7,48		7,35-7,45
PRESION DE CO2	29	mmHg	35-45 mmHg
PRESION DE O2	130	mmHg	70-100 mmHg
BICARBONATO	21	mEq/l	22-26 mEq/l
SATURACION DE O2	99	%	95-100 %
EXCESO DE BASE	-1,1		-3,0 a +3,0 mEq/l
OBSERVACIONES:	FI02 30%		

GLUCEMIA

Muestra: 23/6/2024

RESULTADO:	123	mg/dl	Niños	60 - 100
			Adultos	70 - 110
			Embarazo	60 - 105

UREMIA

Método: ENZIMÁTICO - COLORIMÉTRICO

Muestra: 23/6/2024

UREMIA :	18	mg/dl	20-45 mg/dl
----------	----	-------	-------------

Dr. VICTOR HUGO RADA
BIOQUÍMICO - M.P. 594
ESP. ENDOCRINOLOGÍA



SANATORIO DEL SUR

LAS HERAS 575

Teléfono : Cel.:

Teléfono : Cel.:

Paciente: **COSTILLA, ROMINA - DNI: 32167488**

Nro. Pedido: **010811**



Fecha: 23/6/2024

OS Nro : 161872

Solicitante: BELTRAMINO, LUCAS

Internado: (Huci) HHuci C07

ESTUDIO	RESULTADO	UNIDADES	VALORES DE REFERENCIA
---------	-----------	----------	-----------------------

CREATININA, ORINA O SANGRE

Método: CINETICO COLORIMETRICO

Muestra: 23/6/2024

CREATININA EN SANGRE:	0,29	mg/dl	Mujeres 0,50 - 0,90 Hombres 0,70 - 1,20 Neonatos 0,24 - 1,04 2-12 meses 0,17 - 0,42 1-3 años 0,24 - 0,41 3-5 años 0,31 - 0,47 5-7 años 0,32 - 0,59 7-9 años 0,40 - 0,60 9-15 años 0,38 - 0,87
-----------------------	-------------	-------	---

IONOGRAMA PLASMATICO

Método: Ion selectivo

Muestra: 23/6/2024

SODIO	120	mEq/l	135 - 148 mEq/l
POTASIO	2,91	mEq/l	3,5-5,2 mEq/l
CLORURO	90	mEq/l	98-105 mEq/l

LACTICO ACIDO ENZIMATICO

Muestra: 23/6/2024

ACIDO LACTICO:	0,94	mmol/L	Arterial hasta 1,26 mmol/l Venoso 0,5-2,2 mmol/l
----------------	-------------	--------	---

Dr. VICTOR RUBIO RADA
BIOQUIMICO - M.P. 594
ESP. ENDOCRINOLOGIA



Orden de servicio: **00161226**

Fecha: **20/06/2024**

Paciente: **COSTILLA, ROMINA GISELLE - 32167488**

Solicitante: **FARHAT, MARIA ALEJANDRA**

RX DE TORAX - F

PROCEDIMIENTO

Las imágenes que se presentan fueron adquiridas y procesadas en forma digital por equipos de radiología computada. -

INFORME:

TET - Cateter venoso central

Diametro transverso cardiaco de limites maximos habituales

Refuerzo del patron broncovascular de distribucion bilateral

Senos pleurales libres.



Dr. MARCELO AMARILLO
ESP. EN DIAGNOSTICO POR IMAGENES
MAT. PROF. 5734

Amarillo Marcelo

Diagnostico por Imagenes

MP: 5734



Orden de servicio: **00161336**

Fecha: **20/06/2024**

Paciente: **COSTILLA, ROMINA GISELLE - 32167488**

Solicitante: **GALLO, RICARDO FABIAN**

RX DE TORAX - F

PROCEDIMIENTO

Las imágenes que se presentan fueron adquiridas y procesadas en forma digital por equipos de radiología computada. -

INFORME:

TET - Catéter venoso central

Diámetro transversal cardíaco de límites máximos habituales

Refuerzo del patrón broncovascular de distribución bilateral

Senos pleurales libres.



Dr. MARCELO AMARILLO
ESP. EN DIAGNOSTICO POR IMAGENES
MAT. PROF. 5734

Amarillo Marcelo

Diagnostico por Imagenes

MP: 5734



Orden de servicio: **00161746**

Fecha: **22/06/2024**

Paciente: **COSTILLA, ROMINA GISELLE - 32167488**

Solicitante: **VARGAS , EVE LOURDES**

RX DE RODILLA DERECHA - FYP

PROCEDIMIENTO

Las imágenes que se presentan fueron adquiridas y procesadas en forma digital por equipos de radiología computada. -

INFORME

Componentes oseos con densidad conservada.

No se observan signos de lesión ósea evidentes en las proyecciones radiográficas obtenidas al momento del examen.

Articulaciones congruentes con espacios articulares de amplitud conservada.



Dr. MARCELO AMARILLO
ESP. EN DIAGNOSTICO POR IMAGENES
MAT. PROF. 5734

Amarillo Marcelo

Diagnostico por Imagenes

MP: 5734



SANATORIO DEL SUR

LAS HERAS 575

Teléfono : Cel.:

Teléfono : Cel.:

Paciente: **COSTILLA, ROMINA - DNI: 32167488**

Nro. Pedido: **010840**



Fecha: 24/6/2024

OS Nro : 162104

Solicitante: TAPIA , VALERIA

Internado: (Huci) HHuci C07

ESTUDIO	RESULTADO	UNIDADES	VALORES DE REFERENCIA
---------	-----------	----------	-----------------------

HEMOGRAMA

Muestra: 24/6/2024

PARAMETROS GENERALES

HEMATIES	3060000	/mm3	4200000 - 5200000
LEUCOCITOS	6900	/mm3	4500 - 9000
HEMOGLOBINA	8,7	g/dl	11,5 - 14
HEMATOCRITO	25	%	37 - 47
NEUTROFILOS EN CAYADO	0	%	0 - 3
NEUTROFILOS SEGMENTADOS	78	%	55 - 68
EOSINOFILOS	8	%	1 - 4
BASOFILOS	0	%	0 - 1
LINFOCITOS	11	%	20 - 40
MONOCITOS	3	%	2 - 8

PLAQUETAS RECUENTO DE

Muestra: 24/6/2024

RECUENTO DE PLAQUETAS	223000	mm3	150000 - 400000
-----------------------	---------------	-----	-----------------

ACIDO BASE, ESTADO

Muestra: 24/6/2024

PH SANGUINEO	7,45		7,35-7,45
PRESION DE CO2	32	mmHg	35-45 mmHg
PRESION DE O2	129	mmHg	70-100 mmHg
BICARBONATO	22	mEq/l	22-26 mEq/l
SATURACION DE O2	99	%	95-100 %
EXCESO DE BASE	-0,6		-3,0 a +3,0 mEq/l
OBSERVACIONES:	FI02 30%		

CREATINQUINASA - CPK -

Método: Elisa

Muestra: 24/6/2024

CK:	1023	U/l	Hombres 25-195 U/l Mujeres 24-170 U/l
-----	-------------	-----	--

Dr. VICTOR HUGO RADA
BIOQUIMICO - M.P. 594
ESP. ENDOCRINOLOGIA



SANATORIO DEL SUR

LAS HERAS 575

Teléfono : Cel.:

Teléfono : Cel.:

Paciente: **COSTILLA, ROMINA - DNI: 32167488**

Nro. Pedido: **010840**



Fecha: 24/6/2024

OS Nro : 162104

Solicitante: TAPIA , VALERIA

Internado: (Huci) HHuci C07

ESTUDIO	RESULTADO	UNIDADES	VALORES DE REFERENCIA
---------	-----------	----------	-----------------------

UREMIA

Método: ENZIMÁTICO - COLORIMÉTRICO

Muestra: 24/6/2024

UREMIA :	14	mg/dl	20-45 mg/dl
----------	-----------	-------	-------------

CREATININA, ORINA O SANGRE

Método: CINETICO COLORIMETRICO

Muestra: 24/6/2024

CREATININA EN SANGRE:	0,38	mg/dl	Mujeres 0,50 - 0,90 Hombres 0,70 - 1,20 Neonatos 0,24 - 1,04 2-12 meses 0,17 - 0,42 1-3 años 0,24 - 0,41 3-5 años 0,31 - 0,47 5-7 años 0,32 - 0,59 7-9 años 0,40 - 0,60 9-15 años 0,38 - 0,87
-----------------------	-------------	-------	---

IONOGRAMA PLASMATICO

Método: Ion selectivo

Muestra: 24/6/2024

SODIO	135	mEq/l	135 - 148 mEq/l
POTASIO	3,10	mEq/l	3,5-5,2 mEq/l
CLORURO	109	mEq/l	98-105 mEq/l

LACTICO ACIDO ENZIMATICO

Muestra: 24/6/2024

ACIDO LACTICO:	1,43	mmol/L	Arterial hasta 1,26 mmol/l Venoso 0,5-2,2 mmol/l
----------------	-------------	--------	---

Dr. VICTOR RUBIO RADA
BIQUINACO - M.P. 914
ESP. ENDOCRINOLOGIA



Orden de servicio: **00161745**

Fecha: **22/06/2024**

Paciente: **COSTILLA, ROMINA GISELLE - 32167488**

Solicitante: **VARGAS , EVE LOURDES**

TOMOGRAFÍA DE CEREBRO

Se efectúa Tomografía Computada Multicorte de cerebro con Scanner GE bright speed de 16 detectores.

Cambios morfológicos en relación a craniectomía fronto-temporo-parietal izquierda que asocia incremento del espesor y densidad de los tejidos epicraneanos.

Areas parenquimatosas hipodensas fronto-temporales izquierdas en relación a edema de aspecto vasogénico con restos hemáticos a correlacionar con antecedente traumático.

Hematoma subdural laminar interhemisférico posterior con extensión a la vertiente izquierda de la tienda del cerebelo.

Sistema ventricular de morfología y disposición conservada.

Ocupación de oídos medios a predominio izquierdo.

Ocupación parcial de senos paranasales y fosas nasales

Aparente fractura lineal de corta extensión parietal derecha, que alcanza la sutura lambdoidea.

TOMOGRAFÍA DE TÓRAX

Se efectúa Tomografía Computada Multicorte de torax con Scanner GE Bright Speed de 16 detectores.

Consolidación del espacio aéreo distal con broncograma aéreo en segmentos basales de ambos lóbulos inferiores.

Derrame pleural moderado bilateral.

Tubo endotraqueal.

No se observan adenomegalias en axilas, hilios pulmonares ni mediastino.

Grandes vasos de calibre conservado. Catéter de acceso venoso central.

Ausencia de derrame pericárdico.

En la valoración de la ventana ósea, se observa fractura de la diáfisis clavicular derecha, parcialmente visible, y fractura de los arcos costales anteriores 3° y 4° derechos.

TOMOGRAFÍA DE ABDOMEN Y PELVIS



Orden de servicio: **00161745**

Fecha: **22/06/2024**

Se efectúa Tomografía Computada Multicorte de abdomen y pelvis con Scanner GE Bright Speed de 16 detectores.

Sonda nasogástrica.

Hígado de forma tamaño y densidad normal, no observando lesiones focales.

Vía biliar no dilatada.

Bazo y páncreas no muestran alteraciones.

Glándulas suprarrenales de aspecto conservado.

Ambos riñones de forma, tamaño y ubicación habitual.

No se observan adenomegalias mesentéricas, retroperitoneales ni inguinales.

No se evidencian alteraciones en el calibre de los grandes vasos.

Asas intestinales sin signos de oclusión.

Moderada cantidad de líquido libre en cavidad pelviana y subhepático.

Vejiga distendida con balón de sonda intraluminal.

Pequeña hernia umbilical de contenido graso.

Atte.;

Dra Abraham Bernardo Maria Silvina

Diagnostico por Imagenes

MP: 9747



SANATORIO DEL SUR

LAS HERAS 575

Teléfono : Cel.:

Teléfono : Cel.:

Paciente: **COSTILLA, ROMINA - DNI: 32167488**

Nro. Pedido: **010870**



Fecha: 25/6/2024

OS Nro : 162504

Solicitante: GALLO, RICARDO FABIAN

Internado: (Huci) HHuci C07

ESTUDIO	RESULTADO	UNIDADES	VALORES DE REFERENCIA
---------	-----------	----------	-----------------------

HEMOGRAMA

Muestra: 25/6/2024

PARAMETROS GENERALES

HEMATIES	3100000	/mm3	4200000 - 5200000
LEUCOCITOS	12100	/mm3	4500 - 9000
HEMOGLOBINA	8,9	g/dl	11,5 - 14
HEMATOCRITO	25	%	37 - 47
NEUTROFILOS EN CAYADO	0	%	0 - 3
NEUTROFILOS SEGMENTADOS	79	%	55 - 68
EOSINOFILOS	3	%	1 - 4
BASOFILOS	0	%	0 - 1
LINFOCITOS	15	%	20 - 40
MONOCITOS	3	%	2 - 8

PLAQUETAS RECuento DE

Muestra: 25/6/2024

RECuento DE PLAQUETAS	297000	mm3	150000 - 400000
-----------------------	--------	-----	-----------------

ACIDO BASE, ESTADO

Muestra: 25/6/2024

PH SANGUINEO	7,55		7,35-7,45
PRESION DE CO2	27	mmHg	35-45 mmHg
PRESION DE O2	111	mmHg	70-100 mmHg
BICARBONATO	23	mEq/l	22-26 mEq/l
SATURACION DE O2	98	%	95-100 %
EXCESO DE BASE	2,0		-3,0 a +3,0 mEq/l
OBSERVACIONES:	FI02 30%		

CREATINQUINASA - CPK -

Método: Elisa

Muestra: 25/6/2024

CK:	1028	U/l	Hombres 25-195 U/l Mujeres 24-170 U/l
-----	------	-----	--

Dr. VICTOR HUGO RADA
BIOQUIMICO - M.P. 594
ESP. ENDOCRINOLOGIA



SANATORIO DEL SUR

LAS HERAS 575

Teléfono : Cel.:

Teléfono : Cel.:

Paciente: **COSTILLA, ROMINA - DNI: 32167488**

Nro. Pedido: **010870**



Fecha: 25/6/2024

OS Nro : 162504

Solicitante: GALLO, RICARDO FABIAN

Internado: (Huci) HHuci C07

ESTUDIO	RESULTADO	UNIDADES	VALORES DE REFERENCIA
---------	-----------	----------	-----------------------

UREMIA

Método: ENZIMÁTICO - COLORIMÉTRICO

Muestra: 25/6/2024

UREMIA :	18	mg/dl	20-45 mg/dl
----------	-----------	-------	-------------

CREATININA, ORINA O SANGRE

Método: CINETICO COLORIMETRICO

Muestra: 25/6/2024

CREATININA EN SANGRE:	0,39	mg/dl	Mujeres 0,50 - 0,90 Hombres 0,70 - 1,20 Neonatos 0,24 - 1,04 2-12 meses 0,17 - 0,42 1-3 años 0,24 - 0,41 3-5 años 0,31 - 0,47 5-7 años 0,32 - 0,59 7-9 años 0,40 - 0,60 9-15 años 0,38 - 0,87
-----------------------	-------------	-------	---

IONOGRAMA PLASMATICO

Método: Ion selectivo

Muestra: 25/6/2024

SODIO	142	mEq/l	135 - 148 mEq/l
POTASIO	2,66	mEq/l	3,5-5,2 mEq/l
CLORURO	105	mEq/l	98-105 mEq/l

LACTICO ACIDO ENZIMATICO

Muestra: 25/6/2024

ACIDO LACTICO:	1,09	mmol/L	Arterial hasta 1,26 mmol/l Venoso 0,5-2,2 mmol/l
----------------	-------------	--------	---

Dr. VICTOR RUBIO RADA
BIQUINACO - M.P. 914
ESP. ENDOCRINOLOGIA



LABORATORIO RADA

ANÁLISIS CLÍNICOS Y ESPECIALIZADOS

Bqco. Víctor Hugo Rada
ESP. ENDOCRINOLOGÍA

PACIENTE: COSTILLA, ROMINA

HUCI /UNCV/UTIM/CAMA: 7

FECHA: 24/06/2024

INDICACIÓN DR. /A: Marcucci, Cinthya

IONOGRAMA URINARIO

RESULTADO			V. R
SODIO (Na⁺):	168	mEq/ l	40 A 180 mEq/ l
POTASIO (K⁺):	22,2	mEq/ l	25 – 100 mEq/ l
CLORO (Cl):	204,7	mEq/ l	46 A 168 mEq/ l
UREA URINARIA	465		mg/dL
CREATININA URINARIA	27,6		mg/dL
DENSIDAD: 1.020			


Dr. VICTOR HUGO RADA
BIOQUÍMICO - M.P. 984
ESP. ENDOCRINOLOGÍA



LABORATORIO CUDMANI

Bioq. NORMA CUDMANI - Esp. Bacteriología

Paciente: Castillo Romina

Fecha/Protocolo N°: 24/06/2024 - 9036

Médico/a: -

Servicio: Lab Rada HAB. - Cama/Habitación: hucic7

MUESTRA RESPIRATORIA

Muestra

MiniBAL

Coloración de Gram

Se observan cocos Gram positivos

Método: Colración de Gram

Coloración de Giemsa

Más de 10% leucocitos PMN y menos de 1% células epiteliales escamosas

Cultivo bacteriológico

Se aísla escaso desarrollo de Microbiota habitual de vías respiratorias superiores.


Dra. NORMA CUDMANI
BIOQ. ESP. BACTERIOLOGIA
MAT. 653
CUIT. 27-13848541-8



LABORATORIO CUDMANI

Bioq. NORMA CUDMANI - Esp. Bacteriología

Paciente: Castillo Romina

Fecha/Protocolo N°: 22/06/2024 - 9008

Médico/a: -

Servicio: lab Rada UTI - Cama/Habitación: -

HEMOCULTIVO

Nº de muestras

2

Coloración de Gram

No se observan bacterias.

Cultivo

No se aíslan bacterias luego de 48 hs de incubación



Dra. NORMA CUDMANI
BIOQ. ESP. BACTERIOLOGÍA
MAT. 653
CUIT. 27-13848541-8



LABORATORIO CUDMANI

Bioq. NORMA CUDMANI - Esp. Bacteriología

Paciente: Costillo Romina

Fecha/Protocolo N°: 22/06/2024 - 9009

Médico/a: -

Servicio: lab Rada UTI - Cama/Habitación: -

LÍQUIDO DE PUNCIÓN - CULTIVO

Muestra

L.C.R.

Coloración de Gram

No se observan bacterias.

Coloración de Giemsa

No se observan leucocitos .

Cultivo Bacteriológico

No se aíslan bacterias luego de 72 hs de incubación en medio de enriquecimiento



Dra. NORMA CUDMANI
BIOQ. ESP. BACTERIOLOGIA
MAT. 653
CUIT. 27-13848541-8



SANATORIO DEL SUR

LAS HERAS 575

Teléfono : Cel.:

Teléfono : Cel.:

Paciente: **COSTILLA, ROMINA - DNI: 32167488**

Nro. Pedido: **010927**



Fecha: 27/6/2024

OS Nro : 163230

Solicitante: **BARREIRO , LIZIA ASTRID G.**

Internado: (Huci) HHuci C07

Gasometria arterial

ESTUDIO	RESULTADO	UNIDADES	VALORES DE REFERENCIA
---------	-----------	----------	-----------------------

HEMOGRAMA

Muestra: 27/6/2024

PARAMETROS GENERALES

HEMATIES	3350000	/mm3	4200000 - 5200000
LEUCOCITOS	14500	/mm3	4500 - 9000
HEMOGLOBINA	9,6	g/dl	11,5 - 14
HEMATOCRITO	28	%	37 - 47
NEUTROFILOS EN CAYADO	0	%	0 - 3
NEUTROFILOS SEGMENTADOS	71	%	55 - 68
EOSINOFILOS	3	%	1 - 4
BASOFILOS	0	%	0 - 1
LINFOCITOS	24	%	20 - 40
MONOCITOS	2	%	2 - 8

PLAQUETAS RECUENTO DE

Muestra: 27/6/2024

RECUENTO DE PLAQUETAS	384000	mm3	150000 - 400000
-----------------------	---------------	-----	-----------------

ACIDO BASE, ESTADO

Muestra: 27/6/2024

PH SANGUINEO	7,46		7,35-7,45
PRESION DE CO2	29	mmHg	35-45 mmHg
PRESION DE O2	87	mmHg	70-100 mmHg
BICARBONATO	21	mEq/l	22-26 mEq/l
SATURACION DE O2	97	%	95-100 %
EXCESO DE BASE	-1,8		-3,0 a +3,0 mEq/l
OBSERVACIONES:	FI02 25%		

CREATINQUINASA - CPK -

Método: Elisa

Muestra: 27/6/2024

CK:	194	U/l	Hombres 25-195 U/l Mujeres 24-170 U/l
-----	------------	-----	--

Dr. VICTOR HUGO RADA
BIOQUIMICO - M.P. 594
ESP. ENDOCRINOLOGIA



SANATORIO DEL SUR

LAS HERAS 575

Teléfono : Cel.:

Teléfono : Cel.:

Paciente: **COSTILLA, ROMINA - DNI: 32167488**

Nro. Pedido: **010927**



Fecha: 27/6/2024

OS Nro : 163230

Solicitante: **BARREIRO , LIZIA ASTRID G.**

Internado: (Huci) HHuci C07

Gasometria arterial

ESTUDIO	RESULTADO	UNIDADES	VALORES DE REFERENCIA
---------	-----------	----------	-----------------------

GLUCEMIA

Muestra: 27/6/2024

RESULTADO:	89	mg/dl	Niños 60 - 100 Adultos 70 - 110 Embarazo 60 - 105
------------	-----------	-------	---

UREMIA

Método: ENZIMÁTICO - COLORIMÉTRICO

Muestra: 27/6/2024

UREMIA :	28	mg/dl	20-45 mg/dl
----------	-----------	-------	-------------

BILIRRUBINEMIA TOTAL, DIRECTA E INDIRECTA

Método: COLORIMETRICO

Muestra: 27/6/2024

BILIRRUBINA DIRECTA	0,14	mg/dl	Hasta 0,30 mg/dl
BILIRRUBINA INDIRECTA	0,52	mg/dl	0 - 0,9
BILIRRUBINA TOTAL	0,66	mg/dl	0 - 1,2

CREATININA, ORINA O SANGRE

Método: CINETICO COLORIMETRICO

Muestra: 27/6/2024

CREATININA EN SANGRE:	0,31	mg/dl	Mujeres 0,50 - 0,90 Hombres 0,70 - 1,20 Neonatos 0,24 - 1,04 2-12 meses 0,17 - 0,42 1-3 años 0,24 - 0,41 3-5 años 0,31 - 0,47 5-7 años 0,32 - 0,59 7-9 años 0,40 - 0,60 9-15 años 0,38 - 0,87
-----------------------	-------------	-------	---

GLUTAMIL TRANSPEPTIDASA - GAMMA GT

Método: Cinetico -UV

Muestra: 27/6/2024

RESULTADO:	317	U/l	Hombres 8-61 U/l Mujeres 5-36 U/l
------------	------------	-----	--------------------------------------

Dr. VICTOR HUGO RADA
BIOQUÍMICO - M.P. 594
ESP. ENDOCRINOLOGÍA



SANATORIO DEL SUR

LAS HERAS 575

Teléfono : Cel.:

Teléfono : Cel.:

Paciente: **COSTILLA, ROMINA - DNI: 32167488**

Nro. Pedido: **010927**



Fecha: 27/6/2024

OS Nro : 163230

Solicitante: **BARREIRO , LIZIA ASTRID G.**

Internado: (Huci) HHuci C07

Gasometria arterial

ESTUDIO	RESULTADO	UNIDADES	VALORES DE REFERENCIA
---------	-----------	----------	-----------------------

LACTICO DEHIDROGENASA LDH

Método: *ENZIMÁTICO - COLORIMÉTRICO*

Muestra: 27/6/2024

LACTICO DESHIDROGENASA:	309	U/l	Hombre 135-225 U/l Mujer 135-214 U/l
-------------------------	------------	-----	---

TRANSAMINASA GLUTAMICO OXALACETICA - GOT

Método: *Cinetico -UV*

Muestra: 27/6/2024

RESULTADO GOT:	40	U/l	10 - 40
----------------	-----------	-----	---------

TRANSAMINASA GLUTAMICO PIRUVICA - GPT

Método: *Cinetico -UV*

Muestra: 27/6/2024

RESULTADO GPT:	75	U/l	10 - 40
----------------	-----------	-----	---------

IONOGRAMA PLASMATICO

Método: *Ion selectivo*

Muestra: 27/6/2024

SODIO	135	mEq/l	135 - 148 mEq/l
POTASIO	3,33	mEq/l	3,5-5,2 mEq/l
CLORURO	97	mEq/l	98-105 mEq/l

LACTICO ACIDO ENZIMATICO

Muestra: 27/6/2024

ACIDO LACTICO:	1,76	mmol/L	Arterial hasta 1,26 mmol/l Venoso 0,5-2,2 mmol/l
----------------	-------------	--------	---

PROTROMBINA TIEMPO DE

Muestra: 27/6/2024

TIEMPO DE PROTROMBINA:	14,6	seg	12 -14 seg
PROTROMBINA % DE ACTIVIDAD:	80	%	100 - 70 %

Dr. VICTOR HUGO RADA
BIOQUIMICO - M.P. 594
ESP. ENDOCRINOLOGIA



SANATORIO DEL SUR

LAS HERAS 575

Teléfono : Cel.:

Teléfono : Cel.:

Paciente: **COSTILLA, ROMINA - DNI: 32167488**

Nro. Pedido: **010927**



Fecha: 27/6/2024

OS Nro : 163230

Solicitante: BARREIRO , LIZIA ASTRID G.

Internado: (Huci) HHuci C07

Gasometria arterial

ESTUDIO	RESULTADO	UNIDADES	VALORES DE REFERENCIA
---------	-----------	----------	-----------------------

KPTT TIEMPO DE TROMBOPLASTINA

Método: COAGULOMÉTRICO

Muestra: 27/6/2024

KPTT: **31** seg. 30 - 45

Dr. VICTOR RUSO RADA
BIOQUÍMICO - M.P. 594
ESP. ENDOCRINOLOGÍA



SANATORIO DEL SUR

LAS HERAS 575

Teléfono : Cel.:

Teléfono : Cel.:

Paciente: **COSTILLA, ROMINA - DNI: 32167488**

Nro. Pedido: **010953**



Fecha: 27/6/2024

OS Nro : 163503

Solicitante: WERNER, RICARDO

Internado: (Huci) HHuci C07

ESTUDIO	RESULTADO	UNIDADES	VALORES DE REFERENCIA
---------	-----------	----------	-----------------------

ACIDO BASE, ESTADO

Muestra: 27/6/2024

PH SANGUINEO	7,52		7,35-7,45
PRESION DE CO2	30	mmHg	35-45 mmHg
PRESION DE O2	96	mmHg	70-100 mmHg
BICARBONATO	24	mEq/l	22-26 mEq/l
SATURACION DE O2	98	%	95-100 %
EXCESO DE BASE	2,0		-3,0 a +3,0 mEq/l
OBSERVACIONES:	FI02 26%		

Dr. VICTOR HUGO RADA
BIOLIMCO - M.P. 594
ESP. ENDOCRINOLOGIA



Orden de servicio: **00163264**

Fecha: **27/06/2024**

Paciente: **COSTILLA, ROMINA GISELLE - 32167488**

Solicitante: **BARREIRO , LIZIA ASTRID G.**

RX DE TORAX - F

PROCEDIMIENTO

Las imágenes que se presentan fueron adquiridas y procesadas en forma digital por equipos de radiología computada. -

INFORME:

TET - Cateter venoso central

Silüeta cardiovascular de configuración y diámetros normales.

Hilios y vasculatura normales.

Parénquima pulmonar no muestra signos de lesión alveolointersticial evolutiva al momento del examen.

Senos pleurales libres.

Fractura de la clavícula derecha



Dr. MARCELO AMARILLO
ESP. EN DIAGNOSTICO POR IMAGENES
MAT. PROF. 5734

Amarillo Marcelo

Diagnostico por Imagenes

MP: 5734



SANATORIO DEL SUR

LAS HERAS 575

Teléfono : Cel.:

Teléfono : Cel.:

Paciente: **COSTILLA, ROMINA - DNI: 32167488**

Nro. Pedido: **010956**



Fecha: 28/6/2024

OS Nro : 163607

Solicitante: NAVARRO, MELINA

Internado: (Huci) HHuci C07

ESTUDIO	RESULTADO	UNIDADES	VALORES DE REFERENCIA
---------	-----------	----------	-----------------------

HEMOGRAMA

Muestra: 28/6/2024

PARAMETROS GENERALES

HEMATIES	3800000	/mm3	4200000 - 5200000
LEUCOCITOS	16600	/mm3	4500 - 9000
HEMOGLOBINA	10,9	g/dl	11,5 - 14
HEMATOCRITO	31	%	37 - 47
NEUTROFILOS EN CAYADO	1	%	0 - 3
NEUTROFILOS SEGMENTADOS	74	%	55 - 68
EOSINOFILOS	2	%	1 - 4
BASOFILOS	0	%	0 - 1
LINFOCITOS	22	%	20 - 40
MONOCITOS	1	%	2 - 8

PLAQUETAS RECUENTO DE

Muestra: 28/6/2024

RECUENTO DE PLAQUETAS	480000	mm3	150000 - 400000
-----------------------	---------------	-----	-----------------

ERITROSEDIMENTACION

Muestra: 28/6/2024

100	mm	2 - 20
------------	----	--------

ACIDO BASE, ESTADO

Muestra: 28/6/2024

PH SANGUINEO	7,48		7,35-7,45
PRESION DE CO2	28	mmHg	35-45 mmHg
PRESION DE O2	76	mmHg	70-100 mmHg
BICARBONATO	21	mEq/l	22-26 mEq/l
SATURACION DE O2	96	%	95-100 %
EXCESO DE BASE	-1,3		-3,0 a +3,0 mEq/l
OBSERVACIONES:	F102 28%		

Dr. VICTOR HUGO RADA
BIOQUIMICO - M.P. 594
ESP. ENDOCRINOLOGIA