

QR para  
visualizar  
Estudio

Dpto. Imagenología  
Bartolomé Mitre 352, Famaillá - (03863) 46-  
2750 -- (03863) 46-2756

CR-

San Miguel de Tucumán, Martes, 10  
de junio del 2025

**Paciente: GIMENEZ MARIA**  
**DNI: 16457593**  
**Solicitante: CR**

## INFORME

**Se reconoce palca de osteosíntesis con tornillos  
en lesión distal de peroné.**

**Espolón óseo en cara plantar del calcáneo.**

**MP-4941 MD: Juárez Jorge**

🖨️ Impreso el Miércoles, 11 de junio del 2025

QR para  
visualizar  
Estudio

Dpto. Imagenología  
Bartolomé Mitre 352, Famaillá - (03863) 46-  
2750 - - (03863) 46-2756

US-

San Miguel de Tucumán, Martes, 10  
de junio del 2025

**Paciente: GIMENEZ MARIA E.**

**DNI: 16457593**

**Solicitante:**

## INFORME

### Hombro derecho

**La articulacion acromio clavicular muestra  
signos de hipertrofia en su cara superior.**

**El tendón del supraespinoso se presenta de  
diámetros conservados y estructura normal.**

**La superficie ósea de la cabeza humeral esta  
conservada.**

**El resto de las estructuras del manguito rotador  
son normales.**

**La bursa sub acromio deltoidea esta distendida  
por regular cantidad de liquido.**

**MP-4189 MD: Pace Luis**



GIMENEZ MARIA

AP  
1 image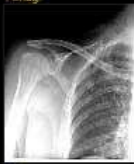 AP  
1 image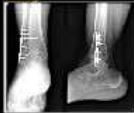 F CR  
19930101 20250010

CR



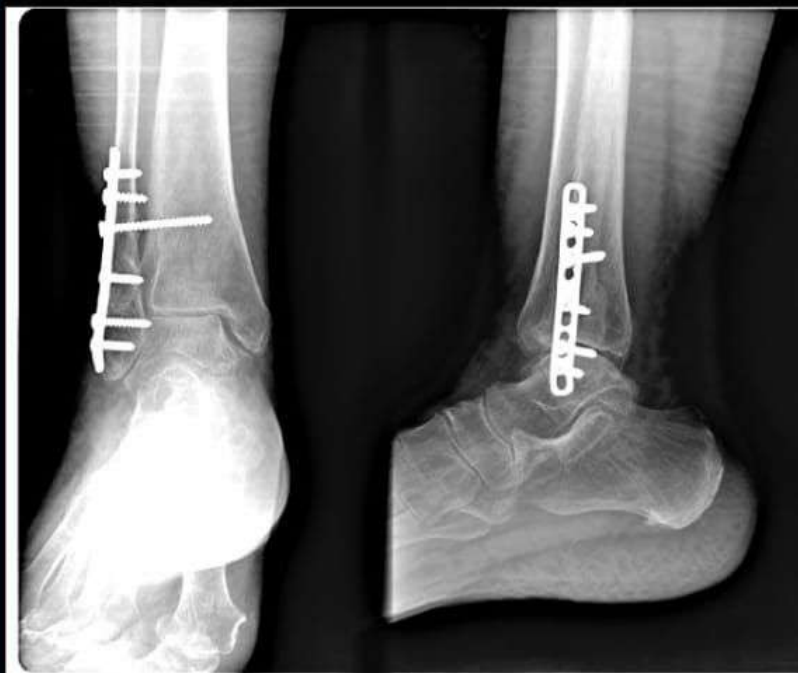

WL: 10305 WW: 10665

Native Resolution: 1200px by 1512px

Imagen 1 de 1



San Miguel de Tucumán - Rep. Arg. - Año

Series Grilla Mosaico



GIMENEZ MARIA

AP

1 image



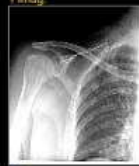

AP

1 image



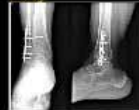

F CR

19630101

20250610

CR



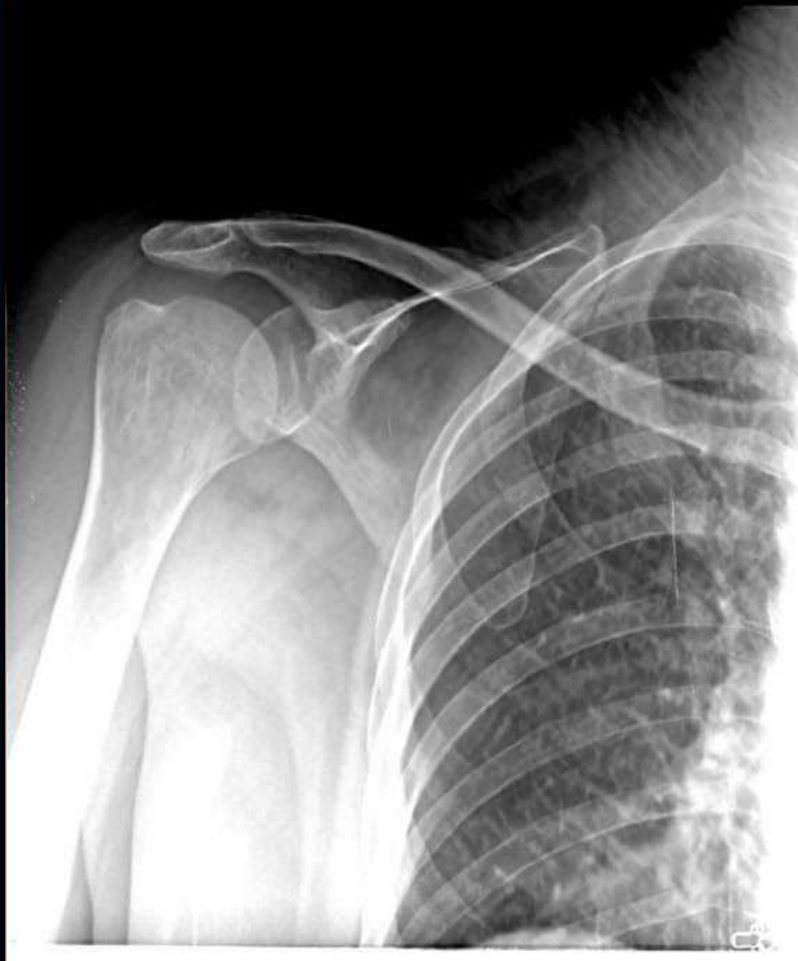

WL: 20490 WW: 15540

Imagen 1 de 1

Native Resolution: 1512px by 1260px



San Miguel de Tucumán - Rep. Arg. - Año

Serie Grilla Mosaico