



SANATORIO DEL SUR

LAS HERAS 575

Teléfono : Cel.:

Teléfono : Cel.:

Paciente: **COSTILLA, ROMINA - DNI: 32167488**

Nro. Pedido: **010956**



Fecha: 28/6/2024

OS Nro : 163607

Solicitante: NAVARRO, MELINA

Internado: (Huci) HHuci C07

ESTUDIO	RESULTADO	UNIDADES	VALORES DE REFERENCIA
---------	-----------	----------	-----------------------

UREMIA

Método: ENZIMÁTICO - COLORIMÉTRICO

Muestra: 28/6/2024

UREMIA :	22	mg/dl	20-45 mg/dl
----------	-----------	-------	-------------

CREATININA, ORINA O SANGRE

Método: CINETICO COLORIMETRICO

Muestra: 28/6/2024

CREATININA EN SANGRE:	0,32	mg/dl	Mujeres 0,50 - 0,90 Hombres 0,70 - 1,20 Neonatos 0,24 - 1,04 2-12 meses 0,17 - 0,42 1-3 años 0,24 - 0,41 3-5 años 0,31 - 0,47 5-7 años 0,32 - 0,59 7-9 años 0,40 - 0,60 9-15 años 0,38 - 0,87
-----------------------	-------------	-------	---

IONOGRAMA PLASMATICO

Método: Ion selectivo

Muestra: 28/6/2024

SODIO	127	mEq/l	135 - 148 mEq/l
POTASIO	3,42	mEq/l	3,5-5,2 mEq/l
CLORURO	95	mEq/l	98-105 mEq/l

LACTICO ACIDO ENZIMATICO

Muestra: 28/6/2024

ACIDO LACTICO:	2,35	mmol/L	Arterial hasta 1,26 mmol/l Venoso 0,5-2,2 mmol/l
----------------	-------------	--------	---

Dr. VICTOR RUBIO RADA
BIOQUÍMICO - M.P. 594
ESP. ENDOCRINOLOGÍA



Orden de servicio: **00163684**

Fecha: **28/06/2024**

Paciente: **COSTILLA, ROMINA GISELLE - 32167488**

Solicitante: **OVEJERO, EUGENIA**

RX DE CLAVICULA DERECHA - FYP

PROCEDIMIENTO

Las imágenes que se presentan fueron adquiridas y procesadas en forma digital por equipos de radiología computada. -

INFORME

Componentes óseos con densidad conservada.

Fractura del tercio medio de la clavícula

Articulaciones congruentes con espacios articulares de amplitud conservada.



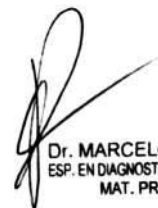

Dr. MARCELO AMARILLO
ESP. EN DIAGNOSTICO POR IMAGENES
MAT. PROF. 5734

Amarillo Marcelo

Diagnostico por Imagenes

MP: 5734



SANATORIO DEL SUR

LAS HERAS 575

Teléfono : Cel.:

Teléfono : Cel.:

Paciente: **COSTILLA, ROMINA - DNI: 32167488**

Nro. Pedido: **010997**



Fecha: 30/6/2024

OS Nro : 164169

Solicitante: SORAIRE, DANIEL EDUARDO

Internado: (Huci) HHuci C07

ESTUDIO	RESULTADO	UNIDADES	VALORES DE REFERENCIA
---------	-----------	----------	-----------------------

HEMOGRAMA

Muestra: 30/6/2024

PARAMETROS GENERALES

HEMATIES	3950000	/mm3	4200000 - 5200000
LEUCOCITOS	14100	/mm3	4500 - 9000
HEMOGLOBINA	10,5	g/dl	11,5 - 14
HEMATOCRITO	32	%	37 - 47
NEUTROFILOS EN CAYADO	0	%	0 - 3
NEUTROFILOS SEGMENTADOS	71	%	55 - 68
EOSINOFILOS	4	%	1 - 4
BASOFILOS	0	%	0 - 1
LINFOCITOS	20	%	20 - 40
MONOCITOS	5	%	2 - 8
RECuento DE PLAQUETAS	576000	mm3	150000 - 400000

ACIDO BASE, ESTADO

Muestra: 30/6/2024

PH SANGUINEO	7,47		7,35-7,45
PRESION DE CO2	28	mmHg	35-45 mmHg
PRESION DE O2	76	mmHg	70-100 mmHg
BICARBONATO	20	mEq/l	22-26 mEq/l
SATURACION DE O2	96	%	95-100 %
EXCESO DE BASE	-2,3		-3,0 a +3,0 mEq/l
OBSERVACIONES:	FI02%21		

IONOGRAMA PLASMATICO

Método: Ion selectivo

Muestra: 30/6/2024

SODIO	128	mEq/l	135 - 148 mEq/l
POTASIO	3,88	mEq/l	3,5-5,2 mEq/l
CLORURO	96	mEq/l	98-105 mEq/l

Dr. VICTOR HUGO RADA
BIOQUIMICO - M.P. 594
ESP. ENDOCRINOLOGIA



SANATORIO DEL SUR

LAS HERAS 575

Teléfono : Cel.:

Teléfono : Cel.:

Paciente: **COSTILLA, ROMINA - DNI: 32167488**

Nro. Pedido: **010997**



Fecha: 30/6/2024

OS Nro : 164169

Solicitante: SORAIRE, DANIEL EDUARDO

Internado: (Huci) HHuci C07

ESTUDIO	RESULTADO	UNIDADES	VALORES DE REFERENCIA
---------	-----------	----------	-----------------------

LACTICO ACIDO ENZIMATICO

Muestra: 30/6/2024

ACIDO LACTICO:

1,69

mmol/L

Arterial hasta 1,26
mmol/l
Venoso 0,5-2,2
mmol/l

Dr. VICTOR HUGO RADA
BIOQUIMICO - M.P. 594
ESP. ENDOCRINOLOGIA



SANATORIO DEL SUR

LAS HERAS 575

Teléfono : Cel.:

Teléfono : Cel.:

Paciente: **COSTILLA, ROMINA - DNI: 32167488**

Nro. Pedido: **011028**



Fecha: 1/7/2024 OS Nro : 164375

Solicitante: MALDONADO, MARIA E.

Internado: (Huci) HHuci C07

ESTUDIO	RESULTADO	UNIDADES	VALORES DE REFERENCIA
---------	-----------	----------	-----------------------

HEMOGRAMA

Muestra: 1/7/2024

PARAMETROS GENERALES

HEMATIES	3880000	/mm3	4200000 - 5200000
LEUCOCITOS	12100	/mm3	4500 - 9000
HEMOGLOBINA	10,2	g/dl	11,5 - 14
HEMATOCRITO	31	%	37 - 47
NEUTROFILOS EN CAYADO	0	%	0 - 3
NEUTROFILOS SEGMENTADOS	75	%	55 - 68
EOSINOFILOS	7	%	1 - 4
BASOFILOS	0	%	0 - 1
LINFOCITOS	16	%	20 - 40
MONOCITOS	2	%	2 - 8

PLAQUETAS RECUENTO DE

Muestra: 1/7/2024

RECUENTO DE PLAQUETAS	606000	mm3	150000 - 400000
-----------------------	--------	-----	-----------------

ERITROSEDIMENTACION

Muestra: 1/7/2024

70	mm	2 - 20
----	----	--------

ACIDO BASE, ESTADO

Muestra: 1/7/2024

PH SANGUINEO	7,45		7,35-7,45
PRESION DE CO2	30	mmHg	35-45 mmHg
PRESION DE O2	91	mmHg	70-100 mmHg
BICARBONATO	21	mEq/l	22-26 mEq/l
SATURACION DE O2	97	%	95-100 %
EXCESO DE BASE	-2,2		-3,0 a +3,0 mEq/l
OBSERVACIONES:	F102 21%		

Dr. VICTOR HUGO RADA
BIOLIMICO - M.P. 594
ESP. ENDOCRINOLOGIA



SANATORIO DEL SUR

LAS HERAS 575

Teléfono : Cel.:

Teléfono : Cel.:

Paciente: **COSTILLA, ROMINA - DNI: 32167488**

Nro. Pedido: **011028**



Fecha: 1/7/2024 OS Nro : 164375

Solicitante: MALDONADO, MARIA E.

Internado: (Huci) HHuci C07

ESTUDIO	RESULTADO	UNIDADES	VALORES DE REFERENCIA
---------	-----------	----------	-----------------------

GLUCEMIA

Muestra: 1/7/2024

RESULTADO:	142	mg/dl	Niños 60 - 100 Adultos 70 - 110 Embarazo 60 - 105
------------	------------	-------	---

UREMIA

Método: ENZIMÁTICO - COLORIMÉTRICO

Muestra: 1/7/2024

UREMIA :	16	mg/dl	20-45 mg/dl
----------	-----------	-------	-------------

CREATININA, ORINA O SANGRE

Método: CINETICO COLORIMETRICO

Muestra: 1/7/2024

CREATININA EN SANGRE:	0,43	mg/dl	Mujeres 0,50 - 0,90 Hombres 0,70 - 1,20 Neonatos 0,24 - 1,04 2-12 meses 0,17 - 0,42 1-3 años 0,24 - 0,41 3-5 años 0,31 - 0,47 5-7 años 0,32 - 0,59 7-9 años 0,40 - 0,60 9-15 años 0,38 - 0,87
-----------------------	-------------	-------	---

IONOGRAMA PLASMATICO

Método: Ion selectivo

Muestra: 1/7/2024

SODIO	130	mEq/l	135 - 148 mEq/l
POTASIO	3,64	mEq/l	3,5-5,2 mEq/l
CLORURO	94	mEq/l	98-105 mEq/l

LACTICO ACIDO ENZIMATICO

Muestra: 1/7/2024

ACIDO LACTICO:	2,22	mmol/L	Arterial hasta 1,26 mmol/l Venoso 0,5-2,2 mmol/l
----------------	-------------	--------	---

Dr. VICTOR HUGO RADA
BIOQUÍMICO - M.P. 594
ESP. ENDOCRINOLOGÍA





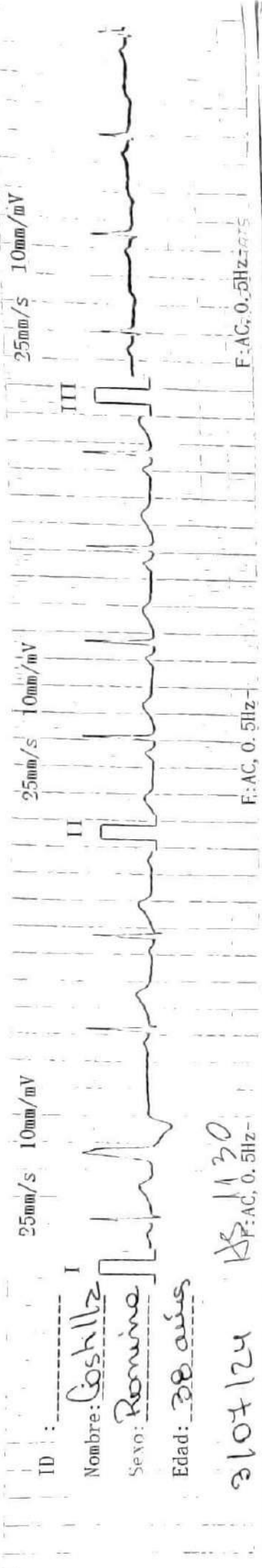

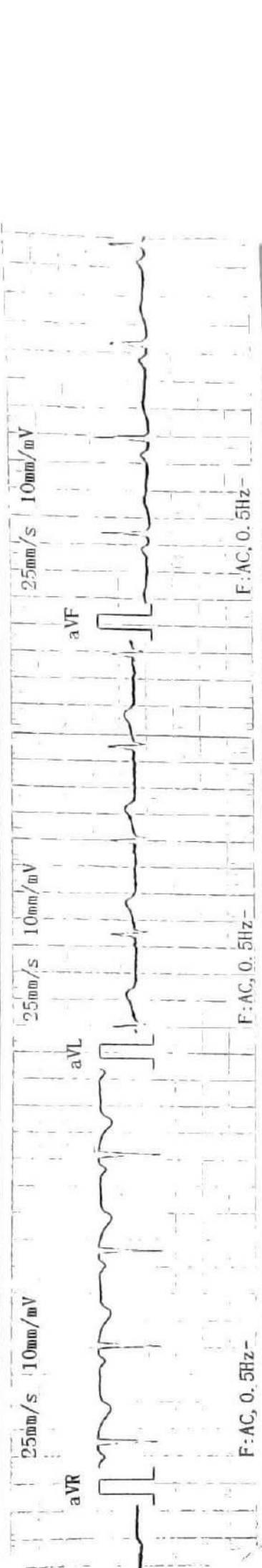

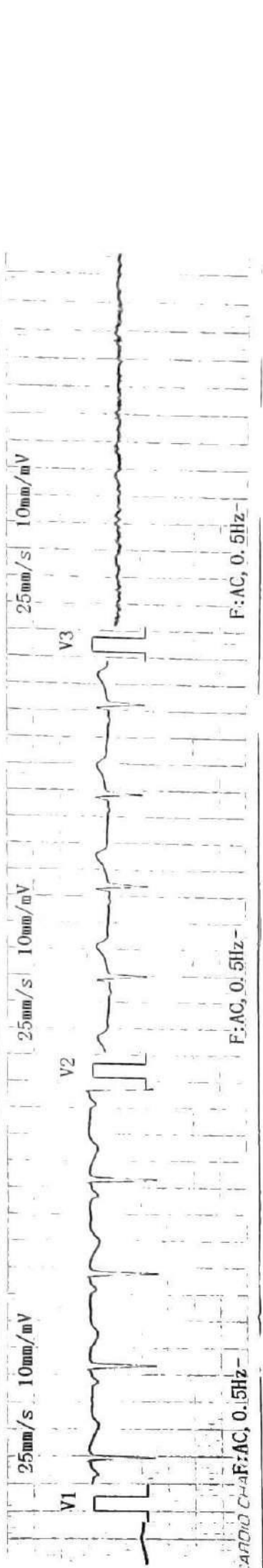

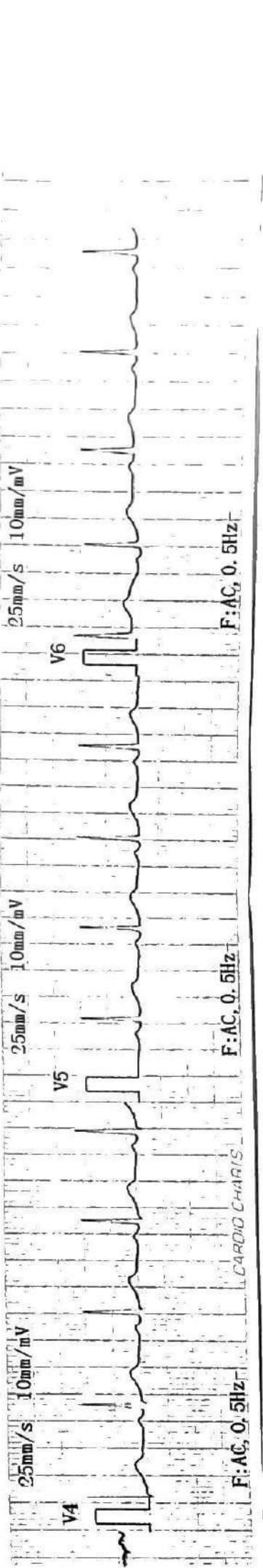

SANATORIO DEL SUR

LAS HERAS 575

Teléfono : Cel.:

Teléfono : Cel.:

Paciente: **COSTILLA, ROMINA - DNI: 32167488**

Nro. Pedido: **011082**



Fecha: 3/7/2024 OS Nro : 165366

Solicitante: ROMANO, MARIA DE LOS A.

Internado: (Piso) H103 Compartida C103 A

ESTUDIO	RESULTADO	UNIDADES	VALORES DE REFERENCIA
---------	-----------	----------	-----------------------

HEMOGRAMA

Muestra: 3/7/2024

PARAMETROS GENERALES

HEMATIES	3920000	/mm3	4200000 - 5200000
LEUCOCITOS	8400	/mm3	4500 - 9000
HEMOGLOBINA	11,0	g/dl	11,5 - 14
HEMATOCRITO	32	%	37 - 47
NEUTROFILOS EN CAYADO	0	%	0 - 3
NEUTROFILOS SEGMENTADOS	63	%	55 - 68
EOSINOFILOS	4	%	1 - 4
BASOFILOS	0	%	0 - 1
LINFOCITOS	28	%	20 - 40
MONOCITOS	5	%	2 - 8

PLAQUETAS RECUENTO DE

Muestra: 3/7/2024

RECUENTO DE PLAQUETAS	600000	mm3	150000 - 400000
-----------------------	--------	-----	-----------------

ERITROSEDIMENTACION

Muestra: 3/7/2024

40	mm	2 - 20
----	----	--------

UREMIA

Método: ENZIMÁTICO - COLORIMÉTRICO

Muestra: 3/7/2024

UREMIA :	16	mg/dl	20-45 mg/dl
----------	----	-------	-------------

CREATININA, ORINA O SANGRE

Método: CINETICO COLORIMETRICO

Muestra: 3/7/2024

CREATININA EN SANGRE:	0,30	mg/dl	Mujeres 0,50 - 0,90 Hombres 0,70 - 1,20 Neonatos 0,24 - 1,04 2-12 meses 0,17 - 0,42 1-3 años 0,24 - 0,41 3-5 años 0,31 - 0,47 5-7 años 0,32 - 0,59 7-9 años 0,40 - 0,60 9-15 años 0,38 - 0,87
-----------------------	------	-------	---

Dr. VICTOR HUGO RADA
BIOQUÍMICO - M.P. 914
ESP. ENDOCRINOLOGÍA



SANATORIO DEL SUR

LAS HERAS 575

Teléfono : Cel.:

Teléfono : Cel.:

Paciente: **COSTILLA, ROMINA - DNI: 32167488**

Nro. Pedido: **011082**



Fecha: 3/7/2024 OS Nro : 165366

Solicitante: ROMANO, MARIA DE LOS A.

Internado: (Piso) H103 Compartida C103 A

ESTUDIO	RESULTADO	UNIDADES	VALORES DE REFERENCIA
---------	-----------	----------	-----------------------

IONOGRAMA PLASMATICO

Método: Ion selectivo

Muestra: 3/7/2024

SODIO	128	mEq/l	135 - 148 mEq/l
POTASIO	3,77	mEq/l	3,5-5,2 mEq/l
CLORURO	96	mEq/l	98-105 mEq/l

PROTROMBINA TIEMPO DE

Muestra: 3/7/2024

TIEMPO DE PROTROMBINA:	13,8	seg	12 -14 seg
PROTROMBINA % DE ACTIVIDAD:	86	%	100 - 70 %

KPTT TIEMPO DE TROMBOPLASTINA

Método: COAGULOMÉTRICO

Muestra: 3/7/2024

KPTT:	30	seg.	30 - 45
-------	-----------	------	---------

Dr. VICTOR HUGO RADA
BIOQUÍMICO - M.P. 594
ESP. ENCOORINOLÓGIA



Orden de servicio: **00164401**

Fecha: **01/07/2024**

Paciente: **COSTILLA, ROMINA GISELLE - 32167488**

Solicitante: **FARHAT, MARIA ALEJANDRA**

TOMOGRAFÍA DE CEREBRO

PROCEDIMIENTO:

Se efectúa Tomografía Computada Multicorte con Scanner GE bright speed de 16 detectores del cerebro realizándose cortes de 1 mm de espesor y reconstrucciones multiplanares de 3 mm de espesor con ventana para tejidos blandos,

INFORME:

En el parénquima encefálico se observa un área hipodensa subcortical en topografía temporal izquierda

El sistema ventricular conserva características normales de topografía y tamaño.

Los espacios de líquido cefalorraquídeo cisternales infra y supratentoriales así como los surcos corticales sin particularidades.

Glándula pineal y plexos coroideos calcificados, sin desplazamiento.

Signos de craniectomía temporal parietal izquierda



Dr. MARCELO AMARILLO
ESP. EN DIAGNOSTICO POR IMAGENES
MAT. PROF. 5734

Amarillo Marcelo

Diagnostico por Imagenes

MP: 5734



SANATORIO DEL SUR

LAS HERAS 575

Teléfono : Cel.:

Teléfono : Cel.:

Paciente: **COSTILLA, ROMINA - DNI: 32167488**
Fecha: 6/7/2024 OS Nro : 166407
Internado: (Piso) H103 Compartida C103 A

Nro. Pedido: **011148**
Solicitante: ZOIREFF, CARLA I.



ESTUDIO	RESULTADO	UNIDADES	VALORES DE REFERENCIA
---------	-----------	----------	-----------------------

HEMOGRAMA

Muestra: 6/7/2024

PARAMETROS GENERALES

HEMATIES	4080000	/mm3	4200000 - 5200000
LEUCOCITOS	7300	/mm3	4500 - 9000
HEMOGLOBINA	11,9	g/dl	11,5 - 14
HEMATOCRITO	33	%	37 - 47
NEUTROFILOS EN CAYADO	0	%	0 - 3
NEUTROFILOS SEGMENTADOS	65	%	55 - 68
EOSINOFILOS	4	%	1 - 4
BASOFILOS	0	%	0 - 1
LINFOCITOS	27	%	20 - 40
MONOCITOS	4	%	2 - 8

PLAQUETAS RECUENTO DE

Muestra: 6/7/2024

RECUENTO DE PLAQUETAS	592000	mm3	150000 - 400000
-----------------------	--------	-----	-----------------

ERITROSEDIMENTACION

Muestra: 6/7/2024

40	mm	2 - 20
----	----	--------

UREMIA

Método: ENZIMÁTICO - COLORIMÉTRICO

Muestra: 6/7/2024

UREMIA :	14	mg/dl	20-45 mg/dl
----------	----	-------	-------------

CREATININA, ORINA O SANGRE

Método: CINETICO COLORIMETRICO

Muestra: 6/7/2024

CREATININA EN SANGRE:	0,48	mg/dl	Mujeres 0,50 - 0,90 Hombres 0,70 - 1,20 Neonatos 0,24 - 1,04 2-12 meses 0,17 - 0,42 1-3 años 0,24 - 0,41 3-5 años 0,31 - 0,47 5-7 años 0,32 - 0,59 7-9 años 0,40 - 0,60 9-15 años 0,38 - 0,87
-----------------------	------	-------	---

Dr. VICTOR HUGO RADA
BIOQUÍMICO - M.P. 914
ESP. ENDOCRINOLOGÍA



SANATORIO DEL SUR

LAS HERAS 575

Teléfono : Cel.:

Teléfono : Cel.:

Paciente: **COSTILLA, ROMINA - DNI: 32167488**

Nro. Pedido: **011148**



Fecha: 6/7/2024 OS Nro : 166407

Solicitante: ZOIREFF, CARLA I.

Internado: (Piso) H103 Compartida C103 A

ESTUDIO	RESULTADO	UNIDADES	VALORES DE REFERENCIA
---------	-----------	----------	-----------------------

IONOGRAMA PLASMATICO

Método: Ion selectivo

Muestra: 6/7/2024

SODIO	131	mEq/l	135 - 148 mEq/l
POTASIO	4,48	mEq/l	3,5-5,2 mEq/l
CLORURO	95	mEq/l	98-105 mEq/l

Dr. VICTOR HUGO RADA
BIOQUIMICO - M.P. 594
ESP. ENDOCRINOLOGIA



Orden de servicio: **00167165**

Fecha: **09/07/2024**

Paciente: **COSTILLA, ROMINA GISELLE - 32167488**

Solicitante: **ROMANO, MARIA DE LOS A.**

TOMOGRAFÍA DE TÓRAX

Detalles del procedimiento

Se efectúa Tomografía Computada Multicorte de tórax de alta resolución con Scanner GE Bright Speed de 16 detectores

Interpretación

Cateter central.

Normal representación de estructuras vasculares.

Área cardíaca dentro de límites habituales.

En el parénquima pulmonar se identifican áreas parcheadas con atenuación en vidrio esmerilado, de distribución peribroncovascular, mejor evidenciado a nivel de los segmentos basales del lóbulo inferior derecho.

No se identifican ganglios linfáticos aumentados de volumen en topografía mediastinal ni en ambas regiones axilares.

Pleuras y pericardio libres.

TOMOGRAFÍA DE ABDOMEN Y PELVIS

Detalles del procedimiento

Se efectúa Tomografía Computada Multicorte de abdomen Scanner GE Bright Speed de 16 detectores.

Interpretación

Hígado de forma y tamaño normal, demuestran contornos lisos y estructura homogénea.

Páncreas, bazo y suprarrenales de características normales.

Ambos riñones de forma, tamaño y posición normal.

Retroperitoneo libre.

Abundante cantidad de contenido propio en ampolla rectal y colon, asociado a leve engrosamiento de la fascia mesorectal.



Orden de servicio: **00167165**

Fecha: **09/07/2024**

Regiones inguinales libres.

Atte.

Abusetti Augusto

Diagnostico por Imagenes

MP: 10049

COSTILLA, ROMINA GISELLE DNI 32167488 Edad: 38 años Fec. Nac.: 03/02/1986 S/N, Monteros, Tucumán*	Cobertura SUBSIDIO DE SALUD General 27-32167488-2	Preadmisión Sin Pre Admisión	Ingreso N° 005969 18/06/2024 11:39	Egreso
--	--	---------------------------------	---	--------

Fecha: 11/7/24 Edad: 38 Peso: Kg Sexo: M/F ASA: 1 (2) / 3 / 4 / 5 /
Diagnóstico: Fx CIVILIZA DERECHA Cirugía: ORTODONTIAS Urgencia: Programada: X

Anestesia	General	Sedoanalgesia	Regional	Local	Canalizaciones	Sitio	Cal
Intubación	OT NT Tubo 0	Otros	Sin dificultad	Dificultosa	EV Periférica	-	
Respiración	Espontánea	Asistida	Controlada	Manual o Mecánica	V. Central/Art	X	
PRE-MEDICACIÓN	Ranitidina	50mg	Dexametasona	8mg	MDZ	5mg	
	Metoclopramida	10mg	Cafetolona	2g			
INTRODUCCIÓN EV INHALATORIA MIXTA	Halogenados		Ketamina		Remifentanilo		
	Propofol		Vecuronio		Oxígeno		
	Tiopental		Atracurio				
ANALGESIA	Diclofenac	75mg	BLOQUEO: INTERSECCION: PREVA ANESTESIA REGIONAL CON CLOREXIDONA Y ALCOHOL 70%. GUAR y CANTO ESTERILES. PUNTO AGUJA 22G SIMULACX BASO GUÍA ECOGRÁFICA Y NEUROLOGICA. RESPOSTA (+) 2 0,3mg y (-) 2 0,3mg				
	Ketorolac						
	Dipirona	1g					
	Morfina						
	Fentanilo	50µg					
MANTENIMIENTO	Halogenados		REVERSION		Neostigmina		
	Propofol				Atropina		
	Remifentanilo				Flumazenil		
	O2				Naloxona		

@Anestesia @Cirugia V PAS *Frec Card A PAD *GASES ART. ↓ RELAJANTE → NOTROPICOS	180 160 140 120 100 80 60 40 20	10 20 30 40 50 11 10 20 30 40 50 10 20 30 40 50 10 20 30	99 99 98 99 99	ET CO2	FLUIDOS SF: 800cc RL: Hidroxietilalmidon/GELATINA: PFC: UGR:	DIURESIS / HORA
---	---	--	----------------	--------	--	-----------------

RECUPERACIÓN - ESCALA DE ALDRETTE MODIFICADA		
ACTIVIDAD	INICIA SIN APOYAR NI EQUILIBRIO ANESTESIA LOCAL: BUTIRACINA 0,25 / 9/EP 75MG } 30mg LIDOCANA 1 / 5/EP 300mg	2 1 0
RESPIRACIÓN		2 1 0
CIRCULACIÓN	PACIENTE BUENO RECUPERACIONTE, TA: 118/75, FC: 77x1 EN APOYAR, Sat 98% Pg 21.1. LANA A LANA	2 1 0
CONCIENCIA		2 1 0
OXIGENACIÓN		2 1 0
Puntaje Total 10 // ≥ 8 criterio de Alta de UCPA		Total
Paciente: AMBULATORIO INTERNADO	PASA: SALA - UTM - UTI	EXTUBADO - INTUBADO
Estado general: BUENO REGULAR - GRAVE		

OBSERVACIONES:

JORGE ADOLFO NORES

MEDICO - M.P. 7550 - M.N. 124631

ANESTESIOLOGO UNIVERSITARIO FIRMA Y SELLO:

SERVICIO DE ANESTESIOLOGIA

1

Paciente: CONCHA BORRERO
 Documento: 32167488
 F. Nacimiento: 3/2/86
 Domicilio: SN
 Localidad: MONTE ROS TUCUMAN
 Telefono:
 Edad: 38

Realización
 Fecha: 11/7/24
 Hora: 16⁰⁰

Obra Social: SS
 Afiliado:
27-32167488-2

Peso:

Altura:

Alergias: Nb
 Cirugias que le han practicado: Cesario
 Medicación que recibe: Nb

	SI	NO	
¿Alguna vez le aplicaron anestesia?	X		
¿Tubo Ud. algun problema con ellas?		X	
¿Algún familiar los tuvo?			
¿Fuma?			¿Cuántos por día? ¿Hace cuanto?
¿Tiene tos?			
¿Expulsa algo cuando tose?			
¿Tuvo o tiene asma?			
¿Ha tenido problemas para respirar?			
¿Le falta el aire cuando sube las escaleras?			
¿Le falta el aire estando acostado?			
¿Ha tenido dolor de pecho?			
¿Tuvo algún ataque cardiaco?			
¿Ha tenido o tiene presión alta?			
¿Tuvo enfermedad de los riñones?			
¿Tuvo hepatitis?			
¿Tuvo hernia hialal o sufre de acidez?			
¿Consume bebidas alcohólicas? ¿Cuánto?			
¿Tuvo convulsiones? ¿Tuvo desmayos?			
¿Sufre dolores de cabeza frecuentes?			
¿Sufre dolores de espalda frecuentes?			
¿Tuvo o tiene artritis?			
¿Es diabético?			
¿Tuvo o tiene problemas tiroideos?			
¿Sufre alguna tendencia hemorrágica?			
¿Alguna vez tuvo anemia?			
¿Consumio aspirinas? ¿hasta cuando?			
¿Tiene algún diente flojo o roto?			
¿Tiene dentadura postiza?			
¿Tiene alguna otra prótesis?			
¿Tiene asistencia siquiátrica?			
¿Tiene otra enfermedad?			

Solo para Mujeres: FUM

Anticonceptivos:

Nº De Embarazos:


  JORGE ADOLFO NORES
 MEDICO - M.P. 7550 - M.N. 124831
 ANESTESIOLOGO UNIVERSITARIO

SERVICIO DE ANESTESIOLOGIA

11

NOMBRE: COSTICA ROMA
 DNI: 32167488
 OBRA SOCIAL: SS

FECHA: 11/7/24
 EDAD: 38
 DOMICILIO:

FICHA PREOPERATORIA

P. Art. 122/77
 Actual

PULSO 77 x1

Resp: Tipo
 Frec.

Operación

Programada X
 Urgencia

Estado Psíquico Preoperatorio

Normal
 Deprimido
 Ansioso
 Excitado
 Comatoso
 Hipermotivo

☒
☐
☐
☐
☐
☐

Estado Físico A.S.A.

I
 II
 III
 IV
 V
 VI

☐
☒
☐
☐
☐
☐

Exámenes Complementarios

Glucemia
 Uremia
 Hematocrito
 Leucocitos
 Hemoglobina
 Plaquetas
 Eritrosedimentación
 KPTT
 T de coagulación
 T y cc. Protrombina
 ECV
 Rx. Pulmón

☒
☒
☒
☒
☒
☒
☒
☒
☒
☒
☒

Hemograma
 PO2
 PCO2
 Na
 K
 Ca
 CO3H
 PH
 Creatina
 Colinesterasa
 Sat O2
 Otros

☒
☐
☐
☐
☐
☐
☐
☐
☐
☐

VIA AREA

Mallanpati 1 2 3 4
 DTM < 5 cm
 5 6 cm
 > 6 cm

Apertura Bucal
5 6 cm
 2 4 cm
 < 2 cm

CIRCUNFERENCIA DE CUELLO < 40cm
 > 40cm

Arcada dentaria Completa ☒
 Incompleta ☐

Protesis Fijo ☐
 Movil ☐

Informe de Ex. Complementarios

JORGE ADOLFO NORES
 MEDICO - M.P. 7550 - M.N. 124831
 ANESTESIOLOGO UNIVERSITARIO

He recibido del DR/A la información referida a los procedimientos que me han de practicar y los riesgos potenciales que esto implica. He tenido oportunidad de formular preguntas y que éstas me fueron respondidas a mi entera satisfacción, entendiendo los términos que se han utilizado.

Autorizo al servicio de anestesia realizar en mi persona los procedimientos necesarios y modificarlos de acuerdo al criterio medico actual aplicable a nuestro medio.

Este consentimiento que libremente otorgo, no supone renuncia a mis derechos, pudiéndose en cualquier momento anterior al acto quirúrgico revocar el mismo, asumiendo los riesgos y consecuencias que puedan derivarse de ello.

Firma del Anestesiólogo:

Firma Paciente:

JORGE ADOLFO NORES
 MEDICO - M.P. 7550 - M.N. 124831
 ANESTESIOLOGO UNIVERSITARIO

KIT ANESTESIA PARA BLOQUEO

FECHA: 11/7/24

PACIENTE: GOS-tilla Panizo

PRODUCTO	CANT KIT	CONSUMO
ATROPINA 1 MG AMP	1	
BUPIVACAÍNA 0,5% C/EPIN X 20 ML	1	1
CEFALOTINA 1 GR FA	2	2
DEXAMETASONA 8 MG AMP	1	1
DICLOFENAC 75 MG AMP	1	1
DIPIRONA 1 GR AMP	1	1
ETILEFRINA 10 MG AMP	1	
FENTANILO 0,05 MG AMP	1	1
KETOROLAC 30 MG AMP	1	
LIDOCAÍNA 2% S/EPIN X 20 ML	3	3
METOCLOPRAMIDA 10 MG AMP	1	1
MIDAZOLAN 15 MG AMP	1	1
RANITIDINA 50 MG AMP	1	1

Nº REG:

PRODUCTO	CANT KIT	CONSUMO
AGUJA DESCARTABLE 25/8	4	4
AGUJA DESCARTABLE 40/12	2	2
CVP 18	2	
CVP 20	2	
ELECTRODO DESCARTABLE ADULTO	5	5
JERINGA DESCARTABLE 1 ML C/AGUJA	1	
JERINGA DESCARTABLE 10 ML	2	2
JERINGA DESCARTABLE 20 ML	2	2
LLAVE DE 3 VIAS	2	
PERFUS Nº 1	2	
PROLONGADOR 50 CM	1	
SONDA K 27 P/OXÍGENO (BIGOTERA)	1	1
SONDA K 32P P/ASPIRACIÓN	1	
  JORGE ADOLFO NORES MEDICO - M.P. 7550 - M.N. 24231 ANESTESIOLOGO UNIVERSITARIO		

SANATORIO DEL SUR S.A.

PARTE DE CIRUGÍA - QUIRÓFANO

PACIENTE:	Costilla Romina	EDAD:	38	ONI:	37167488
CIRUJANO:	Dr. Lamónaca	REGISTRO Nº:	5869	TIPO DE ANESTESIA:	Bloqueo
AYUDANTE:	Dr. Cosentino	HABITACION:	103	OBRA SOCIAL:	5/5
ANESTESIOLOGO:	Dr. Nares	FECHA:	11/7	DIAGNOSTICO:	Osteosintesis
CIRCULAR:	Tamara	HORA DE INICIO:	16:00		de clavícula
INSTRUMENTADOR:	Agostina	HORA DE FIN:	17:00		

ANESTÉSICOS	CANT	BLOQUEANTES	CANT	AINES	CANT
BUPIVACAÍNA C/EPIN FA		ATACURIUM AMP		DICLOFENAC 75 MG AMP	
BUPIVACAÍNA HIPERBÁR AMP		ROCURONIO FA		DIPIRONA 1 GR AMP	
BUPIVACAÍNA S/EPIN FA		SUCCINILCOLINA 500 MG FA		IBUPROFENO 400 MG AMP	
KETAMINA FA		VECURONIO FCO AMP		KETOROLAC 30 MG AMP	
UDOCAÍNA 2% C/EPIN					
UDOCAÍNA 2% S/EPIN	1	BENZODIAZEPINAS	CANT		
PROPOFOL AMP		FLUMAZENIL AMP			
SEVOFLUORANO		LORAZEPAM AMP		SOLUCIONES PARENTERALES	CANT
ANTIBIÓTICOS	CANT	MIDAZOLAM AMP		AGUA IRIGACIÓN X 2 LT	
CEFALOTINA 1 GR FA				SOL DEXTROSA 10% X 500 ML	
OPROFLOXACINA 200 MG EV		CORTICOIDES	CANT	SOL DEXTROSA 5% X 500 ML	
GENTAMICINA 80 MG AMP		DEXAMETASONA 8 MG AMP		SOL ELECT BALANC X 500 ML	
METRONIDAZOL 500 MG EV		HIDROCORTISONA 100 MG FA		SOL FISIOLÓGICA X 2 LT	
VANCOMICINA 1 GR FCO AMP		BETAMETASONA FOSFATO/ACETATO		SOL FISIOLÓGICA X 500 ML	3
AMINAS	CANT	OPIOIDES	CANT	SOL MANITOL X 500 ML	
ADRENALINA AMP		FENTANILO AMP		SOL RINGER LACTATO X 500 ML	
DOPAMINA AMP		MORFINA CH 1% AMP		HIDROXIETIL ALMIDON X 500 ML (VOLUVEN)	
ETILEFRINA AMP		TRAMADOL AMP		OTROS	CANT
NORADRENALINA AMP		REMIFENTANILO FA		AC. TRANEXÁMICO AMP	
ANTIÁCIDOS - GASTROKINETICOS	CANT	OTROS	CANT	APOSITO TRANSPARENTE (TEGADERM)	1+1
METOCLOPRAMIDA AMP		ATROPINA AMP		LAPIZ DE ELECTROBISTURI	
RANITIDINA AMP		CLONIDINA AMP		BOLSA DE ASPIRACION	
		DIFENHIDRAMINA AMP		FRASCO PARA BIOPSIA	
		FENITOÍNA AMP			
		NEOSTIGMINA AMP			
DESCARTABLE	CANT	DESCARTABLE	CANT	SUTURAS	CANT
AGUA 16/5		FILTRO VIRAL/BACTERIAL		NYLON 2/0	1
AGUA 25/8		GUANTES EST Nº 6 1/2	2	NYLON 3/0	
AGUA 40/12		GUANTES EST Nº 7		NYLON 4/0	
AGUA 40/8		GUANTES EST Nº 7 1/2	4	PDS	
AGUA 50/8		GUANTES EST Nº 8		SEDA	
AGUA ESP 18G 3.5" S/INTR		GUANTES EST Nº 8 1/2		VICRYL 0	
AGUA ESP 27G 3.5" C/INTR		JERINGA 1 CC		VICRYL 1	
BISTURI Nº 15	1	JERINGA 10 CC		VICRYL 2	
BISTURI Nº 24	1	JERINGA 20 CC	1	VICRYL 2/0	1+1
CERA PARA HUESO		JERINGA 5 CC		VICRYL 3/0	
CVP Nº 18		JERINGA 60 C/GRUESO/FINO		TET Nº	
CVP Nº 20		LLAVE 3 VÍAS		SONDA K	
CVP Nº		PERFUS Nº 1		SONDA K	
ELECTRODOS		PERFUS Nº 2		EQUIPO CIRUGIA MAYOR/MENOR	
ESPONJA MEMOST. ABSORB. (SPONGOSTAN)		PROLONGADOR			
GASA MEMOST. ABSORB. (SURGICEL)		VIA CENTRAL 2 LUMEN			

JORGE ADOLFO TORRES
MEDICO - M.P. 7550 - M.N. 124631
ANESTESIOLOGO - UNIVERSITARIO
OBSERVACIONES:

Soldado Tamara de los Angeles
FIRMA Y SELLO INSTRUMENTADOR

Lamónaca Sebastián
Ortopedia y Traumatología
M. P. 8874 - M. N. 160853
FIRMA Y SELLO MEDICO



SANATORIO DEL SUR

LAS HERAS 575, San Miguel de Tucumán,
Tucumán

Tel:

Protocolo quirúrgico N°: **3884**

Episodio N°: **5969**

Paciente

Nombre: **COSTILLA, ROMINA GISELLE**

Cobertura: **SUBSIDIO DE SALUD**

Edad: **38 años**

DNI: **32167488**

N° Beneficiario: **(27-32167488-2)**

Práctica principal

**123404 - FRACTURA DE LA CLAVÍCULA.
REDUCCIÓN, ENCLAVIJADO, OSTEOSÍNTESIS
Y/O TUTOR EXTERNO.-**

Fecha Inicio: **11/07/2024**

Hora Inicio: **16:00**

Fecha Fin: **11/07/2024**

Hora Fin: **17:00**

Quirofano: **Q1**

Diagnósticos

Preoperatorio: **Fractura de la clavícula**

Intraoperatorio: **fractura de clavícula derecha**

Cirujano: **LAMONACA SEBASTIAN MATIAS**

Arco C: **S**

Laparo / artroscopia: **N**

Ayudante 1: **COSENTINO FRANCO GONZALO**

Laser: **N**

Protesis: **N**

Ayudante 2: **AGUIRRE NELSON MARTIN**

Reintervencion: **N**

Cirugia Suspendida: **N**

Ayudante 3:

Transfusiones: **0**

Camis. Desc.: **0**

Anestesista: **NORES JORGE ADOLFO**

Inmunologia:

M.I.O:

Neurologia:

Instrument: **VELAZQUEZ LOURDES AGOSTINA**

Urgencia: **N**

Detalle operatorio

MS 05.04

decubito dorsal. anestesia plexual + nla. asepsia y antisepsia. campos esteriles.

abordaje anterior a clavícula. disección por planos hasta plano oseo. se constata abundante fibrosis perifocal. se reseca la misma reconociendo fractura a 4 fragmentos. se realiza tratamiento y limpieza de foco de fractura. se reducen fragmentos pequeños y se intenta fijación con lazadas de alambre. se logra parcialmente reducción. se reduce foco principal y se fija transitoriamente con clavijas. al posicionar placa se decide retirar lazada de alambre transitoriamente para poder adaptar la placa al plano oseo. se coloca placa de 8 orificios y tornillos suficientes. se retiran clavijas transitorias. se intenta nueva lazada de alambre para contener fragmentos pero no es suficiente. se realiza lazadas con nylon 2.0 logrando buena reducción. todo el procedimiento guiado con IDI. se constata adecuada ubicación del implante y estabilidad del montaje.

se lava profusamente con solución fisiológica. hemostasia prolija. cierre por planos. cura plana.

la paciente abandona quirofano lucido y respirando aire ambiente. pasa a habitación.


Lamónaca Sebastián
Ortopedia y Traumatología
M. P. 8374 / M. N. 160853



Orden de servicio: **00168261**

Fecha: **12/07/2024**

Paciente: **COSTILLA, ROMINA GISELLE - 32167488**

Solicitante: **LAMONACA, SEBASTIAN**

RX DE CLAVICULA DERECHA - FYP

PROCEDIMIENTO

Las imágenes que se presentan fueron adquiridas y procesadas en forma digital por equipos de radiología computada. -

INFORME

Se realiza control radiológico en la que se observan elementos metálicos de fijación interna, a valorar con la clínica y antecedentes.



Dr. MARCELO AMARILLO
ESP. EN DIAGNOSTICO POR IMAGENES
MAT. PROF. 5734

Amarillo Marcelo

Diagnostico por Imagenes

MP: 5734



SANATORIO DEL SUR

LAS HERAS 575, San Miguel de Tucumán, Tucumán

Tel:

E-mail::



COSTILLA, ROMINA GISELLE	Cobertura	
DNI 32167488 Edad: 38 años Fec. Nac.: 03/02/1986	504-SUBSIDIO DE SALUD	
S/N , Monteros, Tucumán	(General)	
Cel 3863586945	27-32167488-2	

18/06/2024 12:30 - 38 años

MARCUCCI CINTHYA LORENA

CLINICA MEDICA

MP: 9689

UCI - HISTORIA CLINICA - INGRESO

- Motivo de ingreso: Politraumatismo - TEC grave.
- Medicacion Habitual: no refiere
- Antecedentes Personales: no refiere
- Tipo enfermedad: Aguda
- Categorización del pte. al ingreso: **Estado crítico**
- Enfermedad actual: Paciente sin antecedentes patológicos conocidos, derivada de hospital padilla por accidente de tránsito dia de hoy 18/6 ciclista arrollado por auto, sin casco. Ingresa a hospital con Glasgow 14/15, con posterior episodio convulsivo y deterioro neurológico con necesidad de IOT ARM. TC de encéfalo con HSA traumática FTP izquierda – contusión frontal, temporal izquierda, edema cerebral. Tc de torax contusion pulmonar bilateral. Se recibe paciente en ARM, TET no 7.5- Con infusión de fentanilo y midazolam RASS -3-4, pupilas mióticas reactivas. TAM 80. Otorragia izquierda. Múltiples excoriaciones, frontal izquierda, hematoma bpalpebral izquierdo. Excoriaciones en rodilla y ambas manos. Hematoma en región clavicular derecha. Abdomen blando depresible impresiona indoloro. Indico expansión con cristaloides, vasopresores para mantener TAM 90-100, anticonvulsivante. Laboratorio. IC con neurocirugía, traumatología, cirugía de torax. Paciente grave. Diagnostico: Politraumatismo – TEC grave – Trauma cerrado de torax. Con criterios de neuromonitoreo.

CLASIFICACIÓN DEL PACIENTE

- Proceso: Quirúrgico
- Quirúrgico: **Urgencia**
- F.O.M: Con F.O.M.

RECEPCION

- Alergias: no refiere
- Hábitos tóxicos: no refiere
- Piel y faneras: Palidex cutanea generalizada
- Tórax: Asimetrico, tumefaccion clavicular derecha.
- Aparato respiratorio: En ARM fio2 40 VCV 400 PEEP 7. Hipoventilacion bibasal
- Aparato cardiovascular: R1R2 normofoneticos. Silencios libres. Noradrenalina 0.1 g/k/min
- Sistema nervioso: RASS -3-4. Pupilas mióticas reactivas. Otorragia izquierda
- Abdomen: Blando depresible indoloro


Dr. HABIB ISMAEL ALFREDO
M.P. 2483
DIRECTOR MEDICO
SANATORIO DEL SUR S.A


Marcucci Cinthya L.
Médica
Met. Prof. 9689



SANATORIO DEL SUR

LAS HERAS 575, San Miguel de Tucuman, Tucumán

Tel:

E-mail::



COSTILLA, ROMINA GISELLE DNI 32167488 Edad: 38 años Fec. Nac.: 03/02/1986 S/N , Monteros, Tucumán Cel 3863586945	Cobertura 504-SUBSIDIO DE SALUD (General) 27-32167488-2	
--	--	--

18/06/2024 13:31 - 38 años

Dr. ESCALANTE EUSTAQUIO REYNALDO

Interconsulta

NEUROCIRUGIA (ADULTOS)

MP: 8130

INTERCONSULTA

- Interconsulta: Paciente con diagnostico de PLT-TEC: Paciente en ARM, pupilas isocórica con pupila izquierda hiporreactiva. TC de Cerebro evidencia contusión cerebral F-T-P izquierda, con edema cerebral hemisférico, desvió de estructuras de lineal media y cisternas peritroncales parcialmente borradas. Se indica tratamiento Neuroquirúrgico de URGENCIA, para realizar craniectomía descompresiva. Se informa a familiares.


Escalante Reynaldo
Neurocirujano
M. P. 8130

18/06/2024 15:17 - 38 años

FERNANDEZ SILY GONZALO

Interconsulta

CIRUGIA GENERAL (ADULTOS)

MP: 10013

INTERCONSULTA

- Interconsulta: CIRUGIA DE TORAX PACIENTE QUE CURSA INTERNACION POR POLITRAUMATISMO TEC EN AR,. BUENA ENTRADA DE AIRE EN AMBOS CAMPOS PULMONARES, RX DE TORAX SIN LESION QUIRURGICA DE URGENCIA, CONTROL EVOLUTIVO.


GONZALO FERNANDEZ SILY
MEDICO
MAT. PROF. 10013



SANATORIO DEL SUR

LAS HERAS 575, San Miguel de Tucuman, Tucumán

Tel:

E-mail::



COSTILLA, ROMINA GISELLE	Cobertura	
DNI 32167488 Edad: 38 años Fec. Nac.: 03/02/1986	504-SUBSIDIO DE SALUD	
S/N , Monteros, Tucumán	(General)	
Cel 3863586945	27-32167488-2	

18/06/2024 19:02 - 38 años

GALLO RICARDO FABIAN

ESPECIALISTA EN TERAPIA INTENSIVA

MP: 6850

UCI - EMERGENCIA

- UCI EMERGENCIA: Hs 16:30 paciente regresa de quirófano en posoperatorio neuroquirúrgico evacuación de HSA F-T izquierda - Control de hemostasia y lavado de lecho - Por edema cerebral se realizó en quirófano 200 cc de manitol, única vez, carga con cristaloideos - Uso de noradrenalina a 0,10 g/kg/min para optimizar TAM - Pupilas mióticas 2 mm, simétricas hiporeactiva.-Continúa con ARM - Modo VCV - Vt 400 - PEEP 7 - FiO2 40% - sedoanalgesia (fentanilo + Midazolam) - Por presentar periodos de asincronía, se agrega propofol para RASS óptimo -4-5 en contexto de cerebro agudo Continúa con anticonvulsivante de fenitoina Solicito gasometría arterial y ionograma plasmático de control Plan de realizar TAC de cerebro de control POP en 24 horas


Dr. HABIB ISMAEL ALFREDO
M.P. 2483
DIRECTOR MEDICO
SANATORIO DEL SUR S.A.


RICARDO FABIAN GALLO
MEDICO ESP. TERAPIA INTENSIVA
MAT. PROF. 6850

18/06/2024 19:19 - 38 años

CAMPORA JORGE HORACIO

Comentarios de Kinesiología

KINESIOLOGIA

MP: 728

KINESIOLOGIA - EVOLUCION

EVOLUCIÓN DE KINESIOLOGÍA

- Evolución Kinesiología: paciente en arm iot con hipoventilación bibasal se realiza higiene bronquial con aspiración de escasas secreciones y teorización quedando seteado en pcv12 peep7 fio2 30 sat 98


Campora Jorge Horacio
KINESIOLOGO
MAT. PROF. 728



SANATORIO DEL SUR

LAS HERAS 575, San Miguel de Tucuman, Tucumán

Tel:

E-mail::



COSTILLA, ROMINA GISELLE	Cobertura	
DNI 32167488 Edad: 38 años Fec. Nac.: 03/02/1986	504-SUBSIDIO DE SALUD	
S/N , Monteros, Tucumán	(General)	
Cel 3863586945	27-32167488-2	

18/06/2024 21:18 - 38 años

LOBO GUSTAVO ARIEL

Informes

CIRUGIA GENERAL (ADULTOS)

MP: 8981

PROTOCOLO DE CIRUGIA MENOR

PARTE DE CIRUGIA

- Motivo de cirugía: necesidad de acceso venoso central
- Fecha: 18/06/2024
- Fecha y hora Inicio: 13:40 18/06/2024
- Fecha y hora Fin: 13:55 18/06/2024
- Datos:

Cirujano:

LOBO GUSTAVO

Ayudante 1:

Ayudante 2:

Anestesista:

Partera:

Pediatra:

Patologo:

Cardiologo:

Hemoterapia:

Radiologo:

Instrumentadora:

- PRACTICA EFECTUADA: COLOCACION CATETER VENOSO CENTRAL SUBCLAVIA IZQUIERDA
- PROTOCOLO QUIRURGICO: BAJO ANESTESIA LOCAL, ASEPSIA Y ANTISEPSIA, CAMPOS QUIRURGICOS ESTERILES. SE IDENTIFICA LINEA CLAVICULAR MEDIA, A DOS CENTIMETROS POR DEBAJO SE PUNZA E IDENTIFICA VENA SUBCLAVIA IZQUIERDA, SE COLOCA CATETER DOBLE LUMEN SEGUN TECNICA DE SELDINGER, SE CONSTATA RETORNO VENOSO, SE FIJA A PIEL. SE CUBRE CON APOSITOS ESTERILES. RX DE CONTROL.

DR. GUSTAVO A. LOBO
CIRUJANO GENERAL Y LAPAROSCOPICO
MP: 8981

18/06/2024 23:50 - 38 años

SAIQUITA CARLOS ARIEL



SANATORIO DEL SUR

LAS HERAS 575, San Miguel de Tucuman, Tucumán

Tel:

E-mail::



COSTILLA, ROMINA GISELLE	Cobertura	
DNI 32167488 Edad: 38 años Fec. Nac.: 03/02/1986 S/N , Monteros, Tucumán Cel 3863586945	504-SUBSIDIO DE SALUD (General) 27-32167488-2	

NEUMONOLOGIA (ADULTOS)

MP: 8465

UCI - EVOLUCION DIARIA

APARATO CARDIOVASCULAR

- ECG: RITMO SINUSAL POR MONITOREO HEMODINAMICO CONTINUO
- Semiología cardiovascular: R1 R2 PRESENTES EN TODOS LOS FOCOS TAQUICARDICOS
- Frecuencia Cardíaca: 130 lat/min
- Presión arterial máxima: 140
- Presión arterial mínima: 100
- CO2: 27
- Vasocativos (Ug/Kg/min): NORADRENALINA 0.20 GAMAS KG MINT

APARATO RESPIRADOR

- Semiología respiratoria: ARM MODO PCV 10 PEEP 7 FIO2 0.60 SAT 96 VT 400
- SatO2 max: 96 %
- SatO2min: 90
- FrR Max: 20
- FrR Min: 16
- Asistencia Respiratoria: **Asist. Resp. Invasiva**
- FiO2: 060 %
- Reintubación: NO

ABDOMEN

- Semiología abdominal: BLANDO RHA + SONDA NASOGASTRICA A DESCARGA CON DEBITO ESCASO SE INICIA NET
- RHA: SI
- Catarsis: NO
- PIA: NO
- Drenajes: NO

APARATO NERVIOSO

- Semiología neurológica: BAJO ANALOGOSEDACION RASS OBJETIVO PROPOFOL MIDAZOLAM FENTANILO EN INFUSION CONTINUA
- Consciencia: **Sedación**
- Analgo-Sedación: MIDAZOLAM FENTANILO PROPOFOL
- RASS: -5
- Pupilas: IGUALES HIPOREACTIVAS
- Glasgow Verbal: 1
- Glasgow Motor: 1
- Glasgow Ocular: 1
- Ventana de sedación: NO
- Reflejos: CONSERVADOS
- Drenaje ventricular: NO



SANATORIO DEL SUR

LAS HERAS 575, San Miguel de Tucumán, Tucumán

Tel:

E-mail::



COSTILLA, ROMINA GISELLE	Cobertura	
DNI 32167488 Edad: 38 años Fec. Nac.: 03/02/1986	504-SUBSIDIO DE SALUD	
S/N , Monteros, Tucumán	(General)	
Cel 3863586945	27-32167488-2	

- Cateter de PIC: NO

NUTRICIONAL

- Vía de Administración: Enteral
- Sonda Alimentación: Nasogástrica
- Insulina: NO

ACCESOS VASCULARES

- Catéter Arterial: Localización: Días: Estado: Fecha:
- Catéter Venoso: Localización: Días: Estado: Fecha: SUBCLAVIO IZQUIERDO 18-6-24
- Catéter de Diálisis: Localización: Días: Estado: Fecha:

INFECTOLÓGICO

- Fiebre > 38,3 °C: AFEBRIL
- Cultivos: NO
- Esquema ATB: NO

OTROS

- Interpretación Fisiopatológica: PACIENTE 38 AÑOS SIN ANTEC PATOLOGICOS. INGRESA POR GUARDIA CON DIAGNOSTICO DE PLT TEC GRAVE DX POR IMAGEN HSA FTP IZQUIERDO CONTUSION PULMONAR, CINEMATICA AUTOMOVIL CONTRA BICICLETA. ACTUALMENTE CURSANDO POP INMEDIATO EVACUACION HEMATOMA SUBDURAL, PLAN CONTROL EVOLUTIVO NEUROMINOREO CONTROL DE DAÑOS SECUNDARIOS Y TERCARIOS
- Evolución de guardia: PACIENTE DURANTE LA GUARDIA NOCTURNA CON REGULAR EVOLUCION CLINICAHEMODINAMICAMENTE INESTABLE CON REQUERIMIENTO DE VASOACTIVOS NORADRENALINA 0.30 GAMAS KG MINTBAJO ANALOGOSEDACION RASS OBJETIVO -5ARM MODO PCV 10 PEEP 7 FIO2 0.60 VT 400ABDOMEN BLANDO SE INICIA NUTRICION ENTERALDIURESIS + POR Sonda VESICALSE RECIBE GASOMETRIA POSQUIRURGICA 7.35/27/131/98/15/-9.10 FIO2 0.30 IONOGRAMA PLASMATICO 134/4.3/107SE REALIZA REANIMACION CON CRISTALOIDES 2000 MAS CARGA SOLUCION HIPERTONICA 7 %PACIENTE CON PRONOSTICO RESERVADO
- Pedidos Pendientes: LABORATORIO CONTROL CON CPK GASOMETRIA ARTERIALTAC ENCEFALO CONTROLNEUROMONITOREO.


Dr. HABIB ISMAEL ALFREDO
M.P. 2483
DIRECTOR MEDICO
SANATORIO DEL SUR S.A


ARIEL O. SAIZ
M.P. 2465



SANATORIO DEL SUR

LAS HERAS 575, San Miguel de Tucuman, Tucumán

Tel:

E-mail::



COSTILLA, ROMINA GISELLE	Cobertura	
DNI 32167488 Edad: 38 años Fec. Nac.: 03/02/1986	504-SUBSIDIO DE SALUD	
S/N , Monteros, Tucumán	(General)	
Cel 3863586945	27-32167488-2	

19/06/2024 10:54 - 38 años

JEREZ HORACIO GABRIEL

Comentarios de Kinesiología

KINESIOLOGIA

MP: 469

KINESIOLOGIA - EVOLUCION

EVOLUCIÓN DE KINESIOLOGÍA

- Evolución Kinesiología: Paciente en arm iot, con buena entrada de aire, se realiza ktr aspiracion de escasas secreciones, higiene bucal y cuidados posturales.

HORACIO G. JEREZ
KINESIOLOGO
M.P. 469

19/06/2024 11:38 - 38 años

ANDRADA NOELIA ITATI

MEDICO

MP: 9145

UCI - EVOLUCION DIARIA

APARATO CARDIOVASCULAR

- ECG: Ritmo sinusal por monitoreo continuo
- Semiología cardiovascular: R1 R2 hipofoneticos
- Frecuencia Cardíaca: 85 lat/min
- Presión arterial máxima: 125
- Presión arterial mínima: 80
-
- Vasocativos (Ug/Kg/min): NORADRENALINA 0.24 GAMAS KG MINT

APARATO RESPIRADOR

- Semiología respiratoria: arm modo vcv con escasa movilizcion de secreciones mucosas por tet
- SatO2 max: 97 %
- SatO2min: 92
- FrR Max: 18
- FrR Min: 16
- Asistencia Respiratoria: **Asist. Resp. Invasiva**
- FiO2: 40 %
- Reintubación: NO

ABDOMEN

- Semiología abdominal: BLANDO RHA + NET X SONDA OROGASTRICA



SANATORIO DEL SUR

LAS HERAS 575, San Miguel de Tucuman, Tucumán

Tel:

E-mail::



COSTILLA, ROMINA GISELLE	Cobertura	
DNI 32167488 Edad: 38 años Fec. Nac.: 03/02/1986	504-SUBSIDIO DE SALUD	
S/N , Monteros, Tucumán	(General)	
Cel 3863586945	27-32167488-2	

- RHA: SI
- Catarsis: NO
- PIA: NO
- Drenajes: NO

APARATO NERVIOSO

- Semiología neurológica: Analogosedacion profunda RASS -4- fentanilo 1 mg + levomepromazina 100 mg mas propofol 3600 mg, pupilas mioticas hiporeactivas
- Consciencia: **Sedación**
- Pupilas: iguales mioticas hiporeactivas
- Reflejos: CONSERVADOS
- Drenaje ventricular: NO
- Cateter de PIC: NO

NUTRICIONAL

- Vía de Administración: Enteral
- Sonda Alimentación: Nasogástrica
- Insulina: NO

ACCESOS VASCULARES

- Catéter Arterial: Localización: Días: Estado: Fecha:
- Catéter Venoso: Localización: Días: Estado: Fecha: SUBCLAVIO IZQUIERDO 18-6-24
- Catéter de Diálisis: Localización: Días: Estado: Fecha:

INFECTOLÓGICO

- Fiebre > 38,3 °C: AFEBRIL
- Cultivos: NO
- Esquema ATB: NO

OTROS

- Interpretación Fisiopatológica: Paciente de 38 años sin antecedentes patologicos conocidos, ingresa el dia 18/6 por tec grave marshal 3 y trauma cerrado de torax, tc de cerebro: contusión cerebral F-T-P izquierda, con edema cerebral hemisférico, desvió de estructuras de lineal media y cisternas peritroncales parcialmente borradas con reuquerimiento de neurocirugia de urgencia. Actualmente en grave estado con pronostico reservado
- Evolución de guardia: Analogosedacion profunda RASS -4- fentanilo 1 mg + levomepromazina 100 mg mas propofol 3600 mg, pupilas mioticas hiporeactivas, vendaje compresivo cefalico, arm modo vcv con escasa movilizcion de secreciones mucosas por tet, con vasopresores para mantener TAM noradrenalina 0.2 g/k/m, se realiza aporte de cristaloides 1000 cc con criterio de neuroproteccion, afebril, diuresis adecuada, en plan de tc de cerebro de control segun estabilidad hemodinamica para traslado. Paciente en plan de manejo de cerebro agudo, con pronostico reservado
- Pedidos Pendientes: TAC DE CEREBRO DE CONTROL - LABORATORIO


Dr. HABIB ISMAEL ALFREDO
M.P. 2483
DIRECTOR MEDICO
SANATORIO DEL SUR S.A


NOELIA ITATI ANDRADA
MEDICO CERTIFICADO EN
TERAPIA INTENSIVA
M.P. 9145



SANATORIO DEL SUR

LAS HERAS 575, San Miguel de Tucumán, Tucumán

Tel:

E-mail::



COSTILLA, ROMINA GISELLE	Cobertura	
DNI 32167488 Edad: 38 años Fec. Nac.: 03/02/1986 S/N , Monteros, Tucumán Cel 3863586945	504-SUBSIDIO DE SALUD (General) 27-32167488-2	

19/06/2024 15:27 - 38 años

CAMPORA JORGE HORACIO

Comentarios de Kinesiología

KINESIOLOGIA

MP: 728

KINESIOLOGIA - EVOLUCION

EVOLUCIÓN DE KINESIOLOGÍA

- Evolución Kinesiología: paciente en arm con iot se realiza cva con aspiración de escasas secreciones


Campora Jorge Horacio
KINESIOLOGO
MAT. PROF. 728

19/06/2024 16:54 - 38 años

LAMONACA SEBASTIAN MATIAS

Interconsulta

TRAUMATOLOGIA - MIEMBRO SUPERIOR

MP: 8974

INTERCONSULTA

- Interconsulta: OYT MS: paciente cursando internacion en uti en ARM por politrauma tec grave. recibo IC por presentar fractura de clavícula derecha multifragmentaria. por la condiciones y el pronostico de la paciente indico conducta expectante. si el cuadro clinico mejora se evaluara tratamiento deifinitivo.


Lamónaca Sebastián
Ortopedia y Traumatología
M. P. 8974 / M. N. 160853

19/06/2024 22:42 - 38 años

MALDONADO MARIA EUGENIA

CLINICA MEDICA

MP: 9586

UCI - EVOLUCION DIARIA

APARATO CARDIOVASCULAR

- ECG: Ritmo sinusal por monitoreo continuo
- Semiología cardiovascular: R1 R2 hipofoneticos



SANATORIO DEL SUR

LAS HERAS 575, San Miguel de Tucumán, Tucumán

Tel:

E-mail::



COSTILLA, ROMINA GISELLE	Cobertura	
DNI 32167488 Edad: 38 años Fec. Nac.: 03/02/1986 S/N , Monteros, Tucumán Cel 3863586945	504-SUBSIDIO DE SALUD (General) 27-32167488-2	

- Frecuencia Cardíaca: 84 lat/min
- Presión arterial máxima: 122
- Presión arterial mínima: 65
-
- Vasocativos (Ug/Kg/min): Noradrenalina 0,5 g/k/m

APARATO RESPIRADOR

- Semiología respiratoria: arm modo vcv con escasa movilización de secreciones mucosas por tet Modo controlado por presión peep 7Fio 40% PC10 sat 100%
- SatO2 max: 100 %
- SatO2min: 92
- FrR Max: 18
- FrR Min: 16
- Asistencia Respiratoria: **Asist. Resp. Invasiva**
- FiO2: 40 %
- Reintubación: NO

ABDOMEN

- Semiología abdominal: Blando depresible rha presentes
- RHA: SI
- Catarsis: NO
- PIA: NO
- Drenajes: NO

APARATO NERVIOSO

- Semiología neurológica: Analogosedación profunda RASS -4- fentanilo 1 mg + levomepromazina 100 mg mas propofol 3600 mg, pupilas mióticas hiporeactivas
- Consciencia: **Sedación**
- Pupilas: iguales mióticas hiporeactivas
- Reflejos: CONSERVADOS
- Drenaje ventricular: NO
- Catéter de PIC: NO

NUTRICIONAL

- Vía de Administración: Enteral
- Sonda Alimentación: Nasogástrica
- Insulina: NO

ACCESOS VASCULARES

- Catéter Arterial: Localización: Días: Estado: Fecha:
- Catéter Venoso: Localización: SCI (18/6/24) Días: Estado: Fecha:
- Catéter de Diálisis: Localización: Días: Estado: Fecha:

INFECTOLÓGICO

- Fiebre > 38,3 °C: AFEBRIL
- Cultivos: NO
- Esquema ATB: NO



SANATORIO DEL SUR

LAS HERAS 575, San Miguel de Tucuman, Tucumán

Tel:

E-mail::



COSTILLA, ROMINA GISELLE	Cobertura	
DNI 32167488 Edad: 38 años Fec. Nac.: 03/02/1986	504-SUBSIDIO DE SALUD	
S/N , Monteros, Tucumán	(General)	
Cel 3863586945	27-32167488-2	

OTROS

- Interpretación Fisiopatológica: Paciente de 38 años sin antecedentes patologicos conocidos, ingresa el dia 18/6 por tec grave marshal 3 y trauma cerrado de torax, tc de cerebro: contusión cerebral F-T-P izquierda, con edema cerebral hemisférico, desvió de estructuras de lineal media y cisternas peritroncales parcialmente borradas con reuquerimiento de neurocirugia de urgencia craniectomia frontotemporoparietal izquierdaevacuacion de contusion hemorragica frontal y temporal izquierda . Fractura de clavícula izquierda se verifica solicion de continuidad en hueso ioides.
- Evolución de guardia: Analogosedacion con fentanilo 1 mg + levomepromazina 100 mg mas propofol 3600 mg presenta asincronias se suma midazolam se suspende levomepromaciona, pupilas mioticas hiporeactivas, vendaje compresivo cefalico seco, AVM modo controlado por presion con tot, se aspiran pocas secreciones mucosas por tet, con vasopresores para mantener TAM noradrenalina 0.5 g/k/m, se realiza aporte de cristaloides 1500 cc con criterio de neuroproteccion, afebril, diuresis adecuada, en plan de tc de cerebro de control segun estabilidad hemodinamica para traslado. Paciente en plan de manejo de cerebro agudo, continua internacion para neuromonitoreo. Se verifica edema a nivel de cuello indurado se observa impresiona linea de continuidad en hioides sospecha de fractura de ioides Fractura clavisular derecha compleja.. Aumento de edema a nivel de cuello se solicita ic con cabeza y cuello.
- Pedidos Pendientes: Laboratorio y TAC de cerebro, Cuello, columna cervical y torax. Interconsulta con neurocirugia y ccirugia de cabeza y cuello.


Dr. HABIB ISMAEL ALFREDO
M.P. 2483
DIRECTOR MEDICO
SANATORIO DEL SUR S.A.


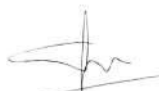

Maria Eugenia Maldonado
MEDICO
M. P. 9586

20/06/2024 11:01 - 38 años

Comentarios de Kinesiologia

DIAZ DORADO ANDREA

CLINICA MEDICA

KINESIOLOGIA - EVOLUCION

EVOLUCIÓN DE KINESIOLOGÍA

- Evolución Kinesiología: paciente en arm iot. se realiza ktr aspiracion de secreciones purulentas. cuidados de la via aerea.


DIAZ DORADO ANDREA AGOSTINA
KINESIOLOGA
MAT. PROF. 677



SANATORIO DEL SUR

LAS HERAS 575, San Miguel de Tucuman, Tucumán

Tel:

E-mail::



COSTILLA, ROMINA GISELLE	Cobertura	
DNI 32167488 Edad: 38 años Fec. Nac.: 03/02/1986	504-SUBSIDIO DE SALUD	
S/N , Monteros, Tucumán	(General)	
Cel 3863586945	27-32167488-2	

20/06/2024 11:52 - 38 años

ANDJEL GERMAN ALEJANDRO

Interconsulta

NEUROCIRUGIA (ADULTOS)

MP: 8296

INTERCONSULTA

- Interconsulta: Paciente en arm + sedoanalgesia, pupilas mióticas isocóricas, vendaje seco, pendiente tc de control por inestabilidad hemodinámica, continúe control evolutivo, igual tto, pronóstico reservado

GERMAN A. ANDJEL
NEUROCIRUJANO
CIRUJANO DE COLUMNA
M.P. 8296

20/06/2024 11:54 - 38 años

ANDRADA NOELIA ITATI

MEDICO

MP: 9145

UCI - EVOLUCION DIARIA

APARATO CARDIOVASCULAR

- ECG: Taquicardia sinusal
- Semiología cardiovascular: R1 R2 hipofonéticos
- Frecuencia Cardíaca: 110 lat/min
- Presión arterial máxima: 110
- Presión arterial mínima: 70
- .
- Vasocativos (Ug/Kg/min): NORADRENALINA 0.5 GAMAS KG MINT- inicia vasopresina

APARATO RESPIRADOR

- Semiología respiratoria: arm modo vcw, sincrónica, escasas secreciones
- SatO2 max: 96 %
- SatO2min: 92
- FrR Max: 18
- FrR Min: 16
- Asistencia Respiratoria: **Asist. Resp. Invasiva**
- FiO2: 40 %
- Reintubación: NO

ABDOMEN

- Semiología abdominal: BLANDO RHA + NET X SONDA OROGASTRICA



SANATORIO DEL SUR

LAS HERAS 575, San Miguel de Tucuman, Tucumán

Tel:

E-mail::



COSTILLA, ROMINA GISELLE	Cobertura	
DNI 32167488 Edad: 38 años Fec. Nac.: 03/02/1986	504-SUBSIDIO DE SALUD	
S/N , Monteros, Tucumán	(General)	
Cel 3863586945	27-32167488-2	

- RHA: SI
- Catarsis: NO
- PIA: NO
- Drenajes: NO

APARATO NERVIOSO

- Semiología neurológica: Analogosedacion profunda RASS -4- fentanilo 1 mg + midazolam 150 mg 100 + propofol 3600 mg, pupilas mióticas hiporeactivas
- Consciencia: **Sedación**
- Pupilas: iguales mióticas hiporeactivas
- Reflejos: CONSERVADOS
- Drenaje ventricular: NO
- Cateter de PIC: NO

NUTRICIONAL

- Vía de Administración: Enteral
- Sonda Alimentación: Nasogástrica
- Insulina: NO

ACCESOS VASCULARES

- Catéter Arterial: Localización: Días: Estado: Fecha:
- Catéter Venoso: Localización: Días: Estado: Fecha: SUBCLAVIO IZQUIERDO 18-6-24
- Catéter de Diálisis: Localización: Días: Estado: Fecha:

INFECTOLÓGICO

- Fiebre > 38,3 °C: AFEBRIL
- Cultivos: NO
- Esquema ATB: NO

OTROS

- Interpretación Fisiopatológica: Paciente de 38 años sin antecedentes patologicos conocidos, ingresa el dia 18/6 por tec grave marshal 3 y trauma cerrado de torax, trauma ortopedico 8fc de calvicula derecha) tc de cerebro: contusión cerebral F-T-P izquierda, con edema cerebral hemisférico, desvió de estructuras de lineal media y cisternas peritroncales parcialmente borradas con reuquerimiento de neurocirugia de urgencia. Actualmente con vasoplejia severa con vasopresores en altas dosis, grave estado con pronostico reservado
- Evolución de guardia: Analogosedacion profunda RASS -4- fentanilo 1 mg + midazolam 150 mg mas propofol 3600 mg, pupilas mióticas hiporeactivas, vendaje compresivo cefalico, arm modo vcv, sincronicas, secreciones escasas, taquicardica, con vasopresores en ascenso para mantener TAM neuroprotectiva, noradrenalina 0.25g/k/m, con inicio de vasopresina, afebril, diuresis adecuada, se evidencia edema marcado hemitronco superior, con lesion previa de clavícula derecha, por lo que se solicita rx de torax y ecografia de vasos de cuello para evaluacion de compromiso vascular, por shock severo se solicita ecocardiograma para evaluacion de compromiso hemodinamico. pendiente tc de cerebro de control- no se realiza por severa inestabilidad hemodinamica para traslado. Criterios de nefriproteccion por ck elevada (1097)
- Paciente en plan de manejo de cerebro agudo, con pronostico reservado



SANATORIO DEL SUR

LAS HERAS 575, San Miguel de Tucuman, Tucumán

Tel:

E-mail::



COSTILLA, ROMINA GISELLE DNI 32167488 Edad: 38 años Fec. Nac.: 03/02/1986 S/N , Monteros, Tucumán Cel 3863586945	Cobertura 504-SUBSIDIO DE SALUD (General) 27-32167488-2	
--	--	--


Dr. HABIB ISMAEL ALFREDO
M.P. 2483
DIRECTOR MEDICO
SANATORIO DEL SUR S.A


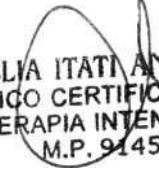

NOELIA ITATI ANDRADA
MEDICO CERTIFICADO EN
TERAPIA INTENSIVA
M.P. 9145

20/06/2024 16:12 - 38 años

DIAZ DORADO ANDREA

Comentarios de Kinesiologia

MEDICO

KINESIOLOGIA - EVOLUCION

EVOLUCIÓN DE KINESIOLOGÍA

- Evolución Kinesiología: paciente en arm iot. se realiza ktr, cuidados de via aerea, cambio de fijacion e higiene bucal.


DIAZ DORADO ANDREA AGOSTINA
KINESIOLOGA
MAT. PROF. 677



SANATORIO DEL SUR

LAS HERAS 575, San Miguel de Tucuman, Tucumán

Tel:

E-mail::



COSTILLA, ROMINA GISELLE	Cobertura	
DNI 32167488 Edad: 38 años Fec. Nac.: 03/02/1986 S/N , Monteros, Tucumán Cel 3863586945	504-SUBSIDIO DE SALUD (General) 27-32167488-2	

20/06/2024 20:00 - 38 años

VALENZUELA JUAN ORLANDO

HEMATOLOGIA

MP: 3677

HEMOBANCO PROTOCOLO DE TRANSFUSION

PROTOCOLO TRANSFUSION

- Fecha Hora: 20:00 20/06/2024
- Grupo Sanguineo: 0
- Factor: +
- Tipo de Transfusion: Programada
- Solicitado por: DR GALLO RICARDO
- Compatibilidad: SI
- Serologia: N/R
- Cantidad transfundida: 1 UNIDAD DE GRS
- Unidad/es N°: 1707
- Tolerancia: BUNEA
- Técnico que realizo la transfusión: ORDOÑEZ ELIANA
- Comentarios sobre la transfusion: SE TRANSFUNDE UNA UNIDAD DE GLOBULOS ROJOS SEDIMENTADOS GRUPO Y FACTOR 0(+) COMPATIBLE N°1707 CON SEROLOGIA NO REACTIVA


Dr. HABIB ISMAEL ALFREDO
M.P. 2483
DIRECTOR MEDICO
SANATORIO DEL SUR S.A


JUAN O. VALENZUELA
M.P. 3677
MEDICO EN HEMATOLOGIA
Y HEMOTERMIA

20/06/2024 23:05 - 38 años

TAPIA VALERIA FERNANDA

MEDICO

MP: 7450

UCI - EVOLUCION DIARIA

APARATO CARDIOVASCULAR

- ECG: sinusal
- Semiología cardiovascular: R1 R2 hipofoneticos
- Frecuencia Cardíaca: 148 lat/min
- Presión arterial máxima: 110
- Presión arterial mínima: 78
- Vasocativos (Ug/Kg/min): NORADRENALINA+ vasopresina

APARATO RESPIRADOR

- Semiología respiratoria: en arm hipoventila las bases
- SatO2 max: 96 %



SANATORIO DEL SUR

LAS HERAS 575, San Miguel de Tucuman, Tucumán

Tel:

E-mail::



COSTILLA, ROMINA GISELLE	Cobertura	
DNI 32167488 Edad: 38 años Fec. Nac.: 03/02/1986	504-SUBSIDIO DE SALUD	
S/N , Monteros, Tucumán	(General)	
Cel 3863586945	27-32167488-2	

- SatO2min: 92
- FrR Max: 18
- FrR Min: 16
- Asistencia Respiratoria: **Asist. Resp. Invasiva**
- FiO2: 40 %
- Reintubación: NO

ABDOMEN

- Semiología abdominal: BLANDO RHA + NET X SONDA OROGASTRICA
- RHA: SI
- Catarsis: NO
- PIA: NO
- Drenajes: NO

APARATO NERVIOSO

- Semiología neurológica: Analogosedacion profunda RASS -4- fentanilo + midazolam + propofol , pupilas mióticas hiporeactivas
- Consciencia: **Sedación**
- Pupilas: iguales mióticas hiporeactivas
- Reflejos: CONSERVADOS
- Drenaje ventricular: NO
- Cateter de PIC: NO

NUTRICIONAL

- Vía de Administración: Enteral
- Sonda Alimentación: Nasogástrica
- Insulina: NO

ACCESOS VASCULARES

- Catéter Arterial: Localización: Días: Estado: Fecha:
- Catéter Venoso: Localización: Días: Estado: Fecha: SUBCLAVIO IZQUIERDO 18-6-24
- Catéter de Diálisis: Localización: Días: Estado: Fecha:

INFECTOLÓGICO

- Fiebre > 38,3 °C: AFEBRIL
- Cultivos: NO
- Esquema ATB: NO

OTROS

- Interpretación Fisiopatológica: Paciente de 38 años sin antecedentes patologicos conocidos, ingresa el dia 18/6 por tec grave marshal 3 y trauma cerrado de torax, trauma ortopedico 8fc de calvicula derecha) tc de cerebro: contusión cerebral F-T-P izquierda, con edema cerebral hemisférico, desvió de estructuras de lineal media y cisternas peritroncales parcialmente borradas con requerimiento de neurocirugia de urgencia. Actualmente con vasoplejia severa con vasopresores en altas dosis, grave estado con pronostico reservado
- Evolución de guardia: paciente en grave estado conectada a arm bajo sedoanalgesia hipoventila las bases, con edema periferico - afebril.- inestable hd con requerimiento de vasoactivos. alña auscultacon hipoventila las bases con secreciones mucosas. de pronbostico reservado



SANATORIO DEL SUR

LAS HERAS 575, San Miguel de Tucumán, Tucumán

Tel:

E-mail::



COSTILLA, ROMINA GISELLE DNI 32167488 Edad: 38 años Fec. Nac.: 03/02/1986 S/N , Monteros, Tucumán Cel 3863586945	Cobertura 504-SUBSIDIO DE SALUD (General) 27-32167488-2	
--	--	--

- Solicito ecocardiograma doppler color y ecodoppler de vasos de cuello.


Dr. HABIB ISMAEL ALFREDO
M.P. 2483
DIRECTOR MEDICO
SANATORIO DEL SUR S.A


Dra. VALERIA F. TAPIA
MEDICO
MAT. PROF. 7450

21/06/2024 11:33 - 38 años

VERA MARCELA NOEMI
CIRUGIA GENERAL (ADULTOS)
MP: 9355


Dr. HABIB ISMAEL ALFREDO
M.P. 2483
DIRECTOR MEDICO
SANATORIO DEL SUR S.A


Marcela Noemi Vera
MEDICO
M.P. 9355

21/06/2024 12:13 - 38 años

Comentarios de Kinesiología

BONETTO CARLOS JOSE
KINESIOLOGIA
MP: 696

KINESIOLOGIA - EVOLUCION

EVOLUCIÓN DE KINESIOLOGÍA

- Evolución Kinesiología: Paciente en asistencia respiratoria (IOT) somnolienta rass-4 se realiza trabajo respiratorio con aspirado de secreciones moderadas por tubo, cuidados posturales.


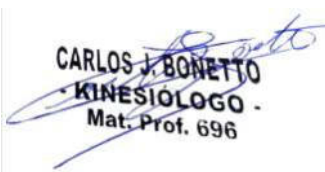

CARLOS J. BONETTO
KINESIOLOGO -
Mat. Prof. 696

21/06/2024 18:09 - 38 años

GALLO RICARDO FABIAN
ESPECIALISTA EN TERAPIA INTENSIVA



SANATORIO DEL SUR

LAS HERAS 575, San Miguel de Tucuman, Tucumán

Tel:

E-mail::



COSTILLA, ROMINA GISELLE	Cobertura	
DNI 32167488 Edad: 38 años Fec. Nac.: 03/02/1986 S/N , Monteros, Tucumán Cel 3863586945	504-SUBSIDIO DE SALUD (General) 27-32167488-2	

MP: 6850

UCI - EVOLUCION DIARIA

APARATO CARDIOVASCULAR

- ECG: Ritmo sinusal por monitor
- Semiología cardiovascular: R1 R2 hipofonéticos - Silencios libres - Inestabilidad hemodinámica - Uso de drogas vasoactivas para optimizar TAM
- Frecuencia Cardíaca: 110 lat/min
- Presión arterial máxima: 130
- Presión arterial mínima: 67
- Vasocativos (Ug/Kg/min): **NORADRENALINA 0.38 GAMAS KG MIN. - + Vasppresina**

APARATO RESPIRADOR

- Semiología respiratoria: ARM - Sincronizada - Adaptada - Buena entrada de aire en ACP - No ausculto ruidos agregados - Mínimas secreciones
- SatO2 max: 99 %
- SatO2min: 94
- FrR Max: 18
- FrR Min: 16
- Asistencia Respiratoria: **Asist. Resp. Invasiva**
- FiO2: 40 %
- Reintubación: NO

ABDOMEN

- Semiología abdominal: Blando - Depresible - No doloroso - RHA + - NET/SNG
- RHA: SI
- Catarsis: NO
- PIA: NO
- Drenajes: NO

APARATO NERVIOSO

- Semiología neurológica: Analogosedación profunda RASS 4 fentanilo + propofol mg, **Ventana de Midazolam** - pupilas mióticas hiporeactivas
- Consciencia: **Sedación**
- Pupilas: iguales mióticas hiporeactivas
- Reflejos: Disminuidos
- Drenaje ventricular: NO
- Catéter de PIC: NO

NUTRICIONAL

- Vía de Administración: Enteral
- Sonda Alimentación: Nasogástrica
- Insulina: NO



SANATORIO DEL SUR

LAS HERAS 575, San Miguel de Tucumán, Tucumán

Tel:

E-mail::



COSTILLA, ROMINA GISELLE	Cobertura	
DNI 32167488 Edad: 38 años Fec. Nac.: 03/02/1986	504-SUBSIDIO DE SALUD	
S/N , Monteros, Tucumán	(General)	
Cel 3863586945	27-32167488-2	

ACCESOS VASCULARES

- Catéter Arterial: Localización: Días: Estado: Fecha:
- Catéter Venoso: Localización: SCI Días: Estado: Fecha: **18-6-24**
- Catéter de Diálisis: Localización: Días: Estado: Fecha:

INFECTOLÓGICO

- Fiebre > 38,3 °C: **Si - Registro de 38°C**
- Cultivos: NO
- Esquema ATB: NO

OTROS

- Interpretación Fisiopatológica: Paciente de 38 años sin antecedentes patologicos conocidos, ingresa el dia 18/6 por TEC grave marshal 3 y trauma cerrado de torax, trauma ortopedico Fractura multisegmentaria de calvicula derecha) TC de cerebro: contusión cerebral F-T-P izquierda, con edema cerebral hemisférico, desvió de estructuras de línea media y cisternas peritroncales parcialmente borradas con requerimiento de **neurocirugia de urgencia 18/6**. Actualmente con inestabilidad hemodinamica con requerimiento de vasopresores para optimizar TAM, ha presentado nun registro febril, grave estado con pronostico reservado
- Evolución de guardia: Analogosedacion profunda RASS -4- fentanilo + mas propofol, ventana de midazolam, pupilas mióticas hiporeactivas, vendaje compresivo cefalico, ARM modo VCV, sincronicas, secreciones escasas, taquicardica, con vasopresores para mantener TAM neuroprotectiva, noradrenalina 0.38g/k/m, mas vasopresina, fiebre 1 registro, diuresis adecuada, se evidencia edema marcado hemitronco superior, con lesion previa de clavícula derecha, por lo que se solicita rx de torax y ecografia de vasos de cuello para evaluacion de compromiso vascular, por shock severo se solicita ecocardiograma para evaluacion de compromiso hemodinamico.
- **Pendiente** TAC de cerebro de control- no se realiza por severa inestabilidad hemodinamica para traslado. Criterios de nefroproteccion por ck en descenso (1097 - luego 290)
- Paciente en plan de manejo de cerebro agudo, con pronostico reservado


Dr. HABIB ISMAEL ALFREDO
M.P. 2483
DIRECTOR MEDICO
SANATORIO DEL SUR S.A


RICARDO FABIAN GALLO
MEDICO ESP. TERAPIA INTENSIVA
MAT. PROF. 6850



SANATORIO DEL SUR

LAS HERAS 575, San Miguel de Tucumán, Tucumán

Tel:

E-mail::



COSTILLA, ROMINA GISELLE	Cobertura	
DNI 32167488 Edad: 38 años Fec. Nac.: 03/02/1986 S/N , Monteros, Tucumán Cel 3863586945	504-SUBSIDIO DE SALUD (General) 27-32167488-2	

21/06/2024 18:51 - 38 años

LAUREANO ROMINA

Comentarios de Kinesiología

ESPECIALISTA EN TERAPIA INTENSIVA

KINESIOLOGIA - EVOLUCION

EVOLUCIÓN DE KINESIOLOGÍA

- Evolución Kinesiología: paciente en arm se realiza ktr con aspiracion de abundante lago faringeo y cva paciente en estado reservado


LAUREANO ROMINA B.
LIC/ EN KINESIOLOGIA
M.P. 553

21/06/2024 23:30 - 38 años

PEÑARANDA CLAUDIA

CARDIOLOGIA (ADULTOS)

MP: 10549

UCI - EVOLUCION DIARIA

APARATO CARDIOVASCULAR

- ECG: Ritmo sinusal por monitor.
- Semiología cardiovascular: R1 Y R2 POSITIVO NORMOFONETICO IMPRESIONA SILENCIOS LIBRES.
- Frecuencia Cardíaca: 70 lat/min
- Presión arterial máxima: 149
- Presión arterial mínima: 83
- Vasocativos (Ug/Kg/min): NORADRENALINA Y VASOPRESINA

APARATO RESPIRADOR

- Semiología respiratoria: MURMULLO VESICULAR CONSERVADA , BUENA ENTRADA DE AIRE EN AMBOS CAMPOS PULMONARES.
- SatO2 max: 98 %
- SatO2min: 97
- FrR Max: 20
- FrR Min: 18
- Asistencia Respiratoria: **Asist. Resp. Invasiva**
- FiO2: 30 %

ABDOMEN

- Semiología abdominal: RHA POSITIVOS, BLANDO DEPRESIBLE , SNG A DESCARGA SIN DÉBITO,
- RHA: SI



SANATORIO DEL SUR

LAS HERAS 575, San Miguel de Tucumán, Tucumán

Tel:

E-mail::



COSTILLA, ROMINA GISELLE	Cobertura	
DNI 32167488 Edad: 38 años Fec. Nac.: 03/02/1986	504-SUBSIDIO DE SALUD	
S/N , Monteros, Tucumán	(General)	
Cel 3863586945	27-32167488-2	

- Catarsis: NO

APARATO NERVIOSO

- Semiología neurológica: CON SEDOANALGESIA, RASS-4. EN ARM PUPILAS MIOTICAS FOTOREACTIVAS
- Consciencia: **Sedación**

NUTRICIONAL

- Vía de Administración: Enteral
- Sonda Alimentación: Nasogástrica

ACCESOS VASCULARES

- Catéter Arterial: Localización: Días: Estado: Fecha:
- Catéter Venoso: Localización: SCI Días: Estado: PERMEABLE Fecha:
- Catéter de Diálisis: Localización: Días: Estado: Fecha:

INFECTOLÓGICO

- Fiebre > 38,3 °C: SI 38
- Cultivos: NO
- Esquema ATB: NO

OTROS

- Interpretación Fisiopatológica: PACIENTE DE 38 AÑOS DE EDAD SIN ANTECEDENTES PATOLÓGICOS CONOCIDOS, INGRESA EL DIA 18/6 POR TEC GRAVE MARSHAL 3 Y TRAUMA CERRADO DE TORAX, TRAUMA ORTOPÉDICO FRACTURA MULTISEGMENTARIA DE CLAVÍCULA DERECHA) TC DE CEREBRO:CONTUSIÓN CEREBRAL F-T-P IZQUIERDA, CON EDEMA CEREBRAL HEMISFÉRICO, DESVIÓ DE ESTRUCTURAS DE LINEAL MEDIA Y CISTERNAS PERITRONCALES PARCIALMENTE BORRADAS CON REQUERIMIENTO DE NEUROCIRUGÍA DE URGENCIA 18/6. ACTUALMENTE CON INESTABILIDAD HEMODINÁMICA CON REQUERIMIENTO DE VASOPRESORES PARA OPTIMIZAR TAM, HA PRESENTADO NUN REGISTRO FEBRIL, GRAVE ESTADO CON PRONÓSTICO RESERVADO. ECOCARDIOGRAMA FUNCION VENTRICULAR CONSERVADA , VCI NO COLAPSA.
- Evolución de guardia: ACTUALMENTE EN ARM MODO PCV FIO2:30% CON SEDOANALGESIA SATURANDO 98%, FEBRIL, DIURESIS POSITIVA, HEMODINAMICAMENTE INESTABLE CON VASOACTIVOS NORADRENALINA Y VASOPRESINA, SIN TRATAMIENTO ANTIBIÓTICO, CON Sonda OROGASTRICA A DESCARGA SIN DEBITO EN PAN DE INICIAR NET, EN SEGUIMIENTO CON NEUROLOGÍA, CONTROL EVOLUTIVOEXAMEN FISICOCARDIOVASCULAR: R1 YR2 POSITIVO NORMOFONETICO IMPRESIONA SILENCIOS LIBRES.RESPIRATORIO: MURMULLO VESICULAR CONSERVADA , BUENA ENTRADA DE AIRE EN AMBOS CAMPOS PULMONARES.ABDOMEN:RHA+ BLANDO DEPRESIBLE NO DOLOROSO.EXTREMIDADES: CON EDEMAS EN MMSSCONTROL EVOLUTIVO
- EN EL DIA DE LA FECHA SE REALIZA ECOCARDIOGRAMA DOPPLER COLOR Y ECODOPLER DE VASOS DE CUELLO.


Dr. HABIB ISMAEL ALFREDO
M.P. 2483
DIRECTOR MEDICO
SANATORIO DEL SUR S.A


Claudio Prieto
MEDICO
M.P. 10549



SANATORIO DEL SUR

LAS HERAS 575, San Miguel de Tucumán, Tucumán

Tel:

E-mail::



COSTILLA, ROMINA GISELLE	Cobertura	
DNI 32167488 Edad: 38 años Fec. Nac.: 03/02/1986	504-SUBSIDIO DE SALUD	
S/N , Monteros, Tucumán	(General)	
Cel 3863586945	27-32167488-2	

22/06/2024 12:02 - 38 años

Comentarios de Kinesiología

LAUREANO ROMINA

CARDIOLOGIA (ADULTOS)

KINESIOLOGIA - EVOLUCION

EVOLUCIÓN DE KINESIOLOGÍA

- Evolución Kinesiología: paciente en arm se realiza ktr y aspiracion de secrecione sy cuidados posturales

LAUREANO ROMINA B.
LIC/ EN KINESIOLOGIA
M.P. 553

22/06/2024 12:15 - 38 años

VARGAS EVE LOURDES

MEDICO

MP: 9598

UCI - EVOLUCION DIARIA

APARATO CARDIOVASCULAR

- ECG: Ritmo sinusal por monitor.
- Semiología cardiovascular: R1 Y R2 POSITIVO NORMOFONETICO IMPRESIONA SILENCIOS LIBRES.
- Frecuencia Cardíaca: 103 lat/min
- Presión arterial máxima: 127
- Presión arterial mínima: 66
- Vasocativos (Ug/Kg/min): NORADRENALINA Y VASOPRESINA

APARATO RESPIRADOR

- Semiología respiratoria: MURMULLO VESICULAR CONSERVADA , BUENA ENTRADA DE AIRE EN AMBOS CAMPOS PULMONARES.
- SatO2 max: 99 %
- SatO2min: 97
- FrR Max: 20
- FrR Min: 18
- Asistencia Respiratoria: **Asist. Resp. Invasiva**
- FiO2: 25 %

ABDOMEN

- Semiología abdominal: RHA POSITIVOS, BLANDO DEPRESIBLE , SNG A DESCARGA SIN DÉBITO REINICIA ALIMENTACION
- RHA: SI



SANATORIO DEL SUR

LAS HERAS 575, San Miguel de Tucumán, Tucumán

Tel:

E-mail::



COSTILLA, ROMINA GISELLE	Cobertura	
DNI 32167488 Edad: 38 años Fec. Nac.: 03/02/1986	504-SUBSIDIO DE SALUD	
S/N , Monteros, Tucumán	(General)	
Cel 3863586945	27-32167488-2	

- Catarsis: NO

APARATO NERVIOSO

- Semiología neurológica: CON SEDOANALGESIA, RASS-4. EN ARM PUPILAS MIOTICAS FOTOREACTIVAS
- Consciencia: **Sedación (VENTANA DE MIDAZOLAN)**

NUTRICIONAL

- Vía de Administración: Enteral
- Sonda Alimentación: Nasogástrica

ACCESOS VASCULARES

- Catéter Arterial: Localización: Días: Estado: Fecha:
- Catéter Venoso: Localización: SCI Días: Estado: PERMEABLE Fecha:
- Catéter de Diálisis: Localización: Días: Estado: Fecha:

INFECTOLÓGICO

- Fiebre > 38,3 °C: SI 38
- Cultivos: NO
- Esquema ATB: NO

OTROS

- Interpretación Fisiopatológica: PACIENTE DE 38 AÑOS DE EDAD SIN ANTECEDENTES PATOLÓGICOS CONOCIDOS, INGRESA EL DIA 18/6 POR TEC GRAVE MARSHAL 3 Y TRAUMA CERRADO DE TORAX, TRAUMA ORTOPÉDICO FRACTURA MULTISEGMENTARIA DE CLAVÍCULA DERECHA) TC DE CEREBRO:CONTUSIÓN CEREBRAL F-T-P IZQUIERDA, CON EDEMA CEREBRAL HEMISFÉRICO, DESVIÓ DE ESTRUCTURAS DE LINEAL MEDIA Y CISTERNAS PERITRONCALES PARCIALMENTE BORRADAS CON REQUERIMIENTO DE NEUROCIRUGÍA DE URGENCIA 18/6. ACTUALMENTE CON INESTABILIDAD HEMODINÁMICA CON REQUERIMIENTO DE VASOPRESORES PARA OPTIMIZAR TAM, GRAVE ESTADO CON PRONÓSTICO RESERVADO. ECOCARDIOGRAMA FUNCION VENTRICULAR CONSERVADA , VCI NO COLAPSA.
- Evolución de guardia: ACTUALMENTE EN ARM MODO PCV FIO2:25% CON SEDOANALGESIA SATURANDO 98%, AFEBRIL, DIURESIS POSITIVA POR Sonda VESICAL, HEMODINAMICAMENTE INESTABLE CON VASOACTIVOS NORADRENALINA Y VASOPRESINA, SIN TRATAMIENTO ANTIBIÓTICO, VENDAJE CEFALICO SECO, PUPILAS ISOCORICAS Y REACTIVAS, CON Sonda OROGASTRICA REINICIA NET, EN SEGUIMIENTO CON NEUROLOGÍA, MURMULLO VESICULAR CONSERVADA , BUENA ENTRADA DE AIRE EN AMBOS CAMPOS PULMONARES.ABDOMEN:RHA+ BLANDO DEPRESIBLE NO DOLOROSO.EXTREMIDADES: CON EDEMAS EN MMSS. CONTROL EVOLUTIVO, ESATDO CRITICO, INFORMO A FAMILIAR PRESENTE
- SOLCITO TC DE CEREBRO, TORAX Y ABDOMEN.


Dr. HABIB ISMAEL ALFREDO
M.P. 2483
DIRECTOR MEDICO
SANATORIO DEL SUR S.A


EVE LOURDES VARGAS
MEDICA
M.P. 9598



SANATORIO DEL SUR

LAS HERAS 575, San Miguel de Tucuman, Tucumán

Tel:

E-mail::



COSTILLA, ROMINA GISELLE	Cobertura	
DNI 32167488 Edad: 38 años Fec. Nac.: 03/02/1986	504-SUBSIDIO DE SALUD	
S/N , Monteros, Tucumán	(General)	
Cel 3863586945	27-32167488-2	

22/06/2024 17:29 - 38 años

BONETTO CARLOS JOSE

Comentarios de Kinesiología

KINESIOLOGIA

MP: 696

KINESIOLOGIA - EVOLUCION

EVOLUCIÓN DE KINESIOLOGÍA

- Evolución Kinesiología: Paciente somnolienta conectada a asistencia respiratoria se realizó terapia respiratoria con aspirado de secreciones escasa. Cuidados posturales

CARLOS J. BONETTO
KINESIOLOGO -
Mat. Prof. 696

22/06/2024 23:25 - 38 años

BELTRAMINO LUCAS

ESPECIALISTA EN TERAPIA INTENSIVA

MP: 8127

UCI - EVOLUCION DIARIA

APARATO CARDIOVASCULAR

- ECG: RITMO SINUSAL POR MONITOR.
- Semiología cardiovascular: R1/R2 POSITIVO NORMOFONETICO IMPRESIONA SILENCIOS LIBRES.
- Frecuencia Cardíaca: 103 lat/min
- Presión arterial máxima: 127
- Presión arterial mínima: 66
- Vasocativos (Ug/Kg/min): NORADRENALINA Y VASOPRESINA

APARATO RESPIRADOR

- Semiología respiratoria: MURMULLO VESICULAR CONSERVADO, BUENA ENTRADA DE AIRE EN AMBOS CAMPOS PULMONARES SIN RUIDOS AGREGADOS.
- SatO2 max: 99 %
- SatO2min: 97
- FrR Max: 20
- FrR Min: 18
- Asistencia Respiratoria: **Asist. Resp. Invasiva**
- FiO2: 25 %

ABDOMEN

- Semiología abdominal: RHA POSITIVOS, BLANDO DEPRESIBLE, SNG A DESCARGA SIN DÉBITO REINICIA ALIMENTACION
- RHA: SI
- Catarsis: NO



SANATORIO DEL SUR

LAS HERAS 575, San Miguel de Tucumán, Tucumán

Tel:

E-mail::



COSTILLA, ROMINA GISELLE	Cobertura	
DNI 32167488 Edad: 38 años Fec. Nac.: 03/02/1986	504-SUBSIDIO DE SALUD	
S/N , Monteros, Tucumán	(General)	
Cel 3863586945	27-32167488-2	

APARATO NERVIOSO

- Semiología neurológica: CON SEDOANALGESIA, RASS-4. EN ARM PUPILAS MIOTICAS FOTO REACTIVAS
- Consciencia: **Sedación (VENTANA DE MIDAZOLAN)**

NUTRICIONAL

- Vía de Administración: Enteral
- Sonda Alimentación: Nasogástrica

ACCESOS VASCULARES

- Catéter Arterial: Localización: Días: Estado: Fecha:
- Catéter Venoso: Localización: SCI Días: Estado: PERMEABLE Fecha:
- Catéter de Diálisis: Localización: Días: Estado: Fecha:

INFECTOLÓGICO

- Fiebre > 38,3 °C: SI 38
- Cultivos: 22/06 PUNCION LUMBAR. 23/06 MINIBAL
- Esquema ATB: 22/06 MERO + VANCO

OTROS

- Interpretación Fisiopatológica: PACIENTE DE 38 AÑOS, SIN ANTECEDENTES PATOLÓGICOS CONOCIDOS, INGRESA EL DIA 18/6 POR TEC GRAVE MARSHAL 3 Y TRAUMA CERRADO DE TORAX, TRAUMA ORTOPÉDICO FRACTURA MULTISEGMENTARIA DE CLAVÍCULA DERECHA) TC DE CEREBRO: CONTUSIÓN CEREBRAL F-T-P IZQUIERDA, CON EDEMA CEREBRAL HEMISFÉRICO, DESVIÓ DE ESTRUCTURAS DE LINEAL MEDIA Y CISTERNAS PERITRONCALES PARCIALMENTE BORRADAS CON REQUERIMIENTO DE NEUROCIRUGÍA DE URGENCIA 18/6. ACTUALMENTE CON INESTABILIDAD HEMODINÁMICA CON REQUERIMIENTO DE VASOPRESORES PARA OPTIMIZAR TAM, GRAVE ESTADO CON PRONÓSTICO RESERVADO. ECOCARDIOGRAMA FUNCION VENTRICULAR CONSERVADA, VCI NO COLAPSA.
- Evolución de guardia: ACTUALMENTE EN ARM MODO PCV, FIO2 25% CON SEDOANALGESIA SATURANDO 98%, FEBRIL 1 EPISODIO, DIURESIS POSITIVA POR Sonda VESICAL, HEMODINÁMICAMENTE INESTABLE CON VASOACTIVOS NORADRENALINA Y VASOPRESINA, POR CONSENSO DE NEUROCIRUGIA Y DE INFECTOLOGIA SE INICIA MEROPENEM + VANCOMICINA POSTERIOR A LA REALIZACION DE PUNCION LUMBAR, VENDAJE CEFALICO SECO, PUPILAS ISOCORICAS Y REACTIVAS, CON Sonda OROGASTRICA REINICIA NET. EN SEGUIMIENTO CON NEUROLOGÍA, CONTROL EVOLUTIVO, ESTADO CRITICO, INFORMO A FAMILIAR PRESENTE.


Dr. HABIB ISMAEL ALFREDO
M.P. 2483
DIRECTOR MEDICO
SANATORIO DEL SUR S.A


LUCAS BELTRAMO
MEDICO - M.P. 8127



SANATORIO DEL SUR

LAS HERAS 575, San Miguel de Tucuman, Tucumán

Tel:

E-mail::



COSTILLA, ROMINA GISELLE	Cobertura	
DNI 32167488 Edad: 38 años Fec. Nac.: 03/02/1986	504-SUBSIDIO DE SALUD	
S/N , Monteros, Tucumán	(General)	
Cel 3863586945	27-32167488-2	

23/06/2024 11:57 - 38 años

MARTINEZ CINTIA DANIELA

Interconsulta

INFECTOLOGIA (ADULTOS)

MP: 9408

INTERCONSULTA

Paciente de 38 años, sin antecedentes de enf cronicas, cursa internacion nosocomial derivada desde Hospital Padilla por cuadro de TEC grave que requiere neurocirugia de urgencia + trauma cerrado de torax + fractura de clavícula.

Evoluciona en las ultimas 24 hs febril, inestable hemodinamicamente, en ARM, diuresis + por sonda vesical, vendaje cefalico seco.

Laboratorio 22/6/24: GB 9400 NS 80% Hb 8.4 Hto 23% Plaquetas 152.000 Urea 12 Creatinina 0.41 Na 118 K 3.18 Cl 95 Lactato 1..27. Gasometria arterial pH 7.44 pCO2 32 pO2 92 HCO3 21 SO2 97% FiO2 25%

TAC de cerebro 22/6/24 seno maxilar derecho ocupado, no impresiona colecciones, pendiente informe.

TAC de torax 22/6/24 infiltrados parenquimatosos bibasales asociados a derrame pleural, pendiente informe.

Se realiza toma de hemocultivos y puncion lumbar con hallazgo de fisico-quimico-citologico de LCR patologico: liquido de aspecto turbio, glucosa 50 mg/dl, LDH 118 U/l, proteinas 190 mg/dl, lactato 4.31 mmol/L. 110 cel/mm3 predominio 70% PMN. Ingresa muestra a cultivo bacteriologico.

Por sospecha de meningitis postquirurgica + cuadro respiratorio intranosocomial?, inicia tratamiento ATB empirico con MEROPENEM + VANCOMICINA (22/6).

Pronostico reservado


Dra. CINTIA DANIELA MARTINEZ
CLINICA MEDICA - INFECTOLOGIA
M.P. 9408



SANATORIO DEL SUR

LAS HERAS 575, San Miguel de Tucuman, Tucumán

Tel:

E-mail::



COSTILLA, ROMINA GISELLE	Cobertura	
DNI 32167488 Edad: 38 años Fec. Nac.: 03/02/1986	504-SUBSIDIO DE SALUD	
S/N , Monteros, Tucumán	(General)	
Cel 3863586945	27-32167488-2	

23/06/2024 13:15 - 38 años

BONETTO CARLOS JOSE

Comentarios de Kinesiología

KINESIOLOGIA

MP: 696

KINESIOLOGIA - EVOLUCION

EVOLUCIÓN DE KINESIOLOGÍA

- Evolución Kinesiología: Paciente en ARM, rass -4 a la auscultación presenta buena entrada de aire en ambos campos, se realiza trabajo respiratorio con aspirado de secreciones escasas. control e higiene de via aerea.

CARLOS J. BONETTO
KINESIOLOGO -
Mat. Prof. 696

23/06/2024 17:00 - 38 años

BONETTO CARLOS JOSE

Comentarios de Kinesiología

KINESIOLOGIA

MP: 696

KINESIOLOGIA - EVOLUCION

EVOLUCIÓN DE KINESIOLOGÍA

- Evolución Kinesiología: paciente en arm, a la auscultacion beab en acp, se realiza ktr aspiracion de escasas secreciones, control y cuidado de via aerea

CARLOS J. BONETTO
KINESIOLOGO -
Mat. Prof. 696

23/06/2024 18:42 - 38 años

RIGO FACUNDO

ESPECIALISTA EN TERAPIA INTENSIVA

MP: 8776

UCI - EVOLUCION DIARIA

APARATO CARDIOVASCULAR

- ECG: RS
- Semiología cardiovascular: R1 R 2 NORMOFONETICOS SL



SANATORIO DEL SUR

LAS HERAS 575, San Miguel de Tucumán, Tucumán

Tel:

E-mail::



COSTILLA, ROMINA GISELLE	Cobertura	
DNI 32167488 Edad: 38 años Fec. Nac.: 03/02/1986 S/N , Monteros, Tucumán Cel 3863586945	504-SUBSIDIO DE SALUD (General) 27-32167488-2	

- Frecuencia Cardíaca: 138 lat/min
- Presión arterial máxima: 140
- Presión arterial mínima: 78
- Vasocativos (Ug/Kg/min): NORADRENALINA 0.1 GKM

APARATO RESPIRADOR

- Semiología respiratoria: RALES E HIPOVENTILACION EN AMBAS BASES , SECRECIONES PURULENTAS . EN ARM MODO PCV PC 13 PEEP 7 FR18 TI 1.00 ASINCRONICA , TAQUIPNEICA
- SatO2 max: 99 %
- SatO2min: 93
- FrR Max: 25
- FrR Min: 18
- Asistencia Respiratoria: **Asist. Resp. Invasiva**
- FiO2: 40 %
- Reintubación: NO

ABDOMEN

- Semiología abdominal: BLANDO RHA + INDOLORO
- RHA: SI
- Catarsis: SI

APARATO NERVIOSO

- Semiología neurológica: PUPILAS MIOTICAS , MOTILIDAD NO EVALUABLE . EDEMA BIPAPEBRAL IZQ.
- Consciencia: **Sedación**
- Analgo-Sedación: MIDAZOLAM / FENTANILO
- RASS: -3
- Pupilas: MIIOTICAS
- Ventana de sedación: NO
- Reflejos: CORNEANO Y FOTOMOTOR CONSERVADOS

NUTRICIONAL

- Vía de Administración: Enteral
- Sonda Alimentación: Nasogástrica
- Glucemia capilar: 109
- Insulina: NO

ACCESOS VASCULARES

- Catéter Arterial: Localización: Días: Estado: Fecha:
- Catéter Venoso: Localización: Días: Estado: Fecha:VC SCI 18/6
- Catéter de Diálisis: Localización: Días: Estado: Fecha:

INFECTOLÓGICO

- Fiebre > 38,3 °C: FEBRIL 37.8
- Cultivos: 22/6 HEMO / LCR
- Esquema ATB: 22/6 MEROPENEM / VAMCOMICINA

OTROS



SANATORIO DEL SUR

LAS HERAS 575, San Miguel de Tucuman, Tucumán

Tel:

E-mail::



COSTILLA, ROMINA GISELLE	Cobertura	
DNI 32167488 Edad: 38 años Fec. Nac.: 03/02/1986	504-SUBSIDIO DE SALUD	
S/N , Monteros, Tucumán	(General)	
Cel 3863586945	27-32167488-2	

- Interpretación Fisiopatológica: PACIENTE DE 37 AÑOS SIN ANTECEDENTES CURSA INTERNACION EN HUCI DESDE EL 18/6 CON DIAGNOSTICO DE PLT TEC GRAVE POR INCIDENTE DE TRANSITO (CICLISTA ARROLLADO) IOT Y ARM 18/6 TAC CEREBRAL MARSHAL 3 CON EDEMA GRALIZADO , CONTUSION HEMORRAGICA FTP IZQUIERDA , HSA TRAUMATICA . . TAC DE TORAX CON CONTUSION PULMONAR BILATERAL INTERCURRENCIAS : HIPONATREMIA SEVERA POR SINDROME PERDEDOR D E SAL SHOCK SEPTICO 2ª A FOCO MENINGEO : LCR PATOLOGICO : LACTATO 4.3 // CEL 110 (70 % DE PMN)
- Evolución de guardia: DURANTE LA GUARDIA PACIENTE CRITICA , FEBRIL . EMN ARM MODO PCV PC 14 PEEP 8 , ASINCRONICA , TAQUIPNEICA . MALA MECANICA HIPERDINAMICA. NORADRENALINA 0.1 GK,M . SE SUSPENDE VASOPRESINA PERSISTE HIPO NATREMICA , NA 120 K 2.9 . POLIURICA , SE EXPANDE CON 2000 ML DE SF. SE REPONE CLK Y SE REALIZA CARGA D E CLNA , SE PROFUNDIZA SEDACION . ATB MEROPENEM / VANCOMICNA 22/6 . CULTIVOS 22/6 LCR / HEMO EN PROCESO TAC CEREBRAL D EL 22/6 SIN SANGRADO RESIDUAL , LINA MEDIA CONSERVADA , CISTERNAS PERITRONCALES LIBRES . TAC DE TORAX : CONTUSION BIBASAL .
- Pedidos Pendientes: PLAN : MONITOREO NEUROINTENSIVO . // MEDIDAS DE SOPORTE VITAL CONTROL EVOLUTIVO


Dr. HABIB ISMAEL ALFREDO
M.P. 2483
DIRECTOR MEDICO
SANATORIO DEL SUR S.A


FACUNDO C. RIGO
MEDICO CERTIFICADO
TERAPIA INTENSIVA
M.P. 8776

23/06/2024 23:02 - 38 años

TAPIA VALERIA FERNANDA

MEDICO

MP: 7450

UCI - EVOLUCION DIARIA

APARATO CARDIOVASCULAR

- ECG: RS
- Semiología cardiovascular: R1 R2 NORMOFONETICOS SILENCIOS LIBRES
- Frecuencia Cardíaca: 130 lat/min
- Presión arterial máxima: 165
- Presión arterial mínima: 100
- Vasocativos (Ug/Kg/min): NORADRENALINA

APARATO RESPIRADOR

- Semiología respiratoria: HIPOVENTILACION EN AMBAS BASES , SECRECIONES PURULENTAS . EN ARM MODO PCV , TAQUIPNEICA
- SatO2 max: 100 %
- SatO2min: 93
- FrR Max: 21
- FrR Min: 18
- Asistencia Respiratoria: **Asist. Resp. Invasiva**
- FiO2: 40 %
- Reintubación: NO

ABDOMEN



SANATORIO DEL SUR

LAS HERAS 575, San Miguel de Tucuman, Tucumán

Tel:

E-mail::



COSTILLA, ROMINA GISELLE	Cobertura	
DNI 32167488 Edad: 38 años Fec. Nac.: 03/02/1986 S/N , Monteros, Tucumán Cel 3863586945	504-SUBSIDIO DE SALUD (General) 27-32167488-2	

- Semiología abdominal: BLANDO RHA + INDOLORO
- RHA: SI
- Catarsis: SI

APARATO NERVIOSO

- Semiología neurológica: PUPILAS MIOTICAS . EDEMA BIPAPEBRAL IZQ.
- Consciencia: **Sedación**
- Analgo-Sedación: MIDAZOLAM / FENTANILO /PROPOFOL
- RASS: -3
- Pupilas: MIIOTICAS
- Ventana de sedación: NO
- Reflejos: CORNEANO Y FOTOMOTOR CONSERVADOS

NUTRICIONAL

- Vía de Administración: Enteral
- Sonda Alimentación: Nasogástrica
- Glucemia capilar: 109
- Insulina: NO

ACCESOS VASCULARES

- Catéter Arterial: Localización: Días: Estado: Fecha:
- Catéter Venoso: Localización: Días: Estado: Fecha:VC SCI 18/6
- Catéter de Diálisis: Localización: Días: Estado: Fecha:

INFECTOLÓGICO

- Fiebre > 38,3 °C: FEBRIL 37.8
- Cultivos: 22/6 HEMO / LCR
- Esquema ATB: 22/6 MEROPENEM / VAMCOMICINA

OTROS

- Interpretación Fisiopatológica: PACIENTE DE 37 AÑOS SIN ANTECEDENTES CURSA INTERNACION EN HUCI DESDE EL 18/6 CON DIAGNOSTICO DE PLT TEC GRAVE POR INCIDENTE DE TRANSITO (CICLISTA ARROLLADO) IOT Y ARM 18/6 TAC CEREBRAL MARSHAL 3 CON EDEMA GRALIZADO , CONTUSION HEMORRAGICA FTP IZQUIERDA , HSA TRAUMATICA . TAC DE TORAX CON CONTUSION PULMONAR BILATERAL INTERCURRENCIAS : HIPONATREMIA SEVERA POR SINDROME PERDEDOR D E SAL SHOCK SEPTICO 2ª A FOCO MENINGEO : LCR PATOLOGICO : LACTATO 4.3 // CEL 110 (70 % DE PMN)
- Evolución de guardia: PACIENTE EN ARM REGULAR ADAPTACION CONECTADA A ARM TAQUIPNEICA FEBRIL. INESTABLE HD CON REQUYERIMIENTO DE NORADRENALINA. CON VENDAJES CEFALICOS SECOS. R1R2 NF A LA AUSCULTACION HIPOVBENTILA LAS BASES CON SECRECIONES+. ABDOMEN BDI TOLERA NET DIURESIS+ CLARA. LEVE EDEMA PERIFERICO. PRONOSTICO RESERVADO
- Pedidos Pendientes: PLAN : MONITOREO NEUROINTENSIVO . // MEDIDAS DE SOPORTE VITAL CONTROL EVOLUTIVO



SANATORIO DEL SUR

LAS HERAS 575, San Miguel de Tucuman, Tucumán

Tel:

E-mail::



COSTILLA, ROMINA GISELLE	Cobertura	
DNI 32167488 Edad: 38 años Fec. Nac.: 03/02/1986	504-SUBSIDIO DE SALUD	
S/N , Monteros, Tucumán	(General)	
Cel 3863586945	27-32167488-2	


Dr. HABIB ISMAEL ALFREDO
M.P. 2483
DIRECTOR MEDICO
SANATORIO DEL SUR S.A


Dra. VALERIA F. TAPIA
MEDICO
MAT. PROF. 7450

24/06/2024 09:49 - 38 años

HASBANI ROMINA

Interconsulta

NUTRICION

MP: 590

INTERCONSULTA

- Interconsulta: aciente con diagnostico de PLT-TEC: Paciente en ARM, pupilas isocórica con pupila izquierda hiporreactiva. TC de Cerebro evidencia contusión cerebral F-T-P izquierda, con edema cerebral hemisférico, desvió de estructuras de lineal media y cisternas peritroncales parcialmente borradas. Se indica tratamiento Neuroquirúrgico de URGENCIA, para realizar craniectomía descompresiva. Actualmente recibiendo alimentacion enteral por SNG con formula polimerica hipercalorica e hiperproteica, SUPPORTAN 42ml/hora. Aporte calorico de 1500kcal, aporte proteico 150gr/dia. Peso teorico: 62kg, talla: 166 mts. Buen control metabolico. Buena tolrenacia digestiva, catarsis -. Plan: se mantiene iguales indicacione. En control evolutivo.


ROMINA HASBANI
LIC. EN NUTRICION
M.P. 590

24/06/2024 13:17 - 38 años

BURGOS MARIA EUGENIA

Comentarios de Kinesiologia

NUTRICION

KINESIOLOGIA - EVOLUCION

EVOLUCIÓN DE KINESIOLOGÍA

- Evolución Kinesiología: paciente en arm con tet con sedación se realizo ktr aspiración de abundante secreciones purulenta, higiene bucal, cuidado de vaa.


BURGOS MARIA EUGENIA
KINESIOLOGA
MAT. PROF. N° 642

24/06/2024 13:19 - 38 años

ANDRADA NOELIA ITATI

MEDICO



SANATORIO DEL SUR

LAS HERAS 575, San Miguel de Tucuman, Tucumán

Tel:

E-mail::



COSTILLA, ROMINA GISELLE	Cobertura	
DNI 32167488 Edad: 38 años Fec. Nac.: 03/02/1986	504-SUBSIDIO DE SALUD	
S/N , Monteros, Tucumán	(General)	
Cel 3863586945	27-32167488-2	

MP: 9145

UCI - EVOLUCION DIARIA

APARATO CARDIOVASCULAR

- ECG: TAQUICARDIA SINUSAL
- Semiología cardiovascular: R1/R2 HIPOFONETICOS
- Frecuencia Cardíaca: 110 lat/min
- Presión arterial máxima: 120
- Presión arterial mínima: 70
- Vasocativos (Ug/Kg/min): NORADRENALINA 0.1 G/K/M

APARATO RESPIRADOR

- Semiología respiratoria: ARM, MOVILIZACION DE SECRECIONES MUCOPURULENTAS X TET
- SatO2 max: 96 %
- SatO2min: 94
- FrR Max: 20
- FrR Min: 18
- Asistencia Respiratoria: **Asist. Resp. Invasiva**
- FiO2: 40 %

ABDOMEN

- Semiología abdominal: DISTENDIDO RHA PRESENTES, TOLERA NET
- RHA: SI
- Catarsis: NO

APARATO NERVIOSO

- Semiología neurológica: RASS -4, PUPILAS MIOTICAS, HIPOREACTIVAS, ANALOGOSEDACION PROFUNDA, CON SUSPENSION DE MIDAZOLAM Y PROPOFOL, SE DESCENDE FENTANILO A 0.5 MG INICIA DEXMEDETOMIDINA 600 UG PARA SUPERFICIALIZACION DEL RASS.

NUTRICIONAL

- Vía de Administración: Enteral
- Sonda Alimentación: Nasogástrica

ACCESOS VASCULARES

- Catéter Arterial: Localización: Días: Estado: Fecha:
- Catéter Venoso: Localización: SCI Días: Estado: PERMEABLE Fecha:
- Catéter de Diálisis: Localización: Días: Estado: Fecha:

INFECTOLÓGICO

- Fiebre > 38,3 °C: SI 38
- Cultivos: 22/06 HC- PUNCION LUMBAR.
- 24/06 MINIBAL - PENDIENTE INGRESO
- Esquema ATB: 22/06 MERO + VANCO



SANATORIO DEL SUR

LAS HERAS 575, San Miguel de Tucuman, Tucumán

Tel:

E-mail::



COSTILLA, ROMINA GISELLE	Cobertura	
DNI 32167488 Edad: 38 años Fec. Nac.: 03/02/1986	504-SUBSIDIO DE SALUD	
S/N , Monteros, Tucumán	(General)	
Cel 3863586945	27-32167488-2	

OTROS

- Interpretación Fisiopatológica: PACIENTE DE 38 AÑOS, SIN ANTECEDENTES PATOLÓGICOS CONOCIDOS, INGRESA EL DIA 18/6 POR TEC GRAVE MARSHAL 3 Y TRAUMA CERRADO DE TORAX, TRAUMA ORTOPÉDICO FRACTURA MULTISEGMENTARIA DE CLAVÍCULA DERECHA) TC DE CEREBRO: CONTUSIÓN CEREBRAL F-T-P IZQUIERDA, CON EDEMA CEREBRAL HEMISFÉRICO, DESVIÓ DE ESTRUCTURAS DE LINEAL MEDIA Y CISTERNAS PERITRONCALES PARCIALMENTE BORRADAS CON REQUERIMIENTO DE NEUROCIRUGÍA DE URGENCIA 18/6. CON SEVERA INESTABILIDAD HEMODINÁMICA CON REQUERIMIENTO DE VASOPRESORES COMBINADOS. ECOCARDIOGRAMA FUNCION VENTRICULAR CONSERVADA, VCI DILATADA. ACTUALMENTE CURSANDO MENINGITIS POST-QUIRURGICA, SOSPECHA DE NACS, EN TRATAMIENTO CON MEROPENEM Y VANCOMICINA. PRONOSTICO RESERVADO
- Evolución de guardia: RASS -4, PUPILAS MIOTICAS, HIPOREACTIVAS, ANALOGOSEDACION PROFUNDA, CON SUSPENSION DE MIDAZOLAM Y PROPOFOL, SE DESCENDE FENTANILO A 0.5 INICIA DEXMEDETOMIDINA 600 UG PARA SUPERFICIALIZACION DEL RASS, ARM, MOVILIZACION DE SECRECIONES MUCOPURULENTAS X TET, CON VASOPRESORES PARA MANTENER TAM, NORADRENALINA 0.1 G/K/M-DOSIS EN DESCENSO- AFEBRIL, DURANTE LA MAÑANA, POLIURICA HIPOKALEMICA (3.1) CON VALORES DE CPK ELEVADOS (1000) POR LO QUE SE REALIZA APORTE DE CRISTALOIDES -500 CC- CON REPOSICION IONICA, HIPONATREMICA (135) VALOR EN ASCENSO SE INDICA APORTE EN PHP. SE SUSPENDE ATB PARA MUESTRA DE MINIBAL. MANTIENE CONDUCTA INFECTOLOGICA. PLAN DE SUPERFICIALIZACION DE SEDACION Y EVALUACION DE SENSORIO- PRONOSTICO RESERVADO


Dr. HABIB ISMAEL ALFREDO
M.P. 2483
DIRECTOR MEDICO
SANATORIO DEL SUR S.A


NOELIA ITATI ANDRADA
MEDICO CERTIFICADO EN
TERAPIA INTENSIVA
M.P. 9145

24/06/2024 18:16 - 38 años

ROMERO MARIANA CAROLINA

Comentarios de Kinesiología

KINESIOLOGIA

MP: 724

KINESIOLOGIA - EVOLUCION

EVOLUCIÓN DE KINESIOLOGÍA

- Evolución Kinesiología: Paciente en ARM IOT, Rass -2, BEAB se realiza CVA e higiene bucal. Se toma muestra para MINIBAL y se realizan cuidados posturales. Continua con Fios 0,35 spo2 99%


MARIANA CAROLINA ROMERO
KINESIOLOGA
M.P. 724

24/06/2024 22:50 - 38 años

Dr CECENARRO PEDRO ROQUE

MEDICO

MP: 6350

UCI - EVOLUCION DIARIA



SANATORIO DEL SUR

LAS HERAS 575, San Miguel de Tucuman, Tucumán

Tel:

E-mail::



COSTILLA, ROMINA GISELLE	Cobertura	
DNI 32167488 Edad: 38 años Fec. Nac.: 03/02/1986 S/N , Monteros, Tucumán Cel 3863586945	504-SUBSIDIO DE SALUD (General) 27-32167488-2	

APARATO CARDIOVASCULAR

- ECG: TAQUICARDIA SINUSAL
- Semiología cardiovascular: R1 R2 P` RESENTES NORMOFONETICOS
- Frecuencia Cardíaca: 101 lat/min
- Presión arterial máxima: 140
- Presión arterial mínima: 90
- Vasocativos (Ug/Kg/min): NA

APARATO RESPIRADOR

- Semiología respiratoria: REGULAR ENTRADA DE AIRE EN ACP BRNCORREICA VINCULADA A ARM MODO PCV PC10 PEEP PEEP6
- SatO2 max: 98 %

ABDOMEN

- Semiología abdominal: BLANDO LEVEMENTE DISTENDIDO .
- RHA: SI

APARATO NERVIOSO

- Semiología neurológica: VENTANA DE SEDACION . SEDACION CONCIENTE
- Consciencia: **Sedación**
- Analgo-Sedación: DEXMETIN
- RASS: -2
- Pupilas: ISOCORICA REACTIVAS

NUTRICIONAL

- Vía de Administración: Enteral
- Sonda Alimentación: Nasogástrica

ACCESOS VASCULARES

- Catéter Arterial: Localización: Días: Estado: Fecha:
- Catéter Venoso: Localización: SCI Días: Estado: Fecha:
- Catéter de Diálisis: Localización: Días: Estado: Fecha:

INFECTOLÓGICO

- Fiebre > 38,3 °C: AFEBRIL
- Cultivos: 22/06 PL 110 CELULAS 24 /06 MB
- Esquema ATB: MERO / VANCO

OTROS

- Evolución de guardia: PACIENTE QUE EVOLUCIONA VINCULADA A ARM SINRONICA ADAPTADA SE INICIO VENTABNANDE SEDACION . SOLO DEXMETIN EN BIC . REFLEJO PALPEBRAL . . VENTILADA EN MODO PCV PC 8 PEEP 7 FIO 30% . CONREGULAR ENTRADADEV AIRE EN ACP RONCUS DSIPERSOS BRONCORREICA . MB EL DIA D E HOY . ATB VANCO / MERO. . ABDOEN LEVEMNTE DSITENDIDO . RHA + TOLERA NET REQUERIMIENTO DE DROGAS VASOATIVA MIENMBROS S SIN EDEMAS CONTROL EVOLUTIVO PRONOSTICO RESERVADO



SANATORIO DEL SUR

LAS HERAS 575, San Miguel de Tucumán, Tucumán

Tel:

E-mail::



COSTILLA, ROMINA GISELLE DNI 32167488 Edad: 38 años Fec. Nac.: 03/02/1986 S/N , Monteros, Tucumán Cel 3863586945	Cobertura 504-SUBSIDIO DE SALUD (General) 27-32167488-2	
--	--	--


Dr. HABIB ISMAEL ALFREDO
M.P. 2483
DIRECTOR MEDICO
SANATORIO DEL SUR S.A


Dr. PEDRO R. CECENARRO
MEDICO
MAT-PROF. 6350

25/06/2024 14:16 - 38 años

BONETTO CARLOS JOSE

KINESIOLOGIA

MP: 696

KINESIOLOGIA - EVOLUCION

EVOLUCIÓN DE KINESIOLOGÍA

- Evolución Kinesiología: paciente en arm, a la auscultacion beab en acp, se realiza ktr aspiracion de escasas secreciones, control y cuidado de via aerea


Dr. HABIB ISMAEL ALFREDO
M.P. 2483
DIRECTOR MEDICO
SANATORIO DEL SUR S.A


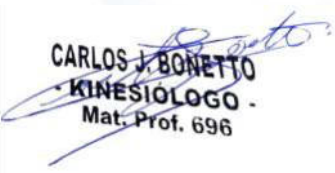

CARLOS J. BONETTO
KINESIOLOGO -
Mat. Prof. 696

25/06/2024 14:18 - 38 años

BONETTO CARLOS JOSE

KINESIOLOGIA

MP: 696

Comentarios de Kinesiologia

KINESIOLOGIA - EVOLUCION

EVOLUCIÓN DE KINESIOLOGÍA

- Evolución Kinesiología: Paciente en asistencia respiratoria, presenta buena entrada de aire en ambos campos, se realiza control e higiene de via aera. Se realiza PVE en presión soporte (7-7) con buen tolerancia durante 2 horas.


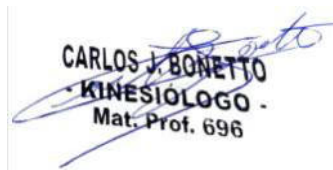

CARLOS J. BONETTO
KINESIOLOGO -
Mat. Prof. 696

25/06/2024 16:39 - 38 años

OVEJERO MARIA EUGENIA

MEDICO

MP: 8879



SANATORIO DEL SUR

LAS HERAS 575, San Miguel de Tucuman, Tucumán

Tel:

E-mail::



COSTILLA, ROMINA GISELLE	Cobertura	
DNI 32167488 Edad: 38 años Fec. Nac.: 03/02/1986	504-SUBSIDIO DE SALUD	
S/N , Monteros, Tucumán	(General)	
Cel 3863586945	27-32167488-2	

UCI - EVOLUCION DIARIA

APARATO CARDIOVASCULAR

- ECG: SINUSAL
- Semiología cardiovascular: R1/R2 HIPOFONETICOS SILENCIOS LIBRES
- Frecuencia Cardíaca: 110 lat/min
- Presión arterial máxima: 120
- Presión arterial mínima: 70
- Vasocativos (Ug/Kg/min): NORADRENALINA 0.1 G/K/M

APARATO RESPIRADOR

- Semiología respiratoria: HIPOVENTILACION BIBASAL. SIN RUIDOS AGREGADOS.
- SatO2 max: 96 %
- SatO2min: 94
- FrR Max: 20
- FrR Min: 18
- Asistencia Respiratoria: **Asist. Resp. Invasiva**
- FiO2: 40 %

ABDOMEN

- Semiología abdominal: BLANDO DEPRESIBLE INDOLORO
- RHA: SI
- Catarsis: NO

APARATO NERVIOSO

- Semiología neurológica: VIGIL. MEJOR GCS EVALUADO: 10/15. HEMIPARESIA BC DERECHA.

NUTRICIONAL

- Vía de Administración: Enteral
- Sonda Alimentación: Nasogástrica

ACCESOS VASCULARES

- Catéter Arterial: Localización: Días: Estado: Fecha:
- Catéter Venoso: Localización: SCI Días: Estado: PERMEABLE Fecha:
- Catéter de Diálisis: Localización: Días: Estado: Fecha:

INFECTOLÓGICO

- Fiebre > 38,3 °C: SI 38
- Cultivos: 22/06 HC- PUNCION LUMBAR.
- 24/06 MINIBAL
- Esquema ATB: 22/06 MERO + VANCO

OTROS

- Interpretación Fisiopatológica: PACIENTE DE 38 AÑOS, SIN ANTECEDENTES PATOLÓGICOS CONOCIDOS, INGRESA EL DIA 18/6 POR TEC GRAVE MARSHAL 3 Y TRAUMA CERRADO DE TORAX, TRAUMA ORTOPÉDICO FRACTURA MULTISEGMENTARIA DE CLAVÍCULA DERECHA) TC DE CEREBRO: CONTUSIÓN CEREBRAL F-T-P IZQUIERDA, CON EDEMA CEREBRAL HEMISFÉRICO, DESVIÓ DE ESTRUCTURAS DE LINEAL MEDIA Y CISTERNAS PERITRONCALES



SANATORIO DEL SUR

LAS HERAS 575, San Miguel de Tucumán, Tucumán

Tel:

E-mail::

COSTILLA, ROMINA GISELLE	Cobertura	
DNI 32167488 Edad: 38 años Fec. Nac.: 03/02/1986	504-SUBSIDIO DE SALUD	
S/N , Monteros, Tucumán	(General)	
Cel 3863586945	27-32167488-2	

PARCIALMENTE BORRADAS CON REQUERIMIENTO DE NEUROCIRUGÍA DE URGENCIA 18/6. CON SEVERA INESTABILIDAD HEMODINÁMICA CON REQUERIMIENTO DE VASOPRESORES COMBINADOS. ECOCARDIOGRAMA FUNCION VENTRICULAR CONSERVADA, VCI DILATADA. ACTUALMENTE CURSANDO MENINGITIS POST-QUIRURGICA, SOSPECHA DE NACS, EN TRATAMIENTO CON MEROPENEM Y VANCOMICINA. EN PLAN DE WEANING. RONOSTICO RESERVADO

- Evolución de guardia: PACIENTE VIGIL. AFEBRIL- HEMODINAMICAMENTE ESTABLE. EN ARM SINCRONICA CON OXIGENACION CONSERVADA TOLERA NET. DIURESIS POSITIVA.
- BAJO ANALGESIA MEJOR GCS EVALUADA DE 10/15. RECIBE PVE EN TT, NEGATIVA POR TAQUICARDIA Y TAQUIPNEA.
- CONTINUA CON IGUAL CONDUCTA INFECTOLOGICA - CON REQUERIMIENTO DE KTR/KTM - PLAN DE WEANING.


Dr. HABIB ISMAEL ALFREDO
M.P. 2483
DIRECTOR MEDICO
SANATORIO DEL SUR S.A


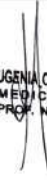

Dra. EUGENIA OVEJERO
MEDICO
MAT. PROF. N° 8879

25/06/2024 16:48 - 38 años

LAUREANO ROMINA

Comentarios de Kinesiología

MEDICO

KINESIOLOGIA - EVOLUCION

EVOLUCIÓN DE KINESIOLOGÍA

- Evolución Kinesiología: PACIENTE DESPIERTA SE REALIZA KTM PASIVA Y KTR CON ASPIRACION DE ESCASAS SECRECIONES SE REALIZA PVE EN TUBO EN T CON REGULAR TOLERANCIA DONDE SE3 SUSPENDE POR TAQUIPNEA Y TAQUICARDIA


LAUREANO ROMINA B.
LIC/ EN KINESIOLOGIA
M.P. 553

25/06/2024 22:23 - 38 años

BELTRAMINO LUCAS

ESPECIALISTA EN TERAPIA INTENSIVA

MP: 8127

UCI - EVOLUCION DIARIA

APARATO CARDIOVASCULAR

- ECG: SINUSAL
- Semiología cardiovascular: R1/R2 HIPOFONETICOS SILENCIOS LIBRES
- Frecuencia Cardíaca: 110 lat/min
- Presión arterial máxima: 120
- Presión arterial mínima: 70



SANATORIO DEL SUR

LAS HERAS 575, San Miguel de Tucumán, Tucumán

Tel:

E-mail::



COSTILLA, ROMINA GISELLE	Cobertura	
DNI 32167488 Edad: 38 años Fec. Nac.: 03/02/1986 S/N , Monteros, Tucumán Cel 3863586945	504-SUBSIDIO DE SALUD (General) 27-32167488-2	

- Vasocativos (Ug/Kg/min): NO

APARATO RESPIRADOR

- Semiología respiratoria: MURMULLO VESICULAR PRESENTE CON HIPOVENTILACION EN BASE IZQUIERDA. ESCASOS RUIDOS AGREGADOS.
- SatO2 max: 96 %
- SatO2min: 94
- FrR Max: 20
- FrR Min: 18
- Asistencia Respiratoria: **ASIST. RESP. INVASIVA**
- FiO2: 30 %

ABDOMEN

- Semiología abdominal: DEPRESIBLE, INDOLORO, DIURESIS CONSERVADA.
- RHA: SI
- Catarsis: NO

APARATO NERVIOSO

- Semiología neurológica: VIGIL. MEJOR GCS EVALUADO: 111 - 12/15. HEMIPARESIA BC DERECHA. OBEDECE ORDENES SIMPLES. TOLERA MODO SOPORTE POR PERIODO DE 2 A 3 HS.

NUTRICIONAL

- Vía de Administración: ENTERAL
- Sonda Alimentación: NASOGÁSTRICA

ACCESOS VASCULARES

- Catéter Arterial: Localización: Días: Estado: Fecha:
- Catéter Venoso: Localización: SCI Días: Estado: PERMEABLE Fecha:
- Catéter de Diálisis: Localización: Días: Estado: Fecha:

INFECTOLÓGICO

- Fiebre > 38,3 °C: SI 38
- Cultivos: 22/06 HC- PUNCION LUMBAR.
- 24/06 MINIBAL
- Esquema ATB: 22/06 MERO + VANCO

OTROS

- Interpretación Fisiopatológica: PACIENTE DE 38 AÑOS, SIN ANTECEDENTES PATOLÓGICOS CONOCIDOS, INGRESA EL DIA 18/6 POR TEC GRAVE MARSHAL 3 Y TRAUMA CERRADO DE TORAX, TRAUMA ORTOPÉDICO FRACTURA MULTISEGMENTARIA DE CLAVÍCULA DERECHA) TC DE CEREBRO: CONTUSIÓN CEREBRAL F-T-P IZQUIERDA, CON EDEMA CEREBRAL HEMISFÉRICO, DESVIÓ DE ESTRUCTURAS DE LINEAL MEDIA Y CISTERNAS PERITRONCALES PARCIALMENTE BORRADAS CON REQUERIMIENTO DE NEUROCIRUGÍA DE URGENCIA 18/6. CON SEVERA INESTABILIDAD HEMODINÁMICA CON REQUERIMIENTO DE VASOPRESORES COMBINADOS. ECOCARDIOGRAMA FUNCION VENTRICULAR CONSERVADA, VCI DILATADA. ACTUALMENTE CURSANDO MENINGITIS POST-QUIRURGICA, SOSPECHA DE NACS, EN TRATAMIENTO CON MEROPENEM Y VANCOMICINA. EN PLAN DE WEANING. RONOSTICO RESERVADO
- Evolución de guardia: PACIENTE VIGIL. FEBRIL CONTROLADO COPN DIPIRONA Y MEDIOS FISICOS - HEMODINAMICAMENTE ESTABLE CON VASOACTIVOS EN VENTANA. EN ARM SINCRONICA CON OXIGENACION CONSERVADA TOLERA NET. DIURESIS POSITIVA ESPONTANEA. BAJO ANALGESIA QUE SE ROTA A MORFINA. PACIENTE QUE OBEDECE ORDENES SIMPLES CON COMPOMISO BC DERECHO. CONTINUA CON IGUAL CONDUCTA



SANATORIO DEL SUR

LAS HERAS 575, San Miguel de Tucumán, Tucumán

Tel:

E-mail::



COSTILLA, ROMINA GISELLE	Cobertura	
DNI 32167488 Edad: 38 años Fec. Nac.: 03/02/1986	504-SUBSIDIO DE SALUD	
S/N , Monteros, Tucumán	(General)	
Cel 3863586945	27-32167488-2	

INFECTOLOGICA - CON REQUERIMIENTO DE KTR/KTM - PLAN DE WEANING.


Dr. HABIB ISMAEL ALFREDO
M.P. 2483
DIRECTOR MEDICO
SANATORIO DEL SUR S.A


LUCAS BELTRAMINO
MEDICO - M.P. 8127

26/06/2024 10:53 - 38 años

HASBANI ROMINA

Interconsulta

NUTRICION

MP: 590

INTERCONSULTA

- Interconsulta: NUTRICION Paciente de 38 años sin antecedentes patológicos. Ingresó el 18/6 por TEC grave con requerimiento de neurocirugía de urgencia. Actualmente cursando meningitis post quirúrgica, sospecha de NACS. Actualmente recibiendo nutrición enteral por SNG con fórmula polimérica hipercalórica e hiperproteica, SUPPORTAN 42 ml/hora. Aporte calórico de 1500 kcal, aporte proteico 100 gr/día. Peso teórico: 62kg, talla: 166 cm. Buen control metabólico, HGT 140 mg/dl. Buena tolerancia digestiva, catarsis - 1 día. Plan: continuar iguales indicaciones. En control evolutivo.


ROMINA HASBANI
LIC. EN NUTRICION
M.P. 590

26/06/2024 12:17 - 38 años

BURGOS MARIA EUGENIA

Comentarios de Kinesiología

NUTRICION

KINESIOLOGIA - EVOLUCION

EVOLUCIÓN DE KINESIOLOGÍA

- Evolución Kinesiología: paciente en arm con tet, despierta, lucida, algo nerviosa, se realizó ktr aspiración de escasas secreciones, escaso lagofaríngeo, buena fuerza tusígena, se dejó en pve en t durante 30 minutos, con mínimo esfuerzo respiratorio, por decisión de la doctora se espera para extubar a la paciente. quedó en pcv soporte 10 peep 7 fio2 30, buena mecánica.


BURGOS MARIA EUGENIA
KINESIOLOGA
MAT. PROF. N° 642



SANATORIO DEL SUR

LAS HERAS 575, San Miguel de Tucuman, Tucumán

Tel:

E-mail::



COSTILLA, ROMINA GISELLE	Cobertura	
DNI 32167488 Edad: 38 años Fec. Nac.: 03/02/1986 S/N , Monteros, Tucumán Cel 3863586945	504-SUBSIDIO DE SALUD (General) 27-32167488-2	

26/06/2024 15:01 - 38 años

VERA LIDIA MARCELA

CLINICA MEDICA

MP: 8400

UCI - EVOLUCION DIARIA

APARATO CARDIOVASCULAR

- ECG: SINUSAL POR MONITOREO
- Semiología cardiovascular: R1/R2 HIPOFONETICOS SILENCIOS IMPRESIONAN LIBRES
- Frecuencia Cardíaca: 100 lat/min
- Presión arterial máxima: 138
- Presión arterial mínima: 90
- Vasocativos (Ug/Kg/min): ~~NORADRENALINA 0.1 G/K/M~~

APARATO RESPIRADOR

- Semiología respiratoria: EN ARM VENTILADFA EN MODOD PCV , CON PV , TOLER PSV COMO CPAP. EN PLAN DE EXTUBACION PROGRAMADA
- SatO2 max: 96 %
- SatO2min: 94
- FrR Max: 20
- FrR Min: 18
- Asistencia Respiratoria: **Asist. Resp. Invasiva**
- FIO2: 35 %

ABDOMEN

- Semiología abdominal: BLANDO DEPRESIBLE INDOLORO
- RHA: SI
- Catarsis: NO

APARATO NERVIOSO

- Semiología neurológica:HIPERSOMNE , REACTIVA , IMPRESIONA APATICA , RESPONDE A ORDENES SIMPLES ,CON FOCO MOTOR DERECHO

NUTRICIONAL

- Vía de Administración: Enteral
- Sonda Alimentación: Nasogástrica

ACCESOS VASCULARES

- Catéter Arterial: Localización: Días: Estado: Fecha:
- Catéter Venoso: Localización: SCI Días: Estado: PERMEABLE Fecha:
- Catéter de Diálisis: Localización: Días: Estado: Fecha:

INFECTOLÓGICO

- Fiebre > 38,3 °C: SI 38
- Cultivos: 22/06 HC- PUNCION LUMBAR.
- 24/06 MINIBAL NEG
- Esquema ATB: 22/06 MERO + VANCO



SANATORIO DEL SUR

LAS HERAS 575, San Miguel de Tucuman, Tucumán

Tel:

E-mail::



COSTILLA, ROMINA GISELLE	Cobertura	
DNI 32167488 Edad: 38 años Fec. Nac.: 03/02/1986	504-SUBSIDIO DE SALUD	
S/N , Monteros, Tucumán	(General)	
Cel 3863586945	27-32167488-2	

OTROS

- Interpretación Fisiopatológica: PACIENTE DE 38 AÑOS, SIN ANTECEDENTES PATOLÓGICOS CONOCIDOS, INGresa EL DIA 18/6 POR TEC GRAVE MARSHAL 3 Y TRAUMA CERRADO DE TORAX, TRAUMA ORTOPÉDICO FRACTURA MULTISEGMENTARIA DE CLAVÍCULA DERECHA) TC DE CEREBRO: CONTUSIÓN CEREBRAL F-T-P IZQUIERDA, CON EDEMA CEREBRAL HEMISFÉRICO, DESVIÓ DE ESTRUCTURAS DE LINEAL MEDIA Y CISTERNAS PERITRONCALES PARCIALMENTE BORRADAS CON REQUERIMIENTO DE NEUROCIRUGÍA DE URGENCIA 18/6. CON SEVERA INESTABILIDAD HEMODINÁMICA CON REQUERIMIENTO DE VASOPRESORES COMBINADOS. ECOCARDIOGRAMA FUNCION VENTRICULAR CONSERVADA, VCI DILATADA. ACTUALMENTE CURSANDO MENINGITIS POST-QUIRURGICA, SOSPECHA DE NACS, EN TRATAMIENTO CON MEROPENEM Y VANCOMICINA. EN PLAN DE WEANING. RONOSTICO RESERVADO
- Evolución de guardia: PACIENTE QUE DURANTE LA GUARDIA CONTINUA EN ARM CON SEDACION SUPERFICIAL , EN PLAN DE EXTUBACION PROGRAMADA , SE REALIZAN PV , TOLERA PSV CPAP, , IMPRESIONA CRISIS DE ANSIEDAD , AL EXPILCARLE EL PROCEDIMIENTO , TAQUICARDIA Y TAQUIPNEA, , ESTABLE EN LO HEMODINAMICO , SIN FIEBRE , HIPOVENTILA EN AMBAS BASES , NO SE AUSCULTAN RUIDOS AGREGADOS , MANTIENE OXIMETRIA PERIFERICA ADECUADA , ABDOMEN BLANDO , DEORESIBLE , INDOLORO, CON RH+, DIURESISI CONSERVADA . INFORME DE MBAL FPMN. BAJO COBERTURA ANTIBIOTICA CON MEROPENEM Y VANCOMICINA . SE REALIZA CORRECCION DE IONES .CONTINUA EN CONTROL Y TRATAMIENTO


Dr. HABIB ISMAEL ALFREDO
M.P. 2483
DIRECTOR MEDICO
SANATORIO DEL SUR S.A


Lidia Marcela Vera
MEDICO
MAT. PROF. 8400

26/06/2024 15:31 - 38 años

CAMPORA JORGE HORACIO

Comentarios de Kinesiología

KINESIOLOGIA

MP: 728

KINESIOLOGIA - EVOLUCION

EVOLUCIÓN DE KINESIOLOGÍA

- PI Max (Presión Inspiratoria Máxima, Valores Negativos): 24 Cm de H2O
- Evolución Kinesiología: paciente en arm vigil se realiza pve en psoporte 7/7 durante 30 minutos se suspende por taquipnea


Campora Jorge Horacio
KINESIOLOGO
MAT. PROF. 728

26/06/2024 23:01 - 38 años

BARREIRO LIZIA ASTRID GIOVANNA

MEDICO

MP: 9028

UCI - EVOLUCION DIARIA



SANATORIO DEL SUR

LAS HERAS 575, San Miguel de Tucuman, Tucumán

Tel:

E-mail::



COSTILLA, ROMINA GISELLE	Cobertura	
DNI 32167488 Edad: 38 años Fec. Nac.: 03/02/1986 S/N , Monteros, Tucumán Cel 3863586945	504-SUBSIDIO DE SALUD (General) 27-32167488-2	

APARATO CARDIOVASCULAR

- ECG: Ritmo sinusal
- Semiología cardiovascular: R1 y R2 presentes,normofoneticos
- Frecuencia Cardíaca: 98 lat/min
- Presión arterial máxima: 105
- Presión arterial mínima: 60
- Vasocativos (Ug/Kg/min): no

APARATO RESPIRADOR

- Semiología respiratoria: Se ausculta hipoventilacion basal,escasos rales humedos
- SatO2 max: 98 %
- SatO2min: 96
- FrR Max: 31
- FrR Min: 18
- Asistencia Respiratoria: **Asist. Resp. Invasiva**
- FiO2: 25 %

ABDOMEN

- Semiología abdominal: Abdomen blando,depresible,indoloro
- RHA: SI
- Catarsis: NO

APARATO NERVIOSO

- Semiología neurológica: Vigil,reactiva,colabora con leve apatia
- Analgo-Sedación: Dexmedetomidina,morfina
- Pupilas: isocoricas,reactivas
- Glasgow Verbal: 2
- Glasgow Motor: 5
- Glasgow Ocular: 4

NUTRICIONAL

- Vía de Administración: Enteral
- Sonda Alimentación: Nasogástrica
- Glucemia capilar: 107
- Insulina: NO

ACCESOS VASCULARES

- Catéter Arterial: Localización: Días: Estado: Fecha:
- Catéter Venoso: Localización: SCI Días: Estado: Permeable Fecha:
- Catéter de Diálisis: Localización: Días: Estado: Fecha:

INFECTOLÓGICO

- Fiebre > 38,3 °C: 36,2
- Cultivos: 22/06 hemo x 2 neg,24/6 Mbal FMSP,22/6 LCR patologico
- Esquema ATB: 22/06 Vancomicina+meropenem



SANATORIO DEL SUR

LAS HERAS 575, San Miguel de Tucumán, Tucumán

Tel:

E-mail::



COSTILLA, ROMINA GISELLE	Cobertura	
DNI 32167488 Edad: 38 años Fec. Nac.: 03/02/1986	504-SUBSIDIO DE SALUD	
S/N , Monteros, Tucumán	(General)	
Cel 3863586945	27-32167488-2	

- Días ATB: 4

OTROS

- Interpretación Fisiopatológica: Paciente de 38 años que cursa internacion desde el 18/06 ,derivada desde hospital Padilla en contexto de politrauma,TEC grave Marshall 3,trauma cerrado de torax con contusion pulmonar bilateral,trauma ortopédico con fractura conminuta de clavícula derecha producto de incidente ciclista –auto sin casco.Se refiere ingreso a guardia de sector publico con GW de ingreso 14/15 con posterior deterioro de sensorio y crisis convulsiva requiriendo IOT-ARM.Se deriva cursando el POP inmediato de craniectomía FTPI con evacuación de HSA FTPI,sin recolocación de plaqueta osea+inestabilidad hemodinámica con necesidad de vasoactivos en dosis elevadas.Actualmente evoluciona con meningitis postquirúrgica,LCR patológico+NAV por imagenología sin rescate de gérmenes en muestra respiratoria.21/06 Ecocardiograma:FEY 65%,cavidades izquierdas y derechas conservadas.22/06 LCR:turbio,gluc 50,LDH 118,Prot 190,lact 4,31,rec celular 70% polimorfonucleares,30% mononucleares.22/06 Tc de cerebro:craniectomía FTPI,áreas hipodensas FTPI,edema vasogenico perilesional,hematoma subdural laminar interhemisferico,ocupación de oído medio izquierdo y de senos paranasales y nasales.Tc de torax:patrón alveolo consolidativo,basal posterior bilateral con BA,derrame pleural bilateral a predominio derecho.
- Evolución de guardia: En ARM,modo AC,pcv,pc 9,peep 7,fr 16 x minutos,vt 0,480l,fio2 0,25%,sat 100%,episodios de asincronia.Impresiona ansiosa,intranquila.Vigil,obedece ordenes con cierta apatía,poco colaborativa.Pupilas isocoricas,reactivas.Con bic de morfina y dexmedetomidina.Hemodinamicamente estable.Se deja en ventana noradrenalina.Se ausculta hipoventilación a predominio derecho,rales húmedos dispersos.Se aspiran secreciones mucosas por tubo.Abdomen blando,depresible,RHA presentes.NET con tolerancia.Edemas perifericos a predominio de MSD.Moviliza miembros inferiores.Afebril.Diuresis conservada.En tratamiento ATB con vancomicina y meropenem.En plan de evaluar estrategias ventilatorias para weaning.Ionograma urinario:NA 118,K 22,2,CL 204,7,Urea 465,creat 27,6,densidad 1020.Se solicita laboratorio de control.


Dr. HABIB ISMAEL ALFREDO
M.P. 2483
DIRECTOR MEDICO
SANATORIO DEL SUR S.A


BAFREIRO LIZIA ASTRID G.
MEDICO
MAT. PROF. Nº 9028

27/06/2024 13:54 - 38 años

WERNER RICARDO LUIS

MEDICO

MP: 3501

UCI - EVOLUCION DIARIA

APARATO CARDIOVASCULAR

- ECG: Ritmo sinusal en monitor.
- Semiología cardiovascular: Ritmo cardiaco a 2 tiempos, no r3. Estable en lo hemodinamico.
- Frecuencia Cardíaca: 90 lat/min
- Presión arterial máxima: 129
- Presión arterial mínima: 69
- Vasocativos (Ug/Kg/min): no

APARATO RESPIRADOR

- Semiología respiratoria: En A.R.M., solo con dexmedetomidina. Se cambio modo de pcv a psv/cpap y, luego,



SANATORIO DEL SUR

LAS HERAS 575, San Miguel de Tucuman, Tucumán

Tel:

E-mail::



COSTILLA, ROMINA GISELLE	Cobertura	
DNI 32167488 Edad: 38 años Fec. Nac.: 03/02/1986 S/N , Monteros, Tucumán Cel 3863586945	504-SUBSIDIO DE SALUD (General) 27-32167488-2	

por buena tolerancia se desteto quedando con oxígeno a través de tubo en T-4 l/m-. Sin complicaciones, a hs. 11.30 se procedió a extubar a la misma, sin complicaciones. Con oxígeno a través de cánula nasal a 2 l/m. Buena entrada de aire en ambos campos pulmonares, leve hipoventilación de bases- a predominio de la derecha-. Roncus aislados. F.R. 16-22 pm, So2 95-100%. Pao2/fio2: 348-en a,r,m,-.

- SatO2 max: 100 %
- SatO2min: 95
- FrR Max: 22
- FrR Min: 16
- Asistencia Respiratoria: **Bigotera**
- FiO2: 28 %
- Reintubación: NO

ABDOMEN

- Semiología abdominal: Abdomen globoso, blando, depresible, indoloro, rha +, elimina gases, catarsis -.
- RHA: SI
- Catarsis: NO
- Drenajes: no

APARATO NERVIOSO

- Semiología neurológica: Paciente lucida, responde a ordenes simples, mantiene dialogo coherente. Solo confusa en fecha. Pupilas isocóricas, motilidad conservada.
- Conciencia: Lúcido
- Analgo-Sedación: dexmedetomidina
- Pupilas: isocóricas
- Glasgow Verbal: 4
- Glasgow Motor: 6
- Glasgow Ocular: 4
- Ventana de sedación: NO
- Reflejos: conservados.

NUTRICIONAL

- Glucemia capilar: 132 mg/dl.
- Insulina: NO

ACCESOS VASCULARES

- Catéter Arterial: Localización: Días: Estado: Fecha:
- Catéter Venoso: Localización: s.c.i. Días: Estado: permeable Fecha:
- Catéter de Diálisis: Localización: Días: Estado: Fecha:

INFECTOLÓGICO

- Afebril: 36.5°.
- Cultivos: 22/06 hemo x 2 neg, 24/6 Mbal FMSP, 22/6 LCR patológico.
- Esquema ATB: vancomicina mas meropenem-iniciaron 22/06/24-.
- Días ATB: 5

OTROS

- Interpretación Fisiopatológica: Paciente de 38 años de edad que cursa internación en H.U.C.I. desde el 18/06



SANATORIO DEL SUR

LAS HERAS 575, San Miguel de Tucumán, Tucumán

Tel:

E-mail::



COSTILLA, ROMINA GISELLE	Cobertura	
DNI 32167488 Edad: 38 años Fec. Nac.: 03/02/1986	504-SUBSIDIO DE SALUD	
S/N , Monteros, Tucumán	(General)	
Cel 3863586945	27-32167488-2	

,derivada desde hospital Padilla en contexto de politrauma,TEC grave Marshall 3,trauma cerrado de torax con contusion pulmonar bilateral,trauma ortopédico con fractura conminuta de clavícula derecha producto de incidente ciclista-auto(la misma no llevaba casco).Se refiere ingreso a guardia de sector publico con GW de ingreso 14/15 con posterior deterioro de sensorio y crisis convulsiva requiriendo IOT-ARM.Se deriva cursando el POP inmediato de craniectomía FTPI con evacuación de HSA FTPI,sin recolocación de plaqueta osea +inestabilidad hemodinámica con necesidad de vasoactivos en dosis elevadas.Actualmente evoluciona con meningitis postquirúrgica,LCR patológico+NAV por imagenología sin rescate de gérmenes en muestra respiratoria.21/06 Ecocardiograma:FEY 65%,cavidades izquierdas y derechas conservadas.22/06 LCR:turbio,gluc 50,LDH 118,Prot 190,lact 4,31,rec celular 70% polimorfonucleares,30% mononucleares.22/06 Tc de cerebro:craniectomía FTPI,áreas hipodensas FTPI,edema vasogenico perilesional,hematoma subdural laminar interhemisferico,ocupación de oído medio izquierdo y de senos paranasales y nasales.Tc de torax:patrón alveolo consolidativo,basal posterior bilateral con BA,derrame pleural bilateral a predominio derecho.

- Evolución de guardia: Paciente lucida, responde a ordenes simples, pupilas isocoricas, motilidad conservada. Afebril-36.5º-. Estable en lo hemodinamico. En A.R.M., solo con dexmedetomidina. Se cambio modo de pcv a psv/cpap y, luego, por buena tolerancia se desteto quedando con oxigeno a traves de tubo en T-4 l/m-. Sin complicaciones, a hs. 11.30 se procedio a extubar a la misma, sin complicaciones. Con oxigeno a traves de canula nasal a 2 l/m. Buena entrada de aire en ambos campos pulmonares, leve hipoventilacion de bases- a predominio de la derecha-. Roncus aislados. F.R. 16-22 pm, So2 95-100%. Pao2/fio2: 348-en a,r,m,-. Ritmo cardiaco a 2 tiempos, no r3, estable en lo hemodinamico. T.A. 125/75 mmhg, F.C. 90 lpm. Abdomen globoso, blando, depresible, indoloro, rha +, elimina gases, catarsis -. Al extubarla se retiro sonda orogastrica. Se probo deglucion: mañana iniciara con dieta procesada. Glucemia-a/c-: 132 mg/dl. Buen ritmo diuretico-orina clara-. Miembros: pulsos perifericos regulares, con hematoma-area indurada- en antebrazo derecho-refiere dolor-, motilidad conservada. Se solicita ecografia de piel y, partes blandas de dicha area-queda pendiente para mañana-. Hematoma en hombro derecho-fractura de clavícula-, se inmoviliza la zona. Vendaje seco que cubre herida qca. cefalica. Desde lo infectologico con vancomicina mas meropenem-iniciaron 22/06/24-. Con igual tto. Pronostico reservado.


Dr. HABIB ISMAEL ALFREDO
M.P. 2483
DIRECTOR MEDICO
SANATORIO DEL SUR S.A


Dr. RICARDO L. WERNER
MEDICINA CRITICA
M. P. 37501



SANATORIO DEL SUR

LAS HERAS 575, San Miguel de Tucuman, Tucumán

Tel:

E-mail::



COSTILLA, ROMINA GISELLE	Cobertura	
DNI 32167488 Edad: 38 años Fec. Nac.: 03/02/1986	504-SUBSIDIO DE SALUD	
S/N , Monteros, Tucumán	(General)	
Cel 3863586945	27-32167488-2	

27/06/2024 17:15 - 38 años

CORREA URIBURU EUGENIA MARIA

Comentarios de Kinesiología

KINESIOLOGIA

MP: 647

KINESIOLOGIA - EVOLUCION

EVOLUCIÓN DE KINESIOLOGÍA

- Evolución Kinesiología: paciente cursand posextubacion, con cn a 1 litro se realiza ktr con control de parametros. se evalua deglucion aparenta conservada. ktm sedestacion al borde de la cama con buena tolerancia


Correa Uriburu Eugenia M.
KINESIOLOGA
MAT. PROF. 647

27/06/2024 23:33 - 38 años

NAVARRO MELINA LUCIANA

CLINICA MEDICA

MP: 9872

UCI - EVOLUCION DIARIA

APARATO CARDIOVASCULAR

- ECG: RITMO REGULAR SINUSAL
- Semiología cardiovascular: R1 R2 NORMOFONETICOS SIN R3/R4 SILENCIOS LIBRES
- Frecuencia Cardíaca: 90 lat/min
- Presión arterial máxima: 120
- Presión arterial mínima: 90

APARATO RESPIRADOR

- Semiología respiratoria: BUENA ENTRADA DE AIRE EN AMBOS CAMPOS PULMONARES- HIPOVENTILACION BIABSAL - SIN RUDIOS AGREGADOS
- SatO2 max: 98 %
- SatO2min: 94
- FrR Max: 20
- FrR Min: 16
- Asistencia Respiratoria: **Bigotera**
- FiO2: 28 %

ABDOMEN

- Semiología abdominal: BLANDO DEPRESIBLE INDOLORO RHA + CAT NEG 24HS

APARATO NERVIOSO



SANATORIO DEL SUR

LAS HERAS 575, San Miguel de Tucuman, Tucumán

Tel:

E-mail::



COSTILLA, ROMINA GISELLE	Cobertura	
DNI 32167488 Edad: 38 años Fec. Nac.: 03/02/1986	504-SUBSIDIO DE SALUD	
S/N , Monteros, Tucumán	(General)	
Cel 3863586945	27-32167488-2	

- Semiología neurológica: VIGIL, OTE, MOVILIZA 4 MIEMBROS, PUPILAS ISOCORICAS Y REACTIVAS - GLASGOW 13/15 (O3V4M6)

NUTRICIONAL

- Vía de Administración: Vía Oral

ACCESOS VASCULARES

- Catéter Arterial: Localización: Días: Estado: Fecha:
- Catéter Venoso: 18/6 VCSCI
- Catéter de Diálisis: Localización: Días: Estado: Fecha:

INFECTOLÓGICO

- Fiebre > 38,3 °C: NO
- Cultivos: 22/6 HCX2 NEG - 23/6 LCR NEG (FSCO-QMCO CEL 110 PMN 70% - AL 4) - 24/6 MINIBAL NEG
- Esquema ATB: 22/6 VANCOMICINA + MEROPENEM
- Días ATB: 5

OTROS

- Interpretación Fisiopatológica: PCTE DE 38 AÑOS SIN ANTECEDENTES PATOLOGICOS CONOCIDOS INGRESA EL 18/6 DERIVADA DE HP POR INCIDENTE DE TRANSITO - CICLISTA SIN CASCO ARROLLADA - PRESENTA TEC GRAVE MARSHAL III - TC ENCEFALO CONTUSION FTP IZQ + EDEMA CEREBRAL + DLM Y, TRAUMA CERRADO DE TORAX CON CONTUSION PULMONAR BILATERAL - GLASGOW INGRESO 14/15 EVOLUCIONA CON DETERIORO DEL SENSORIO + CONVULSION CON REQUERIMIENTO DE IOT/ARM - SE REALIZA EVACUACION NEUROQUIRURGICA - EVOLUCIONA CON INESTABILIDAD HEMODINAMICA + FIEBRE ACTUALMENTE CURSANDO MENINGITIS POSQUIRURGICA BAJO TTO ATB EMPIRICO - EXTUBACION PROGRAMADA 27/6 - CONTINUA CONTROL - PACIENTE CRITICA - PRONOSTICO RESERVADO
- Evolución de guardia: PCTE VIGIL, VENTILACION ESPONTANEA CON APOYO DE OXIGENOTERAPIA A BAJO FLUJO, CANULA NASAL 3 LTS FIO2 0,28, OPTIMOS INDICES DE OXIGENACION DIGITAL Y ADECUADA MECANICA VENTILATORIAESTABLE HEMODINAMICAMENTE AFEBRILDIURESIS POR Sonda VESICAL CON ADECUADO RITMO DIURETICOCATARSIS NEG 24HSTOLERA DIETA VOHERIDA CEFALICA CUBIERTA - GASAS SECASCONTINUA IGUAL CONDUCTA INFECTOLOGICACONTINUA REHABILITACION KINESICA RESPIRATORIA/MOTORA
- SOLICITO INTERCONSULTA CON INFECTOLOGIA PARA DEFINIR DIAS DE ATB.


Dr. HABIB ISMAEL ALFREDO
M.P. 2483
DIRECTOR MEDICO
SANATORIO DEL SUR S.A


Navarro Melina L.
MEDICA
MAT. PROF. 9872



SANATORIO DEL SUR

LAS HERAS 575, San Miguel de Tucuman, Tucumán

Tel:

E-mail::



COSTILLA, ROMINA GISELLE	Cobertura	
DNI 32167488 Edad: 38 años Fec. Nac.: 03/02/1986	504-SUBSIDIO DE SALUD	
S/N , Monteros, Tucumán	(General)	
Cel 3863586945	27-32167488-2	

28/06/2024 10:01 - 38 años

HASBANI ROMINA

Interconsulta

NUTRICION

MP: 590

INTERCONSULTA

- Interconsulta: NUTRICION Paciente de 38 años sin antecedentes patológicos. Ingresó el 18/6 por TEC grave con requerimiento de neurocirugía de urgencia. Actualmente cursando meningitis post quirúrgica, sospecha de NACS. Nutrición enteral suspendida, se retira SNG. Se indica dieta procesada exclusiva, a evaluar volumen de ingesta y tolerancia el fin de semana. Peso teórico: 62kg, talla: 166 cm. Buen control metabólico, HGT 111 mg/dl. Buena tolerancia digestiva, catarsis - 1 día. Plan: se agregan colaciones. En control evolutivo.


ROMINA HASBANI
LIC. EN NUTRICION
M.P. 590

28/06/2024 15:08 - 38 años

OVEJERO MARIA EUGENIA

MEDICO

MP: 8879

UCI - EVOLUCION DIARIA

APARATO CARDIOVASCULAR

- ECG: RITMO REGULAR SINUSAL
- Semiología cardiovascular: R1 R2 NORMOFONETICOS SIN R3/R4 SILENCIOS LIBRES
- Frecuencia Cardíaca: 90 lat/min
- Presión arterial máxima: 120
- Presión arterial mínima: 90

APARATO RESPIRADOR

- Semiología respiratoria: BUENA ENTRADA DE AIRE EN AMBOS CAMPOS PULMONARES- HIPOVENTILACION BIABSA - SIN RUIDOS AGREGADOS
- SatO2 max: 98 %
- SatO2min: 94
- FrR Max: 20
- FrR Min: 16
- Asistencia Respiratoria: Bigotera
- FiO2: 28 %

ABDOMEN

- Semiología abdominal: BLANDO DEPRESIBLE INDOLORO RHA + CAT NEG 24HS

APARATO NERVIOSO



SANATORIO DEL SUR

LAS HERAS 575, San Miguel de Tucumán, Tucumán

Tel:

E-mail::



COSTILLA, ROMINA GISELLE	Cobertura	
DNI 32167488 Edad: 38 años Fec. Nac.: 03/02/1986	504-SUBSIDIO DE SALUD	
S/N , Monteros, Tucumán	(General)	
Cel 3863586945	27-32167488-2	

- Semiología neurológica: VIGIL, OTE, MOVILIZA 4 MIEMBROS, PUPILAS ISOCORICAS Y REACTIVAS - GLASGOW 15/15 (O4V5M6)
- NUTRICIONAL
- Vía de Administración: Vía Oral
- ACCESOS VASCULARES
- Catéter Arterial: Localización: Días: Estado: Fecha:
- Catéter Venoso: 18/6 VCSCI
- Catéter de Diálisis: Localización: Días: Estado: Fecha:
- INFECTOLÓGICO
- Fiebre > 38,3 °C: NO
- Cultivos: 22/6 HCX2 NEG - 23/6 LCR NEG (FSCO-QMCO CEL 110 PMN 70% - AL 4) - 24/6 MINIBAL NEG
- Esquema ATB: **22/6 VANCOMICINA + MEROPENEM P/ 14 DIAS**
- Días ATB: 6
- OTROS
- Interpretación Fisiopatológica: PCTE DE 38 AÑOS SIN ANTECEDENTES PATOLOGICOS CONOCIDOS INGRESA EL 18/6 DERIVADA DE HP POR INCIDENTE DE TRANSITO - CICLISTA SIN CASCO ARROLLADA - PRESENTA TEC GRAVE MARSHAL III - TC ENCEFALO CONTUSION FTP IZQ + EDEMA CEREBRAL + DLM Y, TRAUMA CERRADO DE TORAX CON CONTUSION PULMONAR BILATERAL - GLASGOW INGRESO 14/15 EVOLUCIONA CON DETERIORO DEL SENSORIO + CONVULSION CON REQUERIMIENTO DE IOT/ARM - SE REALIZA EVACUACION NEUROQUIRURGICA - EVOLUCIONA CON INESTABILIDAD HEMODINAMICA + FIEBRE ACTUALMENTE CURSANDO MENINGITIS POSQUIRURGICA BAJO TTO ATB EMPIRICO - EXTUBACION PROGRAMADA 27/6 - CONTINUA CONTROL -PRONOSTICO RESERVADO
- Evolución de guardia: PCTE LUCIDA. AFEBRIL. HEMODINAMICAMENTE COMPENSADA. VENTILACION ESPONTANEA CON BUENA SUFICIENCIA RESPIRATORIA, CON OXIGENOTERAPIA EN DESCENSO. TOLERA NUTRICION VIA ORAL. FUNCIONES FISIOLÓGICAS CONSERVADAS. SE INDICA RETIRAR SONDAGE VESICAL.
- SE SOLICITA REEVALUACION POR TRAUMATOLOGIA PRA ESTABILIZACION DE FRACTURA COMPLEJA DE CLAVICULA DERECHA.
- CONTINUA CON IGUAL CONDCUTA INFECTOLOGICA


Dr. HABIB ISMAEL ALFREDO
M.P. 2483
DIRECTOR MEDICO
SANATORIO DEL SUR S.A


Dra. EUGENIA OVEJERO
MEDICO
MAT. PROP. N° 8879



SANATORIO DEL SUR

LAS HERAS 575, San Miguel de Tucuman, Tucumán

Tel:

E-mail::



COSTILLA, ROMINA GISELLE	Cobertura	
DNI 32167488 Edad: 38 años Fec. Nac.: 03/02/1986 S/N , Monteros, Tucumán Cel 3863586945	504-SUBSIDIO DE SALUD (General) 27-32167488-2	

28/06/2024 17:04 - 38 años

LAUREANO ROMINA

Comentarios de Kinesiología

MEDICO

KINESIOLOGIA - EVOLUCION

EVOLUCIÓN DE KINESIOLOGÍA

- Evolución Kinesiología: paciente despierta se realiza ktr terapia peep sin expectoracion y ktm activa en sedente


LAUREANO ROMINA B.
LIC/ EN KINESIOLOGIA
M.P. 553



SANATORIO DEL SUR

LAS HERAS 575, San Miguel de Tucuman, Tucumán

Tel:

E-mail::



COSTILLA, ROMINA GISELLE	Cobertura	
DNI 32167488 Edad: 38 años Fec. Nac.: 03/02/1986	504-SUBSIDIO DE SALUD	
S/N , Monteros, Tucumán	(General)	
Cel 3863586945	27-32167488-2	

28/06/2024 21:42 - 38 años

ARAOZ BENJAMIN

Interconsulta

INFECTOLOGIA (ADULTOS)

MP: 9103

INTERCONSULTA

- Interconsulta:

INFECTOLOGÍA

Paciente de 38 años de edad, sin antecedentes patológicos previos conocidos, cursando internación por TEC grave con requerimiento de neurocirugía en Hospital Ángel C. Padilla, desde donde es derivada. Bajo tratamiento antibiótico con **MEROPENEM + VANCOMICINA** (inicio 22/06) por NAV y Meningitis postquirúrgica clínicamente documentadas (TAC con condensaciones bibasales y LCR con lactato >4 mmol/l, respectivamente).

Evolución favorable. Afebril. Estable hemodinámicamente. Desvinculada de ARM.

- Cultivo LCR: negativo a las 72 horas.
- MBAL: microbiota habitual de vías aéreas superiores.
- Hemocultivo: negativo a las 48 horas.

PLAN: Paciente cursando NAV y Meningitis postquirúrgica, sin rescate microbiológico, en 6º día de tratamiento antibiótico empírico. Se indica completar 14 días totales de antibióticoterapia.


BENJAMÍN ARAOZ
MÉDICO - M.P. 9103
CLÍNICA - INFECTOLOGÍA

28/06/2024 23:00 - 38 años

PEÑARANDA CLAUDIA

CARDIOLOGIA (ADULTOS)

MP: 10549

UCI - EVOLUCION DIARIA

APARATO CARDIOVASCULAR

- ECG: Ritmo sinusal por monitor.
- Semiología cardiovascular: R1 Y R2 POSITIVO NORMOFONETICO IMPRESIONA SILENCIOS LIBRES.
- Frecuencia Cardíaca: 100 lat/min
- Presión arterial máxima: 127
- Presión arterial mínima: 68
- Vasocativos (Ug/Kg/min): NO

APARATO RESPIRADOR



SANATORIO DEL SUR

LAS HERAS 575, San Miguel de Tucumán, Tucumán

Tel:

E-mail::



COSTILLA, ROMINA GISELLE	Cobertura	
DNI 32167488 Edad: 38 años Fec. Nac.: 03/02/1986	504-SUBSIDIO DE SALUD	
S/N , Monteros, Tucumán	(General)	
Cel 3863586945	27-32167488-2	

- Semiología respiratoria: MURMULLO VESICULAR CONSERVADA , BUENA ENTRADA DE AIRE EN AMBOS CAMPOS PULMONARES.
- SatO2 max: 98 %
- SatO2min: 97
- FrR Max: 20
- FrR Min: 16
- Asistencia Respiratoria: **Bigotera**
- FiO2: 28 %

ABDOMEN

- Semiología abdominal: RHA+ BLANDO DEPRESIBLE NO DOLOROSO.
- RHA: SI
- Catarsis: NO

APARATO NERVIOSO

- Semiología neurológica: VIGIL, ORIENTADA EN TIEMPO ESPACIO Y PERSONA.
- Consciencia: Lúcido

NUTRICIONAL

- Vía de Administración: Vía Oral

ACCESOS VASCULARES

- Catéter Arterial: Localización: Días: Estado: Fecha:
- Catéter Venoso: Localización: SCI Días: Estado: PERMEABLE Fecha:18/6
- Catéter de Diálisis: Localización: Días: Estado: Fecha:

INFECTOLÓGICO

- Fiebre > 38,3 °C: NO
- Cultivos: 22/6 HCX2 NEG - 23/6 LCR NEG (FSCO-QMCO CEL 110 PMN 70% - AL 4) - 24/6 MINIBAL NEG
- Esquema ATB: 22/6 VANCOMICINA + MEROPENEM P/ 14 DIAS

OTROS

- Interpretación Fisiopatológica: PACIENTE DE 38 AÑOS DE EDAD SIN ANTECEDENTES PATOLÓGICOS CONOCIDOS INGRESA EL 18/6 DERIVADA DE HP POR INCIDENTE DE TRANSITO - CICLISTA SIN CASCO ARROLLADA - PRESENTA TEC GRAVE MARSHAL III - TC ENCÉFALO CONTUSIÓN FTP IZQ + EDEMA CEREBRAL + DLM Y, TRAUMA CERRADO DE TORAX CON CONTUSIÓN PULMONAR BILATERAL - GLASGOW INGRESO 14/15 EVOLUCIONA CON DETERIORO DEL SENSORIO + CONVULSIÓN CON REQUERIMIENTO DE IOT/ARM - SE REALIZA EVALUACIÓN NEUROQUIRÚRGICA - EVOLUCIONA CON INESTABILIDAD HEMODINÁMICA + FIEBRE ACTUALMENTE CURSANDO MENINGITIS POSQUIRÚRGICA BAJO TTO ATB EMPÍRICO - EXTUBACIÓN PROGRAMADA 27/6 - CONTINUA CONTROL -SE SOLICITA REEVALUACION POR TRAUMATOLOGIA PRA ESTABILIZACION DE FRACTURA COMPLEJA DE CLAVICULA DERECHA. PRONÓSTICO RESERVADO
- Evolución de guardia: ACTUALMENTE VIGIL, ORIENTADA EN TIEMPO ESPACIO Y PERSONA , SIN O2 ADICIONAL SATURANDO 98%, ACEPTABLE MECÁNICA RESPIRATORIA, AFEBRIL, DIURESIS Y CATARSIS POSITIVA, HEMODINAMICAMENTE ESTABLE SIN VASOACTIVOS, EN TRATAMIENTO ANTIBIÓTICO CON VANCOMICINA Y MEROPENEM EN PLAN DE 14 DÍAS DE ESQUEMA , EN SEGUIMIENTO CON INFECTOLOGÍA. CONTROL EVOLUTIVOEXAMEN FISCOCARDIOVASCULAR: R1 YR2 POSITIVO NORMATOFONETICO IMPRESIONA SILENCIOS LIBRES.RESPIRATORIO: MURMULLO VESICULAR CONSERVADA , BUENA ENTRADA DE AIRE EN AMBOS CAMPOS PULMONARES.ABDOMEN:RHA+ BLANDO DEPRESIBLE NO DOLOROSO.EXTREMIDADES: SIN



SANATORIO DEL SUR

LAS HERAS 575, San Miguel de Tucuman, Tucumán

Tel:

E-mail::

COSTILLA, ROMINA GISELLE	Cobertura	
DNI 32167488 Edad: 38 años Fec. Nac.: 03/02/1986	504-SUBSIDIO DE SALUD	
S/N , Monteros, Tucumán	(General)	
Cel 3863586945	27-32167488-2	

EDEMAS CONTROL EVOLUTIVO

- SE REALIZA RX PARA VALORAR FX DE CLAVÍCULA , EVALUADA POR TRAUMATOLOGIA, SE ENTREGAN PEDIDOS A FAMILIAR PARA SOLICITUD DE MATERIALES.
- EVALUADA EN EL DIA DE LA FECHA POR INFECTOLOGIA: Se indica completar 14 días totales de antibióticoterapia. Hoy día 6


Dr. HABIB ISMAEL ALFREDO
M.P. 2483
DIRECTOR MEDICO
SANATORIO DEL SUR S.A


Claudio Pizarro
MEDICO
M.P. 10549

29/06/2024 08:14 - 38 años

Interconsulta

LAMONACA SEBASTIAN MATIAS

TRAUMATOLOGIA - MIEMBRO SUPERIOR

MP: 8974

INTERCONSULTA

- Interconsulta: OYT MS: paciente cursa internacion por politrauma tec grave. actualmente cursando meningitis postquirurgica en tto ATB con vanco + meropenem. presenta diagnostico traumatologico de fractura de clavícula derecha con trazo mediodiafisario conminuto. por mejoría clínica de la paciente se decide programar cirugía de reducción y osteosíntesis de clavícula derecha. hablo con la paciente y con su familiar el cual entiende y acepta. dejo ordenes de autorización y materiales para cirugía. fecha probable el 04/07, según disponibilidad de implantes y estado de la paciente.


Lamónaca Sebastián
Ortopedia y Traumatología
M. P. 8974 / M. N. 160853

29/06/2024 10:42 - 38 años

PEÑARANDA CLAUDIA

CARDIOLOGIA (ADULTOS)

MP: 10549

UCI - EVOLUCION DIARIA

APARATO CARDIOVASCULAR

- ECG: Ritmo sinusal por monitor.
- Semiología cardiovascular: R1 Y R2 POSITIVO NORMOFONETICO IMPRESIONA SILENCIOS LIBRES.
- Frecuencia Cardíaca: 95 lat/min
- Presión arterial máxima: 100
- Presión arterial mínima: 56

APARATO RESPIRADOR



SANATORIO DEL SUR

LAS HERAS 575, San Miguel de Tucumán, Tucumán

Tel:

E-mail::



COSTILLA, ROMINA GISELLE	Cobertura	
DNI 32167488 Edad: 38 años Fec. Nac.: 03/02/1986	504-SUBSIDIO DE SALUD	
S/N , Monteros, Tucumán	(General)	
Cel 3863586945	27-32167488-2	

- Semiología respiratoria: MURMULLO VESICULAR CONSERVADA , BUENA ENTRADA DE AIRE EN AMBOS CAMPOS PULMONARES.
- SatO2 max: 98 %
- SatO2min: 96
- FrR Max: 20
- FrR Min: 16
- Asistencia Respiratoria: Bigotera**
- FiO2: 28 %**

ABDOMEN

- Semiología abdominal: RHA+ BLANDO DEPRESIBLE NO DOLOROSO.**
- RHA: SI**
- Catarsis: NO**

APARATO NERVIOSO

- Semiología neurológica: VIGIL, ORIENTADA EN TIEMPO ESPACIO Y PERSONA.**
- Conciencia: Lúcido
- Analgo-Sedación: DESMEDETOMIDINA
- Pupilas: ISOCORICAS FOTO REACTIVAS
- Glasgow Verbal: 5
- Glasgow Motor: 6
- Glasgow Ocular: 4

NUTRICIONAL

- Vía de Administración: Vía Oral

ACCESOS VASCULARES

- Catéter Arterial: Localización: Días: Estado: Fecha:
- Catéter Venoso: Localización: SCI Días: Estado: PERMANENTE Fecha:18/6
- Catéter de Diálisis: Localización: Días: Estado: Fecha:

INFECTOLÓGICO

- Fiebre > 38,3 °C: NO
- Cultivos: 22/6 HCX2 NEG - 23/6 LCR NEG (FSCO-QMCO CEL 110 PMN 70% - AL 4) - 24/6 MINIBAL NEG
- Esquema ATB: 22/6 VANCOMICINA + MEROPENEM P/ 14 DIAS

OTROS

- Interpretación Fisiopatológica: PACIENTE DE 38 AÑOS DE EDAD SIN ANTECEDENTES PATOLÓGICOS CONOCIDOS INGRESA EL 18/6 DERIVADA DE HP POR INCIDENTE DE TRANSITO - CICLISTA SIN CASCO ARROLLADA - PRESENTA TEC GRAVE MARSHAL III - TC ENCÉFALO CONTUSIÓN FTP IZQ + EDEMA CEREBRAL + DLM Y, TRAUMA CERRADO DE TORAX CON CONTUSIÓN PULMONAR BILATERAL - GLASGOW INGRESO 14/15 EVOLUCIONA CON DETERIORO DEL SENSORIO + CONVULSIÓN CON REQUERIMIENTO DE IOT/ARM - SE REALIZA EVALUACIÓN NEUROQUIRÚRGICA - EVOLUCIONA CON INESTABILIDAD HEMODINÁMICA + FIEBRE ACTUALMENTE CURSANDO MENINGITIS POSQUIRÚRGICA BAJO TTO ATB EMPÍRICO - EXTUBACIÓN PROGRAMADA 27/6 - CONTINUA CONTROL -EN PLAN DE CIRUGIA TRAUMATOLOGICA POR FRACTURA COMPLEJA DE CLAVÍCULA DERECHA EL 04/07 EN ESPERA DE MATERIALES POR OBRA SOCIAL . PRONÓSTICO RESERVADO



SANATORIO DEL SUR

LAS HERAS 575, San Miguel de Tucuman, Tucumán

Tel:

E-mail::



COSTILLA, ROMINA GISELLE	Cobertura	
DNI 32167488 Edad: 38 años Fec. Nac.: 03/02/1986	504-SUBSIDIO DE SALUD	
S/N , Monteros, Tucumán	(General)	
Cel 3863586945	27-32167488-2	

- Evolución de guardia: ACTUALMENTE VIGIL, ORIENTADA EN TIEMPO ESPACIO Y PERSONA , SIN O2 ADICIONAL SATURANDO 98%, ACEPTABLE MECÁNICA RESPIRATORIA, AFEBRIL, DIURESIS Y CATARSIS POSITIVA, HEMODINAMICAMENTE ESTABLE SIN VASOACTIVOS, EN TRATAMIENTO ANTIBIÓTICO CON VANCOMICINA Y MEROPENEM EN PLAN DE 14 DÍAS DE ESQUEMA , EN SEGUIMIENTO CON INFECTOLOGÍA. SE REALIZA RX PARA VALORAR FX DE CLAVÍCULA PENDIENTE IC CON TRAUMATOLOGÍA. CONTROL EVOLUTIVO. EXAMEN FISICO: CARDIOVASCULAR: R1 YR2 POSITIVO NORMOFONETICO IMPRESIONA SILENCIOS LIBRES.RESPIRATORIO: MURMULLO VESICULAR CONSERVADA , BUENA ENTRADA DE AIRE EN AMBOS CAMPOS PULMONARES.ABDOMEN:RHA+ BLANDO DEPRESIBLE NO DOLOROSO.EXTREMIDADES: SIN EDEMAS CONTROL EVOLUTIVO


Dr. HABIB ISMAEL ALFREDO
M.P. 2483
DIRECTOR MEDICO
SANATORIO DEL SUR S.A


Claudio Pizarro
MEDICO
M.P. 10549

29/06/2024 14:28 - 38 años

Comentarios de Kinesiología

LAUREANO ROMINA

CARDIOLOGIA (ADULTOS)

KINESIOLOGIA - EVOLUCION

EVOLUCIÓN DE KINESIOLOGÍA

- Evolución Kinesiología: paciente despierta se realiza ktm activa en sedente con buena tolerancia al esfuerzo se realiza ktr con tos asistida expectora secreciones blanquecinas


LAUREANO ROMINA B.
LIC/ EN KINESIOLOGIA
M.P. 553



SANATORIO DEL SUR

LAS HERAS 575, San Miguel de Tucuman, Tucumán

Tel:

E-mail::



COSTILLA, ROMINA GISELLE	Cobertura	
DNI 32167488 Edad: 38 años Fec. Nac.: 03/02/1986	504-SUBSIDIO DE SALUD	
S/N , Monteros, Tucumán	(General)	
Cel 3863586945	27-32167488-2	

29/06/2024 17:08 - 38 años

PEÑARANDA CLAUDIA

Epicrisis

CARDIOLOGIA (ADULTOS)

MP: 10549

EPICRISIS

ALTA / EPICRISIS

- INGRESO INTERNACION: Ingreso Emergencia
- Resumen Historia Clinica (Datos de Relevancia): PACIENTE DE 38 AÑOS INGRESA 18/6/24, SIN ANTECEDENTES PATOLÓGICOS CONOCIDOS, DERIVADA DEL HP POR INCIDENTE DE TRANSITO - CICLISTA SIN CASCO ARROLLADA - DIAGNOSTICO DE TEC GRAVE MARSHAL III - TC ENCÉFALO CONTUSIÓN FTP IZQUIERDA + EDEMA CEREBRAL + DLM (requirió tratamiento quirurgicos), TRAUMA CERRADO DE TORAX CON CONTUSIÓN PULMONAR BILATERAL - GLASGOW INGRESO 14/15 EVOLUCIONA CON DETERIORO DEL SENSORIO + CONVULSIÓN CON REQUERIMIENTO DE IOT/ARM - INTERCURRE CON MENINGITIS POSQUIRÚRGICA CON TRATAMIENTO ATB, POST NEUROCIRUGIA DESCOMPRESIVA CON DESPLAQUETAMIENTO POR FTP IZQUIERDO - EXTUBACIÓN PROGRAMADA 27/6 -EN PLAN DE CIRUGIA TRAUMATOLOGICA POR FRACTURA COMPLEJA DE CLAVÍCULA DERECHA EL 04/07 EN ESPERA DE MATERIALES POR OBRA SOCIAL. TAC CEREBRAL 22/6 CON AREAS ISQUEMIA. DIAGNOSTICO DE MENIGITIS POST QUIRURGICA - ACTUALMENTE SE ENCUENTRA VIGIL, OTE, GSC 15/15 AFEBRIL, VENTILACION ESPONTANEA SIN REQUERIMIENTO DE OXIGENO, PUPILAS ISOCORICAS REACTIVAS, DISMINUCION DE FUERZA MUSCULAR EN MIEMBROS SUPERIORES, KENDALL 4 Y MEJOR FUERZA MUSCULAR Y MOTILIDAD ACTIVA , CONTRA RESISTENCIA DE MIEMBROS INFERIORES, EN MSD PRESENTA INDURACION ERITEMATOSA EN CARA DORSAL DE ANTEBRAZO, AFEBRIL, DIURESIS Y CATARSIS POSITIVA, REFIERE CEFALEA HOLOCRAEANA EVA 7 , CON INDICACION DE ANALGESIA EV DIPIRONA, CEDE LA SINTOMATOLOGIA, VENDAJE CEFALICO SECO. HEMODINAMICAMENTE ESTABLE SIN VASOACTIVOS. PRESENTA BUENA ENTRADA DE AIRE EN ACP. SIN RALES, ABDOMEN BLANDO, DEPRESIBLE, NO DOLROSO, CON RHA +, CATARSIS POSITIVA Y DIURESIS ESPONTANEA POSITIVA. EN TRATAMIENTO ATB CON VANCOMICINA Y MEROPENEM EN PLAN DE 14 DÍAS DE ESQUEMA, EN SEGUIMIENTO CON INFECTOLOGÍA, A FOCO MENINGEO-LCR CON RESULTADO NEGATIVO. 29/6 RADIOGRAFIA DE CLAVICULA, EVALUADO POR TRAUMATOLOGÍA EN PLAN DE RESOLUCION QUIRURGICA 4/7/24 (CLAVICULA FRACTURA MEDIODIAFISARIA, CONMINUTA) , SE ESPERA LOS MATERIALES.CONTINUA EN CNTROL EVOLUTIVO, PRONOSTICO RESERVADO.
- Diagnostico: Politrauma con TEC grave - Contucion pulmonar bilateral - POP craneotomia descompresiva - Meninbgitis postquirurgica
- Destino: Alta Voluntaria


Dr. HABIB ISMAEL ALFREDO
M.P. 2483
DIRECTOR MEDICO
SANATORIO DEL SUR S.A


Claudio Peñaranda
MEDICO
M.P. 10549



SANATORIO DEL SUR

LAS HERAS 575, San Miguel de Tucumán, Tucumán

Tel:

E-mail::



COSTILLA, ROMINA GISELLE	Cobertura	
DNI 32167488 Edad: 38 años Fec. Nac.: 03/02/1986	504-SUBSIDIO DE SALUD	
S/N , Monteros, Tucumán	(General)	
Cel 3863586945	27-32167488-2	

29/06/2024 17:51 - 38 años

LUNA MABEL

CARDIOLOGIA (ADULTOS)

MP: 4000

PISO - EVOLUCION DIARIA

Evolucion diaria: PACIENTE DE 38 AÑOS INGRESA 18/6/24, SIN ANTECEDENTES PATOLÓGICOS CONOCIDOS, DERIVADA DEL HP POR INCIDENTE DE TRANSITO - CICLISTA SIN CASCO ARROLLADA - DIAGNOSTICO DE TEC GRAVE MARSHAL III - TC ENCÉFALO CONTUSIÓN FTP IZQUIERDA + EDEMA CEREBRAL + DLM Y, TRAUMA CERRADO DE TORAX CON CONTUSIÓN PULMONAR BILATERAL - GLASGOW INGRESO 14/15 EVOLUCIONA CON DETERIORO DEL SENSORIO + CONVULSIÓN CON REQUERIMIENTO DE IOT/ARM - INTERCURRE CON MENINGITIS POSQUIRÚRGICA CON TRATAMIENTO ATB - EXTUBACIÓN PROGRAMADA 27/6 -EN PLAN DE CIRUGIA TRAUMATOLOGICA POR FRACTURA COMPLEJA DE CLAVÍCULA DERECHA EL 04/07 EN ESPERA DE MATERIALES POR OBRA SOCIAL .NEUROCIRUGIA DESCOMPRESIVA CON DESPLAQUETAMIENTO FTP IZQUIERDO, TAC CEREBRAL 22/6 CON AREAS ISQUEMIA .DIAGNOSTICO DE MENIGITIS POS QUIRURGICA. ACTUALMENTE VIGIL, ORIENTADA EN TIEMPO ESPACIO Y PERSONA , GSC 15/15 AFEBRIL, VENTILACION ESPONTANEA CON ADECUADOS PARAMETROS DE OXIGENACION, PUPILAS ISOCORICAS REACTIVAS, DISMINUCION DE FUERZA MUSCULAR EN MIEMBROS SUPERIORES, KENDALL 4 Y MEJOR FUERZA MUSCULAR Y MOTILIDAD ACTIVA , CONTRA RESISTENCIA DE MIEMBROS INFERIORES, EN MSD PRESENTA INDURACION ERITEMATOSA EN CARA DORSAL DE ANTEBRAZO, EN PLAN DE ECOGRAFIA DE PARTES BLANDES, SIN O2 ADICIONAL, AFEBRIL, DIURESIS Y CATARSIS POSITIVA,REFIERE CEFALEA HOLOCRAEANA EVA 7 , CON INDICACION DE ANALGESIA EV DIPIRONA, CEDE LA SINTOMATOLOGIA, VENDAJE CEFALICO SECO. HEMODINAMICAMENTE ESTABLE SIN VASOACTIVOS, EN TRATAMIENTO ANTIBIÓTICO CON VANCOMICINA Y MEROPENEM EN PLAN DE 14 DÍAS DE ESQUEMA ,N SEG EUIMIENTO CON INFECTOLOGÍA, A FOCO MENINGEO CON LCR RESULTADO NEGATIVO. 29/6 RADIOGRAFIA DE CLAVICULA, EVALUADO POR TRAUMATOLOGÍA. R1 YR2 PRESENTES, BUENA ENTRADA DE AIRE EN AMBOS CAMPOS PULMONARES.ABDOMEN:RHA+ BLANDO DEPRESIBLE NO DOLOROSO.TAC DE TORAX CONTUSION PULMONARPLAN DE RESOLUCION QUIRURGICA POR TRAUMATOLOGIA 4/7/24 (CLAVICULA FRACTURA MEDIODIAFISARIA, CONMINUTA) Y EVALUACION DE MSD. EN CONTROL EVOLUTIVO.


Dr. HABIB ISMAEL ALFREDO
M.P. 2483
DIRECTOR MEDICO
SANATORIO DEL SUR S.A


Blanca Mabel Luna
MEDICO
MAT PROF 9597



SANATORIO DEL SUR

LAS HERAS 575, San Miguel de Tucumán, Tucumán

Tel:

E-mail::



COSTILLA, ROMINA GISELLE	Cobertura	
DNI 32167488 Edad: 38 años Fec. Nac.: 03/02/1986	504-SUBSIDIO DE SALUD	
S/N , Monteros, Tucumán	(General)	
Cel 3863586945	27-32167488-2	

30/06/2024 12:46 - 38 años

ALFARO MELISA

CIRUGIA GENERAL (ADULTOS)

MP: 9773

PISO - EVOLUCION DIARIA

EVOLUCIÓN DIARIA

- Evolución: PACIENTE DE 38 AÑOS INGRESA 18/6/24, SIN ANTECEDENTES PATOLÓGICOS CONOCIDOS, DERIVADA DEL HP POR INCIDENTE DE TRANSITO - CICLISTA SIN CASCO ARROLLADA - DIAGNOSTICO DE TEC GRAVE MARSHAL III - TC ENCÉFALO CONTUSIÓN FTP IZQUIERDA + EDEMA CEREBRAL + DLM Y, TRAUMA CERRADO DE TORAX CON CONTUSIÓN PULMONAR BILATERAL - GLASGOW INGRESO 14/15 EVOLUCIONA CON DETERIORO DEL SENSORIO + CONVULSIÓN CON REQUERIMIENTO DE IOT/ARM - INTERCURRE CON MENINGITIS POSQUIRÚRGICA CON TRATAMIENTO ATB, NEUROCIRUGIA DESCOMPRESIVA CON DESPLAQUETAMIENTO POR FTP IZQUIERDO - EXTUBACIÓN PROGRAMADA 27/6 -EN PLAN DE CIRUGIA TRAUMATOLOGICA POR FRACTURA COMPLEJA DE CLAVÍCULA DERECHA EL 04/07 EN ESPERA DE MATERIALES POR OBRA SOCIAL. TAC CEREBRAL 22/6 CON AREAS ISQUEMIA .DIAGNOSTICO DE MENIGITIS POS QUIRURGICA- ACTUALMENTE SE ENCUENTRA VIGIL, OTEP , GSC 15/15 AFEBRIL, VENTILACION ESPONTANEA SIN REQUERIMIENTO DE OXIGENO, PUPILAS ISOCORICAS REACTIVAS, DISMINUCION DE FUERZA MUSCULAR EN MIEMBROS SUPERIORES, KENDALL 4 Y MEJOR FUERZA MUSCULAR Y MOTILIDAD ACTIVA , CONTRA RESISTENCIA DE MIEMBROS INFERIORES, EN MSD PRESENTA INDURACION ERITEMATOSA EN CARA DORSAL DE ANTEBRAZO, AFEBRIL, DIURESIS Y CATARSIS POSITIVA, REFIERE CEFALEA HOLOCRAEANA EVA 7 , CON INDICACION DE ANALGESIA EV DIPIRONA, CEDE LA SINTOMATOLOGIA, VENDAJE CEFALICO SECO. HEMODINAMICAMENTE ESTABLE SIN VASOACTIVOS. PRESENTA BUENA ENTRADA DE AIRE EN ACP. SIN RALES, ABDOMEN BLANDO, DEPRESIBLE, NO DOLOROSO, CON RHA +, CATARSIS POSOTIVA Y DIURESIS ESPONTANEA POSITIVA. EN TRATAMIENTO ATB CON VANCOMICINA Y MEROPENEM EN PLAN DE 14 DÍAS DE ESQUEMA , EN SEGUIMIENTO CON INFECTOLOGÍA, A FOCO MENINGE. LCR CON RESULTADO NEGATIVO. 29/6 RADIOGRAFIA DE CLAVICULA, EVALUADO POR TRAUMATOLOGÍA EN PLAN DE RESOLUCION QUIRURGICA 4/7/24 (CLAVICULA FRACTURA MEDIODIAFISARIA, CONMINUTA) , SE ESPERA LOS MATERIALES. PENDIENTE REALIZAR ECOGRAFIA DE PARTES BLANDAS DE ANTEBRAZO DERECHO POR SITIO INDURADO CON DOLOR A LA PALPACION Y ERITEMA LOCAL. CONTINUA EN CNTROL EVOLUTIVO, PRONOSTICO RESERVADO.


Dr. HABIB ISMAEL ALFREDO
M.P. 2483
DIRECTOR MEDICO
SANATORIO DEL SUR S.A


MELISA P. ALFARO
MEDICO
M.P. 9773



SANATORIO DEL SUR

LAS HERAS 575, San Miguel de Tucuman, Tucumán

Tel:

E-mail::



COSTILLA, ROMINA GISELLE	Cobertura	
DNI 32167488 Edad: 38 años Fec. Nac.: 03/02/1986 S/N , Monteros, Tucumán Cel 3863586945	504-SUBSIDIO DE SALUD (General) 27-32167488-2	

30/06/2024 16:32 - 38 años

CORREA URIBURU EUGENIA MARIA

Comentarios de Kinesiología

KINESIOLOGIA

MP: 647

KINESIOLOGIA - EVOLUCION

EVOLUCIÓN DE KINESIOLOGÍA

- Evolución Kinesiología: paciente despierta se realiza ktm activa en sedente con buena tolerancia control de parametros


Correa Urburu Eugenia M.
KINESIOLOGA
MAT. PROF. 647



SANATORIO DEL SUR

LAS HERAS 575, San Miguel de Tucumán, Tucumán

Tel:

E-mail::



COSTILLA, ROMINA GISELLE	Cobertura	
DNI 32167488 Edad: 38 años Fec. Nac.: 03/02/1986	504-SUBSIDIO DE SALUD	
S/N , Monteros, Tucumán	(General)	
Cel 3863586945	27-32167488-2	

30/06/2024 17:21 - 38 años

MALDONADO MARIA EUGENIA

CLINICA MEDICA

MP: 9586

PISO - EVOLUCION DIARIA

EVOLUCIÓN DIARIA

- Evolución: PACIENTE DE 38 AÑOS INGRESA 18/6/24, SIN ANTECEDENTES PATOLÓGICOS CONOCIDOS, DERIVADA DEL HP POR INCIDENTE DE TRANSITO - CICLISTA SIN CASCO ARROLLADA - DIAGNOSTICO DE TEC GRAVE MARSHAL III - TC ENCÉFALO CONTUSIÓN FTP IZQUIERDA + EDEMA CEREBRAL + DLM Y, TRAUMA CERRADO DE TORAX CON CONTUSIÓN PULMONAR BILATERAL - GLASGOW INGRESO 14/15 EVOLUCIONA CON DETERIORO DEL SENSORIO + CONVULSIÓN CON REQUERIMIENTO DE IOT/ARM - INTERCURRE CON MENINGITIS POSQUIRÚRGICA CON TRATAMIENTO ATB, NEUROCIRUGIA DESCOMPRESIVA CON DESPLAQUETAMIENTO POR FTP IZQUIERDO - EXTUBACIÓN PROGRAMADA 27/6 -EN PLAN DE CIRUGIA TRAUMATOLOGICA POR FRACTURA COMPLEJA DE CLAVÍCULA DERECHA EL 04/07 EN ESPERA DE MATERIALES POR OBRA SOCIAL. TAC CEREBRAL 22/6 CON AREAS ISQUEMIA .DIAGNOSTICO DE MENIGITIS POS QUIRURGICA- ACTUALMENTE SE ENCUENTRA VIGIL, EPISODIOS DE DESORIENTACION PERO TIENE INSOMNIO CERCA DE 48 HORAS , GSC 15/15 A 14/15 AFEBRIL, VENTILACION ESPONTANEA SIN REQUERIMIENTO DE OXIGENO, PUPILAS ISOCORICAS REACTIVAS, DISMINUCION DE FUERZA MUSCULAR EN MIEMBROS SUPERIORES, KENDALL 4 Y MEJOR FUERZA MUSCULAR Y MOTILIDAD ACTIVA , CONTRA RESISTENCIA DE MIEMBROS INFERIORES, EN MSD PRESENTA INDURACION ERITEMATOSA EN CARA DORSAL DE ANTEBRAZO, AFEBRIL, DIURESIS Y CATARSIS POSITIVA, REFIERE CEFALEA HOLOCRAEANA EVA 7 , CON INDICACION DE ANALGESIA EV DIPIRONA, CEDE LA SINTOMATOLOGIA, VENDAJE CEFALICO SECO. HEMODINAMICAMENTE ESTABLE SIN VASOACTIVOS. PRESENTA BUENA ENTRADA DE AIRE EN ACP. SIN RALES, ABDOMEN BLANDO, DEPRESIBLE, NO DOLROSO, CON RHA +, CATARSIS POSOTIVA Y DIURESIS ESPONTANEA POSITIVA. EN TRATAMIENTO ATB CON VANCOMICINA Y MEROPENEM EN PLAN DE 14 DÍAS DE ESQUEMA , EN SEGUIMIENTO CON INFECTOLOGÍA, A FOCO MENINGE. LCR CON RESULTADO NEGATIVO. 29/6 RADIOGRAFIA DE CLAVICULA, EVALUADO POR TRAUMATOLOGÍA EN PLAN DE RESOLUCION QUIRURGICA 4/7/24 (CLAVICULA FRACTURA MEDIODIAFISARIA, CONMINUTA) , SE ESPERA LOS MATERIALES. PENDIENTE REALIZAR ECOGRAFIA DE PARTES BLANDAS DE ANTEBRAZO DERECHO POR SITIO INDURADO CON DOLOR A LA PALPACION Y ERITEMA LOCAL. ANTE HIPONATREMIA SE SUNMO CARGA DE IONES Y CRISTALOIDES Y SE SUPLEMENTO EN PLAN SODIO. MANTIENE CEFALEA HEMICRANEA IZQUIERDA QUE REFIERE. BAJO TRATAMIENTO ANALGESICO. SE SOLICITA LABORATORIO DE CONTROL. CONTINUA EN CNTROL EVOLUTIVO, PRONOSTICO RESERVADO.


Dr. HABIB ISMAEL ALFREDO
M.P. 2483
DIRECTOR MEDICO
SANATORIO DEL SUR S.A


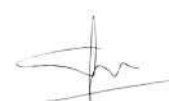

Maria Eugenia Maldonado
MEDICO
M. P. 9586



SANATORIO DEL SUR

LAS HERAS 575, San Miguel de Tucuman, Tucumán

Tel:

E-mail::



COSTILLA, ROMINA GISELLE	Cobertura	
DNI 32167488 Edad: 38 años Fec. Nac.: 03/02/1986 S/N , Monteros, Tucumán Cel 3863586945	504-SUBSIDIO DE SALUD (General) 27-32167488-2	

01/07/2024 13:33 - 38 años

BURGOS MARIA EUGENIA

Comentarios de Kinesiologia

CLINICA MEDICA

KINESIOLOGIA - EVOLUCION

EVOLUCIÓN DE KINESIOLOGÍA

- Evolución Kinesiología: PACIENTE DESPIERTA, COLABORA, SE REALIZO PASAJE A SEDENTE AL BORDE DE LA CAMA, MANIFIESTA CEFALEA, SE AVISA AL MEDICO DE GUARDIA, CUIDADO POSTURAL, A 45°.


BURGOS MARIA EUGENIA
KINESIOLOGA
MAT. PROF. N° 642



SANATORIO DEL SUR

LAS HERAS 575, San Miguel de Tucumán, Tucumán

Tel:

E-mail::



COSTILLA, ROMINA GISELLE	Cobertura	
DNI 32167488 Edad: 38 años Fec. Nac.: 03/02/1986	504-SUBSIDIO DE SALUD	
S/N , Monteros, Tucumán	(General)	
Cel 3863586945	27-32167488-2	

01/07/2024 15:03 - 38 años

GALLO RICARDO FABIAN

ESPECIALISTA EN TERAPIA INTENSIVA

MP: 6850

PISO - EVOLUCION DIARIA

EVOLUCIÓN DIARIA

- Evolución: PACIENTE DE 38 AÑOS INGRESA 18/6/24, SIN ANTECEDENTES PATOLÓGICOS CONOCIDOS, DERIVADA DEL HP POR INCIDENTE DE TRANSITO - CICLISTA SIN CASCO ARROLLADA - DIAGNOSTICO DE TEC GRAVE MARSHAL III - TC ENCÉFALO CONTUSIÓN FTP IZQUIERDA + EDEMA CEREBRAL + DLM (requirió tratamiento quirúrgico), TRAUMA CERRADO DE TORAX CON CONTUSIÓN PULMONAR BILATERAL - GLASGOW INGRESO 14/15 EVOLUCIONA CON DETERIORO DEL SENSORIO + CONVULSIÓN CON REQUERIMIENTO DE IOT/ARM - INTERCURRE CON MENINGITIS POSQUIRÚRGICA CON TRATAMIENTO ATB, POST NEUROCIRUGIA DESCOMPRESIVA CON DESPLAQUETAMIENTO POR FTP IZQUIERDO - **EXTUBACIÓN PROGRAMADA 27/6 - EN PLAN DE CIRUGIA TRAUMATOLOGICA POR FRACTURA COMPLEJA DE CLAVÍCULA DERECHA EL 04/07 EN ESPERA DE MATERIALES POR OBRA SOCIAL.** TAC CEREBRAL 22/6 CON AREAS ISQUEMIA. DIAGNOSTICO DE MENINGITIS POST QUIRURGICA - ACTUALMENTE SE ENCUENTRA VIGIL, OTE, GSC 15/15 AFEBRIL, VENTILACION ESPONTANEA SIN REQUERIMIENTO DE OXIGENO, PUPILAS ISOCORICAS REACTIVAS, DISMINUCION DE FUERZA MUSCULAR EN MIEMBROS SUPERIORES, KENDALL 4 Y MEJOR FUERZA MUSCULAR Y MOTILIDAD ACTIVA , CONTRA RESISTENCIA DE MIEMBROS INFERIORES, EN MSD PRESENTA INDURACION ERITEMATOSA EN CARA DORSAL DE ANTEBRAZO, AFEBRIL, DIURESIS Y CATARSIS POSITIVA, REFIERE CEFALEA HOLOCRAEANA EVA 7 , CON INDICACION DE ANALGESIA EV DIPIRONA, CEDE LA SINTOMATOLOGIA, VENDAJE CEFALICO SECO. HEMODINAMICAMENTE ESTABLE SIN VASOACTIVOS. PRESENTA BUENA ENTRADA DE AIRE EN ACP. SIN RALES, ABDOMEN BLANDO, DEPRESIBLE, NO DOLOROSO, CON RHA +, CATARSIS POSITIVA Y DIURESIS ESPONTANEA POSITIVA. EN TRATAMIENTO ATB CON VANCOMICINA Y MEROPENEM EN PLAN DE 14 DÍAS DE ESQUEMA, EN SEGUIMIENTO CON INFECTOLOGÍA, A FOCO MENINGEO-LCR CON RESULTADO NEGATIVO. 29/6 RADIOGRAFIA DE CLAVICULA, EVALUADO POR TRAUMATOLOGÍA **EN PLAN DE RESOLUCION QUIRURGICA 4/7/24** (CLAVICULA FRACTURA MEDIODIAFISARIA, CONMINUTA) , SE ESPERA LOS MATERIALES.PENDIENTE REALIZAR ECOGRAFIA DE PARTES BLANDAS DE ANTEBRAZO DERECHO POR SITIO INDURADO CON DOLOR A LA PALPACION Y ERITEMA LOCAL. CONTINUA EN CNTROL EVOLUTIVO, PRONOSTICO RESERVADO.


Dr. HABIB ISMAEL ALFREDO
M.P. 2483
DIRECTOR MEDICO
SANATORIO DEL SUR S.A


RICARDO FABIAN GALLO
MEDICO ESP. TERAPIA INTENSIVA
MAT. PROF. 6850



SANATORIO DEL SUR

LAS HERAS 575, San Miguel de Tucumán, Tucumán

Tel:

E-mail::



COSTILLA, ROMINA GISELLE	Cobertura	
DNI 32167488 Edad: 38 años Fec. Nac.: 03/02/1986	504-SUBSIDIO DE SALUD	
S/N , Monteros, Tucumán	(General)	
Cel 3863586945	27-32167488-2	

01/07/2024 17:10 - 38 años

INTERLANDI CARLA

CLINICA MEDICA

MP: 9148

PISO - EVOLUCION DIARIA

EVOLUCIÓN DIARIA

- Evolución: PACIENTE DE 38 AÑOS DE EDAD, SIN ANTECEDENTES PATOLÓGICOS CONOCIDOS, DERIVADA DEL HP POR INCIDENTE DE TRANSITO - CICLISTA SIN CASCO ARROLLADA - DIAGNOSTICO DE TEC GRAVE MARSHAL III - CON REQUERIMIENTO DE IOT/ARM - INTERCURRE CON MENINGITIS POSQUIRÚRGICA CON TRATAMIENTO ATB, NEUROCIRUGIA DESCOMPRESIVA CON DESPLAQUETAMIENTO POR FTP IZQUIERDO - EXTUBACIÓN PROGRAMADA 27/6 - FRACTURA COMPLEJA DE CLAVÍCULA DERECHA EN PLAN DE CIRUGIA . ACTUALMENTE SE ENCUENTRA VIGIL, EPISODIOS DE DESORIENTACION, GSC 15/15 5 AFEBRIL, VENTILACION ESPONTANEA SIN REQUERIMIENTO DE OXIGENO, PUPILAS ISOCORICAS REACTIVAS, EN MSD PRESENTA INDURACION ERITEMATOSA EN CARA DORSAL DE ANTEBRAZO, AFEBRIL, DIURESIS Y CATARSIS POSITIVA, REFIERE CEFALEA HOLOCRAEANA VENDAJE CEFALICO SECO. HEMODINAMICAMENTE ESTABLE BUENA ENTRADA DE AIRE EN ACP. SIN RALES, ABDOMEN BLANDO, DEPRESIBLE, NO DOLOROSO, CON RHA +, CATARSIS POSITIVA Y DIURESIS ESPONTANEA POSITIVA. EN TRATAMIENTO ATB CON VANCOMICINA Y MEROPENEM (inicio 22/6)DIA 9 DE 10. PENDIENTES; CUMPLIR 14 DIAS DE TTO ATB, SEGUIMIENTO POR NEUROCIRUGIA, CONTINUA CON REPOSICION EV DE SODIO.


Dr. HABIB ISMAEL ALFREDO
M.P. 2483
DIRECTOR MEDICO
SANATORIO DEL SUR S.A


Carla Interlandi Zaireff
Médico Clínico
M.P. 9148



SANATORIO DEL SUR

LAS HERAS 575, San Miguel de Tucuman, Tucumán

Tel:

E-mail::



COSTILLA, ROMINA GISELLE	Cobertura	
DNI 32167488 Edad: 38 años Fec. Nac.: 03/02/1986	504-SUBSIDIO DE SALUD	
S/N , Monteros, Tucumán	(General)	
Cel 3863586945	27-32167488-2	

02/07/2024 11:41 - 38 años

ROMANO MARIA DE LOS ANGELES

CLINICA MEDICA

MP: 6287

PISO - EVOLUCION DIARIA

EVOLUCIÓN DIARIA

- Evolución: Paciente de 38 años de edad sin antecedentes patológicos conocidos, derivada del Hospital Padilla por accidente de tránsito con Tec grave Marshal III con requerimiento de IOT/ARM. Fractura de Clavícula derecha en plan de osteosíntesis. Interdure con Meningitis postquirúrgica con tratamiento quirúrgico descompresivo con deslaquetamiento por FTP izquierdo. Extubado el 27/06. Actualmente se encuentra estable, completando esquema ATB a la espera de turno quirúrgico. Al momento del examen paciente lúcida, afebril, con buena entrada de aire en ambos campos pulmonares sin ruidos agregados sin requerimiento de O2. Abdomen blando depresible indoloro con rha + catarsis -. Miembros inferiores sin edemas. Diuresis +. Vendaje cefálico seco. Paciente que se moviliza mejor. Dolor controlado. Continua completando esquema ATB: Mero/ Vanco día 10 de 14.


Dr. HABIB ISMAEL ALFREDO
M.P. 2483
DIRECTOR MEDICO
SANATORIO DEL SUR S.A


Maria de los A. Romano
MEDICO CLINICO
MAT. PROF. 6287

02/07/2024 12:53 - 38 años

CONTRERAS CARINA SOLEDAD

Comentarios de Kinesiología

KINESIOLOGIA

MP: 493

KINESIOLOGIA - EVOLUCION

EVOLUCIÓN DE KINESIOLOGÍA

- Evolución Kinesiología: Paciente vigil se realiza KTM en supino .Cuidados posturales.


CARINA S. CONTRERA
LIC. EN KINESIOLOGIA
M.P. 493



SANATORIO DEL SUR

LAS HERAS 575, San Miguel de Tucuman, Tucumán

Tel:

E-mail::



COSTILLA, ROMINA GISELLE DNI 32167488 Edad: 38 años Fec. Nac.: 03/02/1986 S/N , Monteros, Tucumán Cel 3863586945	Cobertura 504-SUBSIDIO DE SALUD (General) 27-32167488-2	
--	--	--

03/07/2024 11:10 - 38 años

ROMANO MARIA DE LOS ANGELES

CLINICA MEDICA

MP: 6287

PISO - EVOLUCION DIARIA

EVOLUCIÓN DIARIA

- Evolución: Paciente de 38 años de edad sin antecedentes patológicos conocidos, derivada del Hospital Padilla por accidente de tránsito con Tec grave Marshal III con requerimiento de Neurocirugía (craneiotomía descompresiva por contusión cerebral FTP izquierdo), IOT/ARM. Fractura de Clavícula derecha en plan de osteosíntesis. Intercurre con Meningitis postquirúrgica y NAV por lo que se inicia tratamiento empírico con MERO/ Vanco. Evolucionando en forma favorable. Extubada el 27/06. Actualmente se encuentra estable, completando esquema ATB a la espera de turno quirúrgico. Al momento del examen paciente vigil, colaboradora, afebril, con buena entrada de aire en ambos campos pulmonares sin ruidos agregados sin requerimiento de O2. Abdomen blando depresible indoloro con rha + catarsis +. Registros de febrícula durante la noche. Miembros inferiores sin edemas. Diuresis +. Vendaje cefálico seco. No refiere dolor. Turno de Osteosíntesis para el día 04/07. Solicito laboratorio de control y Ex cardiovascular prequirúrgico. Continúa completando esquema ATB: Mero/ Vanco día 11 de 14.


Dr. HABIB ISMAEL ALFREDO
M.P. 2483
DIRECTOR MEDICO
SANATORIO DEL SUR S.A


Maria de los A. Romano
MEDICO CLINICO
MAT. PROF. 6287

03/07/2024 11:42 - 38 años

AVILA PETRONA FATIMA

Comentarios de Kinesiología

CLINICA MEDICA

KINESIOLOGIA - EVOLUCION

EVOLUCIÓN DE KINESIOLOGÍA

- Evolución Kinesiología:xxx


PETRONA FATIMA AVILA
ENFERMERA PROFESIONAL
M. P. 4954



SANATORIO DEL SUR

LAS HERAS 575, San Miguel de Tucumán, Tucumán

Tel:

E-mail::



COSTILLA, ROMINA GISELLE	Cobertura	
DNI 32167488 Edad: 38 años Fec. Nac.: 03/02/1986	504-SUBSIDIO DE SALUD	
S/N , Monteros, Tucumán	(General)	
Cel 3863586945	27-32167488-2	

03/07/2024 11:44 - 38 años

CONTRERAS CARINA SOLEDAD

Comentarios de Kinesiología

KINESIOLOGIA

MP: 493

KINESIOLOGIA - EVOLUCION

EVOLUCIÓN DE KINESIOLOGÍA

- Evolución Kinesiología: Paciente vigil y colaboradora se realiza KTM en decubito, movilidad de los 4 miembros y tronco.


CARINA S. CONTRERA
LIC. EN KINESIOLOGIA
M.P. 493

03/07/2024 16:39 - 38 años

LAMONACA SEBASTIAN MATIAS

TRAUMATOLOGIA - MIEMBRO SUPERIOR

MP: 8974

INTERCONSULTA

- paciente en plan de cirugía de clavícula derecha para mañana 04.07 a hs 14. hablo con la paciente y su familiar. explico detalles con riesgos y beneficios del procedimiento quirúrgico. entienden y aceptan. solicito preparación prequirúrgica con ayuno prequirúrgico.


Dr. HABIB ISMAEL ALFREDO
M.P. 2483
DIRECTOR MEDICO
SANATORIO DEL SUR S.A


Lamónaca Sebastián
Ortopedia y Traumatología
M. P. 8974 / M. N. 160853



SANATORIO DEL SUR

LAS HERAS 575, San Miguel de Tucumán, Tucumán

Tel:

E-mail::



COSTILLA, ROMINA GISELLE DNI 32167488 Edad: 38 años Fec. Nac.: 03/02/1986 S/N , Monteros, Tucumán Cel 3863586945	Cobertura 504-SUBSIDIO DE SALUD (General) 27-32167488-2	
--	--	--

03/07/2024 21:10 - 38 años

NEME SCHEIJ ALFREDO

Interconsulta

CARDIOLOGIA (ADULTOS)

MP: 4260

INTERCONSULTA

- Interconsulta: VALORACION DE RIESGO CARDIOVASCULAR PRE QUIRURGICO PCTE SIN ANTECEDENTES DE ANAFILAXIAS , NI TRASTORNOS EN LA HEMOSTASIA , CON PARAMETROS CARDIOLOGICOS EN RANGOS DE NORMALIDAD , ECG RITMO SINUSAL , CON CONDUCCION AURICULO VENTRICULAR E INTRAVENTRICULAR APROPIADAS , SIN ALTERACIONES EN LA EXCITABILIDAD TRAZADO NORMAL . RIESGO CARDIOVASCULAR HABITUAL ASA 1

ALFREDO NEME SCHEIJ
MEDICO CARDIOLOGO
M. N. 122.859 - M. P. T. 4260
M. P. B. A. 947976

04/07/2024 11:59 - 38 años

ROMANO MARIA DE LOS ANGELES

CLINICA MEDICA

MP: 6287

PISO - EVOLUCION DIARIA

EVOLUCIÓN DIARIA

- Evolución: Paciente de 38 años de edad sin antecedentes patológicos conocidos, derivada del Hospital Padilla por accidente de tránsito con Tec grave Marshal III con requerimiento de Neurocirugía (craniectomía descompresiva por contusión cerebral FTP izquierdo) y de IOT/ARM. Fractura de Clavícula derecha en plan de osteosíntesis. Intercurre con Meningitis postquirúrgica y NAV por lo que se inicia tratamiento empírico con MERO/ Vanco. Evoluciona en forma favorable. Extubada el 27/06. Actualmente se encuentra estable, completando esquema ATB a la espera de turno quirúrgico. Al momento del examen paciente vigil, con registro febril a la madrugada, colaboradora, buena suficiencia cardiorespiratoria TA: 100/70 mmhg. Abdomen blando depresible indoloro con rha + catarsis -. Diuresis +. Herida quirúrgica en buen estado. No refiere dolor. Turno de Osteosíntesis para el día 04/07. Laboratorio de control dentro de valores normales (GB:8400) y Ex cardiovascular prequirúrgico. En plan de osteosíntesis en la fecha. Se informa a especialista.

Dr. HABIB ISMAEL ALFREDO
M.P. 2483
DIRECTOR MEDICO
SANATORIO DEL SUR S.A

Maria de los A. Romano
MEDICO CLINICO
MAT. PROF. 6287



SANATORIO DEL SUR

LAS HERAS 575, San Miguel de Tucumán, Tucumán

Tel:

E-mail::



COSTILLA, ROMINA GISELLE	Cobertura	
DNI 32167488 Edad: 38 años Fec. Nac.: 03/02/1986	504-SUBSIDIO DE SALUD	
S/N , Monteros, Tucumán	(General)	
Cel 3863586945	27-32167488-2	

04/07/2024 12:08 - 38 años

CONTRERAS CARINA SOLEDAD

Comentarios de Kinesiología

KINESIOLOGIA

MP: 493

KINESIOLOGIA - EVOLUCION

EVOLUCIÓN DE KINESIOLOGÍA

- Evolución Kinesiología: Paciente vigil se realiza KTM en decúbito, movilidad de los 4 miembros y tronco. Cuidados posturales.


CARINA S. CONTRERA
LIC. EN KINESIOLOGIA
M.P. 493

04/07/2024 13:51 - 38 años

LAMONACA SEBASTIAN MATIAS

TRAUMATOLOGIA - MIEMBRO SUPERIOR

MP: 8974

INTERCONSULTA

- paciente en plan quirurgico para el dia de hoy. en el dia de la fecha se encuentra febricular con registros de 37.6°. debido a la complejidad y contexto de la paciente se decide suspender cirugia y reprogramar hasta conocer posible foco o descartar complicaciones.


Dr. HABIB ISMAEL ALFREDO
M.P. 2483
DIRECTOR MEDICO
SANATORIO DEL SUR S.A


Lamónaca Sebastián
Ortopedia y Traumatología
M. P. 8974 / M. N. 160853



SANATORIO DEL SUR

LAS HERAS 575, San Miguel de Tucumán, Tucumán

Tel:

E-mail::



COSTILLA, ROMINA GISELLE	Cobertura	
DNI 32167488 Edad: 38 años Fec. Nac.: 03/02/1986	504-SUBSIDIO DE SALUD	
S/N , Monteros, Tucumán	(General)	
Cel 3863586945	27-32167488-2	

04/07/2024 13:51 - 38 años

ROMANO MARIA DE LOS ANGELES

CLINICA MEDICA

MP: 6287

PISO - EVOLUCION DIARIA

EVOLUCIÓN DIARIA

- Evolución: Por evento febril se suspende Cirugía y se suspende ATB por indicación de infectología. Para tomar cultivos y evaluar probables focos. Via central en buen estado.


Dr. HABIB ISMAEL ALFREDO
M.P. 2483
DIRECTOR MEDICO
SANATORIO DEL SUR S.A


Maria de los A. Romano
MEDICO CLINICO
MAT. PROF. 6287

05/07/2024 12:12 - 38 años

INTERLANDI CARLA

CLINICA MEDICA

MP: 9148

PISO - EVOLUCION DIARIA

EVOLUCIÓN DIARIA

- Evolución: Paciente de 38 años de edad sin antecedentes patológicos conocidos, derivada del Hospital Padilla por accidente de tránsito con Tec grave Marshal III con requerimiento de Neurocirugía (craniectomía descompresiva por contusión cerebral FTP izquierdo) . Fractura de Clavicula derecha en plan de osteosíntesis. Intercurre con Meningitis postquirúrgica y NAV por lo que se inicia tratamiento empírico con MERO/ Vanco, cumpliendo(inicia 22/6) suspendido el 3/7 por presentar la paciente 1 registro febril.. Actualmente se encuentra estable, con conducta iunfectologica espectante. Hoy estable afebril, diuresis y catarsis positiva, se auscultan escasos crepitantes en base derecha, no desatura- Abdomen blando depresible indoloro con rha +. Herida quirúrgica en buen estado. No refiere dolor. vc subclavia izquierda buen estado. Plan: en caso de repetir registro febril se tomaran cultivos y se realizar tac de torax abdomen y pelvis. Se solicita nueva valoración por neurocirugía. En caso de que la paciente se encuentre afebril y en condicione s clinicas de operarse del mmss derecho, comunicarse con traumatólogo a cargo, por posible fecha semana proxima.


Dr. HABIB ISMAEL ALFREDO
M.P. 2483
DIRECTOR MEDICO
SANATORIO DEL SUR S.A


Carla Interlandi Zaireff
Médico Clínico
M.P. 9148



SANATORIO DEL SUR

LAS HERAS 575, San Miguel de Tucuman, Tucumán

Tel:

E-mail::



COSTILLA, ROMINA GISELLE	Cobertura	
DNI 32167488 Edad: 38 años Fec. Nac.: 03/02/1986	504-SUBSIDIO DE SALUD	
S/N , Monteros, Tucumán	(General)	
Cel 3863586945	27-32167488-2	

05/07/2024 13:10 - 38 años

CONTRERAS CARINA SOLEDAD

Comentarios de Kinesiologia

KINESIOLOGIA

MP: 493

KINESIOLOGIA - EVOLUCION

EVOLUCIÓN DE KINESIOLOGÍA

- Evolución Kinesiología: Paciente vigil no quier realiza terapia motora se indica cambio postural al familiar.


CARINA S. CONTRERA
LIC. EN KINESIOLOGIA
M.P. 493

05/07/2024 18:27 - 38 años

Dr. ESCALANTE EUSTAQUIO REYNALDO

Interconsulta

NEUROCIRUGIA (ADULTOS)

MP: 8130

INTERCONSULTA

- Interconsulta: Paciente en POP de evacuación de contusión hemorrágica y craniectomía descompresiva. Herida limpia y seca, se cortan puntos de sutura. Se sugiere solo curaciones con alcohol.


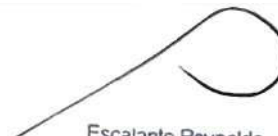

Escalante Reynaldo
Neurocirujano
M. P. 8130



SANATORIO DEL SUR

LAS HERAS 575, San Miguel de Tucuman, Tucumán

Tel:

E-mail::



COSTILLA, ROMINA GISELLE	Cobertura	
DNI 32167488 Edad: 38 años Fec. Nac.: 03/02/1986	504-SUBSIDIO DE SALUD	
S/N , Monteros, Tucumán	(General)	
Cel 3863586945	27-32167488-2	

06/07/2024 12:18 - 38 años

ROMANO MARIA DE LOS ANGELES

CLINICA MEDICA

MP: 6287

PISO - EVOLUCION DIARIA

EVOLUCIÓN DIARIA

- Evolución: Paciente de 38 años de edad sin antecedentes patológicos conocidos, derivada del Hospital Padilla por accidente de tránsito con Tec grave Marshal III con requerimiento de Neurocirugía (craniectomía descompresiva por contusión cerebral FTP izquierdo) y necesidad de IOT/ARM. Fractura de Clavícula derecha en plan de osteosíntesis. Intercurre con Meningitis postquirúrgica y NAV por lo que se inicia tratamiento empírico con MERO/ Vanco (Fi: 22/6) suspendido el 3/7 por presentar registro febril, Actualmente se encuentra estable, con conducta infectologica espectante. Al momento del examen se encuentra estable vigil, afebril, con buena mecánica respiratoria hipoventilación en bases sin necesidad de O2 suplementario. Abdomen blando depresible indoloro con rha + catarsis + escasa cantidad. Miembros inferiores sin edemas. Paciente miotónica con marcha aún alterada. Herida quirúrgica en buen estado. Evaluada por Neurocirugía. Continua control evolutivo. Probable turno quirúrgico para el día 09/07.


Dr. HABIB ISMAEL ALFREDO
M.P. 2483
DIRECTOR MEDICO
SANATORIO DEL SUR S.A


Maria de los A. Romano
MEDICO CLINICO
MAT. PROF. 6287



SANATORIO DEL SUR

LAS HERAS 575, San Miguel de Tucumán, Tucumán

Tel:

E-mail::



COSTILLA, ROMINA GISELLE	Cobertura	
DNI 32167488 Edad: 38 años Fec. Nac.: 03/02/1986	504-SUBSIDIO DE SALUD	
S/N , Monteros, Tucumán	(General)	
Cel 3863586945	27-32167488-2	

07/07/2024 11:50 - 38 años

ROMANO MARIA DE LOS ANGELES

CLINICA MEDICA

MP: 6287

PISO - EVOLUCION DIARIA

EVOLUCIÓN DIARIA

- Evolución: Paciente de 38 años de edad sin antecedentes patológicos conocidos, derivada del Hospital Padilla por accidente de tránsito con Tec grave Marshal III con requerimiento de Neurocirugía (craniectomía descompresiva por contusión cerebral FTP izquierdo) y necesidad de IOT/ARM. Fractura de Clavícula derecha en plan de osteosíntesis. Intercurre con Meningitis postquirúrgica y NAV por lo que se inicia tratamiento empírico con MERO/ Vanco (Fi: 22/6) suspendido el 3/7 por presentar registro febril al igual que la Osteosíntesis. Paciente que evoluciona estable, no reitera evento febril, laboratorio dentro de rangos normales, sin evidencia de foco infeccioso activo, con conducta infectologica expectante. Al momento del examen se encuentra vigil, afebril, colabora, impresiona desorientada en tiempo, con buena mecánica respiratoria hipoventilación en bases, satura 95% aire ambiente. Abdomen blando depresible indoloro con rha + catarsis +. Miembros inferiores sin edemas. Se moviliza mejor. Herida quirúrgica en buen estado. En control con Neurocirugía. Laboratorio de control 06/07: GB: 7300 HTO; 33 HB:11,9 VSG:40 UREA:14 CREA:0,48 Na:131 K:4,48. Probable turno quirúrgico para el día 09/07.


Dr. HABIB ISMAEL ALFREDO
M.P. 2483
DIRECTOR MEDICO
SANATORIO DEL SUR S.A


Maria de los A. Romano
MEDICO CLINICO
MAT. PROF. 6287

08/07/2024 11:56 - 38 años

CONTRERAS CARINA SOLEDAD

Comentarios de Kinesiologia

KINESIOLOGIA

MP: 493

KINESIOLOGIA - EVOLUCION

EVOLUCIÓN DE KINESIOLOGÍA

- Evolución Kinesiología: Paciente vigil y colaboradora se realiza KTM en supino, movilidad de los miembros y tronco. Alineación postural.


CARINA S. CONTRERA
LIC. EN KINESIOLOGIA
M.P. 493



SANATORIO DEL SUR

LAS HERAS 575, San Miguel de Tucumán, Tucumán

Tel:

E-mail::



COSTILLA, ROMINA GISELLE	Cobertura	
DNI 32167488 Edad: 38 años Fec. Nac.: 03/02/1986	504-SUBSIDIO DE SALUD	
S/N , Monteros, Tucumán	(General)	
Cel 3863586945	27-32167488-2	

08/07/2024 12:34 - 38 años

ROMANO MARIA DE LOS ANGELES

CLINICA MEDICA

MP: 6287

PISO - EVOLUCION DIARIA

EVOLUCIÓN DIARIA

- Evolución: Paciente de 38 años de edad sin antecedentes patológicos conocidos, derivada del Hospital Padilla por accidente de tránsito con Tec grave Marshal III con requerimiento de Neurocirugía (craniectomía descompresiva por contusión cerebral FTP izquierdo) y necesidad de IOT/ARM. Fractura de Clavícula derecha en plan de osteosíntesis. Intercurre con Meningitis postquirúrgica y NAV por lo que se inicia tratamiento empírico con MERO/ Vanco (Fi: 22/6) suspendido el 3/7 por presentar registro febril al igual que la Osteosíntesis. Paciente que evoluciona estable, no reitera evento febril, nuevo laboratorio de control dentro de valores normales, sin evidencia de foco infeccioso activo, con conducta infectológica expectante. Al momento del examen se encuentra vigil, afebril, colabora, desorientada en tiempo, con buena suficiencia cardiorrespiratoria, con niveles oximétricos dentro de valores normales . Abdomen blando depresible indoloro con rha + catarsis +. Miembros inferiores sin edemas. Se moviliza mejor. Herida quirúrgica en buen estado. En plan de Osteosíntesis continua control evolutivo en terapia motora de rehabilitación.


Dr. HABIB ISMAEL ALFREDO
M.P. 2483
DIRECTOR MEDICO
SANATORIO DEL SUR S.A


Maria de los A. Romano
MEDICO CLINICO
MAT. PROF. 6287

08/07/2024 16:31 - 38 años

LAMONACA SEBASTIAN MATIAS

TRAUMATOLOGIA - MIEMBRO SUPERIOR

MP: 8974

INTERCONSULTA

- Paciente en plan de cirugía de osteosíntesis de clavícula derecha para el día 11/07 a hs 14. su familiar refiere q todavía no deambula. recomendando continuar con internación para mejorar estabilidad y fortalecimiento de mmii, para evaluar alta postop.


Dr. HABIB ISMAEL ALFREDO
M.P. 2483
DIRECTOR MEDICO
SANATORIO DEL SUR S.A


Lamónaca Sebastián
Ortopedia y Traumatología
M. P. 8974 / M. N. 160853



SANATORIO DEL SUR

LAS HERAS 575, San Miguel de Tucuman, Tucumán

Tel:

E-mail::



COSTILLA, ROMINA GISELLE	Cobertura	
DNI 32167488 Edad: 38 años Fec. Nac.: 03/02/1986	504-SUBSIDIO DE SALUD	
S/N , Monteros, Tucumán	(General)	
Cel 3863586945	27-32167488-2	

09/07/2024 12:09 - 38 años

ROMANO MARIA DE LOS ANGELES

CLINICA MEDICA

MP: 6287

PISO - EVOLUCION DIARIA

EVOLUCIÓN DIARIA

- Evolución: Paciente de 38 años de edad sin antecedentes patológicos conocidos, derivada del Hospital Padilla por accidente de tránsito con Tec grave Marshal III con requerimiento de Neurocirugía (craniectomía descompresiva por contusión cerebral FTP izquierdo) y necesidad de IOT/ARM. Fractura de Clavícula derecha en plan de osteosíntesis. Intercurre con Meningitis postquirúrgica y NAV por lo que se inicia tratamiento empírico con MERO/ Vanco (Fi: 22/6) que se suspende el 3/7 por presentar registro febril y se suspende también procedimiento quirúrgico. Actualmente paciente estable hemodinámicamente sin registro febril en plan de Osteosíntesis de Clavícula para el día 11/07. Al momento del examen se encuentra vigil, afebril, colabora, desorientada en tiempo, familiar refiere dolor abdominal desde ayer que lo refiere tipo cólico y dolor en región perianal, buena suficiencia cardiorespiratoria, parámetros vitales estables satura 98% aire ambiente. Abdomen blando depresible doloroso a la palpación con rha + catarsis -. Miembros inferiores sin edemas. Se moviliza mejor. Herida quirúrgica en buen estado. Solicita Tac de control. En plan de Osteosíntesis para el 11/07.


Dr. HABIB ISMAEL ALFREDO
M.P. 2483
DIRECTOR MEDICO
SANATORIO DEL SUR S.A


Maria de los A. Romano
MEDICO CLINICO
MAT. PROF. 6287

09/07/2024 12:41 - 38 años

CONTRERAS CARINA SOLEDAD

Comentarios de Kinesiología

KINESIOLOGIA

MP: 493

KINESIOLOGIA - EVOLUCION

EVOLUCIÓN DE KINESIOLOGÍA

- Evolución Kinesiología: Paciente con dolor abdominal por lo que no realiza KTM. Se indica cambio postural al fliar.


CARINA S. CONTRERA
LIC. EN KINESIOLOGIA
M.P. 493



SANATORIO DEL SUR

LAS HERAS 575, San Miguel de Tucuman, Tucumán

Tel:

E-mail::



COSTILLA, ROMINA GISELLE	Cobertura	
DNI 32167488 Edad: 38 años Fec. Nac.: 03/02/1986	504-SUBSIDIO DE SALUD	
S/N , Monteros, Tucumán	(General)	
Cel 3863586945	27-32167488-2	

10/07/2024 12:22 - 38 años

ROMANO MARIA DE LOS ANGELES

CLINICA MEDICA

MP: 6287

PISO - EVOLUCION DIARIA

EVOLUCIÓN DIARIA

- Evolución: Paciente de 38 años de edad sin antecedentes patológicos conocidos, derivada del Hospital Padilla por accidente de tránsito con Tec grave Marshal III con requerimiento de Neurocirugía (craniectomía descompresiva por contusión cerebral FTP izquierdo) y necesidad de IOT/ARM. Fractura de Clavícula derecha en plan de osteosíntesis. Intercurre con Meningitis postquirúrgica y NAV clínicamente documentadas por lo que cumple tratamiento ATB: MERO/ Vanco (Fi: 22/6) que se suspende el 3/7 por presentar registro febril y se suspende también procedimiento quirúrgico. Intercurre con dolor abdominal y constipación. Se constata por imágenes bolo fecal con buena respuesta al tratamiento. Actualmente paciente estable hemodinámicamente sin registro febril en plan de Osteosíntesis de Clavícula para el día 11/07. En la fecha vigil, colaboradora impresiona periodos de desorientación temporal, miotonía en recuperación. Buena suficiencia cardiorrespiratoria, TA:110/60 mmhg, sin requerimiento de O2. Abdomen blando depresible doloroso a la palpación con rha + catarsis -. Miembros inferiores sin edemas. Herida quirúrgica en buen estado. Turno quirúrgico para le día 11/07 a HS 14. Control evolutivo.


Dr. HABIB ISMAEL ALFREDO
M.P. 2483
DIRECTOR MEDICO
SANATORIO DEL SUR S.A


Maria de los A. Romano
MEDICO CLINICO
MAT. PROF. 6287

10/07/2024 12:36 - 38 años

QUESADA PATRICIO

Comentarios de Kinesiología

CLINICA MEDICA

KINESIOLOGIA - EVOLUCION

EVOLUCIÓN DE KINESIOLOGÍA

- Evolución Kinesiología: paciente colaborador, se realiza ktm en sedente y bipedestacion con moderada tolerancia


Quisada Patricio
Kinesiólogo
Mat. 798



SANATORIO DEL SUR

LAS HERAS 575, San Miguel de Tucumán, Tucumán

Tel:

E-mail::



COSTILLA, ROMINA GISELLE DNI 32167488 Edad: 38 años Fec. Nac.: 03/02/1986 S/N , Monteros, Tucumán Cel 3863586945	Cobertura 504-SUBSIDIO DE SALUD (General) 27-32167488-2	
--	---	--

10/07/2024 15:50 - 38 años

LAMONACA SEBASTIAN MATIAS

TRAUMATOLOGIA - MIEMBRO SUPERIOR

MP: 8974

INTERCONSULTA

- Paciente en plan de cirugía de clavícula derecha para el día de mañana 11.07 a hs 14. solicito preparacion y ayuno prequirurgico.


Dr. HABIB ISMAEL ALFREDO
M.P. 2483
DIRECTOR MEDICO
SANATORIO DEL SUR S.A


Lamónaca Sebastián
Ortopedia y Traumatología
M. P. 8974 / M. N. 150853

11/07/2024 12:06 - 38 años

CONTRERAS CARINA SOLEDAD

Comentarios de Kinesiología

KINESIOLOGIA

MP: 493

KINESIOLOGIA - EVOLUCION

EVOLUCIÓN DE KINESIOLOGÍA

- Evolución Kinesiología: Paciente vigil se realiza KTM activa en sedente, m,ovilidad de los miembros y tronco con buena tolerancia.


CARINA S. CONTRERA
LIC. EN KINESIOLOGIA
M.P. 493



SANATORIO DEL SUR

LAS HERAS 575, San Miguel de Tucumán, Tucumán

Tel:

E-mail::



COSTILLA, ROMINA GISELLE	Cobertura	
DNI 32167488 Edad: 38 años Fec. Nac.: 03/02/1986	504-SUBSIDIO DE SALUD	
S/N , Monteros, Tucumán	(General)	
Cel 3863586945	27-32167488-2	

11/07/2024 12:46 - 38 años

ROMANO MARIA DE LOS ANGELES

CLINICA MEDICA

MP: 6287

PISO - EVOLUCION DIARIA

EVOLUCIÓN DIARIA

- Evolución: Paciente de 38 años de edad sin antecedentes patológicos conocidos, derivada del Hospital Padilla por accidente de tránsito con Tec grave Marshal III con requerimiento de Neurocirugía (craniectomía descompresiva por contusión Fronto temporo parietal izquierdo) + Fractura de clavícula derecha. Evoluciona con necesida IOT/ARM. Intercurre con Meningitis postquirúrgica y NAV clínicamente documentadas por lo que cumple tratamiento ATB: MERO/ Vanco (Fi: 22/6) Paciente en plan de Osteosíntesis de Clavícula y rehabilitación motora. Presenta registro febril por lo que suspende atb el día 03/07 al igual que el turno quirúrgico. Evoluciona en forma estable sin descompensación hemodinámica ni cambios en laboratorio. Se reprograma turno para el día 11/07. Intercurre con fecaloma con buena respuesta a tratamiento médico. Al momento del examen paciente que se encuentra vigil, afebril, más conectada, con motilidad activa y marcha con asistencia. Buena suficiencia cardiorespiratoria con parámetros vitales conservados. Abdomen blando depresible doloroso a la palpación con rha + catarsis +. Miembros inferiores sin edemas. Herida quirúrgica defática con buena evolución. Espera turno quirúrgico.


Dr. HABIB ISMAEL ALFREDO
M.P. 2483
DIRECTOR MEDICO
SANATORIO DEL SUR S.A


Maria de los A. Romano
MEDICO CLINICO
MAT. PROF. 6287

12/07/2024 12:41 - 38 años

CONTRERAS CARINA SOLEDAD

Comentarios de Kinesiología

KINESIOLOGIA

MP: 493

KINESIOLOGIA - EVOLUCION

EVOLUCIÓN DE KINESIOLOGÍA

- Evolución Kinesiología: Paciente vigil y colaboradora se realiza KTM en sedente y bipedestación con buena tolerancia.


CARINA S. CONTRERA
LIC. EN KINESIOLOGIA
M.P. 493



SANATORIO DEL SUR

LAS HERAS 575, San Miguel de Tucumán, Tucumán

Tel:

E-mail::



COSTILLA, ROMINA GISELLE	Cobertura	
DNI 32167488 Edad: 38 años Fec. Nac.: 03/02/1986	504-SUBSIDIO DE SALUD	
S/N , Monteros, Tucumán	(General)	
Cel 3863586945	27-32167488-2	

12/07/2024 12:55 - 38 años

ROMANO MARIA DE LOS ANGELES

CLINICA MEDICA

MP: 6287

PISO - EVOLUCION DIARIA

EVOLUCIÓN DIARIA

- Evolución: Paciente de 38 años de edad sin antecedentes patológicos conocidos, derivada del Hospital Padilla por accidente de tránsito con Tec grave Marshal III con requerimiento de Neurocirugía (craniectomía descompresiva por contusión Fronto temporo parietal izquierdo) + Fractura de clavícula derecha. Evoluciona con necesida IOT/ARM. Intercurre con Meningitis postquirúrgica y NAV clínicamente documentadas por lo que cumple tratamiento ATB: MERO/ Vanco (Fi: 22/6) Actualmente cursando 1° día POP de Osteosíntesis de clavícula derecha. Al momento del examen físico se encuentra lúcida, afebril, colaboradora, refiere dolor en sitio quirúrgico controlado en forma moderada con analgésicos indicados. Buena mecánica respiratoria sin ruidos agregados con saturación de 97% aire ambiente. Abdomen blando depresible indoloro con rha+ catarsis -. Miembros inferiores sin edemas. Se realiza en la fecha terapia motora. Se solicitó Rx de clavícula. Pendiente control con especialista. Control evolutivo.


Dr. HABIB ISMAEL ALFREDO
M.P. 2483
DIRECTOR MEDICO
SANATORIO DEL SUR S.A


Maria de los A. Romano
MEDICO CLINICO
MAT. PROF. 6287

12/07/2024 14:32 - 38 años

LAMONACA SEBASTIAN MATIAS

TRAUMATOLOGIA - MIEMBRO SUPERIOR

MP: 8974

INTERCONSULTA

- Paciente cursa internacion por politrauma tec grave. 1 dia pop de osteosíntesis de clavícula derecha. rx de control pop mantiene reduccion. adecuado manejo del dolor. gasas secas. en condiciones de alta sanatorial. cito a control por consultorio externo.


Dr. HABIB ISMAEL ALFREDO
M.P. 2483
DIRECTOR MEDICO
SANATORIO DEL SUR S.A


Lamónaca Sebastián
Ortopedia y Traumatología
M. P. 8974 / M. N. 160853



SANATORIO DEL SUR

LAS HERAS 575, San Miguel de Tucuman, Tucumán

Tel:

E-mail::



COSTILLA, ROMINA GISELLE	Cobertura	
DNI 32167488 Edad: 38 años Fec. Nac.: 03/02/1986	504-SUBSIDIO DE SALUD	
S/N , Monteros, Tucumán	(General)	
Cel 3863586945	27-32167488-2	

12/07/2024 14:34 - 38 años

Epicrisis

LAMONACA SEBASTIAN MATIAS

TRAUMATOLOGIA - MIEMBRO SUPERIOR

MP: 8974

EPICRISIS

ALTA / EPICRISIS

- INGRESO INTERNACION: Ingreso Emergencia
- Resumen Historia Clinica (Datos de Relevancia): politrauma tec grave. desplaquetamiento de urgencia por neurologia. meningitis postquirurgica. tratamiento atb. osteosintesis de clavícula derecha. en condiciones de alta sanatorial.
- Diagnostico: politrauma tec grave
- Destino: Alta
- Tratamiento a seguir: analgesia, atb, pautas de cuidado y alarma. control por consultorio externo.


Dr. HABIB ISMAEL ALFREDO
M.P. 2483
DIRECTOR MEDICO
SANATORIO DEL SUR S.A


Lamónaca Sebastián
Ortopedia y Traumatología
M. P. 8974 / M. N. 160853

31/07/2024 20:22 - 38 años

LAMONACA SEBASTIAN MATIAS

TRAUMATOLOGIA - MIEMBRO SUPERIOR

MP: 8974

3 semanas pop clavícula derecha. herida ok retiro puntos. muy buena movilidad. indico comenzar con fkt. pautas de cuidado. control en 2 semanas.


Dr. HABIB ISMAEL ALFREDO
M.P. 2483
DIRECTOR MEDICO
SANATORIO DEL SUR S.A


Lamónaca Sebastián
Ortopedia y Traumatología
M. P. 8974 / M. N. 160853

UNIDAD FISCAL DE INVESTIGACION Y ENJUICIAMIENTO
ESPECIALIZADA EN DELITOS CONTRA LA PROPIEDAD C.J.M.

Informe Pericial Accidentológico: 42/2024

Causa: MONTEROS EDUARDO ALBERTO S/LESIONES CULPOSAS ART 94. PARR 1. VICTIMA. COSTILLA ROMINA GISELLE. LEGAJO M-003947/2024

Lic. CARLOS ALBERTO PÉREZ, designado en la presente causa, eleva el presente informe.

I.- OBJETOS DE PERICIA

- 1.- Lugar del siniestro.
- 2.- Sentido de Circulación.
- 3.- Vehículos Intervinientes.
- 4.- Velocidad máxima permitida para la zona.
- 5.- Punto de Impacto.
- 6.- Dinámica del accidente.
- 7.- Velocidad de los vehículos involucrados
- 8.- Causas por las cuales se produjo el siniestro, y en base a lo remitido el Sr. Licenciado en Criminalística puede determinar el culpable del evento, todo ello sin perjuicio de los puntos que pudieren proponer las partes.

II.- ELEMENTOS OFRECIDOS

Para el presente estudio técnico fue ofrecido el Legajo MONTEROS EDUARDO ALBERTO S/LESIONES CULPOSAS ART 94. PARR 1. VICTIMA. COSTILLA ROMINA GISELLE. LEGAJO M-003947/2024, de donde se extraerán datos de las siguientes documentales:

- ✓ Acta de Procedimiento e Inspección Ocular.
- ✓ Historia Clínica Costilla Romina Giselle.
- ✓ Carpeta Técnica n° 1148/24 Criminalística Oeste.
- ✓ Informe Médico Costilla Romina Giselle (ECIF)
- ✓ Historia Clínica Costilla Romina Giselle (Sanatorio Sur).
- ✓ Dosajes alcohólicos de Monteros Eduardo y Costilla Giselle.
- ✓ Acta de entrevista Testigo Barrionuevo Eduardo.
- ✓ Acta de entrevista Costilla Romina Giselle.
- ✓ Oficio Criminalística Oeste.
- ✓ Solicitud de EML Costilla Romina Giselle.

III.- OPERACIONES REALIZADAS

Se procedió a la compulsu y análisis de las documentales obrantes en el Legajo de autos de donde se obtuvo los siguientes datos:

Fecha del Hecho: 18/06/2024.-

Hora del Hecho: 06:40 aproximadamente.

Lugar del Hecho: Ruta Provincial 325, altura Empresa Sauce Guacho Servicios SRL. Jurisdicción Comisaría Monteros URO.

Vehículos Secuestrados:

- ✓ Automóvil Volkswagen Gol color Rojo, dominio IKD 931
- ✓ Bicicleta de Paseo de Dama color Fucsia marca Rivadavia.

Tipología del Accidente: El presente hecho es encuadrado en la tipología del evento accidentológico: Colisión por Alcance. -

Vía y Medio Ambiente: El lugar de los hechos se encuentra emplazado en Ruta Provincial 325, altura Empresa Sauce Guacho Servicios SRL. Jurisdicción Comisaría Monteros URO.

La calzada: se encuentra asfaltada en buen estado de conservación y transitabilidad. Dimensiones: 7 metros de ancho. Dimensiones del cada carril: 3,50 metros.

Banquinas: Ambas banquetas enripiadas en regular estado de conservación. La Banquina Norte mide 3 metros y la Sur 5 metros.

Demarcación: La calzada en el lugar del hecho se encuentra demarca, pero sus líneas se observan muy tenues.

Señales de Tránsito: No se observan señales de tránsito en el sector del accidente.

Condiciones climáticas: Buenas.

Visibilidad: Al momento del hecho era de noche, teniendo en cuenta la hora del hecho 06:40 aproximadamente, por lo tanto, la visibilidad es reducida por oscuridad.

En base al análisis de los elementos materia de pruebas representadas por las evidencias físicas documentadas en el Lugar del Hecho, posición final de los rodados; restos material vítreo, marcas de arrastre, restos de líquido y las deformaciones plásticas que presentan los rodados producto del impacto, es posible teorizar sobre las causales posibles que coadyuvieron a la producción del evento accidentológico en estudio, considerando los siguientes puntos:

1.- LUGAR DEL SINIESTRO:

Ruta Provincial 325, altura Empresa Sauce Guacho Servicios SRL. Jurisdicción Comisaría Monteros URO.

2.- SENTIDO DE CIRCULACIÓN:

Trayectoria Pre Impacto: El Automóvil Volkswagen Gol color Rojo, dominio IKD 931 circulaba en los momentos pre impacto de ESTE a OESTE por carril NORTE de Ruta Provincial 325. Ver Dinámica del accidente.

Trayectoria Pre Impacto: La Bicicleta de Paseo de Dama color Fucsia marca Rivadavia circulaba en los momentos previos al impacto de ESTE a OESTE por carril NORTE de Ruta Provincial 325. Ver Dinámica del accidente.

3.- VEHÍCULOS INTERVINIENTES Y PUNTO DE IMPACTO SOBRE LA CALZADA.

Los Vehículos intervinientes son Automóvil Volkswagen Gol color Rojo, dominio IKD 931 y Bicicleta de Paseo de Dama color Fucsia marca Rivadavia.

4.- VELOCIDAD MAXIMA PERMITIDA EN LA ZONA.

Analizadas las actuaciones policiales y no habiéndose registrados en el lugar del hecho ninguna cartelera que indique velocidad de circulación, esta instrucción

considera que la velocidad máxima permitida de circulación en el lugar del hecho es de 60 km/hs, por tratarse de zona urbana.

5.- PUNTO DE IMPACTO:

Lugar Punto de Impacto: La ubicación de manchas pardo rojizas, las efracciones y su orientación, el material perteneciente a la carrocería, la zapatilla de la víctima y la posición final de los rodados, indican que el punto de impacto se produjo en el carril NORTE de Ruta Provincial 325, altura Empresa Sauce Guacho Servicios. Ver Planimetría del Lugar del Hecho.

6.- DINÁMICA DEL ACCIDENTE

La mecánica del accidente consiste en el planteamiento, de la o las posibles formas en que pudo haber acaecido un accidente, mediante el estudio y análisis de los datos que del mismo se dispongan (evidencias). En la reconstrucción de un accidente buscamos encontrar, en su entorno témporo-espacial, cuál fue el comportamiento de los protagonistas: posiciones, direcciones, orientaciones, velocidades, aceleraciones, maniobras evasivas y las consecuencias; en instantes previos, durante y posteriores al accidente.

En base a las evidencias demarcadas se establece en forma hipotética comprobable la siguiente dinámica de colisión: En los momentos previos al impacto, la Bicicleta de Paseo de Dama color Fucsia marca Rivadavia, circulaba de ESTE a OESTE por Carril NORTE de Ruta Nacional Provincial 325, al llegar altura de la Empresa Sauce Guacho Servicios, es impactada en parte posterior (donde se producen los daños que se observan en fotografías 23 y 24 del informe fotográfico del lugar del hecho); por parte frontal derecha del Automóvil Volkswagen Gol color Rojo, dominio IKD 931, quien circulaba por detrás y en igual sentido (donde se producen los daños que se observan en fotografías 18 a 21). Producto del impacto, la víctima golpea con su humanidad contra el sector derecho del parabrisas cayendo a posterior en el sector de la banquina, quedando la bicicleta en el borde del carril NORTE, con su frente orientada hacia el cardinal OESTE, en tanto el Automóvil Volkswagen continúa su trayectoria por banquina NORTE, donde alcanza su estado de reposo, con parte frontal orientado al OESTE. Ver Planimetría del Lugar del Hecho.

7.- VELOCIDAD DE LOS VEHICULOS INVOLUCRADOS.

En el presente hecho no se cuenta con elementos o datos que coadyuven a la determinación objetiva de la velocidad de circulación de los vehículos involucrados. Por lo tanto, los elementos relevados en el lugar del hecho son insuficientes para el cálculo de velocidad, como así también de otras variables a considerar de cuyo valor no están al alcance de esta instrucción técnica.

8.- CAUSAS POR LAS CUALES SE PRODUJO EL SINIESTRO.

En el campo de la investigación vial se define como causa de un siniestro vial a “cualquier circunstancia, comportamiento, acción o condición riesgosa, sin la cual el hecho no se habría producido”, se tiene que ella involucra establecer la adecuada relación entre el evento y el fundamento que lo originó. No obstante, en un siniestro vial pueden presentarse múltiples causas, con diferentes grados de incidencia, por lo que se debe despejar el entorno permitiendo conocer la Causa

Basal, que se define como “la causa necesaria y suficiente para que el accidente se produzca”.

Para poder aplicar el proceso de “supresión hipotética”, el cual consiste en analizar una a una las causas, independientemente y retirándola del accidente, hasta clarificar cuál de ellas, al suprimirla, el accidente no se produce.

Acorde a ello y teniendo en cuenta las conductas desplegadas por los protagonistas, esta instrucción técnica se encuentra en condiciones de determinar que la colisión se produce porque el conductor del Automóvil Volkswagen Gol color Rojo, dominio IKD 931 pierde el control de su unidad motora.

EVITABILIDAD

Conforme la etiología del accidente y la tipología del mismo, se determina que la posibilidad de evitar el accidente estaba dada para el conductor del Automóvil Volkswagen Gol color Rojo, dominio IKD 931, puesto que el mismo, de haber conducido con precaución y puesta toda la atención en la conducción de su rodado, habría observado el vehículo de menor porte sin perder el control del mismo, con lo cual, el accidente no se habría producido.

ES MI INFORME

Una firma manuscrita en tinta azul, que parece ser "CARLOS ALBERTO PEREZ".

CARLOS ALBERTO PEREZ
SUBCOMISARIO
LIC. CRIMINALISTICA (TUCUMAN)
POLICIA DE TUCUMAN

SOLICITO SE LIBRE OFICIO AL EQUIPO CIENTIFICO DE INVESTIGACIONES FISCALES - DEPARTAMENTO MEDICINA LEGAL. ADJUNTO HISTORIA CLINICA EXPEDIDA POR SANATORIO DEL SUR.

UNIDAD FISCAL DE INVESTIGACIÓN Y ENJUICIAMIENTO ESP. EN DELITOS C/ LA PROPIEDAD Y C/ LA INTEGRIDAD FÍSICA.

CAUSA: “EDUARDO ALBERTO MONTEROS S/ LESIONES CULPOSAS”.

LEGAJO N°: M-003947/2024.-

CANDELA ALAMO, M.P. 11.001, apoderada de Luis Miguel Vázquez, al Sr. Fiscal respetuosamente digo:

I- Por la presente, solicito a V.F., se digne a librar oficio al **EQUIPO CIENTÍFICO DE INVESTIGACIONES FISCALES – DEPARTAMENTO DE MEDICINA LEGAL**, a los fines de que se fije una nueva fecha para la revisión médica de la víctima, Sra. Romina Giselle Costilla, DNI 32.167.488. Solicito además que dicha revisión se realice en el domicilio de la Sra. Costilla, ubicado en Ruta 325, Km. 2, B° Isla San José, Monteros, Tucumán, debido a la imposibilidad de la víctima para trasladarse.

Asimismo, solicito que el informe médico realizado por el médico forense se elabore con base en la **HISTORIA CLÍNICA EXPEDIDA POR EL SANATORIO DEL SUR EN FECHA 06/08/2024**, la cual adjunto a la presente. Pido se agregue y se tenga presente. -

II- En cuanto a la revisión médica, se requiere que el médico forense que corresponda determine lo siguiente:

1)-Estado general de la víctima: evaluar el estado general de la Sra. Romina Giselle Costilla al momento del examen físico actual y establecer si su estado de salud, tanto al inicio de la causa como en la actualidad, es atribuible exclusivamente a las lesiones sufridas en el accidente objeto de la presente causa.

2)-Lesiones y tratamientos: describir detalladamente todas las lesiones, tratamientos y operaciones que la Sra. Costilla ha padecido como consecuencia del siniestro en cuestión.

3)-Tratamientos realizados: informar sobre los tratamientos efectuados, especificando si fueron realizados en hospitales públicos o privados, y si dichos tratamientos tuvieron algún costo para la víctima.

4)-Secuelas: proporcionar una descripción detallada de las secuelas, en caso de que existan.

5)-Porcentaje de incapacidad: determinar el porcentaje de incapacidad que la víctima padece a la fecha, indicando si este porcentaje es parcial o definitivo.

6)-Lesiones graves o gravísimas: evaluar si la víctima presenta lesiones graves o gravísimas a la fecha, con una descripción detallada de las mismas. Pido se tenga presente. -

PROVEER DE CONFORMIDAD

SERÁ JUSTICIA. -



SANATORIO DEL SUR

LAS HERAS 575

Teléfono : Cel.:

Teléfono : Cel.:

Paciente: **COSTILLA, ROMINA - DNI: 32167488**

Nro. Pedido: **010689**



Fecha: 18/6/2024

OS Nro : 160557

Solicitante: MARCUCCI, CINTHYA

Internado: (Uti 1) HUTi 1 CCama 3

ESTUDIO	RESULTADO	UNIDADES	VALORES DE REFERENCIA
---------	-----------	----------	-----------------------

HEMOGRAMA

Muestra: 18/6/2024

PARAMETROS GENERALES

HEMATIES	4540000	/mm3	4200000 - 5200000
LEUCOCITOS	17800	/mm3	4500 - 9000
HEMOGLOBINA	12,5	g/dl	11,5 - 14
HEMATOCRITO	36	%	37 - 47
NEUTROFILOS EN CAYADO	1	%	0 - 3
NEUTROFILOS SEGMENTADOS	92	%	55 - 68
EOSINOFILOS	2	%	1 - 4
BASOFILOS	0	%	0 - 1
LINFOCITOS	3	%	20 - 40
MONOCITOS	2	%	2 - 8

PLAQUETAS RECUENTO DE

Muestra: 18/6/2024

RECUENTO DE PLAQUETAS	298000	mm3	150000 - 400000
-----------------------	---------------	-----	-----------------

ACIDO BASE, ESTADO

Muestra: 18/6/2024

PH SANGUINEO	7,28		7,35-7,45
PRESION DE CO2	34	mmHg	35-45 mmHg
PRESION DE O2	300	mmHg	70-100 mmHg
BICARBONATO	16	mEq/l	22-26 mEq/l
SATURACION DE O2	99	%	95-100 %
EXCESO DE BASE	-10,0		-3,0 a +3,0 mEq/l
OBSERVACIONES:	FI02 100%		

CREATINQUINASA - CPK -

Método: Elisa

Muestra: 18/6/2024

CK:	637	U/l	Hombres 25-195 U/l Mujeres 24-170 U/l
-----	------------	-----	--

Dr. VICTOR HUGO RADA
BIOQUIMICO - M.P. 594
ESP. ENDOCRINOLOGIA



SANATORIO DEL SUR

LAS HERAS 575

Teléfono : Cel.:

Teléfono : Cel.:

Paciente: **COSTILLA, ROMINA - DNI: 32167488**
Fecha: 18/6/2024 OS Nro : 160557
Internado: (Uti 1) HUTi 1 CCama 3

Nro. Pedido: **010689**
Solicitante: MARCUCCI, CINTHYA



ESTUDIO	RESULTADO	UNIDADES	VALORES DE REFERENCIA
---------	-----------	----------	-----------------------

GLUCEMIA

Muestra: 18/6/2024

RESULTADO:	149	mg/dl	Niños 60 - 100 Adultos 70 - 110 Embarazo 60 - 105
------------	------------	-------	---

UREMIA

Método: ENZIMÁTICO - COLORIMÉTRICO

Muestra: 18/6/2024

UREMIA :	22	mg/dl	20-45 mg/dl
----------	-----------	-------	-------------

BILIRRUBINEMIA TOTAL, DIRECTA E INDIRECTA

Método: COLORIMETRICO

Muestra: 18/6/2024

BILIRRUBINA DIRECTA	0,13	mg/dl	Hasta 0,30 mg/dl
BILIRRUBINA INDIRECTA	0,30	mg/dl	0 - 0,9
BILIRRUBINA TOTAL	0,43	mg/dl	0 - 1,2

CREATININA, ORINA O SANGRE

Método: CINETICO COLORIMETRICO

Muestra: 18/6/2024

CREATININA EN SANGRE:	0,44	mg/dl	Mujeres 0,50 - 0,90 Hombres 0,70 - 1,20 Neonatos 0,24 - 1,04 2-12 meses 0,17 - 0,42 1-3 años 0,24 - 0,41 3-5 años 0,31 - 0,47 5-7 años 0,32 - 0,59 7-9 años 0,40 - 0,60 9-15 años 0,38 - 0,87
-----------------------	-------------	-------	---

FOSFATASA ALCALINA

Método: ENZIMÁTICO - COLORIMÉTRICO

Muestra: 18/6/2024

FOSFATAS ALCALINA	34	U/l	Hombres 40-129 U/l Mujeres 35-104 U/l Niños 142-335 U/l
-------------------	-----------	-----	---

Dr. VICTOR HUGO RADA
BIOQUÍMICO - M.P. 914
ESP. ENDOCRINOLOGÍA



SANATORIO DEL SUR

LAS HERAS 575

Teléfono : Cel.:

Teléfono : Cel.:

Paciente: **COSTILLA, ROMINA - DNI: 32167488**
Fecha: 18/6/2024 OS Nro : 160557
Internado: (Uti 1) HUti 1 CCama 3

Nro. Pedido: **010689**
Solicitante: MARCUCCI, CINTHYA



ESTUDIO	RESULTADO	UNIDADES	VALORES DE REFERENCIA
---------	-----------	----------	-----------------------

GLUTAMIL TRANSPEPTIDASA - GAMMA GT

Método: Cinetico -UV

Muestra: 18/6/2024

RESULTADO:	14	U/l	Hombres 8-61 U/l Mujeres 5-36 U/l
------------	-----------	-----	--------------------------------------

TRANSAMINASA GLUTAMICO OXALACETICA - GOT

Método: Cinetico -UV

Muestra: 18/6/2024

RESULTADO GOT:	67	U/l	10 - 40
----------------	-----------	-----	---------

TRANSAMINASA GLUTAMICO PIRUVICA - GPT

Método: Cinetico -UV

Muestra: 18/6/2024

RESULTADO GPT:	36	U/l	10 - 40
----------------	-----------	-----	---------

IONOGRAMA PLASMATICO

Método: Ion selectivo

Muestra: 18/6/2024

SODIO	131	mEq/l	135 - 148 mEq/l
POTASIO	4,25	mEq/l	3,5-5,2 mEq/l
CLORURO	102	mEq/l	98-105 mEq/l

LACTICO ACIDO ENZIMATICO

Muestra: 18/6/2024

ACIDO LACTICO:	1,19	mmol/L	Arterial hasta 1,26 mmol/l Venoso 0,5-2,2 mmol/l
----------------	-------------	--------	---

PROTROMBINA TIEMPO DE

Muestra: 18/6/2024

TIEMPO DE PROTROMBINA:	14	seg	12 -14 seg
PROTROMBINA % DE ACTIVIDAD:	85	%	100 - 70 %

Dr. VICTOR RUBIO RADA
BIOQUIMICO - M.P. 594
ESP. ENDOCRINOLOGIA



SANATORIO DEL SUR

LAS HERAS 575

Teléfono : Cel.:

Teléfono : Cel.:

Paciente: **COSTILLA, ROMINA - DNI: 32167488**

Nro. Pedido: **010689**



Fecha: 18/6/2024

OS Nro : 160557

Solicitante: MARCUCCI, CINTHYA

Internado: (Uti 1) HUti 1 CCama 3

ESTUDIO	RESULTADO	UNIDADES	VALORES DE REFERENCIA
---------	-----------	----------	-----------------------

KPTT TIEMPO DE TROMBOPLASTINA

Método: COAGULOMÉTRICO

Muestra: 18/6/2024

KPTT: **31** seg. 30 - 45

Dr. VICTOR HUGO RADA
BIOQUÍMICO - M.P. 594
ESP. ENDOCRINOLOGÍA

**Paciente**Nombre: **COSTILLA, ROMINA GISELLE**Cobertura: **SUBSIDIO DE SALUD**Edad: **38 años**DNI: **32167488**N° Beneficiario: **(27-32167488-2)****Práctica principal****010208 - CRANEOTOMIA EXPLORADORA, CON O
SIN BIOPSIA, EVACUACION DE COLECCION
INTERCEREBRAL, EPIDURAL, SUBDURAL Y-O
SUBARACNOIDEA, EXT**Fecha Inicio: **18/06/2024**Hora Inicio: **15:30**Fecha Fin: **18/06/2024**Hora Fin: **16:30**Quirofano: **Q2****Diagnósticos**Preoperatorio: **Traumatismo intracraneal**Intraoperatorio: **Contusión Cerebral Hemorrágica -
Hipertensión Endocraneana**Cirujano: **ESCALANTE EUSTAQUIO REYNALDO**Arco C: **N**Laparo / artroscopia: **N**Ayudante 1: **ANDJEL GERMAN ALEJANDRO**Laser: **N**Protesis: **N**

Ayudante 2:

Reintervencion: **N**Cirugia Suspendida: **N**

Ayudante 3:

Transfusiones: **0**Camis. Desc.: **0**Anestesista: **MOLINA ALBERTO ARIEL**

Inmunologia:

M.I.O:

Neurologia:

Instrument: **RIVERO MIRTA ROSA**Urgencia: **N****Detalle operatorio**

Paciente bajo anestesia general, decubito dorsal, cabeza rotada a derecha, asepsia y antisepsia de piel, campos esteriles. Insicion F-T-P izquierda tipo Penfield, se rebate piel y musculo por planos, se expone plano oseo, se realiza craniectomia FT-P izquierda, se expone plano dural, control de hemostasia. Duroplastia viaolasea y a tension, apertura dural, se evidencia constusion hemorragica frontal y temporal izquierda, la cual se evacua, control estricto de hemostasia, se lava con solucion fisiologica, se coloca surgisel en lecho quirurgico. Se realiza duroplastia extensa con duramadre liofilizada y se sella con adhesivo biologico. Control de hemostasia, se cierra musculo y piel por planos segun tecnica. Procedimiento bien tolerado por la paciente. Retorna a UTI, en ARM, para control POP.



Escalante Reynaldo
Neurocirujano
M. P. 8130

PROTOCOLLO ANESTESICO

Fecha: 18/6/24 Edad: Peso: Kg Sexo: M (F) ASA: 1 (2) 3 4 5 /
 Diagnostico: Cirujía: Exorcisión de histero Saliv Urgencia: Programada:

Barometric
Orograph
VPAS
• Free Cal
APAD
GAGES ART
- RE ALANTE
→
NOTROPICUS

Non-continous 9m/ly

180
160
140
120
100
80
60
40
20

15 30 1/8 30

RECUPERACIÓN - ESCALA DE ALDRETTE MODIFICADA		
ACTIVIDAD		2
		1
		0
RESPIRACIÓN		2
		1
		0
CIRCULACIÓN		2
		1
		0
CONCIENCIA		2
		1
		0
OXIGENACIÓN		2
		1
		0
Puntaje Total 10 // ≥ 8 criterio de Alta de UCPA		Total
Paciente: AMBULATORIO - INTERNADO	Paciente: SAJA - UTIM - UTI	Estado general: BUENO - REGULAR - GRAVE

OBSERVACIONES

KIT ANESTESIA GENERAL

FECHA: 18/6/24

PACIENTE: Castillo Ponce

Nº REG:

PRODUCTO	CANT KIT	CONSUMO
ATROPINA 1 MG AMP	1	
CEFALOTINA 1 GR FA	2	
DEXAMETASONA 8 MG AMP	1	
DICLOFENAC 75 MG AMP	1	
DIPIRONA 1 GR AMP	1	
ETILEFRINA 10 MG AMP	1	
FENTANILO 0,05 MG AMP	1	
KETOROLAC 30 MG AMP	1	
METOCLOPRAMIDA 10 MG AMP	1	
MIDAZOLAN 15 MG AMP	1	
NEOSTIGMINA AMP	5	
PROPOFOL 1% x 20 ML AMP	1	
RANITIDINA 50 MG AMP	1	
REMIFENTANILO 5 MG FA	1	
VECURONIO 10 MG FA	1	

PRODUCTO	CANT KIT	CONSUMO
AGUJA DESCARTABLE 25/8	4	
AGUJA DESCARTABLE 40/12	2	
CVP 18	2	
CVP 20	2	
ELECTRODO DESCARTABLE ADULTO	5	
JERINGA DESCARTABLE 1 ML C/AGUJA	1	
JERINGA DESCARTABLE 10 ML	2	
JERINGA DESCARTABLE 20 ML	1	
LLAVE DE 3 VIAS	2	
PERFUS Nº 1	2	
PROLONGADOR 50 CM	1	
SONDA K 27 P/OXÍGENO (BIGOTERA)	1	
SONDA K 32 P/ASPIRACIÓN	1	

ALBERTO MOLINA
MEDICO ANESTESIOLOGO
MAT. PROF. N° 7940

SANATORIO DEL SUR S.A.

PARTE DE CIRUGÍA - QUIRÓFANO

PACIENTE:	Castilla, Romina G.	EDAD:	38	DNI:	32167488
CIRUJANO:	Dr Escalante	REGISTRO Nº:	59691	TIPO DE ANESTESIA:	General
AYUDANTE:	Dr Andjel	HABITACION:	Uti C3	OBRA SOCIAL:	S/S
ANESTESIOLOGO:	Dr Molina	FECHA:	18/06	DIAGNOSTICO:	Tec
CIRCULAR:	Vagosa/Carla	HORA DE INICIO:	15:30		Grave
INSTRUMENTADOR:	Purta	HORA DE FIN:	16:30		

ANESTÉSICOS	CANT	BLOQUEANTES	CANT	AINES	CANT
BUPIVACAÍNA C/EPIN FA		ATACURIUM AMP	1	DICLOFENAC 75 MG AMP	
BUPIVACAÍNA HIPERBAR AMP		ROCURONIO FA		DIPIRONA 1 GR AMP	
BUPIVACAÍNA S/EPIN FA		SUCCINILCOLINA 500 MG FA		IBUPROFENO 400 MG AMP	
KETAMINA FA		VECURONIO FCO AMP		KETOROLAC 30 MG AMP	
UDOCAÍNA 2% C/EPIN	2				
UDOCAÍNA 2% S/EPIN		BENZODIAZEPINAS	CANT		
PROPOFOL AMP		FLUMAZENIL AMP			
SEVOFLURANO		LORAZEPAM AMP		SOLUCIONES PARENTERALES	CANT
ANTIBIÓTICOS	CANT	MIDAZOLAM AMP		AGUA IRRIGACIÓN X 2 LT	
CEFAZOLINA 1 GR FA				SOL DEXTROSA 10% X 500 ML	
OPROFLOXACINA 200 MG EV		CORTICOIDES	CANT	SOL DEXTROSA 5% X 500 ML	
GENTAMICINA 80 MG AMP		DEXAMETASONA 8 MG AMP		SOL ELECT BALANC X 500 ML	
METRONIDAZOL 500 MG EV		HIDROCORTISONA 100 MG FA		SOL FISIOLÓGICA X 2 LT	3
VANCOMICINA 1 GR FCO AMP		BETAMETASONA FOSFATO/ACETATO		SOL FISIOLÓGICA X 500 ML	
		OPIOIDES	CANT	SOL MANITOL X 500 ML	1
AMINAS	CANT	FENTANILO AMP		SOL RINGER LACTATO X 500 ML	
ADRENALINA AMP		MORFINA CH 1% AMP		HIDROKIEL ALMIDON X 500 ML (VOLUVEN)	
DOPAMINA AMP		TRAMADOL AMP		OTROS	CANT
ETILEFRINA AMP		REMIFENTANILO FA		AC. TRANEXÁMICO AMP	
NORADRENALINA AMP				APOSITO TRANSPARENTE (TEGADERM)	
		OTROS	CANT	LAPIZ DE ELECTROBISTURI	
ANTIÁCIDOS - GASTROCIÉTICOS	CANT	ATROPINA AMP		BOLSA DE ASPIRACION	1
METOCLOPRAMIDA AMP		CLONIDINA AMP		FRASCO PARA BIOPSIA	
RANITIDINA AMP		DIFENHIDRAMINA AMP			
		FENITOÍNA AMP			
		NEOSTIGMINA AMP			

DESCARTABLE	CANT	DESCARTABLE	CANT	SUTURAS	CANT
AGUJA 16/5		FILTRO VIRAL/BACTERIAL		NYLON 2/0	3+3
AGUJA 25/8		GUANTES EST Nº 6 1/2		NYLON 3/0	
AGUJA 40/12	2	GUANTES EST Nº 7	2	NYLON 4/0	
AGUJA 45/8	1	GUANTES EST Nº 7 1/2	3	PDS	
AGUJA 55/8		GUANTES EST Nº 8	3+1	SEDA 4/0	1+1
AGUJA ESP 18G 3,5" S/INTR		GUANTES EST Nº 8 1/2	2+3	VICRYL 0	1
AGUJA ESP 27G 3,5" C/INTR		JERINGA 1 CC		VICRYL 1	
BISTURI Nº 15		JERINGA 10 CC	1	VICRYL 2	
BISTURI Nº 9		JERINGA 20 CC		VICRYL 2/0	
CERA PARA HUESO	2	JERINGA 5 CC		VICRYL 3/0	
CVP Nº 18		JERINGA 60 C/GRUESO/FINO		TET Nº	
CVP Nº 20		LLAVE 3 VÍAS		SONDA K	
CVP Nº 14	1	PERFUS Nº 1		SONDA K	
ELECTRODOS		PERFUS Nº 2		EQUIPO CIRUGIA MAYOR/MENOR	
ESPONJA MEMOST. ABSORB. (SPONGOSTAN)	1+1	PROLONGADOR			
GAZA MEMOST. ABSORB. (SURGICEL)	1+1+1	VÍA CENTRAL 2 LUMEN			

ALBERTO ARIEL MOLINA
MEDICO ANESTESIOLOGO
MAT. PROF. Nº 7940
OBSERVACIONES:

CARLA EUGENIA MAGUINHE
TECNICA SUPERIOR
INSTRUMENTADORA DE CIRUGIA
M.P. 1971
FIRMA Y SELLO INSTRUMENTADOR

ESCALANTE E. REYNALDO
NEUROCIRUJANO
M.P. 8130
FIRMA Y SELLO MÉDICO



SANATORIO DEL SUR

LAS HERAS 575

Teléfono : Cel.:

Teléfono : Cel.:

Paciente: **COSTILLA, ROMINA - DNI: 32167488**

Nro. Pedido: **010692**



Fecha: 18/6/2024

OS Nro : 160690

Solicitante: GALLO, RICARDO FABIAN

Internado: (Uti 1) HUti 1 CCama 3

Control postquirurgico

ESTUDIO	RESULTADO	UNIDADES	VALORES DE REFERENCIA
---------	-----------	----------	-----------------------

ACIDO BASE, ESTADO

Muestra: 18/6/2024

PH SANGUINEO	7,35		7,35-7,45
PRESION DE CO2	27	mmHg	35-45 mmHg
PRESION DE O2	131	mmHg	70-100 mmHg
BICARBONATO	15	mEq/l	22-26 mEq/l
SATURACION DE O2	98	%	95-100 %
EXCESO DE BASE	-9,1		-3,0 a +3,0 mEq/l
OBSERVACIONES:	FI02 30%		

IONOGRAMA PLASMATICO

Método: Ion selectivo

Muestra: 18/6/2024

SODIO	134	mEq/l	135 - 148 mEq/l
POTASIO	4,39	mEq/l	3,5-5,2 mEq/l
CLORURO	107	mEq/l	98-105 mEq/l

Dr. VICTOR HUGO RADA
BIOQUIMICO - M.P. 594
ESP. ENDOCRINOLOGIA



Orden de servicio: **00160513**

Fecha: **18/06/2024**

Paciente: **COSTILLA, ROMINA GISELLE - 32167488**

Solicitante: **MARCUCCI, CINTHYA**

RX DE TORAX - F

PROCEDIMIENTO

Las imágenes que se presentan fueron adquiridas y procesadas en forma digital por equipos de radiología computada. -

INFORME:

TET

Silüeta cardiovascular de configuración y diámetros normales.

Hilios y vasculatura normales.

Refuerzo del patrón broncovascular de distribución bilateral y difusa

Senos pleurales libres.

Fractura de la clavícula derecha



Dr. MARCELO AMARILLO
ESP. EN DIAGNOSTICO POR IMAGENES
MAT. PROF. 5734

Amarillo Marcelo

Diagnostico por Imagenes

MP: 5734



Orden de servicio: **00160580**

Fecha: **18/06/2024**

Paciente: **COSTILLA, ROMINA GISELLE - 32167488**

Solicitante: **FARHAT, MARIA ALEJANDRA**

RX DE TORAX - F

PROCEDIMIENTO

Las imágenes que se presentan fueron adquiridas y procesadas en forma digital por equipos de radiología computada. -

INFORME:

Catéter venoso central – TET -

Silüeta cardiovascular de configuración y diámetros normales.

Hilios y vasculatura normales.

Refuerzo del patrón broncovascular de distribución bilateral y difusa

Senos pleurales libres.



Dr. MARCELO AMARILLO
ESP. EN DIAGNOSTICO POR IMAGENES
MAT. PROF. 5734

Amarillo Marcelo

Diagnostico por Imagenes

MP: 5734



SANATORIO DEL SUR

LAS HERAS 575

Teléfono : Cel.:

Teléfono : Cel.:

Paciente: **COSTILLA, ROMINA - DNI: 32167488**

Nro. Pedido: **010700**



Fecha: 19/6/2024

OS Nro : 160824

Solicitante: GALLO, RICARDO FABIAN

Internado: (Uti 1) HUTi 1 CCama 3

ESTUDIO	RESULTADO	UNIDADES	VALORES DE REFERENCIA
---------	-----------	----------	-----------------------

HEMOGRAMA

Muestra: 19/6/2024

PARAMETROS GENERALES

HEMATIES	3190000	/mm3	4200000 - 5200000
LEUCOCITOS	12700	/mm3	4500 - 9000
HEMOGLOBINA	9,0	g/dl	11,5 - 14
HEMATOCRITO	26	%	37 - 47
NEUTROFILOS EN CAYADO	0	%	0 - 3
NEUTROFILOS SEGMENTADOS	75	%	55 - 68
EOSINOFILOS	4	%	1 - 4
BASOFILOS	0	%	0 - 1
LINFOCITOS	19	%	20 - 40
MONOCITOS	5	%	2 - 8

PLAQUETAS RECUENTO DE

Muestra: 19/6/2024

RECUENTO DE PLAQUETAS	200000	mm3	150000 - 400000
-----------------------	--------	-----	-----------------

ERITROSEDIMENTACION

Muestra: 19/6/2024

25	mm	2 - 20
----	----	--------

ACIDO BASE, ESTADO

Muestra: 19/6/2024

PH SANGUINEO	7,40		7,35-7,45
PRESION DE CO2	32	mmHg	35-45 mmHg
PRESION DE O2	180	mmHg	70-100 mmHg
BICARBONATO	19	mEq/l	22-26 mEq/l
SATURACION DE O2	99	%	95-100 %
EXCESO DE BASE	-4,2		-3,0 a +3,0 mEq/l
OBSERVACIONES:	F102 46%		

Dr. VICTOR HUGO RADA
BIOLIMICO - M.P. 594
ESP. ENDOCRINOLOGIA



SANATORIO DEL SUR

LAS HERAS 575

Teléfono : Cel.:

Teléfono : Cel.:

Paciente: **COSTILLA, ROMINA - DNI: 32167488**

Nro. Pedido: **010700**



Fecha: 19/6/2024

OS Nro : 160824

Solicitante: GALLO, RICARDO FABIAN

Internado: (Uti 1) HUti 1 CCama 3

ESTUDIO	RESULTADO	UNIDADES	VALORES DE REFERENCIA
---------	-----------	----------	-----------------------

CREATINQUINASA - CPK -

Método: Elisa

Muestra: 19/6/2024

CK:	1.097	U/l	Hombres 25-195 U/l Mujeres 24-170 U/l
-----	--------------	-----	--

UREMIA

Método: ENZIMÁTICO - COLORIMÉTRICO

Muestra: 19/6/2024

UREMIA :	10	mg/dl	20-45 mg/dl
----------	-----------	-------	-------------

CREATININA, ORINA O SANGRE

Método: CINETICO COLORIMETRICO

Muestra: 19/6/2024

CREATININA EN SANGRE:	0,54	mg/dl	Mujeres 0,50 - 0,90 Hombres 0,70 - 1,20 Neonatos 0,24 - 1,04 2-12 meses 0,17 - 0,42 1-3 años 0,24 - 0,41 3-5 años 0,31 - 0,47 5-7 años 0,32 - 0,59 7-9 años 0,40 - 0,60 9-15 años 0,38 - 0,87
-----------------------	-------------	-------	---

TRANSAMINASA GLUTAMICO OXALACETICA - GOT

Método: Cinetico -UV

Muestra: 19/6/2024

RESULTADO GOT:	38	U/l	10 - 40
----------------	-----------	-----	---------

TRANSAMINASA GLUTAMICO PIRUVICA - GPT

Método: Cinetico -UV

Muestra: 19/6/2024

RESULTADO GPT:	25	U/l	10 - 40
----------------	-----------	-----	---------

IONOGRAMA PLASMATICO

Método: Ion selectivo

Muestra: 19/6/2024

SODIO	136	mEq/l	135 - 148 mEq/l
POTASIO	3,46	mEq/l	3,5-5,2 mEq/l
CLORURO	109	mEq/l	98-105 mEq/l

Dr. VICTOR HUGO RADA
BIOQUIMICO - M.P. 594
ESP. ENDOCRINOLOGIA



SANATORIO DEL SUR

LAS HERAS 575

Teléfono : Cel.:

Teléfono : Cel.:

Paciente: **COSTILLA, ROMINA - DNI: 32167488**

Nro. Pedido: **010700**



Fecha: 19/6/2024

OS Nro : 160824

Solicitante: GALLO, RICARDO FABIAN

Internado: (Uti 1) HUti 1 CCama 3

ESTUDIO	RESULTADO	UNIDADES	VALORES DE REFERENCIA
---------	-----------	----------	-----------------------

LACTICO ACIDO ENZIMATICO

Muestra: 19/6/2024

ACIDO LACTICO:

1,59

mmol/L

Arterial hasta 1,26
mmol/l
Venoso 0,5-2,2
mmol/l

Dr. VICTOR HUGO RADA
BIOQUIMICO - M.P. 594
ESP. ENDOCRINOLOGIA



SANATORIO DEL SUR

LAS HERAS 575

Teléfono : Cel.:

Teléfono : Cel.:

Paciente: **COSTILLA, ROMINA - DNI: 32167488**

Nro. Pedido: **010729**



Fecha: 20/6/2024

OS Nro : 161167

Solicitante: MARCUCCI, CINTHYA

Internado: (Uti 1) HUTi 1 CCama 3

ESTUDIO	RESULTADO	UNIDADES	VALORES DE REFERENCIA
---------	-----------	----------	-----------------------

HEMOGRAMA

Muestra: 20/6/2024

PARAMETROS GENERALES

HEMATIES	2720000	/mm3	4200000 - 5200000
LEUCOCITOS	8600	/mm3	4500 - 9000
HEMOGLOBINA	7,5	g/dl	11,5 - 14
HEMATOCRITO	22	%	37 - 47
NEUTROFILOS EN CAYADO	0	%	0 - 3
NEUTROFILOS SEGMENTADOS	74	%	55 - 68
EOSINOFILOS	3	%	1 - 4
BASOFILOS	0	%	0 - 1
LINFOCITOS	21	%	20 - 40
MONOCITOS	2	%	2 - 8

PLAQUETAS RECUENTO DE

Muestra: 20/6/2024

RECUENTO DE PLAQUETAS	111000	mm3	150000 - 400000
-----------------------	--------	-----	-----------------

ACIDO BASE, ESTADO

Muestra: 20/6/2024

PH SANGUINEO	7,33		7,35-7,45
PRESION DE CO2	37	mmHg	35-45 mmHg
PRESION DE O2	164	mmHg	70-100 mmHg
BICARBONATO	19	mEq/l	22-26 mEq/l
SATURACION DE O2	99	%	95-100 %
EXCESO DE BASE	-5,6		-3,0 a +3,0 mEq/l
OBSERVACIONES:	FI02 40%		

UREMIA

Método: ENZIMÁTICO - COLORIMÉTRICO

Muestra: 20/6/2024

UREMIA :	15	mg/dl	20-45 mg/dl
----------	----	-------	-------------

Dr. VICTOR HUGO RADA
BIOQUÍMICO - M.P. 594
ESP. ENDOCRINOLOGÍA



SANATORIO DEL SUR

LAS HERAS 575

Teléfono : Cel.:

Teléfono : Cel.:

Paciente: **COSTILLA, ROMINA - DNI: 32167488**

Nro. Pedido: **010729**



Fecha: 20/6/2024

OS Nro : 161167

Solicitante: MARCUCCI, CINTHYA

Internado: (Uti 1) HUTi 1 CCama 3

ESTUDIO	RESULTADO	UNIDADES	VALORES DE REFERENCIA
---------	-----------	----------	-----------------------

CREATININA, ORINA O SANGRE

Método: CINETICO COLORIMETRICO

Muestra: 20/6/2024

CREATININA EN SANGRE:	0,47	mg/dl	Mujeres 0,50 - 0,90 Hombres 0,70 - 1,20 Neonatos 0,24 - 1,04 2-12 meses 0,17 - 0,42 1-3 años 0,24 - 0,41 3-5 años 0,31 - 0,47 5-7 años 0,32 - 0,59 7-9 años 0,40 - 0,60 9-15 años 0,38 - 0,87
-----------------------	-------------	-------	---

IONOGRAMA PLASMATICO

Método: Ion selectivo

Muestra: 20/6/2024

SODIO	141	mEq/l	135 - 148 mEq/l
POTASIO	3,01	mEq/l	3,5-5,2 mEq/l
CLORURO	111	mEq/l	98-105 mEq/l

LACTICO ACIDO ENZIMATICO

Muestra: 20/6/2024

ACIDO LACTICO:	1,67	mmol/L	Arterial hasta 1,26 mmol/l Venoso 0,5-2,2 mmol/l
----------------	-------------	--------	---

Dr. VICTOR RUSO RADA
BIOQUIMICO - M.P. 594
ESP. ENDOCRINOLOGIA



SANATORIO DEL SUR

LAS HERAS 575

Teléfono : Cel.:

Teléfono : Cel.:

Paciente: **COSTILLA, ROMINA - DNI: 32167488**

Nro. Pedido: **010730**



Fecha: 20/6/2024

OS Nro : 161168

Solicitante: MARCUCCI, CINTHYA

Internado: (Uti 1) HUti 1 CCama 3

ESTUDIO	RESULTADO	UNIDADES	VALORES DE REFERENCIA
---------	-----------	----------	-----------------------

CREATINQUINASA - CPK -

Método: Elisa

Muestra: 20/6/2024

CK:

290

U/l

Hombres 25-195 U/l

Mujeres 24-170 U/l

Dr. VICTOR HUGO RADA
BIOQUÍMICO - M.P. 594
ESP. ENDOCRINOLOGÍA



ECOCARDIOGRAMA BIDIMENSIONAL Y DOPPLER COLOR

PACIENTE : COSTILLA ROMINA

FECHA: 21/06/2024 COD 180125 X 1

BIDIMENSIONAL Y MODO M (mm)

Diámetro de fin de diástole VI	46	Diám diast VD (apical 4 cámaras)	16
Diámetro de fin de sístole VI	28	Diámetro aortico	26
Fracción de acortamiento (%)	35	Diámetro de aurícula izquierda	34
Fracción de eyección (%)	65	Área de aurícula izquierda (cm2)	14
Espesor septal	11	Masa del VI (gr)	
Espesor pared posterior	11	Volumen sistólico del VI (ml)	

Válvulas mitral con apertura y cierre conservado , .Válvula Aortica apertura y cierre conservados

Área de Aurícula Izquierda conservada . Raíz Aórtica Normal.

Diámetros y espesor del VI conservados.

Movilidad global y segmentaria del VI conservadas.

Función sistólica del VI conservada.

Cavidades Derechas de tamaño normal.

Pericardio sin lesiones evidentes.

DOPPLER

-Válvula Mitral: Onda E: 0.6 Onda A: 1,2 Relacion E/A:<1

-Patrón diastólico: conservado

-Válvula aórtica: Velocidad pico aórtica: 1.2 m/s Grad. Pico: 5 mmhg

-Válvula pulmonar: Velocidad pico pulmonar: 1.2 m/s

-Válvula tricuspide: No hay signos de hipertensión pulmonar.Velocidades de tractos de salida y de sigmoideas dentro de límites fisiológicos.


ALFREDO NEME SCHEIJ
MEDICO CARDIOLOGO
M.N. 107.059 - M.P. T. 4250
M.P. B.A. 447975
Firma

ECO DOPPLER DE VASOS DEL CUELLO.

PACIENTE : COSTILLA ROMINA

FECHA: 21/06/2024 COD 180132 X 1

DERECHA:

Arteria Carótida común, sin presencia de placas en su interior .
velocidades y características del doppler conservadas .Espesor Intima
Media aumentado 11mm .

Arteria carótida interna: espesor media/ intima aumentado.11 mm , sin
presencia de placas en su interior

Flujo y velocidades conservadas

Vertebral permeable con flujo anterògrado.

Grosor MI.: 10 mm

Vel. Pico CI.: 0.75

IZQUIERDA :

Arteria Carótida común, Espesor Intima Media aumentado 11 mm , sin
presencia de placas en su interior . velocidades y características del doppler
conservadas.

Arteria carótida interna: espesor media/ intima aumentado.10 MM . Sin
presencia de placas en su interior

Flujos y velocidades conservadas

Vertebral permeable con flujo anterogrado

Grosor MI.: 11 mm



ALFREDO NEME SCHEIJ
MEDICO CARDIOLOGO
M.N. 107.059 - M.P. T. 4260
M.P. B.A. 447976
Firma



LABORATORIO RADA

ANÁLISIS CLÍNICOS Y ESPECIALIZADOS

Bqco. Víctor Hugo Rada
ESP. ENDOCRINOLOGÍA

PACIENTE: COSTILLA ROMINA

HUCI C7

FECHA: 22/06/2024

INDICACION DR: MARCUCCI CINTHYA

LIQUIDOS DE PUNCION

MUESTRA: Líquido Cefalorraquídeo

EXAMEN FÍSICO

COLOR: ROJIZO

ASPECTO: TURBIO

COÁGULO: NO PRESENTA

SANGRE: CONTIENE

EXAMEN QUÍMICO

GLUCOSA: 50 mg/dl

LDH: 118 U/l

PROTEINAS: 190 mg/dl

ÁCIDO LÁCTICO 4,31 mmol/L

EXAMEN CITOLÓGICO

RECuento CELULAR: 110 cel/mm³

RECuento DIFERENCIAL: 70% POLIMORFONUCLEARES

30% MONONUCLEARES


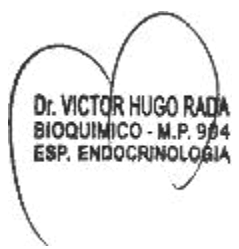

Dr. VICTOR HUGO RADA
BIOQUÍMICO - M.P. 904
ESP. ENDOCRINOLOGÍA



SANATORIO DEL SUR

LAS HERAS 575

Teléfono : Cel.:

Teléfono : Cel.:

Paciente: **COSTILLA, ROMINA - DNI: 32167488**

Nro. Pedido: **010787**



Fecha: 22/6/2024

OS Nro : 161684

Solicitante: GALLO, RICARDO FABIAN

Internado: (Huci) HHuci C07

ESTUDIO	RESULTADO	UNIDADES	VALORES DE REFERENCIA
---------	-----------	----------	-----------------------

HEMOGRAMA

Muestra: 22/6/2024

PARAMETROS GENERALES

HEMATIES	2900000	/mm3	4200000 - 5200000
LEUCOCITOS	9400	/mm3	4500 - 9000
HEMOGLOBINA	8,4	g/dl	11,5 - 14
HEMATOCRITO	23	%	37 - 47
NEUTROFILOS EN CAYADO	0	%	0 - 3
NEUTROFILOS SEGMENTADOS	80	%	55 - 68
EOSINOFILOS	3	%	1 - 4
BASOFILOS	0	%	0 - 1
LINFOCITOS	13	%	20 - 40
MONOCITOS	4	%	2 - 8

PLAQUETAS RECuento DE

Muestra: 22/6/2024

RECuento DE PLAQUETAS	152000	mm3	150000 - 400000
-----------------------	--------	-----	-----------------

ACIDO BASE, ESTADO

Muestra: 22/6/2024

PH SANGUINEO	7,44		7,35-7,45
PRESION DE CO2	32	mmHg	35-45 mmHg
PRESION DE O2	92	mmHg	70-100 mmHg
BICARBONATO	21	mEq/l	22-26 mEq/l
SATURACION DE O2	97	%	95-100 %
EXCESO DE BASE	-1,8		-3,0 a +3,0 mEq/l
OBSERVACIONES:	FI02%25		

UREMIA

Método: ENZIMÁTICO - COLORIMÉTRICO

Muestra: 22/6/2024

UREMIA :	12	mg/dl	20-45 mg/dl
----------	----	-------	-------------

Dr. VICTOR HUGO RADA
BIQUINACO - M.P. 594
ESP. ENDOCRINOLOGIA



SANATORIO DEL SUR

LAS HERAS 575

Teléfono : Cel.:

Teléfono : Cel.:

Paciente: **COSTILLA, ROMINA - DNI: 32167488**

Nro. Pedido: **010787**



Fecha: 22/6/2024

OS Nro : 161684

Solicitante: GALLO, RICARDO FABIAN

Internado: (Huci) HHuci C07

ESTUDIO	RESULTADO	UNIDADES	VALORES DE REFERENCIA
---------	-----------	----------	-----------------------

CREATININA, ORINA O SANGRE

Método: CINETICO COLORIMETRICO

Muestra: 22/6/2024

CREATININA EN SANGRE:	0,41	mg/dl	Mujeres 0,50 - 0,90 Hombres 0,70 - 1,20 Neonatos 0,24 - 1,04 2-12 meses 0,17 - 0,42 1-3 años 0,24 - 0,41 3-5 años 0,31 - 0,47 5-7 años 0,32 - 0,59 7-9 años 0,40 - 0,60 9-15 años 0,38 - 0,87
-----------------------	-------------	-------	---

IONOGRAMA PLASMATICO

Método: Ion selectivo

Muestra: 22/6/2024

SODIO	118	mEq/l	135 - 148 mEq/l
POTASIO	3,18	mEq/l	3,5-5,2 mEq/l
CLORURO	95	mEq/l	98-105 mEq/l

LACTICO ACIDO ENZIMATICO

Muestra: 22/6/2024

ACIDO LACTICO:	1,27	mmol/L	Arterial hasta 1,26 mmol/l Venoso 0,5-2,2 mmol/l
----------------	-------------	--------	---

Dr. VICTOR RUSO RADA
BIOQUIMICO - M.P. 594
ESP. ENDOCRINOLOGIA



SANATORIO DEL SUR

LAS HERAS 575

Teléfono : Cel.:

Teléfono : Cel.:

Paciente: **COSTILLA, ROMINA - DNI: 32167488**

Nro. Pedido: **010808**



Fecha: 22/6/2024

OS Nro : 161795

Solicitante: VARGAS , EVE LOURDES

Internado: (Huci) HHuci C07

ESTUDIO	RESULTADO	UNIDADES	VALORES DE REFERENCIA
---------	-----------	----------	-----------------------

IONOGRAMA PLASMATICO

Método: Ion selectivo

Muestra: 22/6/2024

SODIO	124	mEq/l	135 - 148 mEq/l
POTASIO	2,93	mEq/l	3,5-5,2 mEq/l
CLORURO	96	mEq/l	98-105 mEq/l

Dr. VICTOR HUGO RADA
BIOQUIMICO - M.P. 594
ESP. ENDOCRINOLOGIA



SANATORIO DEL SUR

LAS HERAS 575

Teléfono : Cel.:

Teléfono : Cel.:

Paciente: **COSTILLA, ROMINA - DNI: 32167488**

Nro. Pedido: **010811**



Fecha: 23/6/2024

OS Nro : 161872

Solicitante: BELTRAMINO, LUCAS

Internado: (Huci) HHuci C07

ESTUDIO	RESULTADO	UNIDADES	VALORES DE REFERENCIA
---------	-----------	----------	-----------------------

HEMOGRAMA

Muestra: 23/6/2024

PARAMETROS GENERALES

HEMATIES	3030000	/mm3	4200000 - 5200000
LEUCOCITOS	8700	/mm3	4500 - 9000
HEMOGLOBINA	8,5	g/dl	11,5 - 14
HEMATOCRITO	24	%	37 - 47
NEUTROFILOS EN CAYADO	0	%	0 - 3
NEUTROFILOS SEGMENTADOS	82	%	55 - 68
EOSINOFILOS	7	%	1 - 4
BASOFILOS	0	%	0 - 1
LINFOCITOS	9	%	20 - 40
MONOCITOS	2	%	2 - 8
RECuento DE PLAQUETAS	172000	mm3	150000 - 400000

ACIDO BASE, ESTADO

Muestra: 23/6/2024

PH SANGUINEO	7,48		7,35-7,45
PRESION DE CO2	29	mmHg	35-45 mmHg
PRESION DE O2	130	mmHg	70-100 mmHg
BICARBONATO	21	mEq/l	22-26 mEq/l
SATURACION DE O2	99	%	95-100 %
EXCESO DE BASE	-1,1		-3,0 a +3,0 mEq/l
OBSERVACIONES:	FI02 30%		

GLUCEMIA

Muestra: 23/6/2024

RESULTADO:	123	mg/dl	Niños	60 - 100
			Adultos	70 - 110
			Embarazo	60 - 105

UREMIA

Método: ENZIMÁTICO - COLORIMÉTRICO

Muestra: 23/6/2024

UREMIA :	18	mg/dl	20-45 mg/dl
----------	----	-------	-------------

Dr. VICTOR HUGO RADA
BIOQUÍMICO - M.P. 594
ESP. ENDOCRINOLOGÍA



SANATORIO DEL SUR

LAS HERAS 575

Teléfono : Cel.:

Teléfono : Cel.:

Paciente: **COSTILLA, ROMINA - DNI: 32167488**

Nro. Pedido: **010811**



Fecha: 23/6/2024

OS Nro : 161872

Solicitante: BELTRAMINO, LUCAS

Internado: (Huci) HHuci C07

ESTUDIO	RESULTADO	UNIDADES	VALORES DE REFERENCIA
---------	-----------	----------	-----------------------

CREATININA, ORINA O SANGRE

Método: CINETICO COLORIMETRICO

Muestra: 23/6/2024

CREATININA EN SANGRE:	0,29	mg/dl	Mujeres 0,50 - 0,90 Hombres 0,70 - 1,20 Neonatos 0,24 - 1,04 2-12 meses 0,17 - 0,42 1-3 años 0,24 - 0,41 3-5 años 0,31 - 0,47 5-7 años 0,32 - 0,59 7-9 años 0,40 - 0,60 9-15 años 0,38 - 0,87
-----------------------	-------------	-------	---

IONOGRAMA PLASMATICO

Método: Ion selectivo

Muestra: 23/6/2024

SODIO	120	mEq/l	135 - 148 mEq/l
POTASIO	2,91	mEq/l	3,5-5,2 mEq/l
CLORURO	90	mEq/l	98-105 mEq/l

LACTICO ACIDO ENZIMATICO

Muestra: 23/6/2024

ACIDO LACTICO:	0,94	mmol/L	Arterial hasta 1,26 mmol/l Venoso 0,5-2,2 mmol/l
----------------	-------------	--------	---

Dr. VICTOR RUBIO RADA
BIOQUIMICO - M.P. 594
ESP. ENDOCRINOLOGIA



Orden de servicio: **00161226**

Fecha: **20/06/2024**

Paciente: **COSTILLA, ROMINA GISELLE - 32167488**

Solicitante: **FARHAT, MARIA ALEJANDRA**

RX DE TORAX - F

PROCEDIMIENTO

Las imágenes que se presentan fueron adquiridas y procesadas en forma digital por equipos de radiología computada. -

INFORME:

TET - Cateter venoso central

Diametro transverso cardiaco de limites maximos habituales

Refuerzo del patron broncovascular de distribucion bilateral

Senos pleurales libres.



Dr. MARCELO AMARILLO
ESP. EN DIAGNOSTICO POR IMAGENES
MAT. PROF. 5734

Amarillo Marcelo

Diagnostico por Imagenes

MP: 5734



Orden de servicio: **00161336**

Fecha: **20/06/2024**

Paciente: **COSTILLA, ROMINA GISELLE - 32167488**

Solicitante: **GALLO, RICARDO FABIAN**

RX DE TORAX - F

PROCEDIMIENTO

Las imágenes que se presentan fueron adquiridas y procesadas en forma digital por equipos de radiología computada. -

INFORME:

TET - Catéter venoso central

Diámetro transversal cardíaco de límites máximos habituales

Refuerzo del patrón broncovascular de distribución bilateral

Senos pleurales libres.



Dr. MARCELO AMARILLO
ESP. EN DIAGNOSTICO POR IMAGENES
MAT. PROF. 5734

Amarillo Marcelo

Diagnostico por Imagenes

MP: 5734



Orden de servicio: **00161746**

Fecha: **22/06/2024**

Paciente: **COSTILLA, ROMINA GISELLE - 32167488**

Solicitante: **VARGAS , EVE LOURDES**

RX DE RODILLA DERECHA - FYP

PROCEDIMIENTO

Las imágenes que se presentan fueron adquiridas y procesadas en forma digital por equipos de radiología computada. -

INFORME

Componentes oseos con densidad conservada.

No se observan signos de lesión ósea evidentes en las proyecciones radiográficas obtenidas al momento del examen.

Articulaciones congruentes con espacios articulares de amplitud conservada.



Dr. MARCELO AMARILLO
ESP. EN DIAGNOSTICO POR IMAGENES
MAT. PROF. 5734

Amarillo Marcelo

Diagnostico por Imagenes

MP: 5734



SANATORIO DEL SUR

LAS HERAS 575

Teléfono : Cel.:

Teléfono : Cel.:

Paciente: **COSTILLA, ROMINA - DNI: 32167488**

Nro. Pedido: **010840**



Fecha: 24/6/2024

OS Nro : 162104

Solicitante: TAPIA , VALERIA

Internado: (Huci) HHuci C07

ESTUDIO	RESULTADO	UNIDADES	VALORES DE REFERENCIA
---------	-----------	----------	-----------------------

HEMOGRAMA

Muestra: 24/6/2024

PARAMETROS GENERALES

HEMATIES	3060000	/mm3	4200000 - 5200000
LEUCOCITOS	6900	/mm3	4500 - 9000
HEMOGLOBINA	8,7	g/dl	11,5 - 14
HEMATOCRITO	25	%	37 - 47
NEUTROFILOS EN CAYADO	0	%	0 - 3
NEUTROFILOS SEGMENTADOS	78	%	55 - 68
EOSINOFILOS	8	%	1 - 4
BASOFILOS	0	%	0 - 1
LINFOCITOS	11	%	20 - 40
MONOCITOS	3	%	2 - 8

PLAQUETAS RECUENTO DE

Muestra: 24/6/2024

RECUENTO DE PLAQUETAS	223000	mm3	150000 - 400000
-----------------------	---------------	-----	-----------------

ACIDO BASE, ESTADO

Muestra: 24/6/2024

PH SANGUINEO	7,45		7,35-7,45
PRESION DE CO2	32	mmHg	35-45 mmHg
PRESION DE O2	129	mmHg	70-100 mmHg
BICARBONATO	22	mEq/l	22-26 mEq/l
SATURACION DE O2	99	%	95-100 %
EXCESO DE BASE	-0,6		-3,0 a +3,0 mEq/l
OBSERVACIONES:	FI02 30%		

CREATINQUINASA - CPK -

Método: Elisa

Muestra: 24/6/2024

CK:	1023	U/l	Hombres 25-195 U/l Mujeres 24-170 U/l
-----	-------------	-----	--

Dr. VICTOR HUGO RADA
BIOQUIMICO - M.P. 594
ESP. ENDOCRINOLOGIA



SANATORIO DEL SUR

LAS HERAS 575

Teléfono : Cel.:

Teléfono : Cel.:

Paciente: **COSTILLA, ROMINA - DNI: 32167488**

Nro. Pedido: **010840**



Fecha: 24/6/2024

OS Nro : 162104

Solicitante: TAPIA , VALERIA

Internado: (Huci) HHuci C07

ESTUDIO	RESULTADO	UNIDADES	VALORES DE REFERENCIA
---------	-----------	----------	-----------------------

UREMIA

Método: ENZIMÁTICO - COLORIMÉTRICO

Muestra: 24/6/2024

UREMIA :	14	mg/dl	20-45 mg/dl
----------	-----------	-------	-------------

CREATININA, ORINA O SANGRE

Método: CINETICO COLORIMETRICO

Muestra: 24/6/2024

CREATININA EN SANGRE:	0,38	mg/dl	Mujeres 0,50 - 0,90 Hombres 0,70 - 1,20 Neonatos 0,24 - 1,04 2-12 meses 0,17 - 0,42 1-3 años 0,24 - 0,41 3-5 años 0,31 - 0,47 5-7 años 0,32 - 0,59 7-9 años 0,40 - 0,60 9-15 años 0,38 - 0,87
-----------------------	-------------	-------	---

IONOGRAMA PLASMATICO

Método: Ion selectivo

Muestra: 24/6/2024

SODIO	135	mEq/l	135 - 148 mEq/l
POTASIO	3,10	mEq/l	3,5-5,2 mEq/l
CLORURO	109	mEq/l	98-105 mEq/l

LACTICO ACIDO ENZIMATICO

Muestra: 24/6/2024

ACIDO LACTICO:	1,43	mmol/L	Arterial hasta 1,26 mmol/l Venoso 0,5-2,2 mmol/l
----------------	-------------	--------	---

Dr. VICTOR RUBIO RADA
BIQUINACO - M.P. 914
ESP. ENDOCRINOLOGIA



Orden de servicio: **00161745**

Fecha: **22/06/2024**

Paciente: **COSTILLA, ROMINA GISELLE - 32167488**

Solicitante: **VARGAS , EVE LOURDES**

TOMOGRAFÍA DE CEREBRO

Se efectúa Tomografía Computada Multicorte de cerebro con Scanner GE bright speed de 16 detectores.

Cambios morfológicos en relación a craniectomía fronto-temporo-parietal izquierda que asocia incremento del espesor y densidad de los tejidos epicraneanos.

Areas parenquimatosas hipodensas fronto-temporales izquierdas en relación a edema de aspecto vasogénico con restos hemáticos a correlacionar con antecedente traumático.

Hematoma subdural laminar interhemisférico posterior con extensión a la vertiente izquierda de la tienda del cerebelo.

Sistema ventricular de morfología y disposición conservada.

Ocupación de oídos medios a predominio izquierdo.

Ocupación parcial de senos paranasales y fosas nasales

Aparente fractura lineal de corta extensión parietal derecha, que alcanza la sutura lambdoidea.

TOMOGRAFÍA DE TÓRAX

Se efectúa Tomografía Computada Multicorte de torax con Scanner GE Bright Speed de 16 detectores.

Consolidación del espacio aéreo distal con broncograma aéreo en segmentos basales de ambos lóbulos inferiores.

Derrame pleural moderado bilateral.

Tubo endotraqueal.

No se observan adenomegalias en axilas, hilios pulmonares ni mediastino.

Grandes vasos de calibre conservado. Catéter de acceso venoso central.

Ausencia de derrame pericárdico.

En la valoración de la ventana ósea, se observa fractura de la diáfisis clavicular derecha, parcialmente visible, y fractura de los arcos costales anteriores 3° y 4° derechos.

TOMOGRAFÍA DE ABDOMEN Y PELVIS



Orden de servicio: **00161745**

Fecha: **22/06/2024**

Se efectúa Tomografía Computada Multicorte de abdomen y pelvis con Scanner GE Bright Speed de 16 detectores.

Sonda nasogástrica.

Hígado de forma tamaño y densidad normal, no observando lesiones focales.

Vía biliar no dilatada.

Bazo y páncreas no muestran alteraciones.

Glándulas suprarrenales de aspecto conservado.

Ambos riñones de forma, tamaño y ubicación habitual.

No se observan adenomegalias mesentéricas, retroperitoneales ni inguinales.

No se evidencian alteraciones en el calibre de los grandes vasos.

Asas intestinales sin signos de oclusión.

Moderada cantidad de líquido libre en cavidad pelviana y subhepático.

Vejiga distendida con balón de sonda intraluminal.

Pequeña hernia umbilical de contenido graso.

Atte.;

Dra Abraham Bernardo Maria Silvina

Diagnostico por Imagenes

MP: 9747



SANATORIO DEL SUR

LAS HERAS 575

Teléfono : Cel.:

Teléfono : Cel.:

Paciente: **COSTILLA, ROMINA - DNI: 32167488**

Nro. Pedido: **010870**



Fecha: 25/6/2024

OS Nro : 162504

Solicitante: GALLO, RICARDO FABIAN

Internado: (Huci) HHuci C07

ESTUDIO	RESULTADO	UNIDADES	VALORES DE REFERENCIA
---------	-----------	----------	-----------------------

HEMOGRAMA

Muestra: 25/6/2024

PARAMETROS GENERALES

HEMATIES	3100000	/mm3	4200000 - 5200000
LEUCOCITOS	12100	/mm3	4500 - 9000
HEMOGLOBINA	8,9	g/dl	11,5 - 14
HEMATOCRITO	25	%	37 - 47
NEUTROFILOS EN CAYADO	0	%	0 - 3
NEUTROFILOS SEGMENTADOS	79	%	55 - 68
EOSINOFILOS	3	%	1 - 4
BASOFILOS	0	%	0 - 1
LINFOCITOS	15	%	20 - 40
MONOCITOS	3	%	2 - 8

PLAQUETAS RECUENTO DE

Muestra: 25/6/2024

RECUENTO DE PLAQUETAS	297000	mm3	150000 - 400000
-----------------------	--------	-----	-----------------

ACIDO BASE, ESTADO

Muestra: 25/6/2024

PH SANGUINEO	7,55		7,35-7,45
PRESION DE CO2	27	mmHg	35-45 mmHg
PRESION DE O2	111	mmHg	70-100 mmHg
BICARBONATO	23	mEq/l	22-26 mEq/l
SATURACION DE O2	98	%	95-100 %
EXCESO DE BASE	2,0		-3,0 a +3,0 mEq/l
OBSERVACIONES:	FI02 30%		

CREATINQUINASA - CPK -

Método: Elisa

Muestra: 25/6/2024

CK:	1028	U/l	Hombres 25-195 U/l Mujeres 24-170 U/l
-----	------	-----	--

Dr. VICTOR HUGO RADA
BIOQUIMICO - M.P. 594
ESP. ENDOCRINOLOGIA



SANATORIO DEL SUR

LAS HERAS 575

Teléfono : Cel.:

Teléfono : Cel.:

Paciente: **COSTILLA, ROMINA - DNI: 32167488**

Nro. Pedido: **010870**



Fecha: 25/6/2024

OS Nro : 162504

Solicitante: GALLO, RICARDO FABIAN

Internado: (Huci) HHuci C07

ESTUDIO	RESULTADO	UNIDADES	VALORES DE REFERENCIA
---------	-----------	----------	-----------------------

UREMIA

Método: ENZIMÁTICO - COLORIMÉTRICO

Muestra: 25/6/2024

UREMIA :	18	mg/dl	20-45 mg/dl
----------	-----------	-------	-------------

CREATININA, ORINA O SANGRE

Método: CINETICO COLORIMETRICO

Muestra: 25/6/2024

CREATININA EN SANGRE:	0,39	mg/dl	Mujeres 0,50 - 0,90 Hombres 0,70 - 1,20 Neonatos 0,24 - 1,04 2-12 meses 0,17 - 0,42 1-3 años 0,24 - 0,41 3-5 años 0,31 - 0,47 5-7 años 0,32 - 0,59 7-9 años 0,40 - 0,60 9-15 años 0,38 - 0,87
-----------------------	-------------	-------	---

IONOGRAMA PLASMATICO

Método: Ion selectivo

Muestra: 25/6/2024

SODIO	142	mEq/l	135 - 148 mEq/l
POTASIO	2,66	mEq/l	3,5-5,2 mEq/l
CLORURO	105	mEq/l	98-105 mEq/l

LACTICO ACIDO ENZIMATICO

Muestra: 25/6/2024

ACIDO LACTICO:	1,09	mmol/L	Arterial hasta 1,26 mmol/l Venoso 0,5-2,2 mmol/l
----------------	-------------	--------	---

Dr. VICTOR HUGO RADA
BIOQUÍMICO - M.P. 594
ESP. ENDOCRINOLOGÍA



LABORATORIO RADA

ANÁLISIS CLÍNICOS Y ESPECIALIZADOS

Bqco. Víctor Hugo Rada
ESP. ENDOCRINOLOGÍA

PACIENTE: COSTILLA, ROMINA

HUCI /UNCV/UTIM/CAMA: 7

FECHA: 24/06/2024

INDICACIÓN DR. /A: Marcucci, Cinthya

IONOGRAMA URINARIO

RESULTADO			V. R
SODIO (Na⁺):	168	mEq/ l	40 A 180 mEq/ l
POTASIO (K⁺):	22,2	mEq/ l	25 – 100 mEq/ l
CLORO (Cl):	204,7	mEq/ l	46 A 168 mEq/ l
UREA URINARIA	465		mg/dL
CREATININA URINARIA	27,6		mg/dL
DENSIDAD: 1.020			


Dr. VICTOR HUGO RADA
BIOQUÍMICO - M.P. 984
ESP. ENDOCRINOLOGÍA



LABORATORIO CUDMANI

Bioq. NORMA CUDMANI - Esp. Bacteriología

Paciente: Castillo Romina

Fecha/Protocolo N°: 24/06/2024 - 9036

Médico/a: -

Servicio: Lab Rada HAB. - Cama/Habitación: hucic7

MUESTRA RESPIRATORIA

Muestra

MiniBAL

Coloración de Gram

Se observan cocos Gram positivos

Método: Colración de Gram

Coloración de Giemsa

Más de 10% leucocitos PMN y menos de 1% células epiteliales escamosas

Cultivo bacteriológico

Se aísla escaso desarrollo de Microbiota habitual de vías respiratorias superiores.


Dra. NORMA CUDMANI
BIOQ. ESP. BACTERIOLOGIA
MAT. 653
CUIT. 27-13848541-8



LABORATORIO CUDMANI

Bioq. NORMA CUDMANI - Esp. Bacteriología

Paciente: Castillo Romina

Fecha/Protocolo N°: 22/06/2024 - 9008

Médico/a: -

Servicio: lab Rada UTI - Cama/Habitación: -

HEMOCULTIVO

Nº de muestras

2

Coloración de Gram

No se observan bacterias.

Cultivo

No se aíslan bacterias luego de 48 hs de incubación



Dra. NORMA CUDMANI
BIOQ. ESP. BACTERIOLOGÍA
MAT. 653
CUIT. 27-13848541-8



LABORATORIO CUDMANI

Bioq. NORMA CUDMANI - Esp. Bacteriología

Paciente: Costillo Romina

Fecha/Protocolo N°: 22/06/2024 - 9009

Médico/a: -

Servicio: lab Rada UTI - Cama/Habitación: -

LÍQUIDO DE PUNCIÓN - CULTIVO

Muestra

L.C.R.

Coloración de Gram

No se observan bacterias.

Coloración de Giemsa

No se observan leucocitos .

Cultivo Bacteriológico

No se aíslan bacterias luego de 72 hs de incubación en medio de enriquecimiento



Dra. NORMA CUDMANI
BIOQ. ESP. BACTERIOLOGIA
MAT. 653
CUIT. 27-13848541-8



SANATORIO DEL SUR

LAS HERAS 575

Teléfono : Cel.:

Teléfono : Cel.:

Paciente: **COSTILLA, ROMINA - DNI: 32167488**

Nro. Pedido: **010927**



Fecha: 27/6/2024

OS Nro : 163230

Solicitante: **BARREIRO , LIZIA ASTRID G.**

Internado: (Huci) HHuci C07

Gasometria arterial

ESTUDIO	RESULTADO	UNIDADES	VALORES DE REFERENCIA
---------	-----------	----------	-----------------------

HEMOGRAMA

Muestra: 27/6/2024

PARAMETROS GENERALES

HEMATIES	3350000	/mm3	4200000 - 5200000
LEUCOCITOS	14500	/mm3	4500 - 9000
HEMOGLOBINA	9,6	g/dl	11,5 - 14
HEMATOCRITO	28	%	37 - 47
NEUTROFILOS EN CAYADO	0	%	0 - 3
NEUTROFILOS SEGMENTADOS	71	%	55 - 68
EOSINOFILOS	3	%	1 - 4
BASOFILOS	0	%	0 - 1
LINFOCITOS	24	%	20 - 40
MONOCITOS	2	%	2 - 8

PLAQUETAS RECUENTO DE

Muestra: 27/6/2024

RECUENTO DE PLAQUETAS	384000	mm3	150000 - 400000
-----------------------	---------------	-----	-----------------

ACIDO BASE, ESTADO

Muestra: 27/6/2024

PH SANGUINEO	7,46		7,35-7,45
PRESION DE CO2	29	mmHg	35-45 mmHg
PRESION DE O2	87	mmHg	70-100 mmHg
BICARBONATO	21	mEq/l	22-26 mEq/l
SATURACION DE O2	97	%	95-100 %
EXCESO DE BASE	-1,8		-3,0 a +3,0 mEq/l
OBSERVACIONES:	FI02 25%		

CREATINQUINASA - CPK -

Método: Elisa

Muestra: 27/6/2024

CK:	194	U/l	Hombres 25-195 U/l Mujeres 24-170 U/l
-----	------------	-----	--

Dr. VICTOR HUGO RADA
BIOQUIMICO - M.P. 594
ESP. ENDOCRINOLOGIA



SANATORIO DEL SUR

LAS HERAS 575

Teléfono : Cel.:

Teléfono : Cel.:

Paciente: **COSTILLA, ROMINA - DNI: 32167488**
Fecha: 27/6/2024 OS Nro : 163230
Internado: (Huci) HHuci C07
Gasometria arterial

Nro. Pedido: **010927**
Solicitante: **BARREIRO , LIZIA ASTRID G.**



ESTUDIO	RESULTADO	UNIDADES	VALORES DE REFERENCIA
---------	-----------	----------	-----------------------

GLUCEMIA

Muestra: 27/6/2024

RESULTADO:	89	mg/dl	Niños 60 - 100 Adultos 70 - 110 Embarazo 60 - 105
------------	-----------	-------	---

UREMIA

Método: ENZIMÁTICO - COLORIMÉTRICO

Muestra: 27/6/2024

UREMIA :	28	mg/dl	20-45 mg/dl
----------	-----------	-------	-------------

BILIRRUBINEMIA TOTAL, DIRECTA E INDIRECTA

Método: COLORIMETRICO

Muestra: 27/6/2024

BILIRRUBINA DIRECTA	0,14	mg/dl	Hasta 0,30 mg/dl
BILIRRUBINA INDIRECTA	0,52	mg/dl	0 - 0,9
BILIRRUBINA TOTAL	0,66	mg/dl	0 - 1,2

CREATININA, ORINA O SANGRE

Método: CINETICO COLORIMETRICO

Muestra: 27/6/2024

CREATININA EN SANGRE:	0,31	mg/dl	Mujeres 0,50 - 0,90 Hombres 0,70 - 1,20 Neonatos 0,24 - 1,04 2-12 meses 0,17 - 0,42 1-3 años 0,24 - 0,41 3-5 años 0,31 - 0,47 5-7 años 0,32 - 0,59 7-9 años 0,40 - 0,60 9-15 años 0,38 - 0,87
-----------------------	-------------	-------	---

GLUTAMIL TRANSPEPTIDASA - GAMMA GT

Método: Cinetico -UV

Muestra: 27/6/2024

RESULTADO:	317	U/l	Hombres 8-61 U/l Mujeres 5-36 U/l
------------	------------	-----	--------------------------------------

Dr. VICTOR HUGO RADA
BIOQUÍMICO - M.P. 594
ESP. ENDOCRINOLOGÍA



SANATORIO DEL SUR

LAS HERAS 575

Teléfono : Cel.:

Teléfono : Cel.:

Paciente: **COSTILLA, ROMINA - DNI: 32167488**

Nro. Pedido: **010927**



Fecha: 27/6/2024

OS Nro : 163230

Solicitante: **BARREIRO , LIZIA ASTRID G.**

Internado: (Huci) HHuci C07

Gasometria arterial

ESTUDIO	RESULTADO	UNIDADES	VALORES DE REFERENCIA
---------	-----------	----------	-----------------------

LACTICO DEHIDROGENASA LDH

Método: *ENZIMÁTICO - COLORIMÉTRICO*

Muestra: 27/6/2024

LACTICO DESHIDROGENASA:	309	U/l	Hombre 135-225 U/l Mujer 135-214 U/l
-------------------------	------------	-----	---

TRANSAMINASA GLUTAMICO OXALACETICA - GOT

Método: *Cinetico -UV*

Muestra: 27/6/2024

RESULTADO GOT:	40	U/l	10 - 40
----------------	-----------	-----	---------

TRANSAMINASA GLUTAMICO PIRUVICA - GPT

Método: *Cinetico -UV*

Muestra: 27/6/2024

RESULTADO GPT:	75	U/l	10 - 40
----------------	-----------	-----	---------

IONOGRAMA PLASMATICO

Método: *Ion selectivo*

Muestra: 27/6/2024

SODIO	135	mEq/l	135 - 148 mEq/l
POTASIO	3,33	mEq/l	3,5-5,2 mEq/l
CLORURO	97	mEq/l	98-105 mEq/l

LACTICO ACIDO ENZIMATICO

Muestra: 27/6/2024

ACIDO LACTICO:	1,76	mmol/L	Arterial hasta 1,26 mmol/l Venoso 0,5-2,2 mmol/l
----------------	-------------	--------	---

PROTROMBINA TIEMPO DE

Muestra: 27/6/2024

TIEMPO DE PROTROMBINA:	14,6	seg	12 -14 seg
PROTROMBINA % DE ACTIVIDAD:	80	%	100 - 70 %

Dr. VICTOR HUGO RADA
BIOQUÍMICO - M.P. 594
ESP. ENDOCRINOLOGÍA



SANATORIO DEL SUR

LAS HERAS 575

Teléfono : Cel.:

Teléfono : Cel.:

Paciente: **COSTILLA, ROMINA - DNI: 32167488**

Nro. Pedido: **010927**



Fecha: 27/6/2024

OS Nro : 163230

Solicitante: BARREIRO , LIZIA ASTRID G.

Internado: (Huci) HHuci C07

Gasometria arterial

ESTUDIO	RESULTADO	UNIDADES	VALORES DE REFERENCIA
---------	-----------	----------	-----------------------

KPTT TIEMPO DE TROMBOPLASTINA

Método: COAGULOMÉTRICO

Muestra: 27/6/2024

KPTT: **31** seg. 30 - 45

Dr. VICTOR RUSO RADA
BIOQUÍMICO - M.P. 594
ESP. ENDOCRINOLOGÍA



SANATORIO DEL SUR

LAS HERAS 575

Teléfono : Cel.:

Teléfono : Cel.:

Paciente: **COSTILLA, ROMINA - DNI: 32167488**

Nro. Pedido: **010953**



Fecha: 27/6/2024

OS Nro : 163503

Solicitante: WERNER, RICARDO

Internado: (Huci) HHuci C07

ESTUDIO	RESULTADO	UNIDADES	VALORES DE REFERENCIA
---------	-----------	----------	-----------------------

ACIDO BASE, ESTADO

Muestra: 27/6/2024

PH SANGUINEO	7,52		7,35-7,45
PRESION DE CO2	30	mmHg	35-45 mmHg
PRESION DE O2	96	mmHg	70-100 mmHg
BICARBONATO	24	mEq/l	22-26 mEq/l
SATURACION DE O2	98	%	95-100 %
EXCESO DE BASE	2,0		-3,0 a +3,0 mEq/l
OBSERVACIONES:	FI02 26%		

Dr. VICTOR HUGO RADA
BIOLIMCO - M.P. 594
ESP. ENDOCRINOLOGIA



Orden de servicio: **00163264**

Fecha: **27/06/2024**

Paciente: **COSTILLA, ROMINA GISELLE - 32167488**

Solicitante: **BARREIRO , LIZIA ASTRID G.**

RX DE TORAX - F

PROCEDIMIENTO

Las imágenes que se presentan fueron adquiridas y procesadas en forma digital por equipos de radiología computada. -

INFORME:

TET - Cateter venoso central

Silüeta cardiovascular de configuración y diámetros normales.

Hilios y vasculatura normales.

Parénquima pulmonar no muestra signos de lesión alveolointersticial evolutiva al momento del examen.

Senos pleurales libres.

Fractura de la clavícula derecha



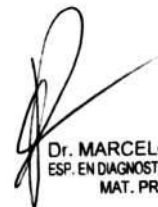

Dr. MARCELO AMARILLO
ESP. EN DIAGNOSTICO POR IMAGENES
MAT. PROF. 5734

Amarillo Marcelo

Diagnostico por Imagenes

MP: 5734



SANATORIO DEL SUR

LAS HERAS 575

Teléfono : Cel.:

Teléfono : Cel.:

Paciente: **COSTILLA, ROMINA - DNI: 32167488**

Nro. Pedido: **010956**



Fecha: 28/6/2024

OS Nro : 163607

Solicitante: NAVARRO, MELINA

Internado: (Huci) HHuci C07

ESTUDIO	RESULTADO	UNIDADES	VALORES DE REFERENCIA
---------	-----------	----------	-----------------------

HEMOGRAMA

Muestra: 28/6/2024

PARAMETROS GENERALES

HEMATIES	3800000	/mm3	4200000 - 5200000
LEUCOCITOS	16600	/mm3	4500 - 9000
HEMOGLOBINA	10,9	g/dl	11,5 - 14
HEMATOCRITO	31	%	37 - 47
NEUTROFILOS EN CAYADO	1	%	0 - 3
NEUTROFILOS SEGMENTADOS	74	%	55 - 68
EOSINOFILOS	2	%	1 - 4
BASOFILOS	0	%	0 - 1
LINFOCITOS	22	%	20 - 40
MONOCITOS	1	%	2 - 8

PLAQUETAS RECUENTO DE

Muestra: 28/6/2024

RECUENTO DE PLAQUETAS	480000	mm3	150000 - 400000
-----------------------	---------------	-----	-----------------

ERITROSEDIMENTACION

Muestra: 28/6/2024

100	mm	2 - 20
------------	----	--------

ACIDO BASE, ESTADO

Muestra: 28/6/2024

PH SANGUINEO	7,48		7,35-7,45
PRESION DE CO2	28	mmHg	35-45 mmHg
PRESION DE O2	76	mmHg	70-100 mmHg
BICARBONATO	21	mEq/l	22-26 mEq/l
SATURACION DE O2	96	%	95-100 %
EXCESO DE BASE	-1,3		-3,0 a +3,0 mEq/l
OBSERVACIONES:	F102 28%		

Dr. VICTOR HUGO RADA
BIOQUIMICO - M.P. 594
ESP. ENDOCRINOLOGIA



SANATORIO DEL SUR

LAS HERAS 575

Teléfono : Cel.:

Teléfono : Cel.:

Paciente: **COSTILLA, ROMINA - DNI: 32167488**

Nro. Pedido: **010956**



Fecha: 28/6/2024

OS Nro : 163607

Solicitante: NAVARRO, MELINA

Internado: (Huci) HHuci C07

ESTUDIO	RESULTADO	UNIDADES	VALORES DE REFERENCIA
---------	-----------	----------	-----------------------

UREMIA

Método: ENZIMÁTICO - COLORIMÉTRICO

Muestra: 28/6/2024

UREMIA :	22	mg/dl	20-45 mg/dl
----------	-----------	-------	-------------

CREATININA, ORINA O SANGRE

Método: CINETICO COLORIMETRICO

Muestra: 28/6/2024

CREATININA EN SANGRE:	0,32	mg/dl	Mujeres 0,50 - 0,90 Hombres 0,70 - 1,20 Neonatos 0,24 - 1,04 2-12 meses 0,17 - 0,42 1-3 años 0,24 - 0,41 3-5 años 0,31 - 0,47 5-7 años 0,32 - 0,59 7-9 años 0,40 - 0,60 9-15 años 0,38 - 0,87
-----------------------	-------------	-------	---

IONOGRAMA PLASMATICO

Método: Ion selectivo

Muestra: 28/6/2024

SODIO	127	mEq/l	135 - 148 mEq/l
POTASIO	3,42	mEq/l	3,5-5,2 mEq/l
CLORURO	95	mEq/l	98-105 mEq/l

LACTICO ACIDO ENZIMATICO

Muestra: 28/6/2024

ACIDO LACTICO:	2,35	mmol/L	Arterial hasta 1,26 mmol/l Venoso 0,5-2,2 mmol/l
----------------	-------------	--------	---

Dr. VICTOR RUBIO RADA
BIOQUÍMICO - M.P. 594
ESP. ENDOCRINOLOGÍA



Orden de servicio: **00163684**

Fecha: **28/06/2024**

Paciente: **COSTILLA, ROMINA GISELLE - 32167488**

Solicitante: **OVEJERO, EUGENIA**

RX DE CLAVICULA DERECHA - FYP

PROCEDIMIENTO

Las imágenes que se presentan fueron adquiridas y procesadas en forma digital por equipos de radiología computada. -

INFORME

Componentes óseos con densidad conservada.

Fractura del tercio medio de la clavícula

Articulaciones congruentes con espacios articulares de amplitud conservada.



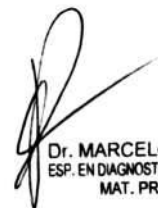

Dr. MARCELO AMARILLO
ESP. EN DIAGNOSTICO POR IMAGENES
MAT. PROF. 5734

Amarillo Marcelo

Diagnostico por Imagenes

MP: 5734



SANATORIO DEL SUR

LAS HERAS 575

Teléfono : Cel.:

Teléfono : Cel.:

Paciente: **COSTILLA, ROMINA - DNI: 32167488**

Nro. Pedido: **010997**



Fecha: 30/6/2024

OS Nro : 164169

Solicitante: SORAIRE, DANIEL EDUARDO

Internado: (Huci) HHuci C07

ESTUDIO	RESULTADO	UNIDADES	VALORES DE REFERENCIA
---------	-----------	----------	-----------------------

HEMOGRAMA

Muestra: 30/6/2024

PARAMETROS GENERALES

HEMATIES	3950000	/mm3	4200000 - 5200000
LEUCOCITOS	14100	/mm3	4500 - 9000
HEMOGLOBINA	10,5	g/dl	11,5 - 14
HEMATOCRITO	32	%	37 - 47
NEUTROFILOS EN CAYADO	0	%	0 - 3
NEUTROFILOS SEGMENTADOS	71	%	55 - 68
EOSINOFILOS	4	%	1 - 4
BASOFILOS	0	%	0 - 1
LINFOCITOS	20	%	20 - 40
MONOCITOS	5	%	2 - 8
RECuento DE PLAQUETAS	576000	mm3	150000 - 400000

ACIDO BASE, ESTADO

Muestra: 30/6/2024

PH SANGUINEO	7,47		7,35-7,45
PRESION DE CO2	28	mmHg	35-45 mmHg
PRESION DE O2	76	mmHg	70-100 mmHg
BICARBONATO	20	mEq/l	22-26 mEq/l
SATURACION DE O2	96	%	95-100 %
EXCESO DE BASE	-2,3		-3,0 a +3,0 mEq/l
OBSERVACIONES:	FI02%21		

IONOGRAMA PLASMATICO

Método: Ion selectivo

Muestra: 30/6/2024

SODIO	128	mEq/l	135 - 148 mEq/l
POTASIO	3,88	mEq/l	3,5-5,2 mEq/l
CLORURO	96	mEq/l	98-105 mEq/l

Dr. VICTOR HUGO RADA
BIOQUIMICO - M.P. 594
ESP. ENDOCRINOLOGIA



SANATORIO DEL SUR

LAS HERAS 575

Teléfono : Cel.:

Teléfono : Cel.:

Paciente: **COSTILLA, ROMINA - DNI: 32167488**

Nro. Pedido: **010997**



Fecha: 30/6/2024

OS Nro : 164169

Solicitante: SORAIRE, DANIEL EDUARDO

Internado: (Huci) HHuci C07

ESTUDIO	RESULTADO	UNIDADES	VALORES DE REFERENCIA
---------	-----------	----------	-----------------------

LACTICO ACIDO ENZIMATICO

Muestra: 30/6/2024

ACIDO LACTICO:

1,69

mmol/L

Arterial hasta 1,26
mmol/l
Venoso 0,5-2,2
mmol/l

Dr. VICTOR HUGO RADA
BIOQUIMICO - M.P. 594
ESP. ENDOCRINOLOGIA



SANATORIO DEL SUR

LAS HERAS 575

Teléfono : Cel.:

Teléfono : Cel.:

Paciente: **COSTILLA, ROMINA - DNI: 32167488**

Nro. Pedido: **011028**



Fecha: 1/7/2024 OS Nro : 164375

Solicitante: MALDONADO, MARIA E.

Internado: (Huci) HHuci C07

ESTUDIO	RESULTADO	UNIDADES	VALORES DE REFERENCIA
---------	-----------	----------	-----------------------

HEMOGRAMA

Muestra: 1/7/2024

PARAMETROS GENERALES

HEMATIES	3880000	/mm3	4200000 - 5200000
LEUCOCITOS	12100	/mm3	4500 - 9000
HEMOGLOBINA	10,2	g/dl	11,5 - 14
HEMATOCRITO	31	%	37 - 47
NEUTROFILOS EN CAYADO	0	%	0 - 3
NEUTROFILOS SEGMENTADOS	75	%	55 - 68
EOSINOFILOS	7	%	1 - 4
BASOFILOS	0	%	0 - 1
LINFOCITOS	16	%	20 - 40
MONOCITOS	2	%	2 - 8

PLAQUETAS RECUENTO DE

Muestra: 1/7/2024

RECUENTO DE PLAQUETAS	606000	mm3	150000 - 400000
-----------------------	--------	-----	-----------------

ERITROSEDIMENTACION

Muestra: 1/7/2024

70	mm	2 - 20
----	----	--------

ACIDO BASE, ESTADO

Muestra: 1/7/2024

PH SANGUINEO	7,45		7,35-7,45
PRESION DE CO2	30	mmHg	35-45 mmHg
PRESION DE O2	91	mmHg	70-100 mmHg
BICARBONATO	21	mEq/l	22-26 mEq/l
SATURACION DE O2	97	%	95-100 %
EXCESO DE BASE	-2,2		-3,0 a +3,0 mEq/l
OBSERVACIONES:	F102 21%		

Dr. VICTOR HUGO RADA
BIOLIMICO - M.P. 594
ESP. ENDOCRINOLOGIA



SANATORIO DEL SUR

LAS HERAS 575

Teléfono : Cel.:

Teléfono : Cel.:

Paciente: **COSTILLA, ROMINA - DNI: 32167488**

Nro. Pedido: **011028**



Fecha: 1/7/2024 OS Nro : 164375

Solicitante: MALDONADO, MARIA E.

Internado: (Huci) HHuci C07

ESTUDIO	RESULTADO	UNIDADES	VALORES DE REFERENCIA
---------	-----------	----------	-----------------------

GLUCEMIA

Muestra: 1/7/2024

RESULTADO:	142	mg/dl	Niños 60 - 100 Adultos 70 - 110 Embarazo 60 - 105
------------	------------	-------	---

UREMIA

Método: ENZIMÁTICO - COLORIMÉTRICO

Muestra: 1/7/2024

UREMIA :	16	mg/dl	20-45 mg/dl
----------	-----------	-------	-------------

CREATININA, ORINA O SANGRE

Método: CINETICO COLORIMETRICO

Muestra: 1/7/2024

CREATININA EN SANGRE:	0,43	mg/dl	Mujeres 0,50 - 0,90 Hombres 0,70 - 1,20 Neonatos 0,24 - 1,04 2-12 meses 0,17 - 0,42 1-3 años 0,24 - 0,41 3-5 años 0,31 - 0,47 5-7 años 0,32 - 0,59 7-9 años 0,40 - 0,60 9-15 años 0,38 - 0,87
-----------------------	-------------	-------	---

IONOGRAMA PLASMATICO

Método: Ion selectivo

Muestra: 1/7/2024

SODIO	130	mEq/l	135 - 148 mEq/l
POTASIO	3,64	mEq/l	3,5-5,2 mEq/l
CLORURO	94	mEq/l	98-105 mEq/l

LACTICO ACIDO ENZIMATICO

Muestra: 1/7/2024

ACIDO LACTICO:	2,22	mmol/L	Arterial hasta 1,26 mmol/l Venoso 0,5-2,2 mmol/l
----------------	-------------	--------	---

Dr. VICTOR HUGO RADA
BIOQUIMICO - M.P. 594
ESP. ENDOCRINOLOGIA





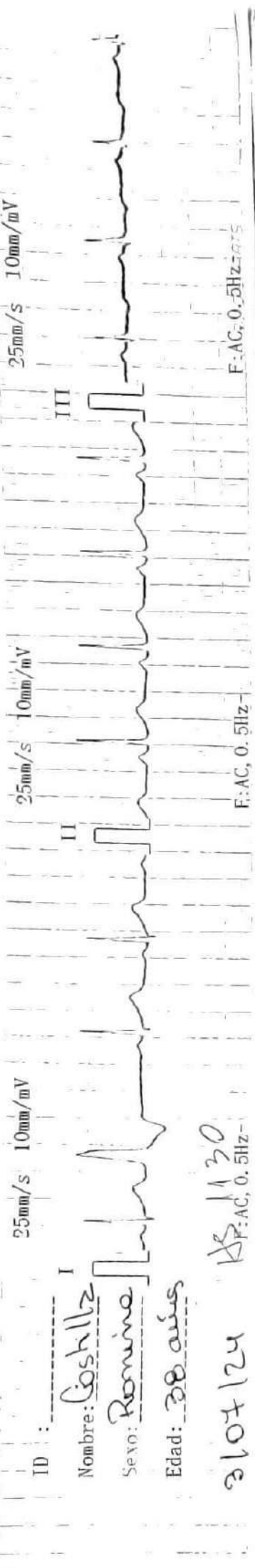

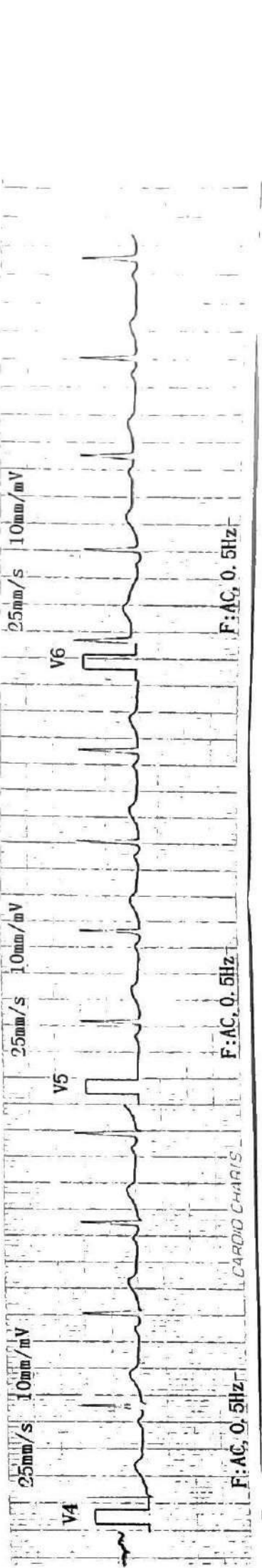

SANATORIO DEL SUR

LAS HERAS 575

Teléfono : Cel.:

Teléfono : Cel.:

Paciente: **COSTILLA, ROMINA - DNI: 32167488**

Nro. Pedido: **011082**



Fecha: 3/7/2024 OS Nro : 165366

Solicitante: ROMANO, MARIA DE LOS A.

Internado: (Piso) H103 Compartida C103 A

ESTUDIO	RESULTADO	UNIDADES	VALORES DE REFERENCIA
---------	-----------	----------	-----------------------

HEMOGRAMA

Muestra: 3/7/2024

PARAMETROS GENERALES

HEMATIES	3920000	/mm3	4200000 - 5200000
LEUCOCITOS	8400	/mm3	4500 - 9000
HEMOGLOBINA	11,0	g/dl	11,5 - 14
HEMATOCRITO	32	%	37 - 47
NEUTROFILOS EN CAYADO	0	%	0 - 3
NEUTROFILOS SEGMENTADOS	63	%	55 - 68
EOSINOFILOS	4	%	1 - 4
BASOFILOS	0	%	0 - 1
LINFOCITOS	28	%	20 - 40
MONOCITOS	5	%	2 - 8

PLAQUETAS RECUENTO DE

Muestra: 3/7/2024

RECUENTO DE PLAQUETAS	600000	mm3	150000 - 400000
-----------------------	--------	-----	-----------------

ERITROSEDIMENTACION

Muestra: 3/7/2024

40	mm	2 - 20
----	----	--------

UREMIA

Método: ENZIMÁTICO - COLORIMÉTRICO

Muestra: 3/7/2024

UREMIA :	16	mg/dl	20-45 mg/dl
----------	----	-------	-------------

CREATININA, ORINA O SANGRE

Método: CINETICO COLORIMETRICO

Muestra: 3/7/2024

CREATININA EN SANGRE:	0,30	mg/dl	Mujeres 0,50 - 0,90 Hombres 0,70 - 1,20 Neonatos 0,24 - 1,04 2-12 meses 0,17 - 0,42 1-3 años 0,24 - 0,41 3-5 años 0,31 - 0,47 5-7 años 0,32 - 0,59 7-9 años 0,40 - 0,60 9-15 años 0,38 - 0,87
-----------------------	------	-------	---

Dr. VICTOR HUGO RADA
BIOQUÍMICO - M.P. 914
ESP. ENDOCRINOLOGÍA



SANATORIO DEL SUR

LAS HERAS 575

Teléfono : Cel.:

Teléfono : Cel.:

Paciente: **COSTILLA, ROMINA - DNI: 32167488**

Nro. Pedido: **011082**



Fecha: 3/7/2024 OS Nro : 165366

Solicitante: ROMANO, MARIA DE LOS A.

Internado: (Piso) H103 Compartida C103 A

ESTUDIO	RESULTADO	UNIDADES	VALORES DE REFERENCIA
---------	-----------	----------	-----------------------

IONOGRAMA PLASMATICO

Método: Ion selectivo

Muestra: 3/7/2024

SODIO	128	mEq/l	135 - 148 mEq/l
POTASIO	3,77	mEq/l	3,5-5,2 mEq/l
CLORURO	96	mEq/l	98-105 mEq/l

PROTROMBINA TIEMPO DE

Muestra: 3/7/2024

TIEMPO DE PROTROMBINA:	13,8	seg	12 -14 seg
PROTROMBINA % DE ACTIVIDAD:	86	%	100 - 70 %

KPTT TIEMPO DE TROMBOPLASTINA

Método: COAGULOMÉTRICO

Muestra: 3/7/2024

KPTT:	30	seg.	30 - 45
-------	-----------	------	---------

Dr. VICTOR HUGO RADA
BIOQUÍMICO - M.P. 594
ESP. ENCOORINOLÓGIA



Orden de servicio: **00164401**

Fecha: **01/07/2024**

Paciente: **COSTILLA, ROMINA GISELLE - 32167488**

Solicitante: **FARHAT, MARIA ALEJANDRA**

TOMOGRAFÍA DE CEREBRO

PROCEDIMIENTO:

Se efectúa Tomografía Computada Multicorte con Scanner GE bright speed de 16 detectores del cerebro realizándose cortes de 1 mm de espesor y reconstrucciones multiplanares de 3 mm de espesor con ventana para tejidos blandos,

INFORME:

En el parénquima encefálico se observa un área hipodensa subcortical en topografía temporal izquierda

El sistema ventricular conserva características normales de topografía y tamaño.

Los espacios de líquido cefalorraquídeo cisternales infra y supratentoriales así como los surcos corticales sin particularidades.

Glándula pineal y plexos coroideos calcificados, sin desplazamiento.

Signos de craniectomía temporal parietal izquierda



Dr. MARCELO AMARILLO
ESP. EN DIAGNOSTICO POR IMAGENES
MAT. PROF. 5734

Amarillo Marcelo

Diagnostico por Imagenes

MP: 5734



SANATORIO DEL SUR

LAS HERAS 575

Teléfono : Cel.:

Teléfono : Cel.:

Paciente: **COSTILLA, ROMINA - DNI: 32167488**
Fecha: 6/7/2024 OS Nro : 166407
Internado: (Piso) H103 Compartida C103 A

Nro. Pedido: **011148**
Solicitante: ZOIREFF, CARLA I.



ESTUDIO	RESULTADO	UNIDADES	VALORES DE REFERENCIA
---------	-----------	----------	-----------------------

HEMOGRAMA

Muestra: 6/7/2024

PARAMETROS GENERALES

HEMATIES	4080000	/mm3	4200000 - 5200000
LEUCOCITOS	7300	/mm3	4500 - 9000
HEMOGLOBINA	11,9	g/dl	11,5 - 14
HEMATOCRITO	33	%	37 - 47
NEUTROFILOS EN CAYADO	0	%	0 - 3
NEUTROFILOS SEGMENTADOS	65	%	55 - 68
EOSINOFILOS	4	%	1 - 4
BASOFILOS	0	%	0 - 1
LINFOCITOS	27	%	20 - 40
MONOCITOS	4	%	2 - 8

PLAQUETAS RECUENTO DE

Muestra: 6/7/2024

RECUENTO DE PLAQUETAS	592000	mm3	150000 - 400000
-----------------------	--------	-----	-----------------

ERITROSEDIMENTACION

Muestra: 6/7/2024

40	mm	2 - 20
----	----	--------

UREMIA

Método: ENZIMÁTICO - COLORIMÉTRICO

Muestra: 6/7/2024

UREMIA :	14	mg/dl	20-45 mg/dl
----------	----	-------	-------------

CREATININA, ORINA O SANGRE

Método: CINETICO COLORIMETRICO

Muestra: 6/7/2024

CREATININA EN SANGRE:	0,48	mg/dl	Mujeres 0,50 - 0,90 Hombres 0,70 - 1,20 Neonatos 0,24 - 1,04 2-12 meses 0,17 - 0,42 1-3 años 0,24 - 0,41 3-5 años 0,31 - 0,47 5-7 años 0,32 - 0,59 7-9 años 0,40 - 0,60 9-15 años 0,38 - 0,87
-----------------------	------	-------	---

Dr. VICTOR HUGO RADA
BIOQUÍMICO - M.P. 914
ESP. ENDOCRINOLOGÍA



SANATORIO DEL SUR

LAS HERAS 575

Teléfono : Cel.:

Teléfono : Cel.:

Paciente: **COSTILLA, ROMINA - DNI: 32167488**

Nro. Pedido: **011148**



Fecha: 6/7/2024 OS Nro : 166407

Solicitante: ZOIREFF, CARLA I.

Internado: (Piso) H103 Compartida C103 A

ESTUDIO	RESULTADO	UNIDADES	VALORES DE REFERENCIA
---------	-----------	----------	-----------------------

IONOGRAMA PLASMATICO

Método: Ion selectivo

Muestra: 6/7/2024

SODIO	131	mEq/l	135 - 148 mEq/l
POTASIO	4,48	mEq/l	3,5-5,2 mEq/l
CLORURO	95	mEq/l	98-105 mEq/l

Dr. VICTOR HUGO RADA
BIOQUIMICO - M.P. 594
ESP. ENDOCRINOLOGIA



Orden de servicio: **00167165**

Fecha: **09/07/2024**

Paciente: **COSTILLA, ROMINA GISELLE - 32167488**

Solicitante: **ROMANO, MARIA DE LOS A.**

TOMOGRAFÍA DE TÓRAX

Detalles del procedimiento

Se efectúa Tomografía Computada Multicorte de tórax de alta resolución con Scanner GE Bright Speed de 16 detectores

Interpretación

Cateter central.

Normal representación de estructuras vasculares.

Área cardíaca dentro de límites habituales.

En el parénquima pulmonar se identifican áreas parcheadas con atenuación en vidrio esmerilado, de distribución peribroncovascular, mejor evidenciado a nivel de los segmentos basales del lóbulo inferior derecho.

No se identifican ganglios linfáticos aumentados de volumen en topografía mediastinal ni en ambas regiones axilares.

Pleuras y pericardio libres.

TOMOGRAFÍA DE ABDOMEN Y PELVIS

Detalles del procedimiento

Se efectúa Tomografía Computada Multicorte de abdomen Scanner GE Bright Speed de 16 detectores.

Interpretación

Hígado de forma y tamaño normal, demuestran contornos lisos y estructura homogénea.

Páncreas, bazo y suprarrenales de características normales.

Ambos riñones de forma, tamaño y posición normal.

Retroperitoneo libre.

Abundante cantidad de contenido propio en ampolla rectal y colon, asociado a leve engrosamiento de la fascia mesorectal.



Orden de servicio: **00167165**

Fecha: **09/07/2024**

Regiones inguinales libres.

Atte.

Abusetti Augusto

Diagnostico por Imagenes

MP: 10049

COSTILLA, ROMINA GISELLE DNI 32167488 Edad: 38 años Fec. Nac.: 03/02/1986 S/N, Monteros, Tucumán*	Cobertura SUBSIDIO DE SALUD General 27-32167488-2	Preadmisión Sin Pre Admisión	Ingreso Nº 005969 18/06/2024 11:39	Egreso
--	--	---------------------------------	---	--------

Fecha: 11/7/24 Edad: 38 Peso: Kg Sexo: M/F ASA: 1 (2) / 3 / 4 / 5 /
Diagnóstico: Fx CIVILIZA DERECHA Cirugía: ORTODONTIAS Urgencia: Programada: X

Anestesia	General	Sedoanalgesia	Regional	Local	Canalizaciones	Sitio	Cal
Intubación	OT NT Tubo 0	Otros	Sin dificultad	Dificultosa	EV Periférica	-	
Respiración	Espontánea	Asistida	Controlada	Manual o Mecánica	V. Central/Art	X	
PRE-MEDICACIÓN	Ranitidina	50mg	Dexametasona	8mg	MDZ	5mg	
	Metoclopramida	10mg	Cafetolona	2g			
INTRODUCCIÓN EV INHALATORIA MIXTA	Halogenados		Ketamina		Remifentanilo		
	Propofol		Vecuronio		Oxígeno		
	Tiopental		Atracurio				
ANALGESIA	Diclofenac	75mg	BLOQUEO: INTERSECCIONAL: PREVA ANESTESIA REGIONAL CON CLOREXIDONA Y ALCOHOL 70%. GUAR y CANTO ESTERILES. PUNTO AGUJA 22G SIMULACX BASO GUÍA ECOGRÁFICA Y NEUROLOCALIZADOR. RESERVA (+) 2 0,3mg y (-) 2 0,3mg				
	Ketorolac						
	Dipirona	1g					
	Morfina						
	Fentanilo	50µg					
MANTENIMIENTO	Halogenados		REVERSION		Neostigmina		
	Propofol				Atropina		
	Remifentanilo				Flumazenil		
	O2				Naloxona		

@Anestesia @Cirugía V PAS *Frec Card A PAD *GASES ART. ↓ RELAJANTE → NOTROPICOS	180 160 140 120 100 80 60 40 20	10 20 30 40 50 11 10 20 30 40 50 10 20 30 40 50 10 20 30	99 99 98 99 99	ET CO2	FLUIDOS SF: 800cc RL: Hidroxietilalmidon/GELATINA: PFC: UGR:	DIURESIS / HORA
---	---	--	----------------	--------	--	-----------------

RECUPERACIÓN - ESCALA DE ALDRETTE MODIFICADA		
ACTIVIDAD	INICIA SIN APOYAR NI EQUILIBRIO	2
	ANESTESIA LOCAL: BUTIRACINA 0,25 / 9/EP 75MG } 30mg	1
	LIDOCAINA 1 / 5/EP 300mg	0
RESPIRACIÓN		2
		1
	PACIENTE BUENO RECUPERACIÓN, TA: 118/75, FC: 77x1	0
CIRCULACIÓN		2
	SIN APOYAR, Sat 98%, P62 21.1. 100% a 100%	1
		0
CONCIENCIA		2
		1
		0
OXIGENACIÓN		2
		1
		0
Puntaje Total 10 // ≥ 8 criterio de Alta de UCPA		Total

Paciente: AMBULATORIO INTERNADO	Peso: SALA - UTM - UTI	EXTUBADO - INTUBADO	Estado general: BUENO REGULAR - GRAVE
---------------------------------	------------------------	---------------------	---------------------------------------

OBSERVACIONES:

JORGE ADOLFO NORES
MEDICO - Mº 7550 - M.N. 124631
ANESTESIOLOGO UNIVERSITARIO FIRMA Y SELO

SERVICIO DE ANESTESIOLOGIA

1

Paciente: CONCHA BORRERO
 Documento: 32167488
 F. Nacimiento: 3/2/86
 Domicilio: SN
 Localidad: MONTE ROS TUCUMAN
 Telefono:
 Edad: 38

Realización
 Fecha: 11/7/24
 Hora: 16⁰⁰

Obra Social: SS
 Afiliado:
27-32167488-2

Peso:

Altura:

Alergias: Nb
 Cirugías que le han practicado: Cesario
 Medicación que recibe: Nb

	SI	NO	
¿Alguna vez le aplicaron anestesia?	X		
¿Tubo Ud. algun problema con ellas?		X	
¿Algún familiar los tuvo?			
¿Fuma?			¿Cuántos por día? ¿Hace cuanto?
¿Tiene tos?			
¿Expulsa algo cuando tose?			
¿Tuvo o tiene asma?			
¿Ha tenido problemas para respirar?			
¿Le falta el aire cuando sube las escaleras?			
¿Le falta el aire estando acostado?			
¿Ha tenido dolor de pecho?			
¿Tuvo algún ataque cardiaco?			
¿Ha tenido o tiene presión alta?			
¿Tuvo enfermedad de los riñones?			
¿Tuvo hepatitis?			
¿Tuvo hernia hialal o sufre de acidez?			
¿Consume bebidas alcohólicas? ¿Cuánto?			
¿Tuvo convulsiones? ¿Tuvo desmayos?			
¿Sufre dolores de cabeza frecuentes?			
¿Sufre dolores de espalda frecuentes?			
¿Tuvo o tiene artritis?			
¿Es diabético?			
¿Tuvo o tiene problemas tiroideos?			
¿Sufre alguna tendencia hemorrágica?			
¿Alguna vez tuvo anemia?			
¿Consumio aspirinas? ¿hasta cuando?			
¿Tiene algún diente flojo o roto?			
¿Tiene dentadura postiza?			
¿Tiene alguna otra prótesis?			
¿Tiene asistencia siquiátrica?			
¿Tiene otra enfermedad?			

Solo para Mujeres: FUM

Anticonceptivos:

Nº De Embarazos:


  JORGE ADOLFO NORES
 MEDICO - M.P. 7550 - M.N. 124831
 ANESTESIOLOGO UNIVERSITARIO

SERVICIO DE ANESTESIOLOGIA

11

NOMBRE: COSTICA ROMA
DNI: 32167488
OBRA SOCIAL: SS

FECHA: 11/7/24
EDAD: 38
DOMICILIO:

FICHA PREOPERATORIA

P. Art. 122/77
Actual

PULSO 77 x1

Resp: Tipo
Frec.

Operación

Programada X
Urgencia

Estado Psíquico Preoperatorio

Normal
Deprimido
Ansioso
Excitado
Comatoso
Hiperactivo

☒
☐
☐
☐
☐
☐

Estado Físico A.S.A.

I
II
III
IV
V
VI

☐
☒
☐
☐
☐
☐

Exámenes Complementarios

Glucemia
Uremia
Hematocrito
Leucocitos
Hemoglobina
Plaquetas
Eritrosedimentación
KPTT
T de coagulación
T y cc. Protrombina
ECV
Rx. Pulmón

☒
☒
☒
☒
☒
☒
☒
☒
☒
☒
☒
☐

Hemograma
PO2
PCO2
Na
K
Ca
CO3H
PH
Creatina
Colinesterasa
Sat O2
Otros

☒
☐
☐
☐
☐
☐
☐
☐
☐
☐
☐

VIA AREA

Mallanpati 1 2 3 4
DTM < 5 cm
5 6 cm
> 6 cm

Apertura Bucal
5 6 cm
2 4 cm
< 2 cm

CIRCUNFERENCIA DE CUELLO < 40cm
> 40cm

Arcada dentaria Completa ☒
Incompleta ☐

Protesis Fijo ☐
Movil ☐

Informe de Ex. Complementarios

JORGE ADOLFO NORES
MEDICO - M.P. 7550 - M.N. 124831
ANESTESIOLOGO UNIVERSITARIO

He recibido del DR/A la información referida a los procedimientos que me han de practicar y los riesgos potenciales que esto implica. He tenido oportunidad de formular preguntas y que éstas me fueron respondidas a mi entera satisfacción, entendiendo los términos que se han utilizado.

Autorizo al servicio de anestesia realizar en mi persona los procedimientos necesarios y modificarlos de acuerdo al criterio medico actual aplicable a nuestro medio.

Este consentimiento que libremente otorgo, no supone renuncia a mis derechos, pudiéndose en cualquier momento anterior al acto quirúrgico revocar el mismo, asumiendo los riesgos y consecuencias que puedan derivarse de ello.

Firma del Anestesiólogo:

Firma Paciente:

JORGE ADOLFO NORES
MEDICO - M.P. 7550 - M.N. 124831
ANESTESIOLOGO UNIVERSITARIO

KIT ANESTESIA PARA BLOQUEO

FECHA: 11/7/24

PACIENTE: GOS-tilla Ramirez

PRODUCTO	CANT KIT	CONSUMO
ATROPINA 1 MG AMP	1	
BUPIVACAÍNA 0,5% C/EPIN X 20 ML	1	1
CEFALOTINA 1 GR FA	2	2
DEXAMETASONA 8 MG AMP	1	1
DICLOFENAC 75 MG AMP	1	1
DIPIRONA 1 GR AMP	1	1
ETILEFRINA 10 MG AMP	1	
FENTANILO 0,05 MG AMP	1	1
KETOROLAC 30 MG AMP	1	
LIDOCAÍNA 2% S/EPIN X 20 ML	3	3
METOCLOPRAMIDA 10 MG AMP	1	1
MIDAZOLAN 15 MG AMP	1	1
RANITIDINA 50 MG AMP	1	1

Nº REG:

PRODUCTO	CANT KIT	CONSUMO
AGUJA DESCARTABLE 25/8	4	4
AGUJA DESCARTABLE 40/12	2	2
CVP 18	2	
CVP 20	2	
ELECTRODO DESCARTABLE ADULTO	5	5
JERINGA DESCARTABLE 1 ML C/AGUJA	1	
JERINGA DESCARTABLE 10 ML	2	2
JERINGA DESCARTABLE 20 ML	2	2
LLAVE DE 3 VIAS	2	
PERFUS Nº 1	2	
PROLONGADOR 50 CM	1	
SONDA K 27 P/OXÍGENO (BIGOTERA)	1	1
SONDA K 32P P/ASPIRACIÓN	1	
  JORGE ADOLFO NORES MEDICO - M.P. 7550 - M.N. 24231 ANESTESIOLOGO UNIVERSITARIO		

SANATORIO DEL SUR S.A.

PARTE DE CIRUGÍA - QUIRÓFANO

PACIENTE:	Costilla Romina	EDAD:	38	ONI:	37167488
CIRUJANO:	Dr. Lamónaca	REGISTRO Nº:	5869	TIPO DE ANESTESIA:	Bloqueo
AYUDANTE:	Dr. Cosentino	HABITACION:	103	OBRA SOCIAL:	5/5
ANESTESIOLOGO:	Dr. Nares	FECHA:	11/7	DIAGNOSTICO:	Osteosintesis
CIRCULAR:	Tamara	HORA DE INICIO:	16:00		de clavícula
INSTRUMENTADOR:	Agostina	HORA DE FIN:	17:00		

ANESTÉSICOS	CANT	BLOQUEANTES	CANT	AINES	CANT
BUPIVACAÍNA C/EPIN FA		ATACURIUM AMP		DICLOFENAC 75 MG AMP	
BUPIVACAÍNA HIPERBAR AMP		ROCURONIO FA		DIPIRONA 1 GR AMP	
BUPIVACAÍNA S/EPIN FA		SUCCINILCOLINA 500 MG FA		IBUPROFENO 400 MG AMP	
KETAMINA FA		VECURONIO FCO AMP		KETOROLAC 30 MG AMP	
UDOCAÍNA 2% C/EPIN					
UDOCAÍNA 2% S/EPIN	1	BENZODIAZEPINAS	CANT		
PROPOFOL AMP		FLUMAZENIL AMP			
SEVOFLUORANO		LORAZEPAM AMP		SOLUCIONES PARENTERALES	CANT
ANTIBIÓTICOS	CANT	MIDAZOLAM AMP		AGUA IRIGACION X 2 LT	
CEFALOTINA 1 GR FA				SOL DEXTROSA 10% X 500 ML	
OPROFLOXACINA 200 MG EV		CORTICOIDES	CANT	SOL DEXTROSA 5% X 500 ML	
GENTAMICINA 80 MG AMP		DEXAMETASONA 8 MG AMP		SOL ELECT BALANC X 500 ML	
METRONIDAZOL 500 MG EV		HIDROCORTISONA 100 MG FA		SOL FISIOLÓGICA X 2 LT	
VANCOMICINA 1 GR FCO AMP		BETAMETASONA FOSFATO/ACETATO		SOL FISIOLÓGICA X 500 ML	3
AMINAS	CANT	OPIOIDES	CANT	SOL MANITOL X 500 ML	
ADRENALINA AMP		FENTANILO AMP		SOL RINGER LACTATO X 500 ML	
DOPAMINA AMP		MORFINA CH 1% AMP		HIDROXIETIL ALMIDON X 500 ML (VOLUVEN)	
ETILEFRINA AMP		TRAMADOL AMP		OTROS	CANT
NORADRENALINA AMP		REMIFENTANILO FA		AC. TRANEXÁMICO AMP	
ANTIÁCIDOS - GASTROKINETICOS	CANT	OTROS	CANT	APOSITO TRANSPARENTE (TEGADERM)	1+1
METOCLOPRAMIDA AMP		ATROPINA AMP		LAPIZ DE ELECTROBISTURI	
RANITIDINA AMP		CLONIDINA AMP		BOLSA DE ASPIRACION	
		DIFENHIDRAMINA AMP		FRASCO PARA BIOPSIA	
		FENITOÍNA AMP			
		NEOSTIGMINA AMP			
DESCARTABLE	CANT	DESCARTABLE	CANT	SUTURAS	CANT
AGUA 16/5		FILTRO VIRAL/BACTERIAL		NYLON 2/0	1
AGUA 25/8		GUANTES EST Nº 6 1/2	2	NYLON 3/0	
AGUA 40/12		GUANTES EST Nº 7		NYLON 4/0	
AGUA 40/8		GUANTES EST Nº 7 1/2	4	PDS	
AGUA 50/8		GUANTES EST Nº 8		SEDA	
AGUA ESP 18G 3.5" S/INTR		GUANTES EST Nº 8 1/2		VICRYL 0	
AGUA ESP 27G 3.5" C/INTR		JERINGA 1 CC		VICRYL 1	
BISTURI Nº 15	1	JERINGA 10 CC		VICRYL 2	
BISTURI Nº 24	1	JERINGA 20 CC	1	VICRYL 2/0	1+1
CERA PARA HUESO		JERINGA 5 CC		VICRYL 3/0	
CVP Nº 18		JERINGA 60 C/GRUESO/FINO		TET Nº	
CVP Nº 20		LLAVE 3 VÍAS		SONDA K	
CVP Nº		PERFUS Nº 1		SONDA K	
ELECTRODOS		PERFUS Nº 2		EQUIPO CIRUGIA MAYOR/MENOR	
ESPONJA MEMOST. ABSORB. (SPONGOSTAN)		PROLONGADOR			
GASA MEMOST. ABSORB. (SURGICEL)		VIA CENTRAL 2 LUMEN			

JORGE ADOLFO TORRES
MEDICO - M.P. 7550 - M.N. 124631
ANESTESIOLOGO - UNIVERSITARIO
OBSERVACIONES:

Soldado Tamara de los Angeles
FIRMA Y SELLO INSTRUMENTADOR

Lamónaca Sebastián
Ortopedia y Traumatología
M. P. 8874 - M. N. 160853
FIRMA Y SELLO MEDICO



SANATORIO DEL SUR

LAS HERAS 575, San Miguel de Tucumán,
Tucumán

Tel:

Protocolo quirúrgico N°: **3884**

Episodio N°: **5969**

Paciente

Nombre: **COSTILLA, ROMINA GISELLE**

Cobertura: **SUBSIDIO DE SALUD**

Edad: **38 años**

DNI: **32167488**

N° Beneficiario: **(27-32167488-2)**

Práctica principal

**123404 - FRACTURA DE LA CLAVÍCULA.
REDUCCIÓN, ENCLAVIJADO, OSTEOSÍNTESIS
Y/O TUTOR EXTERNO.-**

Fecha Inicio: **11/07/2024**

Hora Inicio: **16:00**

Fecha Fin: **11/07/2024**

Hora Fin: **17:00**

Quirofano: **Q1**

Diagnósticos

Preoperatorio: **Fractura de la clavícula**

Intraoperatorio: **fractura de clavícula derecha**

Cirujano: **LAMONACA SEBASTIAN MATIAS**

Arco C: **S**

Laparo / artroscopia: **N**

Ayudante 1: **COSENTINO FRANCO GONZALO**

Laser: **N**

Protesis: **N**

Ayudante 2: **AGUIRRE NELSON MARTIN**

Reintervencion: **N**

Cirugia Suspendida: **N**

Ayudante 3:

Transfusiones: **0**

Camis. Desc.: **0**

Anestesista: **NORES JORGE ADOLFO**

Inmunologia:

M.I.O:

Neurologia:

Instrument: **VELAZQUEZ LOURDES AGOSTINA**

Urgencia: **N**

Detalle operatorio

MS 05.04

decubito dorsal. anestesia plexual + nla. asepsia y antisepsia. campos esteriles.

abordaje anterior a clavícula. disección por planos hasta plano oseo. se constata abundante fibrosis perifocal. se reseca la misma reconociendo fractura a 4 fragmentos. se realiza tratamiento y limpieza de foco de fractura. se reducen fragmentos pequeños y se intenta fijación con lazadas de alambre. se logra parcialmente reducción. se reduce foco principal y se fija transitoriamente con clavijas. al posicionar placa se decide retirar lazada de alambre transitoriamente para poder adaptar la placa al plano oseo. se coloca placa de 8 orificios y tornillos suficientes. se retiran clavijas transitorias. se intenta nueva lazada de alambre para contener fragmentos pero no es suficiente. se realiza lazadas con nylon 2.0 logrando buena reducción. todo el procedimiento guiado con IDI. se constata adecuada ubicación del implante y estabilidad del montaje.

se lava profusamente con solución fisiológica. hemostasia prolija. cierre por planos. cura plana.

la paciente abandona quirofano lucido y respirando aire ambiente. pasa a habitación.


Lamónaca Sebastián
Ortopedia y Traumatología
M. P. 8374 / M. N. 160853



Orden de servicio: **00168261**

Fecha: **12/07/2024**

Paciente: **COSTILLA, ROMINA GISELLE - 32167488**

Solicitante: **LAMONACA, SEBASTIAN**

RX DE CLAVICULA DERECHA - FYP

PROCEDIMIENTO

Las imágenes que se presentan fueron adquiridas y procesadas en forma digital por equipos de radiología computada. -

INFORME

Se realiza control radiológico en la que se observan elementos metálicos de fijación interna, a valorar con la clínica y antecedentes.



Dr. MARCELO AMARILLO
ESP. EN DIAGNOSTICO POR IMAGENES
MAT. PROF. 5734

Amarillo Marcelo

Diagnostico por Imagenes

MP: 5734



SANATORIO DEL SUR

LAS HERAS 575, San Miguel de Tucumán, Tucumán

Tel:

E-mail::



COSTILLA, ROMINA GISELLE	Cobertura	
DNI 32167488 Edad: 38 años Fec. Nac.: 03/02/1986	504-SUBSIDIO DE SALUD	
S/N , Monteros, Tucumán	(General)	
Cel 3863586945	27-32167488-2	

18/06/2024 12:30 - 38 años

MARCUCCI CINTHYA LORENA

CLINICA MEDICA

MP: 9689

UCI - HISTORIA CLINICA - INGRESO

- Motivo de ingreso: Politraumatismo - TEC grave.
- Medicacion Habitual: no refiere
- Antecedentes Personales: no refiere
- Tipo enfermedad: Aguda
- Categorización del pte. al ingreso: **Estado crítico**
- Enfermedad actual: Paciente sin antecedentes patológicos conocidos, derivada de hospital padilla por accidente de tránsito dia de hoy 18/6 ciclista arrollado por auto, sin casco. Ingres a hospital con Glasgow 14/15, con posterior episodio convulsivo y deterioro neurológico con necesidad de IOT ARM. TC de encéfalo con HSA traumática FTP izquierda – contusión frontal, temporal izquierda, edema cerebral. Tc de torax contusion pulmonar bilateral. Se recibe paciente en ARM, TET no 7.5- Con infusión de fentanilo y midazolam RASS -3-4, pupilas mioticas reactivas. TAM 80. Otorragia izquierda. Múltiples excoriaciones, frontal izquierda, hematoma bipalpebral izquierdo. Excoriaciones en rodilla y ambas manos. Hematoma en región clavicular derecha. Abdomen blando depresible impresiona indoloro. Indico expansión con cristaloides, vasopresores para mantener TAM 90-100, anticonvulsivante. Laboratorio. IC con neurocirugía, traumatología, cirugía de torax. Paciente grave. Diagnostico: Politraumatismo – TEC grave – Trauma cerrado de torax. Con criterios de neuromonitoreo.

CLASIFICACIÓN DEL PACIENTE

- Proceso: Quirúrgico
- Quirúrgico: **Urgencia**
- F.O.M: Con F.O.M.

RECEPCION

- Alergias: no refiere
- Hábitos tóxicos: no refiere
- Piel y faneras: Palidex cutanea generalizada
- Tórax: Asimetrico, tumefaccion clavicular derecha.
- Aparato respiratorio: En ARM fio2 40 VCV 400 PEEP 7. Hipoventilacion bibasal
- Aparato cardiovascular: R1R2 normofoneticos. Silencios libres. Noradrenalina 0.1 g/k/min
- Sistema nervioso: RASS -3-4. Pupilas mioticas reactivas. Otorragia izquierda
- Abdomen: Blando depresible indoloro


Dr. HABIB ISMAEL ALFREDO
M.P. 2483
DIRECTOR MEDICO
SANATORIO DEL SUR S.A


Marcucci Cynthia L.
Médica
Met. Prof. 9689



SANATORIO DEL SUR

LAS HERAS 575, San Miguel de Tucuman, Tucumán

Tel:

E-mail::



COSTILLA, ROMINA GISELLE DNI 32167488 Edad: 38 años Fec. Nac.: 03/02/1986 S/N , Monteros, Tucumán Cel 3863586945	Cobertura 504-SUBSIDIO DE SALUD (General) 27-32167488-2	
--	--	--

18/06/2024 13:31 - 38 años

Dr. ESCALANTE EUSTAQUIO REYNALDO

Interconsulta

NEUROCIRUGIA (ADULTOS)

MP: 8130

INTERCONSULTA

- Interconsulta: Paciente con diagnostico de PLT-TEC: Paciente en ARM, pupilas isocórica con pupila izquierda hiporreactiva. TC de Cerebro evidencia contusión cerebral F-T-P izquierda, con edema cerebral hemisférico, desvió de estructuras de lineal media y cisternas peritroncales parcialmente borradas. Se indica tratamiento Neuroquirúrgico de URGENCIA, para realizar craniectomía descompresiva. Se informa a familiares.


Escalante Reynaldo
Neurocirujano
M. P. 8130

18/06/2024 15:17 - 38 años

FERNANDEZ SILY GONZALO

Interconsulta

CIRUGIA GENERAL (ADULTOS)

MP: 10013

INTERCONSULTA

- Interconsulta: CIRUGIA DE TORAX PACIENTE QUE CURSA INTERNACION POR POLITRAUMATISMO TEC EN AR,. BUENA ENTRADA DE AIRE EN AMBOS CAMPOS PULMONARES, RX DE TORAX SIN LESION QUIRURGICA DE URGENCIA, CONTROL EVOLUTIVO.


GONZALO FERNANDEZ SILY
MEDICO
MAT. PROF. 10013



SANATORIO DEL SUR

LAS HERAS 575, San Miguel de Tucuman, Tucumán

Tel:

E-mail::



COSTILLA, ROMINA GISELLE	Cobertura	
DNI 32167488 Edad: 38 años Fec. Nac.: 03/02/1986	504-SUBSIDIO DE SALUD	
S/N , Monteros, Tucumán	(General)	
Cel 3863586945	27-32167488-2	

18/06/2024 19:02 - 38 años

GALLO RICARDO FABIAN

ESPECIALISTA EN TERAPIA INTENSIVA

MP: 6850

UCI - EMERGENCIA

- UCI EMERGENCIA: Hs 16:30 paciente regresa de quirófano en posoperatorio neuroquirúrgico evacuación de HSA F-T izquierda - Control de hemostasia y lavado de lecho - Por edema cerebral se realizó en quirófano 200 cc de manitol, única vez, carga con cristaloideos - Uso de noradrenalina a 0,10 g/kg/min para optimizar TAM - Pupilas mióticas 2 mm, simétricas hiporeactiva.-Continúa con ARM - Modo VCV - Vt 400 - PEEP 7 - FiO2 40% - sedoanalgesia (fentanilo + Midazolam) - Por presentar periodos de asincronía, se agrega propofol para RASS óptimo -4-5 en contexto de cerebro agudo Continúa con anticonvulsivante de fenitoina Solicito gasometría arterial y ionograma plasmático de control Plan de realizar TAC de cerebro de control POP en 24 horas


Dr. HABIB ISMAEL ALFREDO
M.P. 2483
DIRECTOR MEDICO
SANATORIO DEL SUR S.A.


RICARDO FABIAN GALLO
MEDICO ESP. TERAPIA INTENSIVA
MAT. PROF. 6850

18/06/2024 19:19 - 38 años

CAMPORA JORGE HORACIO

Comentarios de Kinesiología

KINESIOLOGIA

MP: 728

KINESIOLOGIA - EVOLUCION

EVOLUCIÓN DE KINESIOLOGÍA

- Evolución Kinesiología: paciente en arm iot con hipoventilación bibasal se realiza higiene bronquial con aspiración de escasas secreciones y teorización quedando seteado en pcv12 peep7 fio2 30 sat 98


Campora Jorge Horacio
KINESIOLOGO
MAT. PROF. 728



SANATORIO DEL SUR

LAS HERAS 575, San Miguel de Tucuman, Tucumán

Tel:

E-mail::



COSTILLA, ROMINA GISELLE	Cobertura	
DNI 32167488 Edad: 38 años Fec. Nac.: 03/02/1986	504-SUBSIDIO DE SALUD	
S/N , Monteros, Tucumán	(General)	
Cel 3863586945	27-32167488-2	

18/06/2024 21:18 - 38 años

LOBO GUSTAVO ARIEL

Informes

CIRUGIA GENERAL (ADULTOS)

MP: 8981

PROTOCOLO DE CIRUGIA MENOR

PARTE DE CIRUGIA

- Motivo de cirugía: necesidad de acceso venoso central
- Fecha: 18/06/2024
- Fecha y hora Inicio: 13:40 18/06/2024
- Fecha y hora Fin: 13:55 18/06/2024
- Datos:

Cirujano:

LOBO GUSTAVO

Ayudante 1:

Ayudante 2:

Anestesista:

Partera:

Pediatra:

Patologo:

Cardiologo:

Hemoterapia:

Radiologo:

Instrumentadora:

- PRACTICA EFECTUADA: COLOCACION CATETER VENOSO CENTRAL SUBCLAVIA IZQUIERDA
- PROTOCOLO QUIRURGICO: BAJO ANESTESIA LOCAL, ASEPSIA Y ANTISEPSIA, CAMPOS QUIRURGICOS ESTERILES. SE IDENTIFICA LINEA CLAVICULAR MEDIA, A DOS CENTIMETROS POR DEBAJO SE PUNZA E IDENTIFICA VENA SUBCLAVIA IZQUIERDA, SE COLOCA CATETER DOBLE LUMEN SEGUN TECNICA DE SELDINGER, SE CONSTATA RETORNO VENOSO, SE FIJA A PIEL. SE CUBRE CON APOSITOS ESTERILES. RX DE CONTROL.

DR. GUSTAVO A. LOBO
CIRUJANO GENERAL Y LAPAROSCOPICO
MP: 8981

18/06/2024 23:50 - 38 años

SAIQUITA CARLOS ARIEL



SANATORIO DEL SUR

LAS HERAS 575, San Miguel de Tucuman, Tucumán

Tel:

E-mail::



COSTILLA, ROMINA GISELLE	Cobertura	
DNI 32167488 Edad: 38 años Fec. Nac.: 03/02/1986 S/N , Monteros, Tucumán Cel 3863586945	504-SUBSIDIO DE SALUD (General) 27-32167488-2	

NEUMONOLOGIA (ADULTOS)

MP: 8465

UCI - EVOLUCION DIARIA

APARATO CARDIOVASCULAR

- ECG: RITMO SINUSAL POR MONITOREO HEMODINAMICO CONTINUO
- Semiología cardiovascular: R1 R2 PRESENTES EN TODOS LOS FOCOS TAQUICARDICOS
- Frecuencia Cardíaca: 130 lat/min
- Presión arterial máxima: 140
- Presión arterial mínima: 100
- CO2: 27
- Vasocativos (Ug/Kg/min): NORADRENALINA 0.20 GAMAS KG MINT

APARATO RESPIRADOR

- Semiología respiratoria: ARM MODO PCV 10 PEEP 7 FIO2 0.60 SAT 96 VT 400
- SatO2 max: 96 %
- SatO2min: 90
- FrR Max: 20
- FrR Min: 16
- Asistencia Respiratoria: **Asist. Resp. Invasiva**
- FiO2: 060 %
- Reintubación: NO

ABDOMEN

- Semiología abdominal: BLANDO RHA + SONDA NASOGASTRICA A DESCARGA CON DEBITO ESCASO SE INICIA NET
- RHA: SI
- Catarsis: NO
- PIA: NO
- Drenajes: NO

APARATO NERVIOSO

- Semiología neurológica: BAJO ANALOGOSEDACION RASS OBJETIVO PROPOFOL MIDAZOLAM FENTANILO EN INFUSION CONTINUA
- Consciencia: **Sedación**
- Analgo-Sedación: MIDAZOLAM FENTANILO PROPOFOL
- RASS: -5
- Pupilas: IGUALES HIPOREACTIVAS
- Glasgow Verbal: 1
- Glasgow Motor: 1
- Glasgow Ocular: 1
- Ventana de sedación: NO
- Reflejos: CONSERVADOS
- Drenaje ventricular: NO



SANATORIO DEL SUR

LAS HERAS 575, San Miguel de Tucumán, Tucumán

Tel:

E-mail::



COSTILLA, ROMINA GISELLE	Cobertura	
DNI 32167488 Edad: 38 años Fec. Nac.: 03/02/1986	504-SUBSIDIO DE SALUD	
S/N , Monteros, Tucumán	(General)	
Cel 3863586945	27-32167488-2	

- Cateter de PIC: NO

NUTRICIONAL

- Vía de Administración: Enteral
- Sonda Alimentación: Nasogástrica
- Insulina: NO

ACCESOS VASCULARES

- Catéter Arterial: Localización: Días: Estado: Fecha:
- Catéter Venoso: Localización: Días: Estado: Fecha: SUBCLAVIO IZQUIERDO 18-6-24
- Catéter de Diálisis: Localización: Días: Estado: Fecha:

INFECTOLÓGICO

- Fiebre > 38,3 °C: AFEBRIL
- Cultivos: NO
- Esquema ATB: NO

OTROS

- Interpretación Fisiopatológica: PACIENTE 38 AÑOS SIN ANTEC PATOLOGICOS. INGRESA POR GUARDIA CON DIAGNOSTICO DE PLT TEC GRAVE DX POR IMAGEN HSA FTP IZQUIERDO CONTUSION PULMONAR, CINEMATICA AUTOMOVIL CONTRA BICICLETA. ACTUALMENTE CURSANDO POP INMEDIATO EVACUACION HEMATOMA SUBDURAL, PLAN CONTROL EVOLUTIVO NEUROMINOREO CONTROL DE DAÑOS SECUNDARIOS Y TERCARIOS
- Evolución de guardia: PACIENTE DURANTE LA GUARDIA NOCTURNA CON REGULAR EVOLUCION CLINICAHEMODINAMICAMENTE INESTABLE CON REQUERIMIENTO DE VASOACTIVOS NORADRENALINA 0.30 GAMAS KG MINTBAJO ANALOGOSEDACION RASS OBJETIVO -5ARM MODO PCV 10 PEEP 7 FIO2 0.60 VT 400ABDOMEN BLANDO SE INICIA NUTRICION ENTERALDIURESIS + POR Sonda VESICALSE RECIBE GASOMETRIA POSQUIRURGICA 7.35/27/131/98/15/-9.10 FIO2 0.30 IONOGRAMA PLASMATICO 134/4.3/107SE REALIZA REANIMACION CON CRISTALOIDES 2000 MAS CARGA SOLUCION HIPERTONICA 7 %PACIENTE CON PRONOSTICO RESERVADO
- Pedidos Pendientes: LABORATORIO CONTROL CON CPK GASOMETRIA ARTERIALTAC ENCEFALO CONTROLNEUROMONITOREO.


Dr. HABIB ISMAEL ALFREDO
M.P. 2483
DIRECTOR MEDICO
SANATORIO DEL SUR S.A


ARIEL O. SAIZ
M.P. 1665



SANATORIO DEL SUR

LAS HERAS 575, San Miguel de Tucuman, Tucumán

Tel:

E-mail::



COSTILLA, ROMINA GISELLE	Cobertura	
DNI 32167488 Edad: 38 años Fec. Nac.: 03/02/1986	504-SUBSIDIO DE SALUD	
S/N , Monteros, Tucumán	(General)	
Cel 3863586945	27-32167488-2	

19/06/2024 10:54 - 38 años

JEREZ HORACIO GABRIEL

Comentarios de Kinesiología

KINESIOLOGIA

MP: 469

KINESIOLOGIA - EVOLUCION

EVOLUCIÓN DE KINESIOLOGÍA

- Evolución Kinesiología: Paciente en arm iot, con buena entrada de aire, se realiza ktr aspiracion de escasas secreciones, higiene bucal y cuidados posturales.

HORACIO G. JEREZ
KINESIOLOGO
M.P. 469

19/06/2024 11:38 - 38 años

ANDRADA NOELIA ITATI

MEDICO

MP: 9145

UCI - EVOLUCION DIARIA

APARATO CARDIOVASCULAR

- ECG: Ritmo sinusal por monitoreo continuo
- Semiología cardiovascular: R1 R2 hipofoneticos
- Frecuencia Cardíaca: 85 lat/min
- Presión arterial máxima: 125
- Presión arterial mínima: 80
-
- Vasocativos (Ug/Kg/min): NORADRENALINA 0.24 GAMAS KG MINT

APARATO RESPIRADOR

- Semiología respiratoria: arm modo vcv con escasa movilizcion de secreciones mucosas por tet
- SatO2 max: 97 %
- SatO2min: 92
- FrR Max: 18
- FrR Min: 16
- Asistencia Respiratoria: **Asist. Resp. Invasiva**
- FiO2: 40 %
- Reintubación: NO

ABDOMEN

- Semiología abdominal: BLANDO RHA + NET X SONDA OROGASTRICA



SANATORIO DEL SUR

LAS HERAS 575, San Miguel de Tucuman, Tucumán

Tel:

E-mail::



COSTILLA, ROMINA GISELLE	Cobertura	
DNI 32167488 Edad: 38 años Fec. Nac.: 03/02/1986	504-SUBSIDIO DE SALUD	
S/N , Monteros, Tucumán	(General)	
Cel 3863586945	27-32167488-2	

- RHA: SI
- Catarsis: NO
- PIA: NO
- Drenajes: NO

APARATO NERVIOSO

- Semiología neurológica: Analogosedacion profunda RASS -4- fentanilo 1 mg + levomepromazina 100 mg mas propofol 3600 mg, pupilas mióticas hiporeactivas
- Consciencia: **Sedación**
- Pupilas: iguales mióticas hiporeactivas
- Reflejos: CONSERVADOS
- Drenaje ventricular: NO
- Cateter de PIC: NO

NUTRICIONAL

- Vía de Administración: Enteral
- Sonda Alimentación: Nasogástrica
- Insulina: NO

ACCESOS VASCULARES

- Catéter Arterial: Localización: Días: Estado: Fecha:
- Catéter Venoso: Localización: Días: Estado: Fecha: SUBCLAVIO IZQUIERDO 18-6-24
- Catéter de Diálisis: Localización: Días: Estado: Fecha:

INFECTOLÓGICO

- Fiebre > 38,3 °C: AFEBRIL
- Cultivos: NO
- Esquema ATB: NO

OTROS

- Interpretación Fisiopatológica: Paciente de 38 años sin antecedentes patologicos conocidos, ingresa el dia 18/6 por tec grave marshal 3 y trauma cerrado de torax, tc de cerebro: contusión cerebral F-T-P izquierda, con edema cerebral hemisférico, desvió de estructuras de lineal media y cisternas peritroncales parcialmente borradas con reuquerimiento de neurocirugia de urgencia. Actualmente en grave estado con pronostico reservado
- Evolución de guardia: Analogosedacion profunda RASS -4- fentanilo 1 mg + levomepromazina 100 mg mas propofol 3600 mg, pupilas mióticas hiporeactivas, vendaje compresivo cefalico, arm modo vcv con escasa movilizcion de secreciones mucosas por tet, con vasopresores para mantener TAM noradrenalina 0.2 g/k/m, se realiza aporte de cristaloides 1000 cc con criterio de neuroproteccion, afebril, diuresis adecuada, en plan de tc de cerebro de control segun estabilidad hemodinamica para traslado. Paciente en plan de manejo de cerebro agudo, con pronostico reservado
- Pedidos Pendientes: TAC DE CEREBRO DE CONTROL - LABORATORIO


Dr. HABIB ISMAEL ALFREDO
M.P. 2483
DIRECTOR MEDICO
SANATORIO DEL SUR S.A


NOELIA ITATI ANDRADA
MEDICO CERTIFICADO EN
TERAPIA INTENSIVA
M.P. 9145



SANATORIO DEL SUR

LAS HERAS 575, San Miguel de Tucuman, Tucumán

Tel:

E-mail::



COSTILLA, ROMINA GISELLE	Cobertura	
DNI 32167488 Edad: 38 años Fec. Nac.: 03/02/1986 S/N , Monteros, Tucumán Cel 3863586945	504-SUBSIDIO DE SALUD (General) 27-32167488-2	

19/06/2024 15:27 - 38 años

CAMPORA JORGE HORACIO

Comentarios de Kinesiología

KINESIOLOGIA

MP: 728

KINESIOLOGIA - EVOLUCION

EVOLUCIÓN DE KINESIOLOGÍA

- Evolución Kinesiología: paciente en arm con iot se realiza cva con aspiración de escasas secreciones


Campora Jorge Horacio
KINESIOLOGO
MAT. PROF. 728

19/06/2024 16:54 - 38 años

LAMONACA SEBASTIAN MATIAS

Interconsulta

TRAUMATOLOGIA - MIEMBRO SUPERIOR

MP: 8974

INTERCONSULTA

- Interconsulta: OYT MS: paciente cursando internacion en uti en ARM por politrauma tec grave. recibo IC por presentar fractura de clavícula derecha multifragmentaria. por la condiciones y el pronostico de la paciente indico conducta expectante. si el cuadro clinico mejora se evaluara tratamiento deifinitivo.


Lamónaca Sebastián
Ortopedia y Traumatología
M. P. 8974 / M. N. 160853

19/06/2024 22:42 - 38 años

MALDONADO MARIA EUGENIA

CLINICA MEDICA

MP: 9586

UCI - EVOLUCION DIARIA

APARATO CARDIOVASCULAR

- ECG: Ritmo sinusal por monitoreo continuo
- Semiología cardiovascular: R1 R2 hipofoneticos



SANATORIO DEL SUR

LAS HERAS 575, San Miguel de Tucumán, Tucumán

Tel:

E-mail::



COSTILLA, ROMINA GISELLE	Cobertura	
DNI 32167488 Edad: 38 años Fec. Nac.: 03/02/1986 S/N , Monteros, Tucumán Cel 3863586945	504-SUBSIDIO DE SALUD (General) 27-32167488-2	

- Frecuencia Cardíaca: 84 lat/min
- Presión arterial máxima: 122
- Presión arterial mínima: 65
-
- Vasocativos (Ug/Kg/min): Noradrenalina 0,5 g/k/m

APARATO RESPIRADOR

- Semiología respiratoria: arm modo vcv con escasa movilización de secreciones mucosas por tet Modo controlado por presión peep 7Fio 40% PC10 sat 100%
- SatO2 max: 100 %
- SatO2min: 92
- FrR Max: 18
- FrR Min: 16
- Asistencia Respiratoria: **Asist. Resp. Invasiva**
- FiO2: 40 %
- Reintubación: NO

ABDOMEN

- Semiología abdominal: Blando depresible rha presentes
- RHA: SI
- Catarsis: NO
- PIA: NO
- Drenajes: NO

APARATO NERVIOSO

- Semiología neurológica: Analogosedación profunda RASS -4- fentanilo 1 mg + levomepromazina 100 mg mas propofol 3600 mg, pupilas mióticas hiporeactivas
- Consciencia: **Sedación**
- Pupilas: iguales mióticas hiporeactivas
- Reflejos: CONSERVADOS
- Drenaje ventricular: NO
- Catéter de PIC: NO

NUTRICIONAL

- Vía de Administración: Enteral
- Sonda Alimentación: Nasogástrica
- Insulina: NO

ACCESOS VASCULARES

- Catéter Arterial: Localización: Días: Estado: Fecha:
- Catéter Venoso: Localización: SCI (18/6/24) Días: Estado: Fecha:
- Catéter de Diálisis: Localización: Días: Estado: Fecha:

INFECTOLÓGICO

- Fiebre > 38,3 °C: AFEBRIL
- Cultivos: NO
- Esquema ATB: NO



SANATORIO DEL SUR

LAS HERAS 575, San Miguel de Tucumán, Tucumán

Tel:

E-mail::



COSTILLA, ROMINA GISELLE	Cobertura	
DNI 32167488 Edad: 38 años Fec. Nac.: 03/02/1986	504-SUBSIDIO DE SALUD	
S/N , Monteros, Tucumán	(General)	
Cel 3863586945	27-32167488-2	

OTROS

- Interpretación Fisiopatológica: Paciente de 38 años sin antecedentes patologicos conocidos, ingresa el dia 18/6 por tec grave marshal 3 y trauma cerrado de torax, tc de cerebro: contusión cerebral F-T-P izquierda, con edema cerebral hemisférico, desvió de estructuras de lineal media y cisternas peritroncales parcialmente borradas con reuquerimiento de neurocirugia de urgencia craniectomia frontotemporoparietal izquierdaevacuacion de contusion hemorragica frontal y temporal izquierda . Fractura de clavícula izquierda se verifica solicion de continuidad en hueso ioides.
- Evolución de guardia: Analogosedacion con fentanilo 1 mg + levomepromazina 100 mg mas propofol 3600 mg presenta asincronias se suma midazolam se suspende levomepromaciona, pupilas mioticas hiporeactivas, vendaje compresivo cefalico seco, AVM modo controlado por presion con tot, se aspiran pocas secreciones mucosas por tet, con vasopresores para mantener TAM noradrenalina 0.5 g/k/m, se realiza aporte de cristaloides 1500 cc con criterio de neuroproteccion, afebril, diuresis adecuada, en plan de tc de cerebro de control segun estabilidad hemodinamica para traslado. Paciente en plan de manejo de cerebro agudo, continua internacion para neuromonitoreo. Se verifica edema a nivel de cuello indurado se observa impresiona linea de continuidad en hioides sospecha de fractura de ioides Fractura clavisular derecha compleja.. Aumento de edema a nivel de cuello se solicita ic con cabeza y cuello.
- Pedidos Pendientes: Laboratorio y TAC de cerebro, Cuello, columna cervical y torax. Interconsulta con neurocirugia y ccirugia de cabeza y cuello.


Dr. HABIB ISMAEL ALFREDO
M.P. 2483
DIRECTOR MEDICO
SANATORIO DEL SUR S.A.


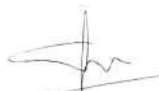

Maria Eugenia Maldonado
MEDICO
M. P. 9586

20/06/2024 11:01 - 38 años

Comentarios de Kinesiologia

DIAZ DORADO ANDREA

CLINICA MEDICA

KINESIOLOGIA - EVOLUCION

EVOLUCIÓN DE KINESIOLOGÍA

- Evolución Kinesiología: paciente en arm iot. se realiza ktr aspiracion de secreciones purulentas. cuidados de la via aerea.


DIAZ DORADO ANDREA AGOSTINA
KINESIOLOGA
MAT. PROF. 677



SANATORIO DEL SUR

LAS HERAS 575, San Miguel de Tucuman, Tucumán

Tel:

E-mail::



COSTILLA, ROMINA GISELLE	Cobertura	
DNI 32167488 Edad: 38 años Fec. Nac.: 03/02/1986	504-SUBSIDIO DE SALUD	
S/N , Monteros, Tucumán	(General)	
Cel 3863586945	27-32167488-2	

20/06/2024 11:52 - 38 años

ANDJEL GERMAN ALEJANDRO

Interconsulta

NEUROCIRUGIA (ADULTOS)

MP: 8296

INTERCONSULTA

- Interconsulta: Paciente en arm + sedoanalgesia, pupilas mióticas isocóricas, vendaje seco, pendiente tc de control por inestabilidad hemodinámica, continúe control evolutivo, igual tto, pronóstico reservado

GERMAN A. ANDJEL
NEUROCIRUJANO
CIRUJANO DE COLUMNA
M.P. 8296

20/06/2024 11:54 - 38 años

ANDRADA NOELIA ITATI

MEDICO

MP: 9145

UCI - EVOLUCION DIARIA

APARATO CARDIOVASCULAR

- ECG: Taquicardia sinusal
- Semiología cardiovascular: R1 R2 hipofonéticos
- Frecuencia Cardíaca: 110 lat/min
- Presión arterial máxima: 110
- Presión arterial mínima: 70
- .
- Vasocativos (Ug/Kg/min): NORADRENALINA 0.5 GAMAS KG MINT- inicia vasopresina

APARATO RESPIRADOR

- Semiología respiratoria: arm modo vcv, sincrónica, escasas secreciones
- SatO2 max: 96 %
- SatO2min: 92
- FrR Max: 18
- FrR Min: 16
- Asistencia Respiratoria: **Asist. Resp. Invasiva**
- FiO2: 40 %
- Reintubación: NO

ABDOMEN

- Semiología abdominal: BLANDO RHA + NET X SONDA OROGASTRICA



SANATORIO DEL SUR

LAS HERAS 575, San Miguel de Tucuman, Tucumán

Tel:

E-mail::



COSTILLA, ROMINA GISELLE	Cobertura	
DNI 32167488 Edad: 38 años Fec. Nac.: 03/02/1986 S/N , Monteros, Tucumán Cel 3863586945	504-SUBSIDIO DE SALUD (General) 27-32167488-2	

- RHA: SI
- Catarsis: NO
- PIA: NO
- Drenajes: NO

APARATO NERVIOSO

- Semiología neurológica: Analogosedacion profunda RASS -4- fentanilo 1 mg + midazolam 150 mg 100 + propofol 3600 mg, pupilas mióticas hiporeactivas
- Consciencia: **Sedación**
- Pupilas: iguales mióticas hiporeactivas
- Reflejos: CONSERVADOS
- Drenaje ventricular: NO
- Cateter de PIC: NO

NUTRICIONAL

- Vía de Administración: Enteral
- Sonda Alimentación: Nasogástrica
- Insulina: NO

ACCESOS VASCULARES

- Catéter Arterial: Localización: Días: Estado: Fecha:
- Catéter Venoso: Localización: Días: Estado: Fecha: SUBCLAVIO IZQUIERDO 18-6-24
- Catéter de Diálisis: Localización: Días: Estado: Fecha:

INFECTOLÓGICO

- Fiebre > 38,3 °C: AFEBRIL
- Cultivos: NO
- Esquema ATB: NO

OTROS

- Interpretación Fisiopatológica: Paciente de 38 años sin antecedentes patologicos conocidos, ingresa el dia 18/6 por tec grave marshal 3 y trauma cerrado de torax, trauma ortopedico 8fc de calvicula derecha) tc de cerebro: contusión cerebral F-T-P izquierda, con edema cerebral hemisférico, desvió de estructuras de lineal media y cisternas peritroncales parcialmente borradas con reuquerimiento de neurocirugia de urgencia. Actualmente con vasoplejia severa con vasopresores en altas dosis, grave estado con pronostico reservado
- Evolución de guardia: Analogosedacion profunda RASS -4- fentanilo 1 mg + midazolam 150 mg mas propofol 3600 mg, pupilas mióticas hiporeactivas, vendaje compresivo cefalico, arm modo vcv, sincronicas, secreciones escasas, taquicardica, con vasopresores en ascenso para mantener TAM neuroprotectiva, noradrenalina 0.25g/k/m, con inicio de vasopresina, afebril, diuresis adecuada, se evidencia edema marcado hemitronco superior, con lesion previa de clavícula derecha, por lo que se solicita rx de torax y ecografia de vasos de cuello para evaluacion de compromiso vascular, por shock severo se solicita ecocardiograma para evaluacion de compromiso hemodinamico. pendiente tc de cerebro de control- no se realiza por severa inestabilidad hemodinamica para traslado. Criterios de nefriproteccion por ck elevada (1097)
- Paciente en plan de manejo de cerebro agudo, con pronostico reservado



SANATORIO DEL SUR

LAS HERAS 575, San Miguel de Tucuman, Tucumán

Tel:

E-mail::



COSTILLA, ROMINA GISELLE	Cobertura	
DNI 32167488 Edad: 38 años Fec. Nac.: 03/02/1986	504-SUBSIDIO DE SALUD	
S/N , Monteros, Tucumán	(General)	
Cel 3863586945	27-32167488-2	


Dr. HABIB ISMAEL ALFREDO
M.P. 2483
DIRECTOR MEDICO
SANATORIO DEL SUR S.A


NOELIA ITATI ANDRADA
MEDICO CERTIFICADO EN
TERAPIA INTENSIVA
M.P. 9145

20/06/2024 16:12 - 38 años

DIAZ DORADO ANDREA

Comentarios de Kinesiologia

MEDICO

KINESIOLOGIA - EVOLUCION

EVOLUCIÓN DE KINESIOLOGÍA

- Evolución Kinesiología: paciente en arm iot. se realiza ktr, cuidados de via aerea, cambio de fijacion e higiene bucal.


DIAZ DORADO ANDREA AGOSTINA
KINESIOLOGA
MAT. PROF. 677



SANATORIO DEL SUR

LAS HERAS 575, San Miguel de Tucuman, Tucumán

Tel:

E-mail::



COSTILLA, ROMINA GISELLE	Cobertura	
DNI 32167488 Edad: 38 años Fec. Nac.: 03/02/1986 S/N , Monteros, Tucumán Cel 3863586945	504-SUBSIDIO DE SALUD (General) 27-32167488-2	

20/06/2024 20:00 - 38 años

VALENZUELA JUAN ORLANDO

HEMATOLOGIA

MP: 3677

HEMOBANCO PROTOCOLO DE TRANSFUSION

PROTOCOLO TRANSFUSION

- Fecha Hora: 20:00 20/06/2024
- Grupo Sanguineo: 0
- Factor: +
- Tipo de Transfusion: Programada
- Solicitado por: DR GALLO RICARDO
- Compatibilidad: SI
- Serologia: N/R
- Cantidad transfundida: 1 UNIDAD DE GRS
- Unidad/es Nº: 1707
- Tolerancia: BUNEA
- Técnico que realizo la transfusión: ORDOÑEZ ELIANA
- Comentarios sobre la transfusion: SE TRANSFUNDE UNA UNIDAD DE GLOBULOS ROJOS SEDIMENTADOS GRUPO Y FACTOR 0(+) COMPATIBLE Nº1707 CON SEROLOGIA NO REACTIVA


Dr. HABIB ISMAEL ALFREDO
M.P. 2483
DIRECTOR MEDICO
SANATORIO DEL SUR S.A


JUAN O. VALENZUELA
M.P. 3677
MEDICO EN HEMATOLOGIA
Y HEMOTERMIA

20/06/2024 23:05 - 38 años

TAPIA VALERIA FERNANDA

MEDICO

MP: 7450

UCI - EVOLUCION DIARIA

APARATO CARDIOVASCULAR

- ECG: sinusal
- Semiología cardiovascular: R1 R2 hipofoneticos
- Frecuencia Cardíaca: 148 lat/min
- Presión arterial máxima: 110
- Presión arterial mínima: 78
- Vasocativos (Ug/Kg/min): NORADRENALINA+ vasopresina

APARATO RESPIRADOR

- Semiología respiratoria: en arm hipoventila las bases
- SatO2 max: 96 %



SANATORIO DEL SUR

LAS HERAS 575, San Miguel de Tucuman, Tucumán

Tel:

E-mail::



COSTILLA, ROMINA GISELLE	Cobertura	
DNI 32167488 Edad: 38 años Fec. Nac.: 03/02/1986	504-SUBSIDIO DE SALUD	
S/N , Monteros, Tucumán	(General)	
Cel 3863586945	27-32167488-2	

- SatO2min: 92
- FrR Max: 18
- FrR Min: 16
- Asistencia Respiratoria: **Asist. Resp. Invasiva**
- FiO2: 40 %
- Reintubación: NO

ABDOMEN

- Semiología abdominal: BLANDO RHA + NET X Sonda OROGASTRICA
- RHA: SI
- Catarsis: NO
- PIA: NO
- Drenajes: NO

APARATO NERVIOSO

- Semiología neurológica: Analogosedación profunda RASS -4- fentanilo + midazolam + propofol , pupilas mióticas hiporeactivas
- Consciencia: **Sedación**
- Pupilas: iguales mióticas hiporeactivas
- Reflejos: CONSERVADOS
- Drenaje ventricular: NO
- Catéter de PIC: NO

NUTRICIONAL

- Vía de Administración: Enteral
- Sonda Alimentación: Nasogástrica
- Insulina: NO

ACCESOS VASCULARES

- Catéter Arterial: Localización: Días: Estado: Fecha:
- Catéter Venoso: Localización: Días: Estado: Fecha: SUBCLAVIO IZQUIERDO 18-6-24
- Catéter de Diálisis: Localización: Días: Estado: Fecha:

INFECTOLÓGICO

- Fiebre > 38,3 °C: AFEBRIL
- Cultivos: NO
- Esquema ATB: NO

OTROS

- Interpretación Fisiopatológica: Paciente de 38 años sin antecedentes patológicos conocidos, ingresa el día 18/6 por tcc grave marshal 3 y trauma cerrado de tórax, trauma ortopédico 8fc de calcicula derecha) tc de cerebro: contusión cerebral F-T-P izquierda, con edema cerebral hemisférico, desvió de estructuras de línea media y cisternas peritricales parcialmente borradas con requerimiento de neurocirugía de urgencia. Actualmente con vasoplejia severa con vasopresores en altas dosis, grave estado con pronóstico reservado
- Evolución de guardia: paciente en grave estado conectada a arm bajo sedoanalgesia hipoventila las bases, con edema periférico - afebril.- inestable hd con requerimiento de vasoactivos. alñ auscultacon hipoventila las bases con secreciones mucosas. de pronóstico reservado



SANATORIO DEL SUR

LAS HERAS 575, San Miguel de Tucuman, Tucumán

Tel:

E-mail::



COSTILLA, ROMINA GISELLE DNI 32167488 Edad: 38 años Fec. Nac.: 03/02/1986 S/N , Monteros, Tucumán Cel 3863586945	Cobertura 504-SUBSIDIO DE SALUD (General) 27-32167488-2	
--	--	--

- Solicito ecocardiograma doppler color y ecodoppler de vasos de cuello.


Dr. HABIB ISMAEL ALFREDO
M.P. 2483
DIRECTOR MEDICO
SANATORIO DEL SUR S.A


Dra. VALERIA F. TAPIA
MEDICO
MAT. PROF. 7450

21/06/2024 11:33 - 38 años

VERA MARCELA NOEMI
CIRUGIA GENERAL (ADULTOS)
MP: 9355


Dr. HABIB ISMAEL ALFREDO
M.P. 2483
DIRECTOR MEDICO
SANATORIO DEL SUR S.A


Marcela Noemi Vera
MEDICO
M.P. 9355

21/06/2024 12:13 - 38 años

Comentarios de Kinesiologia

BONETTO CARLOS JOSE
KINESIOLOGIA
MP: 696

KINESIOLOGIA - EVOLUCION

EVOLUCIÓN DE KINESIOLOGÍA

- Evolución Kinesiología: Paciente en asistencia respiratoria (IOT) somnolienta rass-4 se realiza trabajo respiratorio con aspirado de secreciones moderadas por tubo, cuidados posturales.


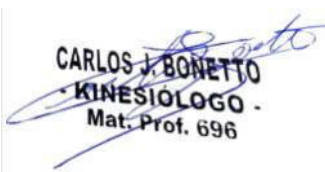

CARLOS J. BONETTO
KINESIOLOGO -
Mat. Prof. 696

21/06/2024 18:09 - 38 años

GALLO RICARDO FABIAN
ESPECIALISTA EN TERAPIA INTENSIVA



SANATORIO DEL SUR

LAS HERAS 575, San Miguel de Tucuman, Tucumán

Tel:

E-mail::



COSTILLA, ROMINA GISELLE	Cobertura	
DNI 32167488 Edad: 38 años Fec. Nac.: 03/02/1986 S/N , Monteros, Tucumán Cel 3863586945	504-SUBSIDIO DE SALUD (General) 27-32167488-2	

MP: 6850

UCI - EVOLUCION DIARIA

APARATO CARDIOVASCULAR

- ECG: Ritmo sinusal por monitor
- Semiología cardiovascular: R1 R2 hipofonéticos - Silencios libres - Inestabilidad hemodinámica - Uso de drogas vasoactivas para optimizar TAM
- Frecuencia Cardíaca: 110 lat/min
- Presión arterial máxima: 130
- Presión arterial mínima: 67
- Vasocativos (Ug/Kg/min): **NORADRENALINA 0.38 GAMAS KG MIN. - + Vasppresina**

APARATO RESPIRADOR

- Semiología respiratoria: ARM - Sincronizada - Adaptada - Buena entrada de aire en ACP - No ausculto ruidos agregados - Mínimas secreciones
- SatO2 max: 99 %
- SatO2min: 94
- FrR Max: 18
- FrR Min: 16
- Asistencia Respiratoria: **Asist. Resp. Invasiva**
- FiO2: 40 %
- Reintubación: NO

ABDOMEN

- Semiología abdominal: Blando - Depresible - No doloroso - RHA + - NET/SNG
- RHA: SI
- Catarsis: NO
- PIA: NO
- Drenajes: NO

APARATO NERVIOSO

- Semiología neurológica: Analogosedación profunda RASS 4 fentanilo + propofol mg, **Ventana de Midazolam** - pupilas mióticas hiporeactivas
- Consciencia: **Sedación**
- Pupilas: iguales mióticas hiporeactivas
- Reflejos: Disminuidos
- Drenaje ventricular: NO
- Catéter de PIC: NO

NUTRICIONAL

- Vía de Administración: Enteral
- Sonda Alimentación: Nasogástrica
- Insulina: NO



SANATORIO DEL SUR

LAS HERAS 575, San Miguel de Tucumán, Tucumán

Tel:

E-mail::



COSTILLA, ROMINA GISELLE	Cobertura	
DNI 32167488 Edad: 38 años Fec. Nac.: 03/02/1986	504-SUBSIDIO DE SALUD	
S/N , Monteros, Tucumán	(General)	
Cel 3863586945	27-32167488-2	

ACCESOS VASCULARES

- Catéter Arterial: Localización: Días: Estado: Fecha:
- Catéter Venoso: Localización: SCI Días: Estado: Fecha: **18-6-24**
- Catéter de Diálisis: Localización: Días: Estado: Fecha:

INFECTOLÓGICO

- Fiebre > 38,3 °C: **Si - Registro de 38°C**
- Cultivos: NO
- Esquema ATB: NO

OTROS

- Interpretación Fisiopatológica: Paciente de 38 años sin antecedentes patologicos conocidos, ingresa el dia 18/6 por TEC grave marshal 3 y trauma cerrado de torax, trauma ortopedico Fractura multisegmentaria de calvicula derecha) TC de cerebro: contusión cerebral F-T-P izquierda, con edema cerebral hemisférico, desvió de estructuras de línea media y cisternas peritroncales parcialmente borradas con requerimiento de **neurocirugia de urgencia 18/6**. Actualmente con inestabilidad hemodinamica con requerimiento de vasopresores para optimizar TAM, ha presentado nun registro febril, grave estado con pronostico reservado
- Evolución de guardia: Analogosedacion profunda RASS -4- fentanilo + mas propofol, ventana de midazolam, pupilas mióticas hiporeactivas, vendaje compresivo cefalico, ARM modo VCV, sincronicas, secreciones escasas, taquicardica, con vasopresores para mantener TAM neuroprotectiva, noradrenalina 0.38g/k/m, mas vasopresina, fiebre 1 registro, diuresis adecuada, se evidencia edema marcado hemitronco superior, con lesion previa de clavícula derecha, por lo que se solicita rx de torax y ecografia de vasos de cuello para evaluacion de compromiso vascular, por shock severo se solicita ecocardiograma para evaluacion de compromiso hemodinamico.
- **Pendiente** TAC de cerebro de control- no se realiza por severa inestabilidad hemodinamica para traslado. Criterios de nefroproteccion por ck en descenso (1097 - luego 290)
- Paciente en plan de manejo de cerebro agudo, con pronostico reservado


Dr. HABIB ISMAEL ALFREDO
M.P. 2483
DIRECTOR MEDICO
SANATORIO DEL SUR S.A


RICARDO FABIAN GALLO
MEDICO ESP. TERAPIA INTENSIVA
MAT. PROF. 6850



SANATORIO DEL SUR

LAS HERAS 575, San Miguel de Tucumán, Tucumán

Tel:

E-mail::



COSTILLA, ROMINA GISELLE	Cobertura	
DNI 32167488 Edad: 38 años Fec. Nac.: 03/02/1986	504-SUBSIDIO DE SALUD	
S/N , Monteros, Tucumán	(General)	
Cel 3863586945	27-32167488-2	

21/06/2024 18:51 - 38 años

LAUREANO ROMINA

Comentarios de Kinesiología

ESPECIALISTA EN TERAPIA INTENSIVA

KINESIOLOGIA - EVOLUCION

EVOLUCIÓN DE KINESIOLOGÍA

- Evolución Kinesiología: paciente en arm se realiza ktr con aspiracion de abundante lago faringeo y cva paciente en estado reservado


LAUREANO ROMINA B.
LIC/ EN KINESIOLOGIA
M.P. 553

21/06/2024 23:30 - 38 años

PEÑARANDA CLAUDIA

CARDIOLOGIA (ADULTOS)

MP: 10549

UCI - EVOLUCION DIARIA

APARATO CARDIOVASCULAR

- ECG: Ritmo sinusal por monitor.
- Semiología cardiovascular: R1 Y R2 POSITIVO NORMOFONETICO IMPRESIONA SILENCIOS LIBRES.
- Frecuencia Cardíaca: 70 lat/min
- Presión arterial máxima: 149
- Presión arterial mínima: 83
- Vasocativos (Ug/Kg/min): NORADRENALINA Y VASOPRESINA

APARATO RESPIRADOR

- Semiología respiratoria: MURMULLO VESICULAR CONSERVADA , BUENA ENTRADA DE AIRE EN AMBOS CAMPOS PULMONARES.
- SatO2 max: 98 %
- SatO2min: 97
- FrR Max: 20
- FrR Min: 18
- Asistencia Respiratoria: **Asist. Resp. Invasiva**
- FiO2: 30 %

ABDOMEN

- Semiología abdominal: RHA POSITIVOS, BLANDO DEPRESIBLE , SNG A DESCARGA SIN DÉBITO,
- RHA: SI



SANATORIO DEL SUR

LAS HERAS 575, San Miguel de Tucumán, Tucumán

Tel:

E-mail::



COSTILLA, ROMINA GISELLE	Cobertura	
DNI 32167488 Edad: 38 años Fec. Nac.: 03/02/1986 S/N , Monteros, Tucumán Cel 3863586945	504-SUBSIDIO DE SALUD (General) 27-32167488-2	

- Catarsis: NO

APARATO NERVIOSO

- Semiología neurológica: CON SEDOANALGESIA, RASS-4. EN ARM PUPILAS MIOTICAS FOTOREACTIVAS
- Consciencia: **Sedación**

NUTRICIONAL

- Vía de Administración: Enteral
- Sonda Alimentación: Nasogástrica

ACCESOS VASCULARES

- Catéter Arterial: Localización: Días: Estado: Fecha:
- Catéter Venoso: Localización: SCI Días: Estado: PERMEABLE Fecha:
- Catéter de Diálisis: Localización: Días: Estado: Fecha:

INFECTOLÓGICO

- Fiebre > 38,3 °C: SI 38
- Cultivos: NO
- Esquema ATB: NO

OTROS

- Interpretación Fisiopatológica: PACIENTE DE 38 AÑOS DE EDAD SIN ANTECEDENTES PATOLÓGICOS CONOCIDOS, INGRESA EL DIA 18/6 POR TEC GRAVE MARSHAL 3 Y TRAUMA CERRADO DE TORAX, TRAUMA ORTOPÉDICO FRACTURA MULTISEGMENTARIA DE CLAVÍCULA DERECHA) TC DE CEREBRO:CONTUSIÓN CEREBRAL F-T-P IZQUIERDA, CON EDEMA CEREBRAL HEMISFÉRICO, DESVIÓ DE ESTRUCTURAS DE LINEAL MEDIA Y CISTERNAS PERITRONCALES PARCIALMENTE BORRADAS CON REQUERIMIENTO DE NEUROCIRUGÍA DE URGENCIA 18/6. ACTUALMENTE CON INESTABILIDAD HEMODINÁMICA CON REQUERIMIENTO DE VASOPRESORES PARA OPTIMIZAR TAM, HA PRESENTADO NUN REGISTRO FEBRIL, GRAVE ESTADO CON PRONÓSTICO RESERVADO. ECOCARDIOGRAMA FUNCION VENTRICULAR CONSERVADA , VCI NO COLAPSA.
- Evolución de guardia: ACTUALMENTE EN ARM MODO PCV FIO2:30% CON SEDOANALGESIA SATURANDO 98%, FEBRIL, DIURESIS POSITIVA, HEMODINÁMICAMENTE INESTABLE CON VASOACTIVOS NORADRENALINA Y VASOPRESINA, SIN TRATAMIENTO ANTIBIÓTICO, CON Sonda OROGÁSTRICA A DESCARGA SIN DEBITO EN PAN DE INICIAR NET, EN SEGUIMIENTO CON NEUROLOGÍA, CONTROL EVOLUTIVOEXAMEN FÍSICOCARDIOVASCULAR: R1 YR2 POSITIVO NORMATÓFONICO IMPRESIONA SILENCIOS LIBRES.RESPIRATORIO: MURMULLO VESICULAR CONSERVADA , BUENA ENTRADA DE AIRE EN AMBOS CAMPOS PULMONARES.ABDOMEN:RHA+ BLANDO DEPRESIBLE NO DOLOROSO.EXTREMIDADES: CON EDEMAS EN MMSSCONTROL EVOLUTIVO
- EN EL DIA DE LA FECHA SE REALIZA ECOCARDIOGRAMA DOPPLER COLOR Y ECODOPLER DE VASOS DE CUELLO.


Dr. HABIB ISMAEL ALFREDO
M.P. 2483
DIRECTOR MEDICO
SANATORIO DEL SUR S.A


Claudio Prieto
MEDICO
M.P. 10549



SANATORIO DEL SUR

LAS HERAS 575, San Miguel de Tucumán, Tucumán

Tel:

E-mail::



COSTILLA, ROMINA GISELLE	Cobertura	
DNI 32167488 Edad: 38 años Fec. Nac.: 03/02/1986	504-SUBSIDIO DE SALUD	
S/N , Monteros, Tucumán	(General)	
Cel 3863586945	27-32167488-2	

22/06/2024 12:02 - 38 años

Comentarios de Kinesiología

LAUREANO ROMINA

CARDIOLOGIA (ADULTOS)

KINESIOLOGIA - EVOLUCION

EVOLUCIÓN DE KINESIOLOGÍA

- Evolución Kinesiología: paciente en arm se realiza ktr y aspiracion de secrecione sy cuidados posturales


LAUREANO ROMINA B.
LIC/ EN KINESIOLOGIA
M.P. 553

22/06/2024 12:15 - 38 años

VARGAS EVE LOURDES

MEDICO

MP: 9598

UCI - EVOLUCION DIARIA

APARATO CARDIOVASCULAR

- ECG: Ritmo sinusal por monitor.
- Semiología cardiovascular: R1 Y R2 POSITIVO NORMOFONETICO IMPRESIONA SILENCIOS LIBRES.
- Frecuencia Cardíaca: 103 lat/min
- Presión arterial máxima: 127
- Presión arterial mínima: 66
- Vasocativos (Ug/Kg/min): NORADRENALINA Y VASOPRESINA

APARATO RESPIRADOR

- Semiología respiratoria: MURMULLO VESICULAR CONSERVADA , BUENA ENTRADA DE AIRE EN AMBOS CAMPOS PULMONARES.
- SatO2 max: 99 %
- SatO2min: 97
- FrR Max: 20
- FrR Min: 18
- Asistencia Respiratoria: **Asist. Resp. Invasiva**
- FiO2: 25 %

ABDOMEN

- Semiología abdominal: RHA POSITIVOS, BLANDO DEPRESIBLE , SNG A DESCARGA SIN DÉBITO REINICIA ALIMENTACION
- RHA: SI



SANATORIO DEL SUR

LAS HERAS 575, San Miguel de Tucumán, Tucumán

Tel:

E-mail::



COSTILLA, ROMINA GISELLE	Cobertura	
DNI 32167488 Edad: 38 años Fec. Nac.: 03/02/1986	504-SUBSIDIO DE SALUD	
S/N , Monteros, Tucumán	(General)	
Cel 3863586945	27-32167488-2	

- Catarsis: NO

APARATO NERVIOSO

- Semiología neurológica: CON SEDOANALGESIA, RASS-4. EN ARM PUPILAS MIOTICAS FOTO REACTIVAS
- Consciencia: **Sedación (VENTANA DE MIDAZOLAN)**

NUTRICIONAL

- Vía de Administración: Enteral
- Sonda Alimentación: Nasogástrica

ACCESOS VASCULARES

- Catéter Arterial: Localización: Días: Estado: Fecha:
- Catéter Venoso: Localización: SCI Días: Estado: PERMEABLE Fecha:
- Catéter de Diálisis: Localización: Días: Estado: Fecha:

INFECTOLÓGICO

- Fiebre > 38,3 °C: SI 38
- Cultivos: NO
- Esquema ATB: NO

OTROS

- Interpretación Fisiopatológica: PACIENTE DE 38 AÑOS DE EDAD SIN ANTECEDENTES PATOLÓGICOS CONOCIDOS, INGRESA EL DIA 18/6 POR TEC GRAVE MARSHAL 3 Y TRAUMA CERRADO DE TORAX, TRAUMA ORTOPÉDICO FRACTURA MULTISEGMENTARIA DE CLAVÍCULA DERECHA) TC DE CEREBRO:CONTUSIÓN CEREBRAL F-T-P IZQUIERDA, CON EDEMA CEREBRAL HEMISFÉRICO, DESVIÓ DE ESTRUCTURAS DE LINEAL MEDIA Y CISTERNAS PERITRONCALES PARCIALMENTE BORRADAS CON REQUERIMIENTO DE NEUROCIRUGÍA DE URGENCIA 18/6. ACTUALMENTE CON INESTABILIDAD HEMODINÁMICA CON REQUERIMIENTO DE VASOPRESORES PARA OPTIMIZAR TAM, GRAVE ESTADO CON PRONÓSTICO RESERVADO. ECOCARDIOGRAMA FUNCION VENTRICULAR CONSERVADA , VCI NO COLAPSA.
- Evolución de guardia: ACTUALMENTE EN ARM MODO PCV FIO2:25% CON SEDOANALGESIA SATURANDO 98%, AFEBRIL, DIURESIS POSITIVA POR Sonda VESICAL, HEMODINAMICAMENTE INESTABLE CON VASOACTIVOS NORADRENALINA Y VASOPRESINA, SIN TRATAMIENTO ANTIBIÓTICO, VENDAJE CEFALICO SECO, PUPILAS ISOCORICAS Y REACTIVAS, CON Sonda OROGASTRICA REINICIA NET, EN SEGUIMIENTO CON NEUROLOGÍA, MURMULLO VESICULAR CONSERVADA , BUENA ENTRADA DE AIRE EN AMBOS CAMPOS PULMONARES.ABDOMEN:RHA+ BLANDO DEPRESIBLE NO DOLOROSO.EXTREMIDADES: CON EDEMAS EN MMSS. CONTROL EVOLUTIVO, ESATDO CRITICO, INFORMO A FAMILIAR PRESENTE
- SOLCITO TC DE CEREBRO, TORAX Y ABDOMEN.


Dr. HABIB ISMAEL ALFREDO
M.P. 2483
DIRECTOR MEDICO
SANATORIO DEL SUR S.A


EVE LOURDES VARGAS
MEDICA
M.P. 9598



SANATORIO DEL SUR

LAS HERAS 575, San Miguel de Tucuman, Tucumán

Tel:

E-mail::



COSTILLA, ROMINA GISELLE	Cobertura	
DNI 32167488 Edad: 38 años Fec. Nac.: 03/02/1986	504-SUBSIDIO DE SALUD	
S/N , Monteros, Tucumán	(General)	
Cel 3863586945	27-32167488-2	

22/06/2024 17:29 - 38 años

BONETTO CARLOS JOSE

Comentarios de Kinesiología

KINESIOLOGIA

MP: 696

KINESIOLOGIA - EVOLUCION

EVOLUCIÓN DE KINESIOLOGÍA

- Evolución Kinesiología: Paciente somnolenta conectada a asistencia respiratoria se realizó terapia respiratoria con aspirado de secreciones escasa. Cuidados posturales

CARLOS J. BONETTO
KINESIOLOGO -
Mat. Prof. 696

22/06/2024 23:25 - 38 años

BELTRAMINO LUCAS

ESPECIALISTA EN TERAPIA INTENSIVA

MP: 8127

UCI - EVOLUCION DIARIA

APARATO CARDIOVASCULAR

- ECG: RITMO SINUSAL POR MONITOR.
- Semiología cardiovascular: R1/R2 POSITIVO NORMOFONETICO IMPRESIONA SILENCIOS LIBRES.
- Frecuencia Cardíaca: 103 lat/min
- Presión arterial máxima: 127
- Presión arterial mínima: 66
- Vasocativos (Ug/Kg/min): NORADRENALINA Y VASOPRESINA

APARATO RESPIRADOR

- Semiología respiratoria: MURMULLO VESICULAR CONSERVADO, BUENA ENTRADA DE AIRE EN AMBOS CAMPOS PULMONARES SIN RUIDOS AGREGADOS.
- SatO2 max: 99 %
- SatO2min: 97
- FrR Max: 20
- FrR Min: 18
- Asistencia Respiratoria: **Asist. Resp. Invasiva**
- FiO2: 25 %

ABDOMEN

- Semiología abdominal: RHA POSITIVOS, BLANDO DEPRESIBLE, SNG A DESCARGA SIN DÉBITO REINICIA ALIMENTACION
- RHA: SI
- Catarsis: NO



SANATORIO DEL SUR

LAS HERAS 575, San Miguel de Tucumán, Tucumán

Tel:

E-mail::



COSTILLA, ROMINA GISELLE	Cobertura	
DNI 32167488 Edad: 38 años Fec. Nac.: 03/02/1986	504-SUBSIDIO DE SALUD	
S/N , Monteros, Tucumán	(General)	
Cel 3863586945	27-32167488-2	

APARATO NERVIOSO

- Semiología neurológica: CON SEDOANALGESIA, RASS-4. EN ARM PUPILAS MIOTICAS FOTOREACTIVAS
- Consciencia: **Sedación (VENTANA DE MIDAZOLAN)**

NUTRICIONAL

- Vía de Administración: Enteral
- Sonda Alimentación: Nasogástrica

ACCESOS VASCULARES

- Catéter Arterial: Localización: Días: Estado: Fecha:
- Catéter Venoso: Localización: SCI Días: Estado: PERMEABLE Fecha:
- Catéter de Diálisis: Localización: Días: Estado: Fecha:

INFECTOLÓGICO

- Fiebre > 38,3 °C: SI 38
- Cultivos: 22/06 PUNCION LUMBAR. 23/06 MINIBAL
- Esquema ATB: 22/06 MERO + VANCO

OTROS

- Interpretación Fisiopatológica: PACIENTE DE 38 AÑOS, SIN ANTECEDENTES PATOLÓGICOS CONOCIDOS, INGRESA EL DIA 18/6 POR TEC GRAVE MARSHAL 3 Y TRAUMA CERRADO DE TORAX, TRAUMA ORTOPÉDICO FRACTURA MULTISEGMENTARIA DE CLAVÍCULA DERECHA) TC DE CEREBRO: CONTUSIÓN CEREBRAL F-T-P IZQUIERDA, CON EDEMA CEREBRAL HEMISFÉRICO, DESVIÓ DE ESTRUCTURAS DE LINEAL MEDIA Y CISTERNAS PERITRONCALES PARCIALMENTE BORRADAS CON REQUERIMIENTO DE NEUROCIRUGÍA DE URGENCIA 18/6. ACTUALMENTE CON INESTABILIDAD HEMODINÁMICA CON REQUERIMIENTO DE VASOPRESORES PARA OPTIMIZAR TAM, GRAVE ESTADO CON PRONÓSTICO RESERVADO. ECOCARDIOGRAMA FUNCION VENTRICULAR CONSERVADA, VCI NO COLAPSA.
- Evolución de guardia: ACTUALMENTE EN ARM MODO PCV, FIO2 25% CON SEDOANALGESIA SATURANDO 98%, FEBRIL 1 EPISODIO, DIURESIS POSITIVA POR Sonda VESICAL, HEMODINÁMICAMENTE INESTABLE CON VASOACTIVOS NORADRENALINA Y VASOPRESINA, POR CONSENSO DE NEUROCIRUGIA Y DE INFECTOLOGIA SE INICIA MEROPENEM + VANCOMICINA POSTERIOR A LA REALIZACION DE PUNCION LUMBAR, VENDAJE CEFALICO SECO, PUPILAS ISOCORICAS Y REACTIVAS, CON Sonda OROGASTRICA REINICIA NET. EN SEGUIMIENTO CON NEUROLOGÍA, CONTROL EVOLUTIVO, ESTADO CRITICO, INFORMO A FAMILIAR PRESENTE.


Dr. HABIB ISMAEL ALFREDO
M.P. 2483
DIRECTOR MEDICO
SANATORIO DEL SUR S.A


LUCAS BELTRAMO
MEDICO - M.P. 8127



SANATORIO DEL SUR

LAS HERAS 575, San Miguel de Tucuman, Tucumán

Tel:

E-mail::



COSTILLA, ROMINA GISELLE	Cobertura	
DNI 32167488 Edad: 38 años Fec. Nac.: 03/02/1986	504-SUBSIDIO DE SALUD	
S/N , Monteros, Tucumán	(General)	
Cel 3863586945	27-32167488-2	

23/06/2024 11:57 - 38 años

MARTINEZ CINTIA DANIELA

Interconsulta

INFECTOLOGIA (ADULTOS)

MP: 9408

INTERCONSULTA

Paciente de 38 años, sin antecedentes de enf cronicas, cursa internacion nosocomial derivada desde Hospital Padilla por cuadro de TEC grave que requiere neurocirugia de urgencia + trauma cerrado de torax + fractura de clavícula.

Evoluciona en las ultimas 24 hs febril, inestable hemodinamicamente, en ARM, diuresis + por sonda vesical, vendaje cefalico seco.

Laboratorio 22/6/24: GB 9400 NS 80% Hb 8.4 Hto 23% Plaquetas 152.000 Urea 12 Creatinina 0.41 Na 118 K 3.18 Cl 95 Lactato 1..27. Gasometria arterial pH 7.44 pCO2 32 pO2 92 HCO3 21 SO2 97% FiO2 25%

TAC de cerebro 22/6/24 seno maxilar derecho ocupado, no impresiona colecciones, pendiente informe.

TAC de torax 22/6/24 infiltrados parenquimatosos bibasales asociados a derrame pleural, pendiente informe.

Se realiza toma de hemocultivos y puncion lumbar con hallazgo de fisico-quimico-citologico de LCR patologico: liquido de aspecto turbio, glucosa 50 mg/dl, LDH 118 U/l, proteinas 190 mg/dl, lactato 4.31 mmol/L. 110 cel/mm3 predominio 70% PMN. Ingresa muestra a cultivo bacteriologico.

Por sospecha de meningitis postquirurgica + cuadro respiratorio intranosocomial?, inicia tratamiento ATB empirico con MEROPENEM + VANCOMICINA (22/6).

Pronostico reservado


Dra. CINTIA DANIELA MARTINEZ
CLINICA MEDICA - INFECTOLOGIA
M.P. 9408



SANATORIO DEL SUR

LAS HERAS 575, San Miguel de Tucuman, Tucumán

Tel:

E-mail::



COSTILLA, ROMINA GISELLE	Cobertura	
DNI 32167488 Edad: 38 años Fec. Nac.: 03/02/1986	504-SUBSIDIO DE SALUD	
S/N , Monteros, Tucumán	(General)	
Cel 3863586945	27-32167488-2	

23/06/2024 13:15 - 38 años

BONETTO CARLOS JOSE

Comentarios de Kinesiología

KINESIOLOGIA

MP: 696

KINESIOLOGIA - EVOLUCION

EVOLUCIÓN DE KINESIOLOGÍA

- Evolución Kinesiología: Paciente en ARM, rass -4 a la auscultación presenta buena entrada de aire en ambos campos, se realiza trabajo respiratorio con aspirado de secreciones escasas. control e higiene de via aerea.

CARLOS J. BONETTO
KINESIOLOGO -
Mat. Prof. 696

23/06/2024 17:00 - 38 años

BONETTO CARLOS JOSE

Comentarios de Kinesiología

KINESIOLOGIA

MP: 696

KINESIOLOGIA - EVOLUCION

EVOLUCIÓN DE KINESIOLOGÍA

- Evolución Kinesiología: paciente en arm, a la auscultacion beab en acp, se realiza ktr aspiracion de escasas secreciones, control y cuidado de via aerea

CARLOS J. BONETTO
KINESIOLOGO -
Mat. Prof. 696

23/06/2024 18:42 - 38 años

RIGO FACUNDO

ESPECIALISTA EN TERAPIA INTENSIVA

MP: 8776

UCI - EVOLUCION DIARIA

APARATO CARDIOVASCULAR

- ECG: RS
- Semiología cardiovascular: R1 R 2 NORMOFONETICOS SL



SANATORIO DEL SUR

LAS HERAS 575, San Miguel de Tucumán, Tucumán

Tel:

E-mail::



COSTILLA, ROMINA GISELLE	Cobertura	
DNI 32167488 Edad: 38 años Fec. Nac.: 03/02/1986 S/N , Monteros, Tucumán Cel 3863586945	504-SUBSIDIO DE SALUD (General) 27-32167488-2	

- Frecuencia Cardíaca: 138 lat/min
- Presión arterial máxima: 140
- Presión arterial mínima: 78
- Vasocativos (Ug/Kg/min): NORADRENALINA 0.1 GKM

APARATO RESPIRADOR

- Semiología respiratoria: RALES E HIPOVENTILACION EN AMBAS BASES , SECRECIONES PURULENTAS . EN ARM MODO PCV PC 13 PEEP 7 FR18 TI 1.00 ASINCRONICA , TAQUIPNEICA
- SatO2 max: 99 %
- SatO2min: 93
- FrR Max: 25
- FrR Min: 18
- Asistencia Respiratoria: **Asist. Resp. Invasiva**
- FiO2: 40 %
- Reintubación: NO

ABDOMEN

- Semiología abdominal: BLANDO RHA + INDOLORO
- RHA: SI
- Catarsis: SI

APARATO NERVIOSO

- Semiología neurológica: PUPILAS MIOTICAS , MOTILIDAD NO EVALUABLE . EDEMA BIPAPEBRAL IZQ.
- Consciencia: **Sedación**
- Analgo-Sedación: MIDAZOLAM / FENTANILO
- RASS: -3
- Pupilas: MIIOTICAS
- Ventana de sedación: NO
- Reflejos: CORNEANO Y FOTOMOTOR CONSERVADOS

NUTRICIONAL

- Vía de Administración: Enteral
- Sonda Alimentación: Nasogástrica
- Glucemia capilar: 109
- Insulina: NO

ACCESOS VASCULARES

- Catéter Arterial: Localización: Días: Estado: Fecha:
- Catéter Venoso: Localización: Días: Estado: Fecha:VC SCI 18/6
- Catéter de Diálisis: Localización: Días: Estado: Fecha:

INFECTOLÓGICO

- Fiebre > 38,3 °C: FEBRIL 37.8
- Cultivos: 22/6 HEMO / LCR
- Esquema ATB: 22/6 MEROPENEM / VAMCOMICINA

OTROS



SANATORIO DEL SUR

LAS HERAS 575, San Miguel de Tucuman, Tucumán

Tel:

E-mail::



COSTILLA, ROMINA GISELLE	Cobertura	
DNI 32167488 Edad: 38 años Fec. Nac.: 03/02/1986	504-SUBSIDIO DE SALUD	
S/N , Monteros, Tucumán	(General)	
Cel 3863586945	27-32167488-2	

- Interpretación Fisiopatológica: PACIENTE DE 37 AÑOS SIN ANTECEDENTES CURSA INTERNACION EN HUCI DESDE EL 18/6 CON DIAGNOSTICO DE PLT TEC GRAVE POR INCIDENTE DE TRANSITO (CICLISTA ARROLLADO) IOT Y ARM 18/6 TAC CEREBRAL MARSHAL 3 CON EDEMA GRALIZADO , CONTUSION HEMORRAGICA FTP IZQUIERDA , HSA TRAUMATICA . . TAC DE TORAX CON CONTUSION PULMONAR BILATERAL INTERCURRENCIAS : HIPONATREMIA SEVERA POR SINDROME PERDEDOR D E SAL SHOCK SEPTICO 2ª A FOCO MENINGEO : LCR PATOLOGICO : LACTATO 4.3 // CEL 110 (70 % DE PMN)
- Evolución de guardia: DURANTE LA GUARDIA PACIENTE CRITICA , FEBRIL . EMN ARM MODO PCV PC 14 PEEP 8 , ASINCRONICA , TAQUIPNEICA . MALA MECANICA HIPERDINAMICA. NORADRENALINA 0.1 GK/M . SE SUSPENDE VASOPRESINA PERSISTE HIPO NATREMICA , NA 120 K 2.9 . POLIURICA , SE EXPANDE CON 2000 ML DE SF. SE REPONE CLK Y SE REALIZA CARGA D E CLNA , SE PROFUNDIZA SEDACION . ATB MEROPENEM / VANCOMICNA 22/6 . CULTIVOS 22/6 LCR / HEMO EN PROCESO TAC CEREBRAL D EL 22/6 SIN SANGRADO RESIDUAL , LINA MEDIA CONSERVADA , CISTERNAS PERITRONCALES LIBRES . TAC DE TORAX : CONTUSION BIBASAL .
- Pedidos Pendientes: PLAN : MONITOREO NEUROINTENSIVO . // MEDIDAS DE SOPORTE VITAL CONTROL EVOLUTIVO


Dr. HABIB ISMAEL ALFREDO
M.P. 2483
DIRECTOR MEDICO
SANATORIO DEL SUR S.A


FACUNDO C. RIGO
MEDICO CERTIFICADO
TERAPIA INTENSIVA
M.P. 8776

23/06/2024 23:02 - 38 años

TAPIA VALERIA FERNANDA

MEDICO

MP: 7450

UCI - EVOLUCION DIARIA

APARATO CARDIOVASCULAR

- ECG: RS
- Semiología cardiovascular: R1 R2 NORMOFONETICOS SILENCIOS LIBRES
- Frecuencia Cardíaca: 130 lat/min
- Presión arterial máxima: 165
- Presión arterial mínima: 100
- Vasocativos (Ug/Kg/min): NORADRENALINA

APARATO RESPIRADOR

- Semiología respiratoria: HIPOVENTILACION EN AMBAS BASES , SECRECIONES PURULENTAS . EN ARM MODO PCV , TAQUIPNEICA
- SatO2 max: 100 %
- SatO2min: 93
- FrR Max: 21
- FrR Min: 18
- Asistencia Respiratoria: **Asist. Resp. Invasiva**
- FiO2: 40 %
- Reintubación: NO

ABDOMEN



SANATORIO DEL SUR

LAS HERAS 575, San Miguel de Tucuman, Tucumán

Tel:

E-mail::



COSTILLA, ROMINA GISELLE	Cobertura	
DNI 32167488 Edad: 38 años Fec. Nac.: 03/02/1986 S/N , Monteros, Tucumán Cel 3863586945	504-SUBSIDIO DE SALUD (General) 27-32167488-2	

- Semiología abdominal: BLANDO RHA + INDOLORO
- RHA: SI
- Catarsis: SI

APARATO NERVIOSO

- Semiología neurológica: PUPILAS MIOTICAS . EDEMA BIPAPEBRAL IZQ.
- Consciencia: **Sedación**
- Analgo-Sedación: MIDAZOLAM / FENTANILO /PROPOFOL
- RASS: -3
- Pupilas: MIIOTICAS
- Ventana de sedación: NO
- Reflejos: CORNEANO Y FOTOMOTOR CONSERVADOS

NUTRICIONAL

- Vía de Administración: Enteral
- Sonda Alimentación: Nasogástrica
- Glucemia capilar: 109
- Insulina: NO

ACCESOS VASCULARES

- Catéter Arterial: Localización: Días: Estado: Fecha:
- Catéter Venoso: Localización: Días: Estado: Fecha:VC SCI 18/6
- Catéter de Diálisis: Localización: Días: Estado: Fecha:

INFECTOLÓGICO

- Fiebre > 38,3 °C: FEBRIL 37.8
- Cultivos: 22/6 HEMO / LCR
- Esquema ATB: 22/6 MEROPENEM / VAMCOMICINA

OTROS

- Interpretación Fisiopatológica: PACIENTE DE 37 AÑOS SIN ANTECEDENTES CURSA INTERNACION EN HUCI DESDE EL 18/6 CON DIAGNOSTICO DE PLT TEC GRAVE POR INCIDENTE DE TRANSITO (CICLISTA ARROLLADO) IOT Y ARM 18/6 TAC CEREBRAL MARSHAL 3 CON EDEMA GRALIZADO , CONTUSION HEMORRAGICA FTP IZQUIERDA , HSA TRAUMATICA . . TAC DE TORAX CON CONTUSION PULMONAR BILATERAL INTERCURRENCIAS : HIPONATREMIA SEVERA POR SINDROME PERDEDOR D E SAL SHOCK SEPTICO 2ª A FOCO MENINGEO : LCR PATOLOGICO : LACTATO 4.3 // CEL 110 (70 % DE PMN)
- Evolución de guardia: PACIENTE EN ARM REGULAR ADAPTACION CONECTADA A ARM TAQUIPNEICA FEBRIL. INESTABLE HD CON REQUYERIMIENTO DE NORADRENALINA. CON VENDAJES CEFALICOS SECOS. R1R2 NF A LA AUSCULTACION HIPOVBENTILA LAS BASES CON SECRECIONES+. ABDOMEN BDI TOLERA NET DIURESIS+ CLARA. LEVE EDEMA PERIFERICO. PRONOSTICO RESERVADO
- Pedidos Pendientes: PLAN : MONITOREO NEUROINTENSIVO . // MEDIDAS DE SOPORTE VITAL CONTROL EVOLUTIVO



SANATORIO DEL SUR

LAS HERAS 575, San Miguel de Tucuman, Tucumán

Tel:

E-mail::



COSTILLA, ROMINA GISELLE	Cobertura	
DNI 32167488 Edad: 38 años Fec. Nac.: 03/02/1986	504-SUBSIDIO DE SALUD	
S/N , Monteros, Tucumán	(General)	
Cel 3863586945	27-32167488-2	


Dr. HABIB ISMAEL ALFREDO
M.P. 2483
DIRECTOR MEDICO
SANATORIO DEL SUR S.A


Dra. VALERIA F. TAPIA
MEDICO
MAT. PROF. 7450

24/06/2024 09:49 - 38 años

HASBANI ROMINA

Interconsulta

NUTRICION

MP: 590

INTERCONSULTA

- Interconsulta: aciente con diagnostico de PLT-TEC: Paciente en ARM, pupilas isocórica con pupila izquierda hiporreactiva. TC de Cerebro evidencia contusión cerebral F-T-P izquierda, con edema cerebral hemisférico, desvió de estructuras de lineal media y cisternas peritroncales parcialmente borradas. Se indica tratamiento Neuroquirúrgico de URGENCIA, para realizar craniectomía descompresiva. Actualmente recibiendo alimentacion enteral por SNG con formula polimerica hipercalorica e hiperproteica, SUPPORTAN 42ml/hora. Aporte calorico de 1500kcal, aporte proteico 150gr/dia. Peso teorico: 62kg, talla: 166 mts. Buen control metabolico. Buena tolrenacia digestiva, catarsis -. Plan: se mantiene iguales indicacione. En control evolutivo.


ROMINA HASBANI
LIC. EN NUTRICION
M.P. 590

24/06/2024 13:17 - 38 años

BURGOS MARIA EUGENIA

Comentarios de Kinesiologia

NUTRICION

KINESIOLOGIA - EVOLUCION

EVOLUCIÓN DE KINESIOLOGÍA

- Evolución Kinesiología: paciente en arm con tet con sedación se realizo ktr aspiración de abundante secreciones purulenta, higiene bucal, cuidado de vaa.


BURGOS MARIA EUGENIA
KINESIOLOGA
MAT. PROF. N° 642

24/06/2024 13:19 - 38 años

ANDRADA NOELIA ITATI

MEDICO



SANATORIO DEL SUR

LAS HERAS 575, San Miguel de Tucuman, Tucumán

Tel:

E-mail::



COSTILLA, ROMINA GISELLE	Cobertura	
DNI 32167488 Edad: 38 años Fec. Nac.: 03/02/1986 S/N , Monteros, Tucumán Cel 3863586945	504-SUBSIDIO DE SALUD (General) 27-32167488-2	

MP: 9145

UCI - EVOLUCION DIARIA

APARATO CARDIOVASCULAR

- ECG: TAQUICARDIA SINUSAL
- Semiología cardiovascular: R1/R2 HIPOFONETICOS
- Frecuencia Cardíaca: 110 lat/min
- Presión arterial máxima: 120
- Presión arterial mínima: 70
- Vasocativos (Ug/Kg/min): NORADRENALINA 0.1 G/K/M

APARATO RESPIRADOR

- Semiología respiratoria: ARM, MOVILIZACION DE SECRECIONES MUCOPURULENTAS X TET
- SatO2 max: 96 %
- SatO2min: 94
- FrR Max: 20
- FrR Min: 18
- Asistencia Respiratoria: **Asist. Resp. Invasiva**
- FiO2: 40 %

ABDOMEN

- Semiología abdominal: DISTENDIDO RHA PRESENTES, TOLERA NET
- RHA: SI
- Catarsis: NO

APARATO NERVIOSO

- Semiología neurológica: RASS -4, PUPILAS MIOTICAS, HIPOREACTIVAS, ANALOGOSEDACION PROFUNDA, CON SUSPENSION DE MIDAZOLAM Y PROPOFOL, SE DESCENDE FENTANILO A 0.5 MG INICIA DEXMEDETOMIDINA 600 UG PARA SUPERFICIALIZACION DEL RASS.

NUTRICIONAL

- Vía de Administración: Enteral
- Sonda Alimentación: Nasogástrica

ACCESOS VASCULARES

- Catéter Arterial: Localización: Días: Estado: Fecha:
- Catéter Venoso: Localización: SCI Días: Estado: PERMEABLE Fecha:
- Catéter de Diálisis: Localización: Días: Estado: Fecha:

INFECTOLÓGICO

- Fiebre > 38,3 °C: SI 38
- Cultivos: 22/06 HC- PUNCION LUMBAR.
- 24/06 MINIBAL - PENDIENTE INGRESO
- Esquema ATB: 22/06 MERO + VANCO



SANATORIO DEL SUR

LAS HERAS 575, San Miguel de Tucuman, Tucumán

Tel:

E-mail::



COSTILLA, ROMINA GISELLE	Cobertura	
DNI 32167488 Edad: 38 años Fec. Nac.: 03/02/1986	504-SUBSIDIO DE SALUD	
S/N , Monteros, Tucumán	(General)	
Cel 3863586945	27-32167488-2	

OTROS

- Interpretación Fisiopatológica: PACIENTE DE 38 AÑOS, SIN ANTECEDENTES PATOLÓGICOS CONOCIDOS, INGresa EL DIA 18/6 POR TEC GRAVE MARSHAL 3 Y TRAUMA CERRADO DE TORAX, TRAUMA ORTOPÉDICO FRACTURA MULTISEGMENTARIA DE CLAVÍCULA DERECHA) TC DE CEREBRO: CONTUSIÓN CEREBRAL F-T-P IZQUIERDA, CON EDEMA CEREBRAL HEMISFÉRICO, DESVIÓ DE ESTRUCTURAS DE LINEAL MEDIA Y CISTERNAS PERITRONCALES PARCIALMENTE BORRADAS CON REQUERIMIENTO DE NEUROCIRUGÍA DE URGENCIA 18/6. CON SEVERA INESTABILIDAD HEMODINÁMICA CON REQUERIMIENTO DE VASOPRESORES COMBINADOS. ECOCARDIOGRAMA FUNCION VENTRICULAR CONSERVADA, VCI DILATADA. ACTUALMENTE CURSANDO MENINGITIS POST-QUIRURGICA, SOSPECHA DE NACS, EN TRATAMIENTO CON MEROPENEM Y VANCOMICINA. PRONOSTICO RESERVADO
- Evolución de guardia: RASS -4, PUPILAS MIOTICAS, HIPOREACTIVAS, ANALOGOSSEDACION PROFUNDA, CON SUSPENSION DE MIDAZOLAM Y PROPOFOL, SE DESCIEDE FENTANILO A 0.5 INICIA DEXMEDETOMIDINA 600 UG PARA SUPERFICIALIZACION DEL RASS, ARM, MOVILIZACION DE SECRECIONES MUCOPURULENTAS X TET, CON VASOPRESORES PARA MANTENER TAM, NORADRENALINA 0.1 G/K/M-DOSIS EN DESCENSO- AFEBRIL, DURANTE LA MAÑANA, POLIURICA HIPOKALEMICA (3.1) CON VALORES DE CPK ELEVADOS (1000) POR LO QUE SE REALIZA APORTE DE CRISTALOIDES -500 CC- CON REPOSICION IONICA, HIPONATREMICA (135) VALOR EN ASCENSO SE INDICA APORTE EN PHP. SE SUSPENDE ATB PARA MUESTRA DE MINIBAL. MANTIENE CONDUCTA INFECTOLOGICA. PLAN DE SUPERFICIALIZACION DE SEDACION Y EVALUACION DE SENSORIO- PRONOSTICO RESERVADO


Dr. HABIB ISMAEL ALFREDO
M.P. 2483
DIRECTOR MEDICO
SANATORIO DEL SUR S.A


NOELIA ITATI ANDRADA
MEDICO CERTIFICADO EN
TERAPIA INTENSIVA
M.P. 9145

24/06/2024 18:16 - 38 años

ROMERO MARIANA CAROLINA

Comentarios de Kinesiología

KINESIOLOGIA

MP: 724

KINESIOLOGIA - EVOLUCION

EVOLUCIÓN DE KINESIOLOGÍA

- Evolución Kinesiología: Paciente en ARM IOT, Rass -2, BEAB se realiza CVA e higiene bucal. Se toma muestra para MINIBAL y se realizan cuidados posturales. Continua con Fios 0,35 spo2 99%


MARIANA CAROLINA ROMERO
KINESIOLOGA
M.P. 724

24/06/2024 22:50 - 38 años

Dr CECENARRO PEDRO ROQUE

MEDICO

MP: 6350

UCI - EVOLUCION DIARIA



SANATORIO DEL SUR

LAS HERAS 575, San Miguel de Tucuman, Tucumán

Tel:

E-mail::



COSTILLA, ROMINA GISELLE	Cobertura	
DNI 32167488 Edad: 38 años Fec. Nac.: 03/02/1986 S/N , Monteros, Tucumán Cel 3863586945	504-SUBSIDIO DE SALUD (General) 27-32167488-2	

APARATO CARDIOVASCULAR

- ECG: TAQUICARDIA SINUSAL
- Semiología cardiovascular: R1 R2 P` RESENTES NORMOFONETICOS
- Frecuencia Cardíaca: 101 lat/min
- Presión arterial máxima: 140
- Presión arterial mínima: 90
- Vasocativos (Ug/Kg/min): NA

APARATO RESPIRADOR

- Semiología respiratoria: REGULAR ENTRADA DE AIRE EN ACP BRNCORREICA VINCULADA A ARM MODO PCV PC10 PEEP PEEP6
- SatO2 max: 98 %

ABDOMEN

- Semiología abdominal: BLANDO LEVEMENTE DISTENDIDO .
- RHA: SI

APARATO NERVIOSO

- Semiología neurológica: VENTANA DE SEDACION . SEDACION CONCIENTE
- Consciencia: **Sedación**
- Analgo-Sedación: DEXMETIN
- RASS: -2
- Pupilas: ISOCORICA REACTIVAS

NUTRICIONAL

- Vía de Administración: Enteral
- Sonda Alimentación: Nasogástrica

ACCESOS VASCULARES

- Catéter Arterial: Localización: Días: Estado: Fecha:
- Catéter Venoso: Localización: SCI Días: Estado: Fecha:
- Catéter de Diálisis: Localización: Días: Estado: Fecha:

INFECTOLÓGICO

- Fiebre > 38,3 °C: AFEBRIL
- Cultivos: 22/06 PL 110 CELULAS 24 /06 MB
- Esquema ATB: MERO / VANCO

OTROS

- Evolución de guardia: PACIENTE QUE EVOLUCIONA VINCULADA A ARM SINRONICA ADAPTADA SE INICIO VENTABNANDE SEDACION . SOLO DEXMETIN EN BIC . REFLEJO PALPEBRAL . . VENTILADA EN MODO PCV PC 8 PEEP 7 FIO 30% . CONREGULAR ENTRADADEV AIRE EN ACP RONCUS DSIPERSOS BRONCORREICA . MB EL DIA D E HOY . ATB VANCO / MERO. . ABDOEN LEVEMNTE DSITENDIDO . RHA + TOLERA NET REQUERIMIENTO DE DROGAS VASOATIVA MIENMBROS S SIN EDEMAS CONTROL EVOLUTIVO PRONOSTICO RESERVADO



SANATORIO DEL SUR

LAS HERAS 575, San Miguel de Tucumán, Tucumán

Tel:

E-mail::



COSTILLA, ROMINA GISELLE	Cobertura	
DNI 32167488 Edad: 38 años Fec. Nac.: 03/02/1986	504-SUBSIDIO DE SALUD	
S/N , Monteros, Tucumán	(General)	
Cel 3863586945	27-32167488-2	


Dr. HABIB ISMAEL ALFREDO
M.P. 2483
DIRECTOR MEDICO
SANATORIO DEL SUR S.A


Dr. PEDRO R. CECENARRO
MEDICO
MAT-PROF. 6350

25/06/2024 14:16 - 38 años

BONETTO CARLOS JOSE

KINESIOLOGIA

MP: 696

KINESIOLOGIA - EVOLUCION

EVOLUCIÓN DE KINESIOLOGÍA

- Evolución Kinesiología: paciente en arm, a la auscultacion beab en acp, se realiza ktr aspiracion de escasas secreciones, control y cuidado de via aerea


Dr. HABIB ISMAEL ALFREDO
M.P. 2483
DIRECTOR MEDICO
SANATORIO DEL SUR S.A


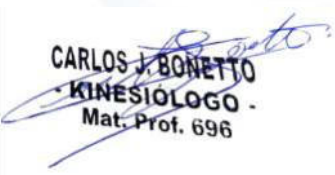

CARLOS J. BONETTO
KINESIOLOGO -
Mat. Prof. 696

25/06/2024 14:18 - 38 años

BONETTO CARLOS JOSE

KINESIOLOGIA

MP: 696

Comentarios de Kinesiologia

KINESIOLOGIA - EVOLUCION

EVOLUCIÓN DE KINESIOLOGÍA

- Evolución Kinesiología: Paciente en asistencia respiratoria, presenta buena entrada de aire en ambos campos, se realiza control e higiene de via aera. Se realiza PVE en presión soporte (7-7) con buen tolerancia durante 2 horas.


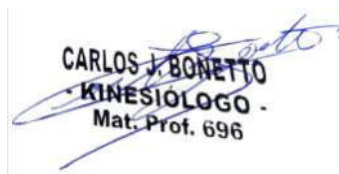

CARLOS J. BONETTO
KINESIOLOGO -
Mat. Prof. 696

25/06/2024 16:39 - 38 años

OVEJERO MARIA EUGENIA

MEDICO

MP: 8879



SANATORIO DEL SUR

LAS HERAS 575, San Miguel de Tucuman, Tucumán

Tel:

E-mail::



COSTILLA, ROMINA GISELLE	Cobertura	
DNI 32167488 Edad: 38 años Fec. Nac.: 03/02/1986 S/N , Monteros, Tucumán Cel 3863586945	504-SUBSIDIO DE SALUD (General) 27-32167488-2	

UCI - EVOLUCION DIARIA

APARATO CARDIOVASCULAR

- ECG: SINUSAL
- Semiología cardiovascular: R1/R2 HIPOFONETICOS SILENCIOS LIBRES
- Frecuencia Cardíaca: 110 lat/min
- Presión arterial máxima: 120
- Presión arterial mínima: 70
- Vasocativos (Ug/Kg/min): NORADRENALINA 0.1 G/K/M

APARATO RESPIRADOR

- Semiología respiratoria: HIPOVENTILACION BIBASAL. SIN RUIDOS AGREGADOS.
- SatO2 max: 96 %
- SatO2min: 94
- FrR Max: 20
- FrR Min: 18
- Asistencia Respiratoria: **Asist. Resp. Invasiva**
- FiO2: 40 %

ABDOMEN

- Semiología abdominal: BLANDO DEPRESIBLE INDOLORO
- RHA: SI
- Catarsis: NO

APARATO NERVIOSO

- Semiología neurológica: VIGIL. MEJOR GCS EVALUADO: 10/15. HEMIPARESIA BC DERECHA.

NUTRICIONAL

- Vía de Administración: Enteral
- Sonda Alimentación: Nasogástrica

ACCESOS VASCULARES

- Catéter Arterial: Localización: Días: Estado: Fecha:
- Catéter Venoso: Localización: SCI Días: Estado: PERMEABLE Fecha:
- Catéter de Diálisis: Localización: Días: Estado: Fecha:

INFECTOLÓGICO

- Fiebre > 38,3 °C: SI 38
- Cultivos: 22/06 HC- PUNCION LUMBAR.
- 24/06 MINIBAL
- Esquema ATB: 22/06 MERO + VANCO

OTROS

- Interpretación Fisiopatológica: PACIENTE DE 38 AÑOS, SIN ANTECEDENTES PATOLÓGICOS CONOCIDOS, INGRESA EL DIA 18/6 POR TEC GRAVE MARSHAL 3 Y TRAUMA CERRADO DE TORAX, TRAUMA ORTOPÉDICO FRACTURA MULTISEGMENTARIA DE CLAVÍCULA DERECHA) TC DE CEREBRO: CONTUSIÓN CEREBRAL F-T-P IZQUIERDA, CON EDEMA CEREBRAL HEMISFÉRICO, DESVIÓ DE ESTRUCTURAS DE LINEAL MEDIA Y CISTERNAS PERITRONCALES



SANATORIO DEL SUR

LAS HERAS 575, San Miguel de Tucumán, Tucumán

Tel:

E-mail::

COSTILLA, ROMINA GISELLE	Cobertura	
DNI 32167488 Edad: 38 años Fec. Nac.: 03/02/1986	504-SUBSIDIO DE SALUD	
S/N , Monteros, Tucumán	(General)	
Cel 3863586945	27-32167488-2	

PARCIALMENTE BORRADAS CON REQUERIMIENTO DE NEUROCIRUGÍA DE URGENCIA 18/6. CON SEVERA INESTABILIDAD HEMODINÁMICA CON REQUERIMIENTO DE VASOPRESORES COMBINADOS. ECOCARDIOGRAMA FUNCION VENTRICULAR CONSERVADA, VCI DILATADA. ACTUALMENTE CURSANDO MENINGITIS POST-QUIRURGICA, SOSPECHA DE NACS, EN TRATAMIENTO CON MEROPENEM Y VANCOMICINA. EN PLAN DE WEANING. RONOSTICO RESERVADO

- Evolución de guardia: PACIENTE VIGIL. AFEBRIL- HEMODINAMICAMENTE ESTABLE. EN ARM SINCRONICA CON OXIGENACION CONSERVADA TOLERA NET. DIURESIS POSITIVA.
- BAJO ANALGESIA MEJOR GCS EVALUADA DE 10/15. RECIBE PVE EN TT, NEGATIVA POR TAQUICARDIA Y TAQUIPNEA.
- CONTINUA CON IGUAL CONDUCTA INFECTOLOGICA - CON REQUERIMIENTO DE KTR/KTM - PLAN DE WEANING.


Dr. HABIB ISMAEL ALFREDO
M.P. 2483
DIRECTOR MEDICO
SANATORIO DEL SUR S.A


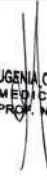

Dra. EUGENIA OVEJERO
MEDICO
MAT. PROF. N° 8879

25/06/2024 16:48 - 38 años

LAUREANO ROMINA

Comentarios de Kinesiología

MEDICO

KINESIOLOGIA - EVOLUCION

EVOLUCIÓN DE KINESIOLOGÍA

- Evolución Kinesiología: PACIENTE DESPIERTA SE REALIZA KTM PASIVA Y KTR CON ASPIRACION DE ESCASAS SECRECIONES SE REALIZA PVE EN TUBO EN T CON REGULAR TOLERANCIA DONDE SE3 SUSPENDE POR TAQUIPNEA Y TAQUICARDIA


LAUREANO ROMINA B.
LIC/ EN KINESIOLOGIA
M.P. 553

25/06/2024 22:23 - 38 años

BELTRAMINO LUCAS

ESPECIALISTA EN TERAPIA INTENSIVA

MP: 8127

UCI - EVOLUCION DIARIA

APARATO CARDIOVASCULAR

- ECG: SINUSAL
- Semiología cardiovascular: R1/R2 HIPOFONETICOS SILENCIOS LIBRES
- Frecuencia Cardíaca: 110 lat/min
- Presión arterial máxima: 120
- Presión arterial mínima: 70



SANATORIO DEL SUR

LAS HERAS 575, San Miguel de Tucumán, Tucumán

Tel:

E-mail::



COSTILLA, ROMINA GISELLE	Cobertura	
DNI 32167488 Edad: 38 años Fec. Nac.: 03/02/1986 S/N , Monteros, Tucumán Cel 3863586945	504-SUBSIDIO DE SALUD (General) 27-32167488-2	

- Vasocativos (Ug/Kg/min): NO

APARATO RESPIRADOR

- Semiología respiratoria: MURMULLO VESICULAR PRESENTE CON HIPOVENTILACION EN BASE IZQUIERDA. ESCASOS RUIDOS AGREGADOS.
- SatO2 max: 96 %
- SatO2min: 94
- FrR Max: 20
- FrR Min: 18
- Asistencia Respiratoria: **ASIST. RESP. INVASIVA**
- FiO2: 30 %

ABDOMEN

- Semiología abdominal: DEPRESIBLE, INDOLORO, DIURESIS CONSERVADA.
- RHA: SI
- Catarsis: NO

APARATO NERVIOSO

- Semiología neurológica: VIGIL. MEJOR GCS EVALUADO: 111 - 12/15. HEMIPARESIA BC DERECHA. OBEDECE ORDENES SIMPLES. TOLERA MODO SOPORTE POR PERIODO DE 2 A 3 HS.

NUTRICIONAL

- Vía de Administración: ENTERAL
- Sonda Alimentación: NASOGÁSTRICA

ACCESOS VASCULARES

- Catéter Arterial: Localización: Días: Estado: Fecha:
- Catéter Venoso: Localización: SCI Días: Estado: PERMEABLE Fecha:
- Catéter de Diálisis: Localización: Días: Estado: Fecha:

INFECTOLÓGICO

- Fiebre > 38,3 °C: SI 38
- Cultivos: 22/06 HC- PUNCION LUMBAR.
- 24/06 MINIBAL
- Esquema ATB: 22/06 MERO + VANCO

OTROS

- Interpretación Fisiopatológica: PACIENTE DE 38 AÑOS, SIN ANTECEDENTES PATOLÓGICOS CONOCIDOS, INGRESA EL DIA 18/6 POR TEC GRAVE MARSHAL 3 Y TRAUMA CERRADO DE TORAX, TRAUMA ORTOPÉDICO FRACTURA MULTISEGMENTARIA DE CLAVÍCULA DERECHA) TC DE CEREBRO: CONTUSIÓN CEREBRAL F-T-P IZQUIERDA, CON EDEMA CEREBRAL HEMISFÉRICO, DESVIÓ DE ESTRUCTURAS DE LINEAL MEDIA Y CISTERNAS PERITRONCALES PARCIALMENTE BORRADAS CON REQUERIMIENTO DE NEUROCIRUGÍA DE URGENCIA 18/6. CON SEVERA INESTABILIDAD HEMODINÁMICA CON REQUERIMIENTO DE VASOPRESORES COMBINADOS. ECOCARDIOGRAMA FUNCION VENTRICULAR CONSERVADA, VCI DILATADA. ACTUALMENTE CURSANDO MENINGITIS POST-QUIRURGICA, SOSPECHA DE NACS, EN TRATAMIENTO CON MEROPENEM Y VANCOMICINA. EN PLAN DE WEANING. RONOSTICO RESERVADO
- Evolución de guardia: PACIENTE VIGIL. FEBRIL CONTROLADO COPN DIPIRONA Y MEDIOS FISICOS - HEMODINAMICAMENTE ESTABLE CON VASOACTIVOS EN VENTANA. EN ARM SINCRONICA CON OXIGENACION CONSERVADA TOLERA NET. DIURESIS POSITIVA ESPONTANEA. BAJO ANALGESIA QUE SE ROTA A MORFINA. PACIENTE QUE OBEDECE ORDENES SIMPLES CON COMPOMISO BC DERECHO. CONTINUA CON IGUAL CONDUCTA



SANATORIO DEL SUR

LAS HERAS 575, San Miguel de Tucumán, Tucumán

Tel:

E-mail::



COSTILLA, ROMINA GISELLE	Cobertura	
DNI 32167488 Edad: 38 años Fec. Nac.: 03/02/1986	504-SUBSIDIO DE SALUD	
S/N , Monteros, Tucumán	(General)	
Cel 3863586945	27-32167488-2	

INFECTOLOGICA - CON REQUERIMIENTO DE KTR/KTM - PLAN DE WEANING.


Dr. HABIB ISMAEL ALFREDO
M.P. 2483
DIRECTOR MEDICO
SANATORIO DEL SUR S.A


LUCAS BELTRAMINO
MEDICO - M.P. 8127

26/06/2024 10:53 - 38 años

HASBANI ROMINA

Interconsulta

NUTRICION

MP: 590

INTERCONSULTA

- Interconsulta: NUTRICION Paciente de 38 años sin antecedentes patológicos. Ingresó el 18/6 por TEC grave con requerimiento de neurocirugía de urgencia. Actualmente cursando meningitis post quirúrgica, sospecha de NACS. Actualmente recibiendo nutrición enteral por SNG con fórmula polimérica hipercalórica e hiperproteica, SUPPORTAN 42 ml/hora. Aporte calórico de 1500 kcal, aporte proteico 100 gr/día. Peso teórico: 62kg, talla: 166 cm. Buen control metabólico, HGT 140 mg/dl. Buena tolerancia digestiva, catarsis - 1 día. Plan: continuar iguales indicaciones. En control evolutivo.


ROMINA HASBANI
LIC. EN NUTRICION
M.P. 590

26/06/2024 12:17 - 38 años

BURGOS MARIA EUGENIA

Comentarios de Kinesiología

NUTRICION

KINESIOLOGIA - EVOLUCION

EVOLUCIÓN DE KINESIOLOGÍA

- Evolución Kinesiología: paciente en arm con tet, despierta, lucida, algo nerviosa, se realizó ktr aspiración de escasas secreciones, escaso lagofaríngeo, buena fuerza tusígena, se dejó en pve en t durante 30 minutos, con mínimo esfuerzo respiratorio, por decisión de la doctora se espera para extubar a la paciente. quedó en pcv soporte 10 peep 7 fio2 30, buena mecánica.


BURGOS MARIA EUGENIA
KINESIOLOGA
MAT. PROF. N° 642



SANATORIO DEL SUR

LAS HERAS 575, San Miguel de Tucuman, Tucumán

Tel:

E-mail::



COSTILLA, ROMINA GISELLE	Cobertura	
DNI 32167488 Edad: 38 años Fec. Nac.: 03/02/1986 S/N , Monteros, Tucumán Cel 3863586945	504-SUBSIDIO DE SALUD (General) 27-32167488-2	

26/06/2024 15:01 - 38 años

VERA LIDIA MARCELA

CLINICA MEDICA

MP: 8400

UCI - EVOLUCION DIARIA

APARATO CARDIOVASCULAR

- ECG: SINUSAL POR MONITOREO
- Semiología cardiovascular: R1/R2 HIPOFONETICOS SILENCIOS IMPRESIONAN LIBRES
- Frecuencia Cardíaca: 100 lat/min
- Presión arterial máxima: 138
- Presión arterial mínima: 90
- Vasocativos (Ug/Kg/min): ~~NORADRENALINA 0.1 G/K/M~~

APARATO RESPIRADOR

- Semiología respiratoria: EN ARM VENTILADFA EN MODOD PCV , CON PV , TOLER PSV COMO CPAP. EN PLAN DE EXTUBACION PROGRAMADA
- SatO2 max: 96 %
- SatO2min: 94
- FrR Max: 20
- FrR Min: 18
- Asistencia Respiratoria: **Asist. Resp. Invasiva**
- FIO2: 35 %

ABDOMEN

- Semiología abdominal: BLANDO DEPRESIBLE INDOLORO
- RHA: SI
- Catarsis: NO

APARATO NERVIOSO

- Semiología neurológica:HIPERSOMNE , REACTIVA , IMPRESIONA APATICA , RESPONDE A ORDENES SIMPLES ,CON FOCO MOTOR DERECHO

NUTRICIONAL

- Vía de Administración: Enteral
- Sonda Alimentación: Nasogástrica

ACCESOS VASCULARES

- Catéter Arterial: Localización: Días: Estado: Fecha:
- Catéter Venoso: Localización: SCI Días: Estado: PERMEABLE Fecha:
- Catéter de Diálisis: Localización: Días: Estado: Fecha:

INFECTOLÓGICO

- Fiebre > 38,3 °C: SI 38
- Cultivos: 22/06 HC- PUNCION LUMBAR.
- 24/06 MINIBAL NEG
- Esquema ATB: 22/06 MERO + VANCO



SANATORIO DEL SUR

LAS HERAS 575, San Miguel de Tucuman, Tucumán

Tel:

E-mail::



COSTILLA, ROMINA GISELLE	Cobertura	
DNI 32167488 Edad: 38 años Fec. Nac.: 03/02/1986	504-SUBSIDIO DE SALUD	
S/N , Monteros, Tucumán	(General)	
Cel 3863586945	27-32167488-2	

OTROS

- Interpretación Fisiopatológica: PACIENTE DE 38 AÑOS, SIN ANTECEDENTES PATOLÓGICOS CONOCIDOS, INGRESA EL DIA 18/6 POR TEC GRAVE MARSHAL 3 Y TRAUMA CERRADO DE TORAX, TRAUMA ORTOPÉDICO FRACTURA MULTISEGMENTARIA DE CLAVÍCULA DERECHA) TC DE CEREBRO: CONTUSIÓN CEREBRAL F-T-P IZQUIERDA, CON EDEMA CEREBRAL HEMISFÉRICO, DESVIÓ DE ESTRUCTURAS DE LINEAL MEDIA Y CISTERNAS PERITRONCALES PARCIALMENTE BORRADAS CON REQUERIMIENTO DE NEUROCIRUGÍA DE URGENCIA 18/6. CON SEVERA INESTABILIDAD HEMODINÁMICA CON REQUERIMIENTO DE VASOPRESORES COMBINADOS. ECOCARDIOGRAMA FUNCION VENTRICULAR CONSERVADA, VCI DILATADA. ACTUALMENTE CURSANDO MENINGITIS POST-QUIRURGICA, SOSPECHA DE NACS, EN TRATAMIENTO CON MEROPENEM Y VANCOMICINA. EN PLAN DE WEANING. RONOSTICO RESERVADO
- Evolución de guardia: PACIENTE QUE DURANTE LA GUARDIA CONTINUA EN ARM CON SEDACION SUPERFICIAL , EN PLAN DE EXTUBACION PROGRAMADA , SE REALIZAN PV , TOLERA PSV CPAP , IMPRESIONA CRISIS DE ANSIEDAD , AL EXPILCARLE EL PROCEDIMIENTO , TAQUICARDIA Y TAQUIPNEA , ESTABLE EN LO HEMODINAMICO , SIN FIEBRE , HIPOVENTILA EN AMBAS BASES , NO SE AUSCULTAN RUIDOS AGREGADOS , MANTIENE OXIMETRIA PERIFERICA ADECUADA , ABDOMEN BLANDO , DEORESIBLE , INDOLORO , CON RH+, DIURESIS CONSERVADA . INFORME DE MBAL FPMN. BAJO COBERTURA ANTIBIOTICA CON MEROPENEM Y VANCOMICINA . SE REALIZA CORRECCION DE IONES .CONTINUA EN CONTROL Y TRATAMIENTO


Dr. HABIB ISMAEL ALFREDO
M.P. 2483
DIRECTOR MEDICO
SANATORIO DEL SUR S.A


Lidia Marcela Vera
MEDICO
MAT. PROF. 8400

26/06/2024 15:31 - 38 años

CAMPORA JORGE HORACIO

Comentarios de Kinesiología

KINESIOLOGIA

MP: 728

KINESIOLOGIA - EVOLUCION

EVOLUCIÓN DE KINESIOLOGÍA

- PI Max (Presión Inspiratoria Máxima, Valores Negativos): 24 Cm de H2O
- Evolución Kinesiología: paciente en arm vigil se realiza pve en psoporte 7/7 durante 30 minutos se suspende por taquipnea


Campora Jorge Horacio
KINESIOLOGO
MAT. PROF. 728

26/06/2024 23:01 - 38 años

BARREIRO LIZIA ASTRID GIOVANNA

MEDICO

MP: 9028

UCI - EVOLUCION DIARIA



SANATORIO DEL SUR

LAS HERAS 575, San Miguel de Tucuman, Tucumán

Tel:

E-mail::



COSTILLA, ROMINA GISELLE	Cobertura	
DNI 32167488 Edad: 38 años Fec. Nac.: 03/02/1986 S/N , Monteros, Tucumán Cel 3863586945	504-SUBSIDIO DE SALUD (General) 27-32167488-2	

APARATO CARDIOVASCULAR

- ECG: Ritmo sinusal
- Semiología cardiovascular: R1 y R2 presentes,normofoneticos
- Frecuencia Cardíaca: 98 lat/min
- Presión arterial máxima: 105
- Presión arterial mínima: 60
- Vasocativos (Ug/Kg/min): no

APARATO RESPIRADOR

- Semiología respiratoria: Se ausculta hipoventilacion basal,escasos rales humedos
- SatO2 max: 98 %
- SatO2min: 96
- FrR Max: 31
- FrR Min: 18
- Asistencia Respiratoria: **Asist. Resp. Invasiva**
- FiO2: 25 %

ABDOMEN

- Semiología abdominal: Abdomen blando,depresible,indoloro
- RHA: SI
- Catarsis: NO

APARATO NERVIOSO

- Semiología neurológica: Vigil,reactiva,colabora con leve apatia
- Analgo-Sedación: Dexmedetomidina,morfina
- Pupilas: isocoricas,reactivas
- Glasgow Verbal: 2
- Glasgow Motor: 5
- Glasgow Ocular: 4

NUTRICIONAL

- Vía de Administración: Enteral
- Sonda Alimentación: Nasogástrica
- Glucemia capilar: 107
- Insulina: NO

ACCESOS VASCULARES

- Catéter Arterial: Localización: Días: Estado: Fecha:
- Catéter Venoso: Localización: SCI Días: Estado: Permeable Fecha:
- Catéter de Diálisis: Localización: Días: Estado: Fecha:

INFECTOLÓGICO

- Fiebre > 38,3 °C: 36,2
- Cultivos: 22/06 hemo x 2 neg,24/6 Mbal FMSP,22/6 LCR patologico
- Esquema ATB: 22/06 Vancomicina+meropenem



SANATORIO DEL SUR

LAS HERAS 575, San Miguel de Tucumán, Tucumán

Tel:

E-mail::



COSTILLA, ROMINA GISELLE	Cobertura	
DNI 32167488 Edad: 38 años Fec. Nac.: 03/02/1986	504-SUBSIDIO DE SALUD	
S/N , Monteros, Tucumán	(General)	
Cel 3863586945	27-32167488-2	

- Días ATB: 4

OTROS

- Interpretación Fisiopatológica: Paciente de 38 años que cursa internacion desde el 18/06 ,derivada desde hospital Padilla en contexto de politrauma,TEC grave Marshall 3,trauma cerrado de torax con contusion pulmonar bilateral,trauma ortopédico con fractura conminuta de clavícula derecha producto de incidente ciclista -auto sin casco.Se refiere ingreso a guardia de sector publico con GW de ingreso 14/15 con posterior deterioro de sensorio y crisis convulsiva requiriendo IOT-ARM.Se deriva cursando el POP inmediato de craniectomía FTPI con evacuación de HSA FTPI,sin recolocación de plaqueta osea+inestabilidad hemodinámica con necesidad de vasoactivos en dosis elevadas.Actualmente evoluciona con meningitis postquirúrgica,LCR patológico+NAV por imagenología sin rescate de gérmenes en muestra respiratoria.21/06 Ecocardiograma:FEY 65%,cavidades izquierdas y derechas conservadas.22/06 LCR:turbio,gluc 50,LDH 118,Prot 190,lact 4,31,rec celular 70% polimorfonucleares,30% mononucleares.22/06 Tc de cerebro:craniectomía FTPI,áreas hipodensas FTPI,edema vasogenico perilesional,hematoma subdural laminar interhemisferico,ocupación de oído medio izquierdo y de senos paranasales y nasales.Tc de torax:patrón alveolo consolidativo,basal posterior bilateral con BA,derrame pleural bilateral a predominio derecho.
- Evolución de guardia: En ARM,modo AC,pcv,pc 9,peep 7,fr 16 x minutos,vt 0,480l,fio2 0,25%,sat 100%,episodios de asincronia.Impresiona ansiosa,intranquila.Vigil,obedece ordenes con cierta apatía,poco colaborativa.Pupilas isocoricas,reactivas.Con bic de morfina y dexmedetomidina.Hemodinamicamente estable.Se deja en ventana noradrenalina.Se ausculta hipoventilación a predominio derecho,rales húmedos dispersos.Se aspiran secreciones mucosas por tubo.Abdomen blando,depresible,RHA presentes.NET con tolerancia.Edemas perifericos a predominio de MSD.Moviliza miembros inferiores.Afebril.Diuresis conservada.En tratamiento ATB con vancomicina y meropenem.En plan de evaluar estrategias ventilatorias para weaning.Ionograma urinario:NA 118,K 22,2,CL 204,7,Urea 465,creat 27,6,densidad 1020.Se solicita laboratorio de control.


Dr. HABIB ISMAEL ALFREDO
M.P. 2483
DIRECTOR MEDICO
SANATORIO DEL SUR S.A


BAFREIRO LIZIA ASTRID G.
MEDICO
MAT. PROF. Nº 9028

27/06/2024 13:54 - 38 años

WERNER RICARDO LUIS

MEDICO

MP: 3501

UCI - EVOLUCION DIARIA

APARATO CARDIOVASCULAR

- ECG: Ritmo sinusal en monitor.
- Semiología cardiovascular: Ritmo cardiaco a 2 tiempos, no r3. Estable en lo hemodinamico.
- Frecuencia Cardíaca: 90 lat/min
- Presión arterial máxima: 129
- Presión arterial mínima: 69
- Vasocativos (Ug/Kg/min): no

APARATO RESPIRADOR

- Semiología respiratoria: En A.R.M., solo con dexmedetomidina. Se cambio modo de pcv a psv/cpap y, luego,



SANATORIO DEL SUR

LAS HERAS 575, San Miguel de Tucuman, Tucumán

Tel:

E-mail::



COSTILLA, ROMINA GISELLE	Cobertura	
DNI 32167488 Edad: 38 años Fec. Nac.: 03/02/1986 S/N , Monteros, Tucumán Cel 3863586945	504-SUBSIDIO DE SALUD (General) 27-32167488-2	

por buena tolerancia se desteto quedando con oxígeno a través de tubo en T-4 l/m-. Sin complicaciones, a hs. 11.30 se procedió a extubar a la misma, sin complicaciones. Con oxígeno a través de cánula nasal a 2 l/m. Buena entrada de aire en ambos campos pulmonares, leve hipoventilación de bases- a predominio de la derecha-. Roncus aislados. F.R. 16-22 pm, So2 95-100%. Pao2/fio2: 348-en a,r,m,-.

- SatO2 max: 100 %
- SatO2min: 95
- FrR Max: 22
- FrR Min: 16
- Asistencia Respiratoria: **Bigotera**
- FiO2: 28 %
- Reintubación: NO

ABDOMEN

- Semiología abdominal: Abdomen globoso, blando, depresible, indoloro, rha +, elimina gases, catarsis -.
- RHA: SI
- Catarsis: NO
- Drenajes: no

APARATO NERVIOSO

- Semiología neurológica: Paciente lucida, responde a ordenes simples, mantiene dialogo coherente. Solo confusa en fecha. Pupilas isocóricas, motilidad conservada.
- Conciencia: Lúcido
- Analgo-Sedación: dexmedetomidina
- Pupilas: isocóricas
- Glasgow Verbal: 4
- Glasgow Motor: 6
- Glasgow Ocular: 4
- Ventana de sedación: NO
- Reflejos: conservados.

NUTRICIONAL

- Glucemia capilar: 132 mg/dl.
- Insulina: NO

ACCESOS VASCULARES

- Catéter Arterial: Localización: Días: Estado: Fecha:
- Catéter Venoso: Localización: s.c.i. Días: Estado: permeable Fecha:
- Catéter de Diálisis: Localización: Días: Estado: Fecha:

INFECTOLÓGICO

- Afebril: 36.5°.
- Cultivos: 22/06 hemo x 2 neg, 24/6 Mbal FMSP, 22/6 LCR patológico.
- Esquema ATB: vancomicina mas meropenem-iniciaron 22/06/24-.
- Días ATB: 5

OTROS

- Interpretación Fisiopatológica: Paciente de 38 años de edad que cursa internación en H.U.C.I. desde el 18/06



SANATORIO DEL SUR

LAS HERAS 575, San Miguel de Tucumán, Tucumán

Tel:

E-mail::



COSTILLA, ROMINA GISELLE	Cobertura	
DNI 32167488 Edad: 38 años Fec. Nac.: 03/02/1986	504-SUBSIDIO DE SALUD	
S/N , Monteros, Tucumán	(General)	
Cel 3863586945	27-32167488-2	

,derivada desde hospital Padilla en contexto de politrauma,TEC grave Marshall 3,trauma cerrado de torax con contusion pulmonar bilateral,trauma ortopédico con fractura conminuta de clavícula derecha producto de incidente ciclista-auto(la misma no llevaba casco).Se refiere ingreso a guardia de sector publico con GW de ingreso 14/15 con posterior deterioro de sensorio y crisis convulsiva requiriendo IOT-ARM.Se deriva cursando el POP inmediato de craniectomía FTPI con evacuación de HSA FTPI,sin recolocación de plaqueta osea +inestabilidad hemodinámica con necesidad de vasoactivos en dosis elevadas.Actualmente evoluciona con meningitis postquirúrgica,LCR patológico+NAV por imagenología sin rescate de gérmenes en muestra respiratoria.21/06 Ecocardiograma:FEY 65%,cavidades izquierdas y derechas conservadas.22/06 LCR:turbio,gluc 50,LDH 118,Prot 190,lact 4,31,rec celular 70% polimorfonucleares,30% mononucleares.22/06 Tc de cerebro:craniectomía FTPI,áreas hipodensas FTPI,edema vasogenico perilesional,hematoma subdural laminar interhemisferico,ocupación de oído medio izquierdo y de senos paranasales y nasales.Tc de torax:patrón alveolo consolidativo,basal posterior bilateral con BA,derrame pleural bilateral a predominio derecho.

- Evolución de guardia: Paciente lucida, responde a ordenes simples, pupilas isocoricas, motilidad conservada. Afebril-36.5º-. Estable en lo hemodinamico. En A.R.M., solo con dexmedetomidina. Se cambio modo de pcv a psv/cpap y, luego, por buena tolerancia se desteto quedando con oxigeno a traves de tubo en T-4 l/m-. Sin complicaciones, a hs. 11.30 se procedio a extubar a la misma, sin complicaciones. Con oxigeno a traves de canula nasal a 2 l/m. Buena entrada de aire en ambos campos pulmonares, leve hipoventilacion de bases- a predominio de la derecha-. Roncus aislados. F.R. 16-22 pm, So2 95-100%. Pao2/fio2: 348-en a,r,m,-. Ritmo cardiaco a 2 tiempos, no r3, estable en lo hemodinamico. T.A. 125/75 mmhg, F.C. 90 lpm. Abdomen globoso, blando, depresible, indoloro, rha +, elimina gases, catarsis -. Al extubarla se retiro sonda orogastrica. Se probo deglucion: mañana iniciara con dieta procesada. Glucemia-a/c-: 132 mg/dl. Buen ritmo diuretico-orina clara-. Miembros: pulsos perifericos regulares, con hematoma-area indurada- en antebrazo derecho-refiere dolor-, motilidad conservada. Se solicita ecografia de piel y, partes blandas de dicha area-queda pendiente para mañana-. Hematoma en hombro derecho-fractura de clavícula-, se inmoviliza la zona. Vendaje seco que cubre herida qca. cefalica. Desde lo infectologico con vancomicina mas meropenem-iniciaron 22/06/24-. Con igual tto. Pronostico reservado.


Dr. HABIB ISMAEL ALFREDO
M.P. 2483
DIRECTOR MEDICO
SANATORIO DEL SUR S.A


Dr. RICARDO L. WERNER
MEDICINA CRITICA
M. P. 37501



SANATORIO DEL SUR

LAS HERAS 575, San Miguel de Tucuman, Tucumán

Tel:

E-mail::



COSTILLA, ROMINA GISELLE	Cobertura	
DNI 32167488 Edad: 38 años Fec. Nac.: 03/02/1986	504-SUBSIDIO DE SALUD	
S/N , Monteros, Tucumán	(General)	
Cel 3863586945	27-32167488-2	

27/06/2024 17:15 - 38 años

CORREA URIBURU EUGENIA MARIA

Comentarios de Kinesiología

KINESIOLOGIA

MP: 647

KINESIOLOGIA - EVOLUCION

EVOLUCIÓN DE KINESIOLOGÍA

- Evolución Kinesiología: paciente cursand posextubacion, con cn a 1 litro se realiza ktr con control de parametros. se evalua deglucion aparenta conservada. ktm sedestacion al borde de la cama con buena tolerancia


Correa Uriburu Eugenia M.
KINESIOLOGA
MAT. PROF. 647

27/06/2024 23:33 - 38 años

NAVARRO MELINA LUCIANA

CLINICA MEDICA

MP: 9872

UCI - EVOLUCION DIARIA

APARATO CARDIOVASCULAR

- ECG: RITMO REGULAR SINUSAL
- Semiología cardiovascular: R1 R2 NORMOFONETICOS SIN R3/R4 SILENCIOS LIBRES
- Frecuencia Cardíaca: 90 lat/min
- Presión arterial máxima: 120
- Presión arterial mínima: 90

APARATO RESPIRADOR

- Semiología respiratoria: BUENA ENTRADA DE AIRE EN AMBOS CAMPOS PULMONARES- HIPOVENTILACION BIABSAL - SIN RUDIOS AGREGADOS
- SatO2 max: 98 %
- SatO2min: 94
- FrR Max: 20
- FrR Min: 16
- Asistencia Respiratoria: **Bigotera**
- FiO2: 28 %

ABDOMEN

- Semiología abdominal: BLANDO DEPRESIBLE INDOLORO RHA + CAT NEG 24HS

APARATO NERVIOSO



SANATORIO DEL SUR

LAS HERAS 575, San Miguel de Tucuman, Tucumán

Tel:

E-mail::



COSTILLA, ROMINA GISELLE	Cobertura	
DNI 32167488 Edad: 38 años Fec. Nac.: 03/02/1986	504-SUBSIDIO DE SALUD	
S/N , Monteros, Tucumán	(General)	
Cel 3863586945	27-32167488-2	

- Semiología neurológica: VIGIL, OTE, MOVILIZA 4 MIEMBROS, PUPILAS ISOCORICAS Y REACTIVAS - GLASGOW 13/15 (O3V4M6)

NUTRICIONAL

- Vía de Administración: Vía Oral

ACCESOS VASCULARES

- Catéter Arterial: Localización: Días: Estado: Fecha:
- Catéter Venoso: 18/6 VCSCI
- Catéter de Diálisis: Localización: Días: Estado: Fecha:

INFECTOLÓGICO

- Fiebre > 38,3 °C: NO
- Cultivos: 22/6 HCX2 NEG - 23/6 LCR NEG (FSCO-QMCO CEL 110 PMN 70% - AL 4) - 24/6 MINIBAL NEG
- Esquema ATB: 22/6 VANCOMICINA + MEROPENEM
- Días ATB: 5

OTROS

- Interpretación Fisiopatológica: PCTE DE 38 AÑOS SIN ANTECEDENTES PATOLOGICOS CONOCIDOS INGRESA EL 18/6 DERIVADA DE HP POR INCIDENTE DE TRANSITO - CICLISTA SIN CASCO ARROLLADA - PRESENTA TEC GRAVE MARSHAL III - TC ENCEFALO CONTUSION FTP IZQ + EDEMA CEREBRAL + DLM Y, TRAUMA CERRADO DE TORAX CON CONTUSION PULMONAR BILATERAL - GLASGOW INGRESO 14/15 EVOLUCIONA CON DETERIORO DEL SENSORIO + CONVULSION CON REQUERIMIENTO DE IOT/ARM - SE REALIZA EVACUACION NEUROQUIRURGICA - EVOLUCIONA CON INESTABILIDAD HEMODINAMICA + FIEBRE ACTUALMENTE CURSANDO MENINGITIS POSQUIRURGICA BAJO TTO ATB EMPIRICO - EXTUBACION PROGRAMADA 27/6 - CONTINUA CONTROL - PACIENTE CRITICA - PRONOSTICO RESERVADO
- Evolución de guardia: PCTE VIGIL, VENTILACION ESPONTANEA CON APOYO DE OXIGENOTERAPIA A BAJO FLUJO, CANULA NASAL 3 LTS FIO2 0,28, OPTIMOS INDICES DE OXIGENACION DIGITAL Y ADECUADA MECANICA VENTILATORIAESTABLE HEMODINAMICAMENTE AFEBRILDIURESIS POR Sonda VESICAL CON ADECUADO RITMO DIURETICOCATARSIS NEG 24HSTOLERA DIETA VOHERIDA CEFALICA CUBIERTA - GASAS SECASCONTINUA IGUAL CONDUCTA INFECTOLOGICACONTINUA REHABILITACION KINESICA RESPIRATORIA/MOTORA
- SOLICITO INTERCONSULTA CON INFECTOLOGIA PARA DEFINIR DIAS DE ATB.


Dr. HABIB ISMAEL ALFREDO
M.P. 2483
DIRECTOR MEDICO
SANATORIO DEL SUR S.A


Navarro Melina L.
MEDICA
MAT. PROF. 9872



SANATORIO DEL SUR

LAS HERAS 575, San Miguel de Tucuman, Tucumán

Tel:

E-mail::



COSTILLA, ROMINA GISELLE	Cobertura	
DNI 32167488 Edad: 38 años Fec. Nac.: 03/02/1986	504-SUBSIDIO DE SALUD	
S/N , Monteros, Tucumán	(General)	
Cel 3863586945	27-32167488-2	

28/06/2024 10:01 - 38 años

HASBANI ROMINA

Interconsulta

NUTRICION

MP: 590

INTERCONSULTA

- Interconsulta: NUTRICION Paciente de 38 años sin antecedentes patológicos. Ingresa el 18/6 por TEC grave con requerimiento de neurocirugía de urgencia. Actualmente cursando meningitis post quirúrgica, sospecha de NACS. Nutrición enteral suspendida, se retira SNG. Se indica dieta procesada exclusiva, a evaluar volumen de ingesta y tolerancia el fin de semana. Peso teórico: 62kg, talla: 166 cm. Buen control metabólico, HGT 111 mg/dl. Buena tolerancia digestiva, catarsis - 1 día. Plan: se agregan colaciones. En control evolutivo.


ROMINA HASBANI
LIC. EN NUTRICION
M.P. 590

28/06/2024 15:08 - 38 años

OVEJERO MARIA EUGENIA

MEDICO

MP: 8879

UCI - EVOLUCION DIARIA

APARATO CARDIOVASCULAR

- ECG: RITMO REGULAR SINUSAL
- Semiología cardiovascular: R1 R2 NORMOFONETICOS SIN R3/R4 SILENCIOS LIBRES
- Frecuencia Cardíaca: 90 lat/min
- Presión arterial máxima: 120
- Presión arterial mínima: 90

APARATO RESPIRADOR

- Semiología respiratoria: BUENA ENTRADA DE AIRE EN AMBOS CAMPOS PULMONARES- HIPOVENTILACION BIABSAL - SIN RUIDOS AGREGADOS
- SatO2 max: 98 %
- SatO2min: 94
- FrR Max: 20
- FrR Min: 16
- Asistencia Respiratoria: Bigotera
- FiO2: 28 %

ABDOMEN

- Semiología abdominal: BLANDO DEPRESIBLE INDOLORO RHA + CAT NEG 24HS

APARATO NERVIOSO



SANATORIO DEL SUR

LAS HERAS 575, San Miguel de Tucumán, Tucumán

Tel:

E-mail::



COSTILLA, ROMINA GISELLE	Cobertura	
DNI 32167488 Edad: 38 años Fec. Nac.: 03/02/1986	504-SUBSIDIO DE SALUD	
S/N , Monteros, Tucumán	(General)	
Cel 3863586945	27-32167488-2	

- Semiología neurológica: VIGIL, OTE, MOVILIZA 4 MIEMBROS, PUPILAS ISOCORICAS Y REACTIVAS - GLASGOW 15/15 (O4V5M6)
- NUTRICIONAL
- Vía de Administración: Vía Oral
- ACCESOS VASCULARES
- Catéter Arterial: Localización: Días: Estado: Fecha:
- Catéter Venoso: 18/6 VCSCI
- Catéter de Diálisis: Localización: Días: Estado: Fecha:
- INFECTOLÓGICO
- Fiebre > 38,3 °C: NO
- Cultivos: 22/6 HCX2 NEG - 23/6 LCR NEG (FSCO-QMCO CEL 110 PMN 70% - AL 4) - 24/6 MINIBAL NEG
- Esquema ATB: **22/6 VANCOMICINA + MEROPENEM P/ 14 DIAS**
- Días ATB: 6
- OTROS
- Interpretación Fisiopatológica: PCTE DE 38 AÑOS SIN ANTECEDENTES PATOLOGICOS CONOCIDOS INGRESA EL 18/6 DERIVADA DE HP POR INCIDENTE DE TRANSITO - CICLISTA SIN CASCO ARROLLADA - PRESENTA TEC GRAVE MARSHAL III - TC ENCEFALO CONTUSION FTP IZQ + EDEMA CEREBRAL + DLM Y, TRAUMA CERRADO DE TORAX CON CONTUSION PULMONAR BILATERAL - GLASGOW INGRESO 14/15 EVOLUCIONA CON DETERIORO DEL SENSORIO + CONVULSION CON REQUERIMIENTO DE IOT/ARM - SE REALIZA EVACUACION NEUROQUIRURGICA - EVOLUCIONA CON INESTABILIDAD HEMODINAMICA + FIEBRE ACTUALMENTE CURSANDO MENINGITIS POSQUIRURGICA BAJO TTO ATB EMPIRICO - EXTUBACION PROGRAMADA 27/6 - CONTINUA CONTROL -PRONOSTICO RESERVADO
- Evolución de guardia: PCTE LUCIDA. AFEBRIL. HEMODINAMICAMENTE COMPENSADA. VENTILACION ESPONTANEA CON BUENA SUFICIENCIA RESPIRATORIA, CON OXIGENOTERAPIA EN DESCENSO. TOLERA NUTRICION VIA ORAL. FUNCIONES FISIOLÓGICAS CONSERVADAS. SE INDICA RETIRAR SONDAGE VESICAL.
- SE SOLICITA REEVALUACION POR TRAUMATOLOGIA PRA ESTABILIZACION DE FRACTURA COMPLEJA DE CLAVICULA DERECHA.
- CONTINUA CON IGUAL CONDCUTA INFECTOLOGICA


Dr. HABIB ISMAEL ALFREDO
M.P. 2483
DIRECTOR MEDICO
SANATORIO DEL SUR S.A


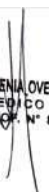

Dra. EUGENIA OVEJERO
MEDICO
MAT. PROP. N° 8879



SANATORIO DEL SUR

LAS HERAS 575, San Miguel de Tucuman, Tucumán

Tel:

E-mail::



COSTILLA, ROMINA GISELLE	Cobertura	
DNI 32167488 Edad: 38 años Fec. Nac.: 03/02/1986 S/N , Monteros, Tucumán Cel 3863586945	504-SUBSIDIO DE SALUD (General) 27-32167488-2	

28/06/2024 17:04 - 38 años

LAUREANO ROMINA

Comentarios de Kinesiología

MEDICO

KINESIOLOGIA - EVOLUCION

EVOLUCIÓN DE KINESIOLOGÍA

- Evolución Kinesiología: paciente despierta se realiza ktr terapia peep sin expectoracion y ktm activa en sedente


LAUREANO ROMINA B.
LIC/ EN KINESIOLOGIA
M.P. 553



SANATORIO DEL SUR

LAS HERAS 575, San Miguel de Tucuman, Tucumán

Tel:

E-mail::



COSTILLA, ROMINA GISELLE	Cobertura	
DNI 32167488 Edad: 38 años Fec. Nac.: 03/02/1986	504-SUBSIDIO DE SALUD	
S/N , Monteros, Tucumán	(General)	
Cel 3863586945	27-32167488-2	

28/06/2024 21:42 - 38 años

ARAOZ BENJAMIN

Interconsulta

INFECTOLOGIA (ADULTOS)

MP: 9103

INTERCONSULTA

- Interconsulta:

INFECTOLOGÍA

Paciente de 38 años de edad, sin antecedentes patológicos previos conocidos, cursando internación por TEC grave con requerimiento de neurocirugía en Hospital Ángel C. Padilla, desde donde es derivada. Bajo tratamiento antibiótico con **MEROPENEM + VANCOMICINA** (inicio 22/06) por NAV y Meningitis postquirúrgica clínicamente documentadas (TAC con condensaciones bibasales y LCR con lactato >4 mmol/l, respectivamente).

Evolución favorable. Afebril. Estable hemodinámicamente. Desvinculada de ARM.

- Cultivo LCR: negativo a las 72 horas.
- MBAL: microbiota habitual de vías aéreas superiores.
- Hemocultivo: negativo a las 48 horas.

PLAN: Paciente cursando NAV y Meningitis postquirúrgica, sin rescate microbiológico, en 6º día de tratamiento antibiótico empírico. Se indica completar 14 días totales de antibióticoterapia.


BENJAMÍN ARAOZ
MÉDICO - M.P. 9103
CLÍNICA - INFECTOLOGÍA

28/06/2024 23:00 - 38 años

PEÑARANDA CLAUDIA

CARDIOLOGIA (ADULTOS)

MP: 10549

UCI - EVOLUCION DIARIA

APARATO CARDIOVASCULAR

- ECG: Ritmo sinusal por monitor.
- Semiología cardiovascular: R1 Y R2 POSITIVO NORMOFONETICO IMPRESIONA SILENCIOS LIBRES.
- Frecuencia Cardíaca: 100 lat/min
- Presión arterial máxima: 127
- Presión arterial mínima: 68
- Vasocativos (Ug/Kg/min): NO

APARATO RESPIRADOR



SANATORIO DEL SUR

LAS HERAS 575, San Miguel de Tucumán, Tucumán

Tel:

E-mail::



COSTILLA, ROMINA GISELLE	Cobertura	
DNI 32167488 Edad: 38 años Fec. Nac.: 03/02/1986	504-SUBSIDIO DE SALUD	
S/N , Monteros, Tucumán	(General)	
Cel 3863586945	27-32167488-2	

- Semiología respiratoria: MURMULLO VESICULAR CONSERVADA , BUENA ENTRADA DE AIRE EN AMBOS CAMPOS PULMONARES.
- SatO2 max: 98 %
- SatO2min: 97
- FrR Max: 20
- FrR Min: 16
- Asistencia Respiratoria: **Bigotera**
- FiO2: 28 %

ABDOMEN

- Semiología abdominal: RHA+ BLANDO DEPRESIBLE NO DOLOROSO.
- RHA: SI
- Catarsis: NO

APARATO NERVIOSO

- Semiología neurológica: VIGIL, ORIENTADA EN TIEMPO ESPACIO Y PERSONA.
- Consciencia: Lúcido

NUTRICIONAL

- Vía de Administración: Vía Oral

ACCESOS VASCULARES

- Catéter Arterial: Localización: Días: Estado: Fecha:
- Catéter Venoso: Localización: SCI Días: Estado: PERMEABLE Fecha:18/6
- Catéter de Diálisis: Localización: Días: Estado: Fecha:

INFECTOLÓGICO

- Fiebre > 38,3 °C: NO
- Cultivos: 22/6 HCX2 NEG - 23/6 LCR NEG (FSCO-QMCO CEL 110 PMN 70% - AL 4) - 24/6 MINIBAL NEG
- Esquema ATB: 22/6 VANCOMICINA + MEROPENEM P/ 14 DIAS

OTROS

- Interpretación Fisiopatológica: PACIENTE DE 38 AÑOS DE EDAD SIN ANTECEDENTES PATOLÓGICOS CONOCIDOS INGresa EL 18/6 DERIVADA DE HP POR INCIDENTE DE TRANSITO - CICLISTA SIN CASCO ARROLLADA - PRESENTA TEC GRAVE MARSHAL III - TC ENCÉFALO CONTUSIÓN FTP IZQ + EDEMA CEREBRAL + DLM Y, TRAUMA CERRADO DE TORAX CON CONTUSIÓN PULMONAR BILATERAL - GLASGOW INGRESO 14/15 EVOLUCIONA CON DETERIORO DEL SENSORIO + CONVULSIÓN CON REQUERIMIENTO DE IOT/ARM - SE REALIZA EVALUACIÓN NEUROQUIRÚRGICA - EVOLUCIONA CON INESTABILIDAD HEMODINÁMICA + FIEBRE ACTUALMENTE CURSANDO MENINGITIS POSQUIRÚRGICA BAJO TTO ATB EMPÍRICO - EXTUBACIÓN PROGRAMADA 27/6 - CONTINUA CONTROL -SE SOLITICIA REEVALUACION POR TRAUMATOLOGIA PRA ESTABILIZACION DE FRACTURA COMPLEJA DE CLAVICULA DERECHA. PRONÓSTICO RESERVADO
- Evolución de guardia: ACTUALMENTE VIGIL, ORIENTADA EN TIEMPO ESPACIO Y PERSONA , SIN O2 ADICIONAL SATURANDO 98%, ACEPTABLE MECÁNICA RESPIRATORIA, AFEBRIL, DIURESIS Y CATARSIS POSITIVA, HEMODINAMICAMENTE ESTABLE SIN VASOACTIVOS, EN TRATAMIENTO ANTIBIÓTICO CON VANCOMICINA Y MEROPENEM EN PLAN DE 14 DÍAS DE ESQUEMA , EN SEGUIMIENTO CON INFECTOLOGÍA. CONTROL EVOLUTIVOEXAMEN FISCOCARDIOVASCULAR: R1 YR2 POSITIVO NORMOFONETICO IMPRESIONA SILENCIOS LIBRES.RESPIRATORIO: MURMULLO VESICULAR CONSERVADA , BUENA ENTRADA DE AIRE EN AMBOS CAMPOS PULMONARES.ABDOMEN:RHA+ BLANDO DEPRESIBLE NO DOLOROSO.EXTREMIDADES: SIN



SANATORIO DEL SUR

LAS HERAS 575, San Miguel de Tucuman, Tucumán

Tel:

E-mail::

COSTILLA, ROMINA GISELLE	Cobertura	
DNI 32167488 Edad: 38 años Fec. Nac.: 03/02/1986	504-SUBSIDIO DE SALUD	
S/N , Monteros, Tucumán	(General)	
Cel 3863586945	27-32167488-2	

EDEMAS CONTROL EVOLUTIVO

- SE REALIZA RX PARA VALORAR FX DE CLAVÍCULA , EVALUADA POR TRAUMATOLOGIA, SE ENTREGAN PEDIDOS A FAMILIAR PARA SOLICITUD DE MATERIALES.
- EVALUADA EN EL DIA DE LA FECHA POR INFECTOLOGIA: Se indica completar 14 días totales de antibióticoterapia. Hoy día 6


Dr. HABIB ISMAEL ALFREDO
M.P. 2483
DIRECTOR MEDICO
SANATORIO DEL SUR S.A


Claudio Pizarro
MEDICO
M.P. 10549

29/06/2024 08:14 - 38 años

Interconsulta

LAMONACA SEBASTIAN MATIAS

TRAUMATOLOGIA - MIEMBRO SUPERIOR

MP: 8974

INTERCONSULTA

- Interconsulta: OYT MS: paciente cursa internacion por politrauma tec grave. actualmente cursando meningitis postquirurgica en tto ATB con vanco + meropenem. presenta diagnostico traumatologico de fractura de clavícula derecha con trazo mediodiafisario conminuto. por mejoría clínica de la paciente se decide programar cirugía de reducción y osteosíntesis de clavícula derecha. hablo con la paciente y con su familiar el cual entiende y acepta. dejo ordenes de autorización y materiales para cirugía. fecha probable el 04/07, según disponibilidad de implantes y estado de la paciente.


Lamónaca Sebastián
Ortopedia y Traumatología
M. P. 8974 / M. N. 160853

29/06/2024 10:42 - 38 años

PEÑARANDA CLAUDIA

CARDIOLOGIA (ADULTOS)

MP: 10549

UCI - EVOLUCION DIARIA

APARATO CARDIOVASCULAR

- ECG: Ritmo sinusal por monitor.
- Semiología cardiovascular: R1 Y R2 POSITIVO NORMOFONETICO IMPRESIONA SILENCIOS LIBRES.
- Frecuencia Cardíaca: 95 lat/min
- Presión arterial máxima: 100
- Presión arterial mínima: 56

APARATO RESPIRADOR



SANATORIO DEL SUR

LAS HERAS 575, San Miguel de Tucumán, Tucumán

Tel:

E-mail::



COSTILLA, ROMINA GISELLE	Cobertura	
DNI 32167488 Edad: 38 años Fec. Nac.: 03/02/1986	504-SUBSIDIO DE SALUD	
S/N , Monteros, Tucumán	(General)	
Cel 3863586945	27-32167488-2	

- Semiología respiratoria: MURMULLO VESICULAR CONSERVADA , BUENA ENTRADA DE AIRE EN AMBOS CAMPOS PULMONARES.
- SatO2 max: 98 %
- SatO2min: 96
- FrR Max: 20
- FrR Min: 16
- **Asistencia Respiratoria: Bigotera**
- **FiO2: 28 %**

ABDOMEN

- **Semiología abdominal: RHA+ BLANDO DEPRESIBLE NO DOLOROSO.**
- **RHA: SI**
- **Catarsis: NO**

APARATO NERVIOSO

- **Semiología neurológica: VIGIL, ORIENTADA EN TIEMPO ESPACIO Y PERSONA.**
- Conciencia: Lúcido
- Analgo-Sedación: DESMEDETOMIDINA
- Pupilas: ISOCORICAS FOTO REACTIVAS
- Glasgow Verbal: 5
- Glasgow Motor: 6
- Glasgow Ocular: 4

NUTRICIONAL

- Vía de Administración: Vía Oral

ACCESOS VASCULARES

- Catéter Arterial: Localización: Días: Estado: Fecha:
- Catéter Venoso: Localización: SCI Días: Estado: PERMABLE Fecha:18/6
- Catéter de Diálisis: Localización: Días: Estado: Fecha:

INFECTOLÓGICO

- Fiebre > 38,3 °C: NO
- Cultivos: 22/6 HCX2 NEG - 23/6 LCR NEG (FSCO-QMCO CEL 110 PMN 70% - AL 4) - 24/6 MINIBAL NEG
- Esquema ATB: 22/6 VANCOMICINA + MEROPENEM P/ 14 DIAS

OTROS

- Interpretación Fisiopatológica: PACIENTE DE 38 AÑOS DE EDAD SIN ANTECEDENTES PATOLÓGICOS CONOCIDOS INGRESA EL 18/6 DERIVADA DE HP POR INCIDENTE DE TRANSITO - CICLISTA SIN CASCO ARROLLADA - PRESENTA TEC GRAVE MARSHAL III - TC ENCÉFALO CONTUSIÓN FTP IZQ + EDEMA CEREBRAL + DLM Y, TRAUMA CERRADO DE TORAX CON CONTUSIÓN PULMONAR BILATERAL - GLASGOW INGRESO 14/15 EVOLUCIONA CON DETERIORO DEL SENSORIO + CONVULSIÓN CON REQUERIMIENTO DE IOT/ARM - SE REALIZA EVALUACIÓN NEUROQUIRÚRGICA - EVOLUCIONA CON INESTABILIDAD HEMODINÁMICA + FIEBRE ACTUALMENTE CURSANDO MENINGITIS POSQUIRÚRGICA BAJO TTO ATB EMPÍRICO - EXTUBACIÓN PROGRAMADA 27/6 - CONTINUA CONTROL -EN PLAN DE CIRUGIA TRAUMATOLOGICA POR FRACTURA COMPLEJA DE CLAVÍCULA DERECHA EL 04/07 EN ESPERA DE MATERIALES POR OBRA SOCIAL . PRONÓSTICO RESERVADO



SANATORIO DEL SUR

LAS HERAS 575, San Miguel de Tucumán, Tucumán

Tel:

E-mail::



COSTILLA, ROMINA GISELLE	Cobertura	
DNI 32167488 Edad: 38 años Fec. Nac.: 03/02/1986	504-SUBSIDIO DE SALUD	
S/N , Monteros, Tucumán	(General)	
Cel 3863586945	27-32167488-2	

- Evolución de guardia: ACTUALMENTE VIGIL, ORIENTADA EN TIEMPO ESPACIO Y PERSONA , SIN O2 ADICIONAL SATURANDO 98%, ACEPTABLE MECÁNICA RESPIRATORIA, AFEBRIL, DIURESIS Y CATARSIS POSITIVA, HEMODINAMICAMENTE ESTABLE SIN VASOACTIVOS, EN TRATAMIENTO ANTIBIÓTICO CON VANCOMICINA Y MEROPENEM EN PLAN DE 14 DÍAS DE ESQUEMA , EN SEGUIMIENTO CON INFECTOLOGÍA. SE REALIZA RX PARA VALORAR FX DE CLAVÍCULA PENDIENTE IC CON TRAUMATOLOGÍA. CONTROL EVOLUTIVO. EXAMEN FISICO: CARDIOVASCULAR: R1 YR2 POSITIVO NORMOFONETICO IMPRESIONA SILENCIOS LIBRES.RESPIRATORIO: MURMULLO VESICULAR CONSERVADA , BUENA ENTRADA DE AIRE EN AMBOS CAMPOS PULMONARES.ABDOMEN:RHA+ BLANDO DEPRESIBLE NO DOLOROSO.EXTREMIDADES: SIN EDEMAS CONTROL EVOLUTIVO


Dr. HABIB ISMAEL ALFREDO
M.P. 2483
DIRECTOR MEDICO
SANATORIO DEL SUR S.A


Claudio Pizarro
MEDICO
M.P. 10549

29/06/2024 14:28 - 38 años

Comentarios de Kinesiología

LAUREANO ROMINA

CARDIOLOGIA (ADULTOS)

KINESIOLOGIA - EVOLUCION

EVOLUCIÓN DE KINESIOLOGÍA

- Evolución Kinesiología: paciente despierta se realiza ktm activa en sedente con buena tolerancia al esfuerzo se realiza ktr con tos asistida expectora secreciones blanquecinas


LAUREANO ROMINA B.
LIC/ EN KINESIOLOGIA
M.P. 553



SANATORIO DEL SUR

LAS HERAS 575, San Miguel de Tucuman, Tucumán

Tel:

E-mail::



COSTILLA, ROMINA GISELLE	Cobertura	
DNI 32167488 Edad: 38 años Fec. Nac.: 03/02/1986	504-SUBSIDIO DE SALUD	
S/N , Monteros, Tucumán	(General)	
Cel 3863586945	27-32167488-2	

29/06/2024 17:08 - 38 años

PEÑARANDA CLAUDIA

Epicrisis

CARDIOLOGIA (ADULTOS)

MP: 10549

EPICRISIS

ALTA / EPICRISIS

- INGRESO INTERNACION: Ingreso Emergencia
- Resumen Historia Clinica (Datos de Relevancia): PACIENTE DE 38 AÑOS INGRESA 18/6/24, SIN ANTECEDENTES PATOLÓGICOS CONOCIDOS, DERIVADA DEL HP POR INCIDENTE DE TRANSITO - CICLISTA SIN CASCO ARROLLADA - DIAGNOSTICO DE TEC GRAVE MARSHAL III - TC ENCÉFALO CONTUSIÓN FTP IZQUIERDA + EDEMA CEREBRAL + DLM (requirió tratamiento quirurgicos), TRAUMA CERRADO DE TORAX CON CONTUSIÓN PULMONAR BILATERAL - GLASGOW INGRESO 14/15 EVOLUCIONA CON DETERIORO DEL SENSORIO + CONVULSIÓN CON REQUERIMIENTO DE IOT/ARM - INTERCURRE CON MENINGITIS POSQUIRÚRGICA CON TRATAMIENTO ATB, POST NEUROCIRUGIA DESCOMPRESIVA CON DESPLAQUETAMIENTO POR FTP IZQUIERDO - EXTUBACIÓN PROGRAMADA 27/6 -EN PLAN DE CIRUGIA TRAUMATOLOGICA POR FRACTURA COMPLEJA DE CLAVÍCULA DERECHA EL 04/07 EN ESPERA DE MATERIALES POR OBRA SOCIAL. TAC CEREBRAL 22/6 CON AREAS ISQUEMIA. DIAGNOSTICO DE MENIGITIS POST QUIRURGICA - ACTUALMENTE SE ENCUENTRA VIGIL, OTE, GSC 15/15 AFEBRIL, VENTILACION ESPONTANEA SIN REQUERIMIENTO DE OXIGENO, PUPILAS ISOCORICAS REACTIVAS, DISMINUCION DE FUERZA MUSCULAR EN MIEMBROS SUPERIORES, KENDALL 4 Y MEJOR FUERZA MUSCULAR Y MOTILIDAD ACTIVA , CONTRA RESISTENCIA DE MIEMBROS INFERIORES, EN MSD PRESENTA INDURACION ERITEMATOSA EN CARA DORSAL DE ANTEBRAZO, AFEBRIL, DIURESIS Y CATARSIS POSITIVA, REFIERE CEFALEA HOLOCRAEANA EVA 7 , CON INDICACION DE ANALGESIA EV DIPIRONA, CEDE LA SINTOMATOLOGIA, VENDAJE CEFALICO SECO. HEMODINAMICAMENTE ESTABLE SIN VASOACTIVOS. PRESENTA BUENA ENTRADA DE AIRE EN ACP. SIN RALES, ABDOMEN BLANDO, DEPRESIBLE, NO DOLROSO, CON RHA +, CATARSIS POSITIVA Y DIURESIS ESPONTANEA POSITIVA. EN TRATAMIENTO ATB CON VANCOMICINA Y MEROPENEM EN PLAN DE 14 DÍAS DE ESQUEMA, EN SEGUIMIENTO CON INFECTOLOGÍA, A FOCO MENINGEO-LCR CON RESULTADO NEGATIVO. 29/6 RADIOGRAFIA DE CLAVICULA, EVALUADO POR TRAUMATOLOGÍA EN PLAN DE RESOLUCION QUIRURGICA 4/7/24 (CLAVICULA FRACTURA MEDIODIAFISARIA, CONMINUTA) , SE ESPERA LOS MATERIALES.CONTINUA EN CNTROL EVOLUTIVO, PRONOSTICO RESERVADO.
- Diagnostico: Politrauma con TEC grave - Contucion pulmonar bilateral - POP craneotomia descompresiva - Meninbgitis postquirurgica
- Destino: Alta Voluntaria


Dr. HABIB ISMAEL ALFREDO
M.P. 2483
DIRECTOR MEDICO
SANATORIO DEL SUR S.A


Claudio Peñaranda
MEDICO
M.P. 10549



SANATORIO DEL SUR

LAS HERAS 575, San Miguel de Tucumán, Tucumán

Tel:

E-mail::



COSTILLA, ROMINA GISELLE	Cobertura	
DNI 32167488 Edad: 38 años Fec. Nac.: 03/02/1986	504-SUBSIDIO DE SALUD	
S/N , Monteros, Tucumán	(General)	
Cel 3863586945	27-32167488-2	

29/06/2024 17:51 - 38 años

LUNA MABEL

CARDIOLOGIA (ADULTOS)

MP: 4000

PISO - EVOLUCION DIARIA

Evolucion diaria: PACIENTE DE 38 AÑOS INGRESA 18/6/24, SIN ANTECEDENTES PATOLÓGICOS CONOCIDOS, DERIVADA DEL HP POR INCIDENTE DE TRANSITO - CICLISTA SIN CASCO ARROLLADA - DIAGNOSTICO DE TEC GRAVE MARSHAL III - TC ENCÉFALO CONTUSIÓN FTP IZQUIERDA + EDEMA CEREBRAL + DLM Y, TRAUMA CERRADO DE TORAX CON CONTUSIÓN PULMONAR BILATERAL - GLASGOW INGRESO 14/15 EVOLUCIONA CON DETERIORO DEL SENSORIO + CONVULSIÓN CON REQUERIMIENTO DE IOT/ARM - INTERCURRE CON MENINGITIS POSQUIRÚRGICA CON TRATAMIENTO ATB - EXTUBACIÓN PROGRAMADA 27/6 -EN PLAN DE CIRUGIA TRAUMATOLOGICA POR FRACTURA COMPLEJA DE CLAVÍCULA DERECHA EL 04/07 EN ESPERA DE MATERIALES POR OBRA SOCIAL .NEUROCIRUGIA DESCOMPRESIVA CON DESPLAQUETAMIENTO FTP IZQUIERDO, TAC CEREBRAL 22/6 CON AREAS ISQUEMIA .DIAGNOSTICO DE MENIGITIS POS QUIRURGICA. ACTUALMENTE VIGIL, ORIENTADA EN TIEMPO ESPACIO Y PERSONA , GSC 15/15 AFEBRIL, VENTILACION ESPONTANEA CON ADECUADOS PARAMETROS DE OXIGENACION, PUPILAS ISOCORICAS REACTIVAS, DISMINUCION DE FUERZA MUSCULAR EN MIEMBROS SUPERIORES, KENDALL 4 Y MEJOR FUERZA MUSCULAR Y MOTILIDAD ACTIVA , CONTRA RESISTENCIA DE MIEMBROS INFERIORES, EN MSD PRESENTA INDURACION ERITEMATOSA EN CARA DORSAL DE ANTEBRAZO, EN PLAN DE ECOGRAFIA DE PARTES BLANDES, SIN O2 ADICIONAL, AFEBRIL, DIURESIS Y CATARSIS POSITIVA,REFIERE CEFALEA HOLOCRAEANA EVA 7 , CON INDICACION DE ANALGESIA EV DIPIRONA, CEDE LA SINTOMATOLOGIA, VENDAJE CEFALICO SECO. HEMODINAMICAMENTE ESTABLE SIN VASOACTIVOS, EN TRATAMIENTO ANTIBIÓTICO CON VANCOMICINA Y MEROPENEM EN PLAN DE 14 DÍAS DE ESQUEMA ,N SEG EUIMIENTO CON INFECTOLOGÍA, A FOCO MENINGEO CON LCR RESULTADO NEGATIVO. 29/6 RADIOGRAFIA DE CLAVICULA, EVALUADO POR TRAUMATOLOGÍA. R1 YR2 PRESENTES, BUENA ENTRADA DE AIRE EN AMBOS CAMPOS PULMONARES.ABDOMEN:RHA+ BLANDO DEPRESIBLE NO DOLOROSO.TAC DE TORAX CONTUSION PULMONARPLAN DE RESOLUCION QUIRURGICA POR TRAUMATOLOGIA 4/7/24 (CLAVICULA FRACTURA MEDIODIAFISARIA, CONMINUTA) Y EVALUACION DE MSD. EN CONTROL EVOLUTIVO.


Dr. HABIB ISMAEL ALFREDO
M.P. 2483
DIRECTOR MEDICO
SANATORIO DEL SUR S.A


Blanca Mabel Luna
MEDICO
MAT PROF 9597



SANATORIO DEL SUR

LAS HERAS 575, San Miguel de Tucumán, Tucumán

Tel:

E-mail::



COSTILLA, ROMINA GISELLE	Cobertura	
DNI 32167488 Edad: 38 años Fec. Nac.: 03/02/1986	504-SUBSIDIO DE SALUD	
S/N , Monteros, Tucumán	(General)	
Cel 3863586945	27-32167488-2	

30/06/2024 12:46 - 38 años

ALFARO MELISA

CIRUGIA GENERAL (ADULTOS)

MP: 9773

PISO - EVOLUCION DIARIA

EVOLUCIÓN DIARIA

- Evolución: PACIENTE DE 38 AÑOS INGRESA 18/6/24, SIN ANTECEDENTES PATOLÓGICOS CONOCIDOS, DERIVADA DEL HP POR INCIDENTE DE TRANSITO - CICLISTA SIN CASCO ARROLLADA - DIAGNOSTICO DE TEC GRAVE MARSHAL III - TC ENCÉFALO CONTUSIÓN FTP IZQUIERDA + EDEMA CEREBRAL + DLM Y, TRAUMA CERRADO DE TORAX CON CONTUSIÓN PULMONAR BILATERAL - GLASGOW INGRESO 14/15 EVOLUCIONA CON DETERIORO DEL SENSORIO + CONVULSIÓN CON REQUERIMIENTO DE IOT/ARM - INTERCURRE CON MENINGITIS POSQUIRÚRGICA CON TRATAMIENTO ATB, NEUROCIRUGIA DESCOMPRESIVA CON DESPLAQUETAMIENTO POR FTP IZQUIERDO - EXTUBACIÓN PROGRAMADA 27/6 -EN PLAN DE CIRUGIA TRAUMATOLOGICA POR FRACTURA COMPLEJA DE CLAVÍCULA DERECHA EL 04/07 EN ESPERA DE MATERIALES POR OBRA SOCIAL. TAC CEREBRAL 22/6 CON AREAS ISQUEMIA .DIAGNOSTICO DE MENIGITIS POS QUIRURGICA- ACTUALMENTE SE ENCUENTRA VIGIL, OTEP , GSC 15/15 AFEBRIL, VENTILACION ESPONTANEA SIN REQUERIMIENTO DE OXIGENO, PUPILAS ISOCORICAS REACTIVAS, DISMINUCION DE FUERZA MUSCULAR EN MIEMBROS SUPERIORES, KENDALL 4 Y MEJOR FUERZA MUSCULAR Y MOTILIDAD ACTIVA , CONTRA RESISTENCIA DE MIEMBROS INFERIORES, EN MSD PRESENTA INDURACION ERITEMATOSA EN CARA DORSAL DE ANTEBRAZO, AFEBRIL, DIURESIS Y CATARSIS POSITIVA, REFIERE CEFALEA HOLOCRAEANA EVA 7 , CON INDICACION DE ANALGESIA EV DIPIRONA, CEDE LA SINTOMATOLOGIA, VENDAJE CEFALICO SECO. HEMODINAMICAMENTE ESTABLE SIN VASOACTIVOS. PRESENTA BUENA ENTRADA DE AIRE EN ACP. SIN RALES, ABDOMEN BLANDO, DEPRESIBLE, NO DOLOROSO, CON RHA +, CATARSIS POSOTIVA Y DIURESIS ESPONTANEA POSITIVA. EN TRATAMIENTO ATB CON VANCOMICINA Y MEROPENEM EN PLAN DE 14 DÍAS DE ESQUEMA , EN SEGUIMIENTO CON INFECTOLOGÍA, A FOCO MENINGE. LCR CON RESULTADO NEGATIVO. 29/6 RADIOGRAFIA DE CLAVICULA, EVALUADO POR TRAUMATOLOGÍA EN PLAN DE RESOLUCION QUIRURGICA 4/7/24 (CLAVICULA FRACTURA MEDIODIAFISARIA, CONMINUTA) , SE ESPERA LOS MATERIALES. PENDIENTE REALIZAR ECOGRAFIA DE PARTES BLANDAS DE ANTEBRAZO DERECHO POR SITIO INDURADO CON DOLOR A LA PALPACION Y ERITEMA LOCAL. CONTINUA EN CNTROL EVOLUTIVO, PRONOSTICO RESERVADO.


Dr. HABIB ISMAEL ALFREDO
M.P. 2483
DIRECTOR MEDICO
SANATORIO DEL SUR S.A


MELISA P. ALFARO
MEDICO
M.P. 9773



SANATORIO DEL SUR

LAS HERAS 575, San Miguel de Tucuman, Tucumán

Tel:

E-mail::



COSTILLA, ROMINA GISELLE	Cobertura	
DNI 32167488 Edad: 38 años Fec. Nac.: 03/02/1986 S/N , Monteros, Tucumán Cel 3863586945	504-SUBSIDIO DE SALUD (General) 27-32167488-2	

30/06/2024 16:32 - 38 años

CORREA URIBURU EUGENIA MARIA

Comentarios de Kinesiología

KINESIOLOGIA

MP: 647

KINESIOLOGIA - EVOLUCION

EVOLUCIÓN DE KINESIOLOGÍA

- Evolución Kinesiología: paciente despierta se realiza ktm activa en sedente con buena tolerancia control de parametros


Correa Uriburu Eugenia M.
KINESIOLOGA
MAT. PROF. 647



SANATORIO DEL SUR

LAS HERAS 575, San Miguel de Tucumán, Tucumán

Tel:

E-mail::



COSTILLA, ROMINA GISELLE	Cobertura	
DNI 32167488 Edad: 38 años Fec. Nac.: 03/02/1986	504-SUBSIDIO DE SALUD	
S/N , Monteros, Tucumán	(General)	
Cel 3863586945	27-32167488-2	

30/06/2024 17:21 - 38 años

MALDONADO MARIA EUGENIA

CLINICA MEDICA

MP: 9586

PISO - EVOLUCION DIARIA

EVOLUCIÓN DIARIA

- Evolución: PACIENTE DE 38 AÑOS INGRESA 18/6/24, SIN ANTECEDENTES PATOLÓGICOS CONOCIDOS, DERIVADA DEL HP POR INCIDENTE DE TRANSITO - CICLISTA SIN CASCO ARROLLADA - DIAGNOSTICO DE TEC GRAVE MARSHAL III - TC ENCÉFALO CONTUSIÓN FTP IZQUIERDA + EDEMA CEREBRAL + DLM Y, TRAUMA CERRADO DE TORAX CON CONTUSIÓN PULMONAR BILATERAL - GLASGOW INGRESO 14/15 EVOLUCIONA CON DETERIORO DEL SENSORIO + CONVULSIÓN CON REQUERIMIENTO DE IOT/ARM - INTERCURRE CON MENINGITIS POSQUIRÚRGICA CON TRATAMIENTO ATB, NEUROCIRUGIA DESCOMPRESIVA CON DESPLAQUETAMIENTO POR FTP IZQUIERDO - EXTUBACIÓN PROGRAMADA 27/6 -EN PLAN DE CIRUGIA TRAUMATOLOGICA POR FRACTURA COMPLEJA DE CLAVÍCULA DERECHA EL 04/07 EN ESPERA DE MATERIALES POR OBRA SOCIAL. TAC CEREBRAL 22/6 CON AREAS ISQUEMIA .DIAGNOSTICO DE MENIGITIS POS QUIRURGICA- ACTUALMENTE SE ENCUENTRA VIGIL, EPISODIOS DE DESORIENTACION PERO TIENE INSOMNIO CERCA DE 48 HORAS , GSC 15/15 A 14/15 AFEBRIL, VENTILACION ESPONTANEA SIN REQUERIMIENTO DE OXIGENO, PUPILAS ISOCORICAS REACTIVAS, DISMINUCION DE FUERZA MUSCULAR EN MIEMBROS SUPERIORES, KENDALL 4 Y MEJOR FUERZA MUSCULAR Y MOTILIDAD ACTIVA , CONTRA RESISTENCIA DE MIEMBROS INFERIORES, EN MSD PRESENTA INDURACION ERITEMATOSA EN CARA DORSAL DE ANTEBRAZO, AFEBRIL, DIURESIS Y CATARSIS POSITIVA, REFIERE CEFALEA HOLOCRAEANA EVA 7 , CON INDICACION DE ANALGESIA EV DIPIRONA, CEDE LA SINTOMATOLOGIA, VENDAJE CEFALICO SECO. HEMODINAMICAMENTE ESTABLE SIN VASOACTIVOS. PRESENTA BUENA ENTRADA DE AIRE EN ACP. SIN RALES, ABDOMEN BLANDO, DEPRESIBLE, NO DOLROSO, CON RHA +, CATARSIS POSOTIVA Y DIURESIS ESPONTANEA POSITIVA. EN TRATAMIENTO ATB CON VANCOMICINA Y MEROPENEM EN PLAN DE 14 DÍAS DE ESQUEMA , EN SEGUIMIENTO CON INFECTOLOGÍA, A FOCO MENINGE. LCR CON RESULTADO NEGATIVO. 29/6 RADIOGRAFIA DE CLAVICULA, EVALUADO POR TRAUMATOLOGÍA EN PLAN DE RESOLUCION QUIRURGICA 4/7/24 (CLAVICULA FRACTURA MEDIODIAFISARIA, CONMINUTA) , SE ESPERA LOS MATERIALES. PENDIENTE REALIZAR ECOGRAFIA DE PARTES BLANDAS DE ANTEBRAZO DERECHO POR SITIO INDURADO CON DOLOR A LA PALPACION Y ERITEMA LOCAL. ANTE HIPONATREMIA SE SUNMO CARGA DE IONES Y CRISTALOIDES Y SE SUPLEMENTO EN PLAN SODIO. MANTIENE CEFALEA HEMICRANEA IZQUIERDA QUE REFIERE. BAJO TRATAMIENTO ANALGESICO. SE SOLICITA LABORATORIO DE CONTROL. CONTINUA EN CNTROL EVOLUTIVO, PRONOSTICO RESERVADO.


Dr. HABIB ISMAEL ALFREDO
M.P. 2483
DIRECTOR MEDICO
SANATORIO DEL SUR S.A


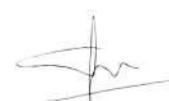

Maria Eugenia Maldonado
MEDICO
M. P. 9586



SANATORIO DEL SUR

LAS HERAS 575, San Miguel de Tucuman, Tucumán

Tel:

E-mail::



COSTILLA, ROMINA GISELLE	Cobertura	
DNI 32167488 Edad: 38 años Fec. Nac.: 03/02/1986 S/N , Monteros, Tucumán Cel 3863586945	504-SUBSIDIO DE SALUD (General) 27-32167488-2	

01/07/2024 13:33 - 38 años

BURGOS MARIA EUGENIA

Comentarios de Kinesiologia

CLINICA MEDICA

KINESIOLOGIA - EVOLUCION

EVOLUCIÓN DE KINESIOLOGÍA

- Evolución Kinesiología: PACIENTE DESPIERTA, COLABORA, SE REALIZO PASAJE A SEDENTE AL BORDE DE LA CAMA, MANIFIESTA CEFALEA, SE AVISA AL MEDICO DE GUARDIA, CUIDADO POSTURAL, A 45°.


BURGOS MARIA EUGENIA
KINESIOLOGA
MAT. PROF. N° 642



SANATORIO DEL SUR

LAS HERAS 575, San Miguel de Tucumán, Tucumán

Tel:

E-mail::



COSTILLA, ROMINA GISELLE	Cobertura	
DNI 32167488 Edad: 38 años Fec. Nac.: 03/02/1986	504-SUBSIDIO DE SALUD	
S/N , Monteros, Tucumán	(General)	
Cel 3863586945	27-32167488-2	

01/07/2024 15:03 - 38 años

GALLO RICARDO FABIAN

ESPECIALISTA EN TERAPIA INTENSIVA

MP: 6850

PISO - EVOLUCION DIARIA

EVOLUCIÓN DIARIA

- Evolución: PACIENTE DE 38 AÑOS INGRESA 18/6/24, SIN ANTECEDENTES PATOLÓGICOS CONOCIDOS, DERIVADA DEL HP POR INCIDENTE DE TRANSITO - CICLISTA SIN CASCO ARROLLADA - DIAGNOSTICO DE TEC GRAVE MARSHAL III - TC ENCÉFALO CONTUSIÓN FTP IZQUIERDA + EDEMA CEREBRAL + DLM (requirió tratamiento quirúrgico), TRAUMA CERRADO DE TORAX CON CONTUSIÓN PULMONAR BILATERAL - GLASGOW INGRESO 14/15 EVOLUCIONA CON DETERIORO DEL SENSORIO + CONVULSIÓN CON REQUERIMIENTO DE IOT/ARM - INTERCURRE CON MENINGITIS POSQUIRÚRGICA CON TRATAMIENTO ATB, POST NEUROCIRUGIA DESCOMPRESIVA CON DESPLAQUETAMIENTO POR FTP IZQUIERDO - **EXTUBACIÓN PROGRAMADA 27/6 - EN PLAN DE CIRUGIA TRAUMATOLOGICA POR FRACTURA COMPLEJA DE CLAVÍCULA DERECHA EL 04/07 EN ESPERA DE MATERIALES POR OBRA SOCIAL.** TAC CEREBRAL 22/6 CON AREAS ISQUEMIA. DIAGNOSTICO DE MENINGITIS POST QUIRURGICA - ACTUALMENTE SE ENCUENTRA VIGIL, OTE, GSC 15/15 AFEBRIL, VENTILACION ESPONTANEA SIN REQUERIMIENTO DE OXIGENO, PUPILAS ISOCORICAS REACTIVAS, DISMINUCION DE FUERZA MUSCULAR EN MIEMBROS SUPERIORES, KENDALL 4 Y MEJOR FUERZA MUSCULAR Y MOTILIDAD ACTIVA , CONTRA RESISTENCIA DE MIEMBROS INFERIORES, EN MSD PRESENTA INDURACION ERITEMATOSA EN CARA DORSAL DE ANTEBRAZO, AFEBRIL, DIURESIS Y CATARSIS POSITIVA, REFIERE CEFALEA HOLOCRANEANA EVA 7 , CON INDICACION DE ANALGESIA EV DIPIRONA, CEDE LA SINTOMATOLOGIA, VENDAJE CEFALICO SECO. HEMODINAMICAMENTE ESTABLE SIN VASOACTIVOS. PRESENTA BUENA ENTRADA DE AIRE EN ACP. SIN RALES, ABDOMEN BLANDO, DEPRESIBLE, NO DOLOROSO, CON RHA +, CATARSIS POSITIVA Y DIURESIS ESPONTANEA POSITIVA. EN TRATAMIENTO ATB CON VANCOMICINA Y MEROPENEM EN PLAN DE 14 DÍAS DE ESQUEMA, EN SEGUIMIENTO CON INFECTOLOGÍA, A FOCO MENINGEO-LCR CON RESULTADO NEGATIVO. 29/6 RADIOGRAFIA DE CLAVICULA, EVALUADO POR TRAUMATOLOGÍA **EN PLAN DE RESOLUCION QUIRURGICA 4/7/24** (CLAVICULA FRACTURA MEDIODIAFISARIA, CONMINUTA) , SE ESPERA LOS MATERIALES.PENDIENTE REALIZAR ECOGRAFIA DE PARTES BLANDAS DE ANTEBRAZO DERECHO POR SITIO INDURADO CON DOLOR A LA PALPACION Y ERITEMA LOCAL. CONTINUA EN CNTROL EVOLUTIVO, PRONOSTICO RESERVADO.


Dr. HABIB ISMAEL ALFREDO
M.P. 2483
DIRECTOR MEDICO
SANATORIO DEL SUR S.A


RICARDO FABIAN GALLO
MEDICO ESP. TERAPIA INTENSIVA
MAT. PROF. 6850



SANATORIO DEL SUR

LAS HERAS 575, San Miguel de Tucumán, Tucumán

Tel:

E-mail::



COSTILLA, ROMINA GISELLE	Cobertura	
DNI 32167488 Edad: 38 años Fec. Nac.: 03/02/1986	504-SUBSIDIO DE SALUD	
S/N , Monteros, Tucumán	(General)	
Cel 3863586945	27-32167488-2	

01/07/2024 17:10 - 38 años

INTERLANDI CARLA

CLINICA MEDICA

MP: 9148

PISO - EVOLUCION DIARIA

EVOLUCIÓN DIARIA

- Evolución: PACIENTE DE 38 AÑOS DE EDAD, SIN ANTECEDENTES PATOLÓGICOS CONOCIDOS, DERIVADA DEL HP POR INCIDENTE DE TRANSITO - CICLISTA SIN CASCO ARROLLADA - DIAGNOSTICO DE TEC GRAVE MARSHAL III - CON REQUERIMIENTO DE IOT/ARM - INTERCURRE CON MENINGITIS POSQUIRÚRGICA CON TRATAMIENTO ATB, NEUROCIRUGIA DESCOMPRESIVA CON DESPLAQUETAMIENTO POR FTP IZQUIERDO - EXTUBACIÓN PROGRAMADA 27/6 - FRACTURA COMPLEJA DE CLAVÍCULA DERECHA EN PLAN DE CIRUGIA . ACTUALMENTE SE ENCUENTRA VIGIL, EPISODIOS DE DESORIENTACION, GSC 15/15 5 AFEBRIL, VENTILACION ESPONTANEA SIN REQUERIMIENTO DE OXIGENO, PUPILAS ISOCORICAS REACTIVAS, EN MSD PRESENTA INDURACION ERITEMATOSA EN CARA DORSAL DE ANTEBRAZO, AFEBRIL, DIURESIS Y CATARSIS POSITIVA, REFIERE CEFALEA HOLOCRANEANA VENDAJE CEFALICO SECO. HEMODINAMICAMENTE ESTABLE BUENA ENTRADA DE AIRE EN ACP. SIN RALES, ABDOMEN BLANDO, DEPRESIBLE, NO DOLOROSO, CON RHA +, CATARSIS POSITIVA Y DIURESIS ESPONTANEA POSITIVA. EN TRATAMIENTO ATB CON VANCOMICINA Y MEROPENEM (inicio 22/6)DIA 9 DE 10. PENDIENTES; CUMPLIR 14 DIAS DE TTO ATB, SEGUIMIENTO POR NEUROCIRUGIA, CONTINUA CON REPOSICION EV DE SODIO.


Dr. HABIB ISMAEL ALFREDO
M.P. 2483
DIRECTOR MEDICO
SANATORIO DEL SUR S.A


Carla Interlandi Zaireff
Médico Clínico
M.P. 9148



SANATORIO DEL SUR

LAS HERAS 575, San Miguel de Tucuman, Tucumán

Tel:

E-mail::



COSTILLA, ROMINA GISELLE	Cobertura	
DNI 32167488 Edad: 38 años Fec. Nac.: 03/02/1986	504-SUBSIDIO DE SALUD	
S/N , Monteros, Tucumán	(General)	
Cel 3863586945	27-32167488-2	

02/07/2024 11:41 - 38 años

ROMANO MARIA DE LOS ANGELES

CLINICA MEDICA

MP: 6287

PISO - EVOLUCION DIARIA

EVOLUCIÓN DIARIA

- Evolución: Paciente de 38 años de edad sin antecedentes patológicos conocidos, derivada del Hospital Padilla por accidente de tránsito con Tec grave Marshal III con requerimiento de IOT/ARM. Fractura de Clavícula derecha en plan de osteosíntesis. Interdure con Meningitis postquirúrgica con tratamiento quirúrgico descompresivo con deslaquetamiento por FTP izquierdo. Extubado el 27/06. Actualmente se encuentra estable, completando esquema ATB a la espera de turno quirúrgico. Al momento del examen paciente lúcida, afebril, con buena entrada de aire en ambos campos pulmonares sin ruidos agregados sin requerimiento de O2. Abdomen blando depresible indoloro con rha + catarsis -. Miembros inferiores sin edemas. Diuresis +. Vendaje cefálico seco. Paciente que se moviliza mejor. Dolor controlado. Continua completando esquema ATB: Mero/ Vanco día 10 de 14.


Dr. HABIB ISMAEL ALFREDO
M.P. 2483
DIRECTOR MEDICO
SANATORIO DEL SUR S.A


Maria de los A. Romano
MEDICO CLINICO
MAT. PROF. 6287

02/07/2024 12:53 - 38 años

CONTRERAS CARINA SOLEDAD

Comentarios de Kinesiología

KINESIOLOGIA

MP: 493

KINESIOLOGIA - EVOLUCION

EVOLUCIÓN DE KINESIOLOGÍA

- Evolución Kinesiología: Paciente vigil se realiza KTM en supino .Cuidados posturales.


CARINA S. CONTRERA
LIC. EN KINESIOLOGIA
M.P. 493



SANATORIO DEL SUR

LAS HERAS 575, San Miguel de Tucuman, Tucumán

Tel:

E-mail::



COSTILLA, ROMINA GISELLE DNI 32167488 Edad: 38 años Fec. Nac.: 03/02/1986 S/N , Monteros, Tucumán Cel 3863586945	Cobertura 504-SUBSIDIO DE SALUD (General) 27-32167488-2	
--	--	--

03/07/2024 11:10 - 38 años

ROMANO MARIA DE LOS ANGELES

CLINICA MEDICA

MP: 6287

PISO - EVOLUCION DIARIA

EVOLUCIÓN DIARIA

- Evolución: Paciente de 38 años de edad sin antecedentes patológicos conocidos, derivada del Hospital Padilla por accidente de tránsito con Tec grave Marshal III con requerimiento de Neurocirugía (craneiotomía descompresiva por contusión cerebral FTP izquierdo), IOT/ARM. Fractura de Clavícula derecha en plan de osteosíntesis. Intercurre con Meningitis postquirúrgica y NAV por lo que se inicia tratamiento empírico con MERO/ Vanco. Evolucionando en forma favorable. Extubada el 27/06. Actualmente se encuentra estable, completando esquema ATB a la espera de turno quirúrgico. Al momento del examen paciente vigil, colaboradora, afebril, con buena entrada de aire en ambos campos pulmonares sin ruidos agregados sin requerimiento de O2. Abdomen blando depresible indoloro con rha + catarsis +. Registros de febrícula durante la noche. Miembros inferiores sin edemas. Diuresis +. Vendaje cefálico seco. No refiere dolor. Turno de Osteosíntesis para el día 04/07. Solicito laboratorio de control y Ex cardiovascular prequirúrgico. Continúa completando esquema ATB: Mero/ Vanco día 11 de 14.


Dr. HABIB ISMAEL ALFREDO
M.P. 2483
DIRECTOR MEDICO
SANATORIO DEL SUR S.A


Maria de los A. Romano
MEDICO CLINICO
MAT. PROF. 6287

03/07/2024 11:42 - 38 años

AVILA PETRONA FATIMA

Comentarios de Kinesiología

CLINICA MEDICA

KINESIOLOGIA - EVOLUCION

EVOLUCIÓN DE KINESIOLOGÍA

- Evolución Kinesiología:xxx


PETRONA FATIMA AVILA
ENFERMERA PROFESIONAL
M. P. 4954



SANATORIO DEL SUR

LAS HERAS 575, San Miguel de Tucumán, Tucumán

Tel:

E-mail::



COSTILLA, ROMINA GISELLE	Cobertura	
DNI 32167488 Edad: 38 años Fec. Nac.: 03/02/1986	504-SUBSIDIO DE SALUD	
S/N , Monteros, Tucumán	(General)	
Cel 3863586945	27-32167488-2	

03/07/2024 11:44 - 38 años

CONTRERAS CARINA SOLEDAD

Comentarios de Kinesiología

KINESIOLOGIA

MP: 493

KINESIOLOGIA - EVOLUCION

EVOLUCIÓN DE KINESIOLOGÍA

- Evolución Kinesiología: Paciente vigil y colaboradora se realiza KTM en decubito, movilidad de los 4 miembros y tronco.


CARINA S. CONTRERA
LIC. EN KINESIOLOGIA
M.P. 493

03/07/2024 16:39 - 38 años

LAMONACA SEBASTIAN MATIAS

TRAUMATOLOGIA - MIEMBRO SUPERIOR

MP: 8974

INTERCONSULTA

- paciente en plan de cirugía de clavícula derecha para mañana 04.07 a hs 14. hablo con la paciente y su familiar. explico detalles con riesgos y beneficios del procedimiento quirúrgico. entienden y aceptan. solicito preparación prequirúrgica con ayuno prequirúrgico.


Dr. HABIB ISMAEL ALFREDO
M.P. 2483
DIRECTOR MEDICO
SANATORIO DEL SUR S.A


Lamónaca Sebastián
Ortopedia y Traumatología
M. P. 8974 / M. N. 160853



SANATORIO DEL SUR

LAS HERAS 575, San Miguel de Tucumán, Tucumán

Tel:

E-mail::



COSTILLA, ROMINA GISELLE DNI 32167488 Edad: 38 años Fec. Nac.: 03/02/1986 S/N , Monteros, Tucumán Cel 3863586945	Cobertura 504-SUBSIDIO DE SALUD (General) 27-32167488-2	
--	--	--

03/07/2024 21:10 - 38 años

NEME SCHEIJ ALFREDO

Interconsulta

CARDIOLOGIA (ADULTOS)

MP: 4260

INTERCONSULTA

- Interconsulta: VALORACION DE RIESGO CARDIOVASCULAR PRE QUIRURGICO PCTE SIN ANTECEDENTES DE ANAFILAXIAS , NI TRASTORNOS EN LA HEMOSTASIA , CON PARAMETROS CARDIOLOGICOS EN RANGOS DE NORMALIDAD , ECG RITMO SINUSAL , CON CONDUCCION AURICULO VENTRICULAR E INTRAVENTRICULAR APROPIADAS , SIN ALTERACIONES EN LA EXCITABILIDAD TRAZADO NORMAL . RIESGO CARDIOVASCULAR HABITUAL ASA 1

ALFREDO NEME SCHEIJ
MEDICO CARDIOLOGO
M. N. 122.859 - M. P. T. 4260
M. P. B. A. 947976

04/07/2024 11:59 - 38 años

ROMANO MARIA DE LOS ANGELES

CLINICA MEDICA

MP: 6287

PISO - EVOLUCION DIARIA

EVOLUCIÓN DIARIA

- Evolución: Paciente de 38 años de edad sin antecedentes patológicos conocidos, derivada del Hospital Padilla por accidente de tránsito con Tec grave Marshal III con requerimiento de Neurocirugía (craniectomía descompresiva por contusión cerebral FTP izquierdo) y de IOT/ARM. Fractura de Clavícula derecha en plan de osteosíntesis. Intercurre con Meningitis postquirúrgica y NAV por lo que se inicia tratamiento empírico con MERO/ Vanco. Evoluciona en forma favorable. Extubada el 27/06. Actualmente se encuentra estable, completando esquema ATB a la espera de turno quirúrgico. Al momento del examen paciente vigil, con registro febril a la madrugada, colaboradora, buena suficiencia cardiorespiratoria TA: 100/70 mmhg. Abdomen blando depresible indoloro con rha + catarsis -. Diuresis +. Herida quirúrgica en buen estado. No refiere dolor. Turno de Osteosíntesis para el día 04/07. Laboratorio de control dentro de valores normales (GB:8400) y Ex cardiovascular prequirúrgico. En plan de osteosíntesis en la fecha. Se informa a especialista.

Dr. HABIB ISMAEL ALFREDO
M.P. 2483
DIRECTOR MEDICO
SANATORIO DEL SUR S.A

Maria de los A. Romano
MEDICO CLINICO
MAT. PROF. 6287



SANATORIO DEL SUR

LAS HERAS 575, San Miguel de Tucumán, Tucumán

Tel:

E-mail::



COSTILLA, ROMINA GISELLE	Cobertura	
DNI 32167488 Edad: 38 años Fec. Nac.: 03/02/1986	504-SUBSIDIO DE SALUD	
S/N , Monteros, Tucumán	(General)	
Cel 3863586945	27-32167488-2	

04/07/2024 12:08 - 38 años

CONTRERAS CARINA SOLEDAD

Comentarios de Kinesiología

KINESIOLOGIA

MP: 493

KINESIOLOGIA - EVOLUCION

EVOLUCIÓN DE KINESIOLOGÍA

- Evolución Kinesiología: Paciente vigil se realiza KTM en decúbito, movilidad de los 4 miembros y tronco. Cuidados posturales.


CARINA S. CONTRERA
LIC. EN KINESIOLOGIA
M.P. 493

04/07/2024 13:51 - 38 años

LAMONACA SEBASTIAN MATIAS

TRAUMATOLOGIA - MIEMBRO SUPERIOR

MP: 8974

INTERCONSULTA

- paciente en plan quirurgico para el dia de hoy. en el dia de la fecha se encuentra febricular con registros de 37.6°. debido a la complejidad y contexto de la paciente se decide suspender cirugia y reprogramar hasta conocer posible foco o descartar complicaciones.


Dr. HABIB ISMAEL ALFREDO
M.P. 2483
DIRECTOR MEDICO
SANATORIO DEL SUR S.A


Lamónaca Sebastián
Ortopedia y Traumatología
M. P. 8974 / M. N. 160853



SANATORIO DEL SUR

LAS HERAS 575, San Miguel de Tucumán, Tucumán

Tel:

E-mail::



COSTILLA, ROMINA GISELLE	Cobertura	
DNI 32167488 Edad: 38 años Fec. Nac.: 03/02/1986	504-SUBSIDIO DE SALUD	
S/N , Monteros, Tucumán	(General)	
Cel 3863586945	27-32167488-2	

04/07/2024 13:51 - 38 años

ROMANO MARIA DE LOS ANGELES

CLINICA MEDICA

MP: 6287

PISO - EVOLUCION DIARIA

EVOLUCIÓN DIARIA

- Evolución: Por evento febril se suspende Cirugía y se suspende ATB por indicación de infectología. Para tomar cultivos y evaluar probables focos. Via central en buen estado.


Dr. HABIB ISMAEL ALFREDO
M.P. 2483
DIRECTOR MEDICO
SANATORIO DEL SUR S.A


Maria de los A. Romano
MEDICO CLINICO
MAT. PROF. 6287

05/07/2024 12:12 - 38 años

INTERLANDI CARLA

CLINICA MEDICA

MP: 9148

PISO - EVOLUCION DIARIA

EVOLUCIÓN DIARIA

- Evolución: Paciente de 38 años de edad sin antecedentes patológicos conocidos, derivada del Hospital Padilla por accidente de tránsito con Tec grave Marshal III con requerimiento de Neurocirugía (craniectomía descompresiva por contusión cerebral FTP izquierdo) . Fractura de Clavicula derecha en plan de osteosíntesis. Intercurre con Meningitis postquirúrgica y NAV por lo que se inicia tratamiento empírico con MERO/ Vanco, cumpliendo(inicia 22/6) suspendido el 3/7 por presentar la paciente 1 registro febril.. Actualmente se encuentra estable, con conducta iunfectologica espectante. Hoy estable afebril, diuresis y catarsis positiva, se auscultan escasos crepitantes en base derecha, no desatura- Abdomen blando depresible indoloro con rha +. Herida quirúrgica en buen estado. No refiere dolor. vc subclavia izquierda buen estado. Plan: en caso de repetir registro febril se tomaran cultivos y se realizar tac de torax abdomen y pelvis. Se solicita nueva valoración por neurocirugía. En caso de que la paciente se encuentre afebril y en condicione s clinicas de operarse del mmss derecho, comunicarse con traumatólogo a cargo, por posible fecha semana proxima.


Dr. HABIB ISMAEL ALFREDO
M.P. 2483
DIRECTOR MEDICO
SANATORIO DEL SUR S.A


Carla Interlandi Zoreff
Médico Clínico
M.P. 9148



SANATORIO DEL SUR

LAS HERAS 575, San Miguel de Tucuman, Tucumán

Tel:

E-mail::



COSTILLA, ROMINA GISELLE	Cobertura	
DNI 32167488 Edad: 38 años Fec. Nac.: 03/02/1986	504-SUBSIDIO DE SALUD	
S/N , Monteros, Tucumán	(General)	
Cel 3863586945	27-32167488-2	

05/07/2024 13:10 - 38 años

CONTRERAS CARINA SOLEDAD

Comentarios de Kinesiologia

KINESIOLOGIA

MP: 493

KINESIOLOGIA - EVOLUCION

EVOLUCIÓN DE KINESIOLOGÍA

- Evolución Kinesiología: Paciente vigil no quier realiza terapia motora se indica cambio postural al familiar.


CARINA S. CONTRERA
LIC. EN KINESIOLOGIA
M.P. 493

05/07/2024 18:27 - 38 años

Dr. ESCALANTE EUSTAQUIO REYNALDO

Interconsulta

NEUROCIRUGIA (ADULTOS)

MP: 8130

INTERCONSULTA

- Interconsulta: Paciente en POP de evacuación de contusión hemorrágica y craniectomía descompresiva. Herida limpia y seca, se cortan puntos de sutura. Se sugiere solo curaciones con alcohol.


Escalante Reynaldo
Neurocirujano
M. P. 8130



SANATORIO DEL SUR

LAS HERAS 575, San Miguel de Tucuman, Tucumán

Tel:

E-mail::



COSTILLA, ROMINA GISELLE	Cobertura	
DNI 32167488 Edad: 38 años Fec. Nac.: 03/02/1986	504-SUBSIDIO DE SALUD	
S/N , Monteros, Tucumán	(General)	
Cel 3863586945	27-32167488-2	

06/07/2024 12:18 - 38 años

ROMANO MARIA DE LOS ANGELES

CLINICA MEDICA

MP: 6287

PISO - EVOLUCION DIARIA

EVOLUCIÓN DIARIA

- Evolución: Paciente de 38 años de edad sin antecedentes patológicos conocidos, derivada del Hospital Padilla por accidente de tránsito con Tec grave Marshal III con requerimiento de Neurocirugía (craniectomía descompresiva por contusión cerebral FTP izquierdo) y necesidad de IOT/ARM. Fractura de Clavícula derecha en plan de osteosíntesis. Intercurre con Meningitis postquirúrgica y NAV por lo que se inicia tratamiento empírico con MERO/ Vanco (Fi: 22/6) suspendido el 3/7 por presentar registro febril, Actualmente se encuentra estable, con conducta infectologica espectante. Al momento del examen se encuentra estable vigil, afebril, con buena mecánica respiratoria hipoventilación en bases sin necesidad de O2 suplementario. Abdomen blando depresible indoloro con rha + catarsis + escasa cantidad. Miembros inferiores sin edemas. Paciente miotónica con marcha aún alterada. Herida quirúrgica en buen estado. Evaluada por Neurocirugía. Continua control evolutivo. Probable turno quirúrgico para el día 09/07.


Dr. HABIB ISMAEL ALFREDO
M.P. 2483
DIRECTOR MEDICO
SANATORIO DEL SUR S.A


Maria de los A. Romano
MEDICO CLINICO
MAT. PROF. 6287



SANATORIO DEL SUR

LAS HERAS 575, San Miguel de Tucumán, Tucumán

Tel:

E-mail::



COSTILLA, ROMINA GISELLE	Cobertura	
DNI 32167488 Edad: 38 años Fec. Nac.: 03/02/1986	504-SUBSIDIO DE SALUD	
S/N , Monteros, Tucumán	(General)	
Cel 3863586945	27-32167488-2	

07/07/2024 11:50 - 38 años

ROMANO MARIA DE LOS ANGELES

CLINICA MEDICA

MP: 6287

PISO - EVOLUCION DIARIA

EVOLUCIÓN DIARIA

- Evolución: Paciente de 38 años de edad sin antecedentes patológicos conocidos, derivada del Hospital Padilla por accidente de tránsito con Tec grave Marshal III con requerimiento de Neurocirugía (craniectomía descompresiva por contusión cerebral FTP izquierdo) y necesidad de IOT/ARM. Fractura de Clavícula derecha en plan de osteosíntesis. Intercurre con Meningitis postquirúrgica y NAV por lo que se inicia tratamiento empírico con MERO/ Vanco (Fi: 22/6) suspendido el 3/7 por presentar registro febril al igual que la Osteosíntesis. Paciente que evoluciona estable, no reitera evento febril, laboratorio dentro de rangos normales, sin evidencia de foco infeccioso activo, con conducta infectologica expectante. Al momento del examen se encuentra vigil, afebril, colabora, impresiona desorientada en tiempo, con buena mecánica respiratoria hipoventilación en bases, satura 95% aire ambiente. Abdomen blando depresible indoloro con rha + catarsis +. Miembros inferiores sin edemas. Se moviliza mejor. Herida quirúrgica en buen estado. En control con Neurocirugía. Laboratorio de control 06/07: GB: 7300 HTO; 33 HB:11,9 VSG:40 UREA:14 CREA:0,48 Na:131 K:4,48. Probable turno quirúrgico para el día 09/07.


Dr. HABIB ISMAEL ALFREDO
M.P. 2483
DIRECTOR MEDICO
SANATORIO DEL SUR S.A


Maria de los A. Romano
MEDICO CLINICO
MAT. PROF. 6287

08/07/2024 11:56 - 38 años

CONTRERAS CARINA SOLEDAD

Comentarios de Kinesiologia

KINESIOLOGIA

MP: 493

KINESIOLOGIA - EVOLUCION

EVOLUCIÓN DE KINESIOLOGÍA

- Evolución Kinesiología: Paciente vigil y colaboradora se realiza KTM en supino, movilidad de los miembros y tronco. Alineación postural.


CARINA S. CONTRERA
LIC. EN KINESIOLOGIA
M.P. 493



SANATORIO DEL SUR

LAS HERAS 575, San Miguel de Tucumán, Tucumán

Tel:

E-mail::



COSTILLA, ROMINA GISELLE	Cobertura	
DNI 32167488 Edad: 38 años Fec. Nac.: 03/02/1986	504-SUBSIDIO DE SALUD	
S/N , Monteros, Tucumán	(General)	
Cel 3863586945	27-32167488-2	

08/07/2024 12:34 - 38 años

ROMANO MARIA DE LOS ANGELES

CLINICA MEDICA

MP: 6287

PISO - EVOLUCION DIARIA

EVOLUCIÓN DIARIA

- Evolución: Paciente de 38 años de edad sin antecedentes patológicos conocidos, derivada del Hospital Padilla por accidente de tránsito con Tec grave Marshal III con requerimiento de Neurocirugía (craniectomía descompresiva por contusión cerebral FTP izquierdo) y necesidad de IOT/ARM. Fractura de Clavícula derecha en plan de osteosíntesis. Intercurre con Meningitis postquirúrgica y NAV por lo que se inicia tratamiento empírico con MERO/ Vanco (Fi: 22/6) suspendido el 3/7 por presentar registro febril al igual que la Osteosíntesis. Paciente que evoluciona estable, no reitera evento febril, nuevo laboratorio de control dentro de valores normales, sin evidencia de foco infeccioso activo, con conducta infectológica expectante. Al momento del examen se encuentra vigil, afebril, colabora, desorientada en tiempo, con buena suficiencia cardiorrespiratoria, con niveles oximétricos dentro de valores normales . Abdomen blando depresible indoloro con rha + catarsis +. Miembros inferiores sin edemas. Se moviliza mejor. Herida quirúrgica en buen estado. En plan de Osteosíntesis continua control evolutivo en terapia motora de rehabilitación.


Dr. HABIB ISMAEL ALFREDO
M.P. 2483
DIRECTOR MEDICO
SANATORIO DEL SUR S.A


Maria de los A. Romano
MEDICO CLINICO
MAT. PROF. 6287

08/07/2024 16:31 - 38 años

LAMONACA SEBASTIAN MATIAS

TRAUMATOLOGIA - MIEMBRO SUPERIOR

MP: 8974

INTERCONSULTA

- Paciente en plan de cirugía de osteosíntesis de clavícula derecha para el día 11/07 a hs 14. su familiar refiere q todavía no deambula. recomendando continuar con internación para mejorar estabilidad y fortalecimiento de mmii, para evaluar alta postop.


Dr. HABIB ISMAEL ALFREDO
M.P. 2483
DIRECTOR MEDICO
SANATORIO DEL SUR S.A


Lamónaca Sebastián
Ortopedia y Traumatología
M. P. 8974 / M. N. 160853



SANATORIO DEL SUR

LAS HERAS 575, San Miguel de Tucuman, Tucumán

Tel:

E-mail::



COSTILLA, ROMINA GISELLE	Cobertura	
DNI 32167488 Edad: 38 años Fec. Nac.: 03/02/1986	504-SUBSIDIO DE SALUD	
S/N , Monteros, Tucumán	(General)	
Cel 3863586945	27-32167488-2	

09/07/2024 12:09 - 38 años

ROMANO MARIA DE LOS ANGELES

CLINICA MEDICA

MP: 6287

PISO - EVOLUCION DIARIA

EVOLUCIÓN DIARIA

- Evolución: Paciente de 38 años de edad sin antecedentes patológicos conocidos, derivada del Hospital Padilla por accidente de tránsito con Tec grave Marshal III con requerimiento de Neurocirugía (craniectomía descompresiva por contusión cerebral FTP izquierdo) y necesidad de IOT/ARM. Fractura de Clavícula derecha en plan de osteosíntesis. Intercurre con Meningitis postquirúrgica y NAV por lo que se inicia tratamiento empírico con MERO/ Vanco (Fi: 22/6) que se suspende el 3/7 por presentar registro febril y se suspende también procedimiento quirúrgico. Actualmente paciente estable hemodinámicamente sin registro febril en plan de Osteosíntesis de Clavícula para el día 11/07. Al momento del examen se encuentra vigil, afebril, colabora, desorientada en tiempo, familiar refiere dolor abdominal desde ayer que lo refiere tipo cólico y dolor en región perianal, buena suficiencia cardiorespiratoria, parámetros vitales estables satura 98% aire ambiente. Abdomen blando depresible doloroso a la palpación con rha + catarsis -. Miembros inferiores sin edemas. Se moviliza mejor. Herida quirúrgica en buen estado. Solicita Tac de control. En plan de Osteosíntesis para el 11/07.


Dr. HABIB ISMAEL ALFREDO
M.P. 2483
DIRECTOR MEDICO
SANATORIO DEL SUR S.A


Maria de los A. Romano
MEDICO CLINICO
MAT. PROF. 6287

09/07/2024 12:41 - 38 años

CONTRERAS CARINA SOLEDAD

Comentarios de Kinesiología

KINESIOLOGIA

MP: 493

KINESIOLOGIA - EVOLUCION

EVOLUCIÓN DE KINESIOLOGÍA

- Evolución Kinesiología: Paciente con dolor abdominal por lo que no realiza KTM. Se indica cambio postural al fliar.


CARINA S. CONTRERA
LIC. EN KINESIOLOGIA
M.P. 493



SANATORIO DEL SUR

LAS HERAS 575, San Miguel de Tucuman, Tucumán

Tel:

E-mail::



COSTILLA, ROMINA GISELLE	Cobertura	
DNI 32167488 Edad: 38 años Fec. Nac.: 03/02/1986	504-SUBSIDIO DE SALUD	
S/N , Monteros, Tucumán	(General)	
Cel 3863586945	27-32167488-2	

10/07/2024 12:22 - 38 años

ROMANO MARIA DE LOS ANGELES

CLINICA MEDICA

MP: 6287

PISO - EVOLUCION DIARIA

EVOLUCIÓN DIARIA

- Evolución: Paciente de 38 años de edad sin antecedentes patológicos conocidos, derivada del Hospital Padilla por accidente de tránsito con Tec grave Marshal III con requerimiento de Neurocirugía (craniectomía descompresiva por contusión cerebral FTP izquierdo) y necesidad de IOT/ARM. Fractura de Clavícula derecha en plan de osteosíntesis. Intercurre con Meningitis postquirúrgica y NAV clínicamente documentadas por lo que cumple tratamiento ATB: MERO/ Vanco (Fi: 22/6) que se suspende el 3/7 por presentar registro febril y se suspende también procedimiento quirúrgico. Intercurre con dolor abdominal y constipación. Se constata por imágenes bolo fecal con buena respuesta al tratamiento. Actualmente paciente estable hemodinámicamente sin registro febril en plan de Osteosíntesis de Clavícula para el día 11/07. En la fecha vigil, colaboradora impresiona periodos de desorientación temporal, miotonía en recuperación. Buena suficiencia cardiorrespiratoria, TA:110/60 mmhg, sin requerimiento de O2. Abdomen blando depresible doloroso a la palpación con rha + catarsis -. Miembros inferiores sin edemas. Herida quirúrgica en buen estado. Turno quirúrgico para le día 11/07 a HS 14. Control evolutivo.


Dr. HABIB ISMAEL ALFREDO
M.P. 2483
DIRECTOR MEDICO
SANATORIO DEL SUR S.A


Maria de los A. Romano
MEDICO CLINICO
MAT. PROF. 6287

10/07/2024 12:36 - 38 años

QUESADA PATRICIO

Comentarios de Kinesiología

CLINICA MEDICA

KINESIOLOGIA - EVOLUCION

EVOLUCIÓN DE KINESIOLOGÍA

- Evolución Kinesiología: paciente colaborador, se realiza ktm en sedente y bipedestacion con moderada tolerancia


Quesada Patricio
Kinesiólogo
Mat. 798



SANATORIO DEL SUR

LAS HERAS 575, San Miguel de Tucumán, Tucumán

Tel:

E-mail::



COSTILLA, ROMINA GISELLE	Cobertura	
DNI 32167488 Edad: 38 años Fec. Nac.: 03/02/1986	504-SUBSIDIO DE SALUD	
S/N , Monteros, Tucumán	(General)	
Cel 3863586945	27-32167488-2	

10/07/2024 15:50 - 38 años

LAMONACA SEBASTIAN MATIAS

TRAUMATOLOGIA - MIEMBRO SUPERIOR

MP: 8974

INTERCONSULTA

- Paciente en plan de cirugía de clavícula derecha para el día de mañana 11.07 a hs 14. solicito preparacion y ayuno prequirurgico.


Dr. HABIB ISMAEL ALFREDO
M.P. 2483
DIRECTOR MEDICO
SANATORIO DEL SUR S.A


Lamónaca Sebastián
Ortopedia y Traumatología
M. P. 8974 / M. N. 150853

11/07/2024 12:06 - 38 años

CONTRERAS CARINA SOLEDAD

Comentarios de Kinesiología

KINESIOLOGIA

MP: 493

KINESIOLOGIA - EVOLUCION

EVOLUCIÓN DE KINESIOLOGÍA

- Evolución Kinesiología: Paciente vigil se realiza KTM activa en sedente, m,ovilidad de los miembros y tronco con buena tolerancia.


CARINA S. CONTRERA
LIC. EN KINESIOLOGIA
M.P. 493



SANATORIO DEL SUR

LAS HERAS 575, San Miguel de Tucumán, Tucumán

Tel:

E-mail::



COSTILLA, ROMINA GISELLE	Cobertura	
DNI 32167488 Edad: 38 años Fec. Nac.: 03/02/1986	504-SUBSIDIO DE SALUD	
S/N , Monteros, Tucumán	(General)	
Cel 3863586945	27-32167488-2	

11/07/2024 12:46 - 38 años

ROMANO MARIA DE LOS ANGELES

CLINICA MEDICA

MP: 6287

PISO - EVOLUCION DIARIA

EVOLUCIÓN DIARIA

- Evolución: Paciente de 38 años de edad sin antecedentes patológicos conocidos, derivada del Hospital Padilla por accidente de tránsito con Tec grave Marshal III con requerimiento de Neurocirugía (craniectomía descompresiva por contusión Fronto temporo parietal izquierdo) + Fractura de clavícula derecha. Evoluciona con necesida IOT/ARM. Intercurre con Meningitis postquirúrgica y NAV clínicamente documentadas por lo que cumple tratamiento ATB: MERO/ Vanco (Fi: 22/6) Paciente en plan de Osteosíntesis de Clavícula y rehabilitación motora. Presenta registro febril por lo que suspende atb el día 03/07 al igual que el turno quirúrgico. Evoluciona en forma estable sin descompensación hemodinámica ni cambios en laboratorio. Se reprograma turno para el día 11/07. Intercurre con fecaloma con buena respuesta a tratamiento médico. Al momento del examen paciente que se encuentra vigil, afebril, más conectada, con motilidad activa y marcha con asistencia. Buena suficiencia cardiorespiratoria con parámetros vitales conservados. Abdomen blando depresible doloroso a la palpación con rha + catarsis +. Miembros inferiores sin edemas. Herida quirúrgica defática con buena evolución. Espera turno quirúrgico.


Dr. HABIB ISMAEL ALFREDO
M.P. 2483
DIRECTOR MEDICO
SANATORIO DEL SUR S.A


Maria de los A. Romano
MEDICO CLINICO
MAT. PROF. 6287

12/07/2024 12:41 - 38 años

CONTRERAS CARINA SOLEDAD

Comentarios de Kinesiología

KINESIOLOGIA

MP: 493

KINESIOLOGIA - EVOLUCION

EVOLUCIÓN DE KINESIOLOGÍA

- Evolución Kinesiología: Paciente vigil y colaboradora se realiza KTM en sedente y bipedestación con buena tolerancia.


CARINA S. CONTRERA
LIC. EN KINESIOLOGIA
M.P. 493



SANATORIO DEL SUR

LAS HERAS 575, San Miguel de Tucumán, Tucumán

Tel:

E-mail::



COSTILLA, ROMINA GISELLE	Cobertura	
DNI 32167488 Edad: 38 años Fec. Nac.: 03/02/1986	504-SUBSIDIO DE SALUD	
S/N , Monteros, Tucumán	(General)	
Cel 3863586945	27-32167488-2	

12/07/2024 12:55 - 38 años

ROMANO MARIA DE LOS ANGELES

CLINICA MEDICA

MP: 6287

PISO - EVOLUCION DIARIA

EVOLUCIÓN DIARIA

- Evolución: Paciente de 38 años de edad sin antecedentes patológicos conocidos, derivada del Hospital Padilla por accidente de tránsito con Tec grave Marshal III con requerimiento de Neurocirugía (craniectomía descompresiva por contusión Fronto temporo parietal izquierdo) + Fractura de clavícula derecha. Evoluciona con necesida IOT/ARM. Intercurre con Meningitis postquirúrgica y NAV clínicamente documentadas por lo que cumple tratamiento ATB: MERO/ Vanco (Fi: 22/6) Actualmente cursando 1° día POP de Osteosíntesis de clavícula derecha. Al momento del examen físico se encuentra lúcida, afebril, colaboradora, refiere dolor en sitio quirúrgico controlado en forma moderada con analgésicos indicados. Buena mecánica respiratoria sin ruidos agregados con saturación de 97% aire ambiente. Abdomen blando depresible indoloro con rha+ catarsis -. Miembros inferiores sin edemas. Se realiza en la fecha terapia motora. Se solicitó Rx de clavícula. Pendiente control con especialista. Control evolutivo.


Dr. HABIB ISMAEL ALFREDO
M.P. 2483
DIRECTOR MEDICO
SANATORIO DEL SUR S.A


Maria de los A. Romano
MEDICO CLINICO
MAT. PROF. 6287

12/07/2024 14:32 - 38 años

LAMONACA SEBASTIAN MATIAS

TRAUMATOLOGIA - MIEMBRO SUPERIOR

MP: 8974

INTERCONSULTA

- Paciente cursa internacion por politrauma tec grave. 1 dia pop de osteosíntesis de clavícula derecha. rx de control pop mantiene reduccion. adecuado manejo del dolor. gasas secas. en condiciones de alta sanatorial. cito a control por consultorio externo.


Dr. HABIB ISMAEL ALFREDO
M.P. 2483
DIRECTOR MEDICO
SANATORIO DEL SUR S.A


Lamónaca Sebastián
Ortopedia y Traumatología
M. P. 8974 / M. N. 160853