

314

Internación:.....	
Cama:.....	Número de Internación:.....
Nombre: <u>JUAN</u>	Edad: <u>38 a</u>
Profesión:.....	Nacionalidad:.....

736 B-Mérida - Monter

NICHOLAS I. DESERRE VILLALBA

4/03/20

14/03/09
Plt-TEC - Fractura exposta de P.umo Firman

solillo (E). Fioctura appunta a puma (D). Fioctura completa a cubito (E).

[illegible]

Hemichelone -
Hemichelone with stable N=120/70 Kc 92x' parts
also prepared / abottack N=120 in range D-
Dumante GW 6/15- Paper ironing, unites -
Polestar photo, no if you believe it's deep standard. Fee'
enrollment for origin, price number second, Eco standard for 5'
LDC unit also change due to power -
for white led de vigo.
Eco standard -

Es abund. -

Es abundant. -
 Present on whole animal. It is in the subcutaneous tissue, common
 from 4/19/64 to 3/1/66, decreasing in frequency -

CON EL ORIGINAL A LA
VISTA CERTIFICO QUE LA
PRESENTE FOTOCOPIA ES
AUTENTICA.

NICOLAS J. VESSETARI VILLAFANE
MEDICO
M. P. 5879

DOLORES MORALES
JEFA DE MESA DE ENTRADAS
HOSPITAL "ANGEL C. PADILLA"

DIC. 1977
FISCAL DE INSTRUCCION 18. 190000
CENTRO JUDICIAL MONTEROS

Se libro oficio n° 3292

CESAR REYNALDO PACHECO
 PROSECRETARIO JUDICIAL CAT. D (I)
 FISCALIA DE INSTRUCCION (a. No)

79

06⁰⁰ Dis = 2400 - Brummosus
chulón de la retina densa, se corcho
TET pr ans N=8. de rubro
MEDICO
M. P. 5879

Vic
Celo
Inter
Fute
CE
0086

15/03/09 Pte de 38 años, 2^a L^a a UR c/De de PL7/TEC
Hernias prore) Fractura expuesta de pectoral y babillo ijs tipo
III A, fractura expuesta de pectoral dcho tipo II, fractura
exp. de cúbico ijs. tipo II. Neumotórax dcho
FA: 100/90 FC: 120 T: 36.2
ARPM: VCU. UT: 450 FR: 14 (17/18x1) Peop: 0
FiQ: 100%
Ponometría arterial: 7.24/56/140/58/24/-4
Pep: 140

Pte secado, pupila isocólicas, hiperocóticas, huda exte
superficial de 1.5cm espesor de una esclerita b (pantel ijs)
Extrusiones en zona de pectoral dcho, huda exte de 2cm
aprox pantel dcho. Collar cervical, Tbox simétrico, densa
pleural dcho. Regulas entos de la ore, huda expone bilateral,
R1R2 e 2 tiempos. Abdomen: proale hiperocótico se HD.
Islandos, 174A (- - +) Pectoral en zona postolateral ijs de tbox.
Huda profunda (2) anfracturas en zona lumbar ijs.
Pecuni espelíticos de m sup ijs, mado edmo dorsal
del pie, frío, lumbos, pella epila ⊕ lento, 2 paultel
p1 pelmos pulsa. edmo; mudo pifeis dcho sibili-
godo. P. sup ijs o/tyro.

ANGEL C. PADILLA"

EVOLUCION

Burgos

315
FOLIO
CONCEPCION TUCUMAN



CON EL ORIGINAL A LA VISTA CERTIFICO QUE LA PRESENTE FOTOCOPIA ES AUTENTICA.

Re central
coloca SNG
Intero a / trox
Intero a Transolopos

CE 0086 REF Product No. CV-50014-BF 14 Ga. 20 cm catheter length .032 inch dia. spring-wire guide Central Venous Catheterization Set with Blue FlexTip®

DOLores MORALES
JEFA DE MESA DE ENTRADAS
HOSPITAL "ANGEL C. PADILLA"

CF8108997 2013-10
ASSEMBLED IN MEXICO

ROW INTERNATIONAL

REF Product No. CV-50014-BF 14 Ga. 20 cm catheter length .032 inch dia. spring-wire guide Central Venous Catheterization Set with Blue FlexTip®

Re central
coloca SNG
Intero a / trox
Intero a Transolopos
coloca mancha anti-tetico
el episodio de hemorragia se hizo
bilobulacion, pero no hubo de coagulacion
por Neurocinepsis. TAC de cerebro sin le-
suspende medicacion.
Pte en apertura con los sintomas, intento
resaca, se hizo de coagulacion en trox y analgesia
en una aspiracion e Hb / pl monoxigeno
de tipo de
tec: fotoguita + de un pte x LS
AC: cerebro - trox - osadon

D10. INSTRUCCION 13. NÚM.
FISCAL DE INSTRUCCION 13. NÚM.
CENTRO JUDICIAL MONTEROS

173-06 Pte. promotorio, 5/10/68

Quinas: 3800/244

ANGEL C. I

Señaló

- Puntos
- Rx: torax - columna cervical (P)
- panorámico de pelvis
- Rx: pelvis por Transología
- Ecografía abdominal
- Interc. c/ Transología
- Interc. c/ Clínica
- Interc. c/ Ortopedia

Myriam Alicia M. M. M.
MEDICO - M.P. 6710

3/03/68

171. Paciente de 35 años de edad, Transología de torax y torax, precto fractura expuesta de pelvis y tibia y guiso tipo II A de guiso; fractura expuesta de pelvis tipo II de guiso y fractura expuesta de antebrazo tipo II de guiso. Se nota un caso de hemiplejia y se observa radiografía de fémur externo por tibia y pelvis y un caso de fractura de pelvis y guiso.

4/03/69

Pte Burgos 9/08 de PLT/PEC
Multiples fracturas expuestas. En mas, seria (piernas, 129) esta con tibia y guiso. Hoy se efectuó TAC. pre Mostro sólo edema cerebral.
Pupilas Mioticas, Bate en RCP; Em ARM
mod. P.V.
Dolorido, no tolera modo PSV.

RHA ⊖

Fue evaluado por ortopedía y traumatología
quien indicaron color futuro.

ALBERTO NAVARRO ZAVALLA
CARDIOLOGO UNIVERSITARIO
M. P. 4060

[Signature]

138
316
FOLIO
CONCEPCION TBC

ref's abdominal: dist. positive, peritoneal
crimson & hyperic
minor perihypertosis
pericapsular.

ALBERTO NAVARRO ZAVALLA
CARDIOLOGO UNIVERSITARIO
A. P. 4080

VEV $M = 480$ $FIC = 20\%$
 Peep: 5 $FIO_2 = 0.30$ $Paw: 35$
 arterial: 756/26/57/93/23/2

entrol. Se da-
erical.

Suspende racom i entris i analgesics, pupiles $\downarrow$
10. Abolir

Myriam Alicia Marcial
MEDICO M.P. 6516

CON EL ORIGINAL A LA
VISTA CERTIFICO QUE LA
PRESENTE FOTOCOPIA ES
AUTENTICA.

DOLORES MORALES
JEFA DE MESA DE ENTRADAS
HOSPITAL "ANGEL C. PADILLA"

- ~~Industrial~~
- ~~Public~~ (P)
- Eco friendly control

FISCAL DE INSTRUCCION 13. 10011
CENTRO JUDICIAL MONTEROS

Se libro oficio n° 3292

CEGAR REYNALDO PACHECO
PROSECRETARIO JUDICIAL

81

18-03-09 Paciente con Politraumatismo, TET, fractura
 expuesta de pierna y tobillo izq, fractura expuesta de
 pierna derecha, fractura expuesta de cubito izq -
 Neumotórax derecho - En Asm y como farmacología
 TA 130/80 - mbg - FC 140 x' - R1-R2 ruidos pulmonares
 c/ distorsión al palpador - se reduce analgesia
 en Asm modo PCV PC18 PEEP5 FR13 FIO2 0,35
 gases en sangre PH 7.48 - Pao2 33 - PaO2 98% - Bnc 25
 disminuyen gran cantidad del manto vascular, laringe y
 glándulas -
 Rx de tórax   infiltrados en base derecha
 se expone por TET abundantes secreciones c/ tapores
 hemáticos -
 Abdomen blando, depresible, RAA (-) - SNG, delgado
 Biliarios
 Genitales femeninos en mant. bueno - tracción umbilical inf
 itp - útero y en mant sup itp -
 SNG - como farmacológico por los isocóncos putrefactos
 Tº 36.2 - Vía oral sublingual derecha media
 en uso de ciprofloxacina + clindamicina

1) 12 horas
 2) se toma muestra mínima 302


  MARIA ALEJANDRA GILBERTI
 MEDICO
 MAT-PROF. 5010

Reabs Lab. q Hto 21% - Solicito desfundir
 2 U de GRS -
 Solicito con Abdomen control
 Fue evaluado por cirujano de guardia -


  MARIA ALEJANDRA GILBERTI
 MEDICO
 MAT-PROF. 5010

ANGEL C. PA

Yerani
 en Asm
 2. Estable
 70 Trm
 2. 45 x' 1
 30 Trm 3
 2do Bocal
 blanda
 Paciente
 2. 20 eco
 1. 42
 2. 95
 1. 03.
 2. 0.26
 con esqui
 superior

09 UR
 medicina
 C. Po
 Aure
 P. AC
 with
 mo de
 2. 1
 2. 1
 2. 1
 2. 1

0.9 =
 1. 1

"ANGEL C. PADILLA"

EVOLUCION

Burgos Juan
UR-Cs



Levan

en peso modo controlado en como firme
estable hemodinámico

70 Tm 87 mtp FC 84 x1

16 x1 UT 460 PAW 19

so peso 31 po, 110 de 24 80 2 set 98%
do basal niveles serosos tiores
blanco RLA (-)

CON EL ORIGINAL A LA
VISTA CERTIFICO QUE LA
PRESENTE FOTOCOPIA ES
AUTENTICA.

Paciente en como farmacológico

2a ecografía abdominal

42 GOT 38

9C GOT 31

103 GOT 25

0.26 creatinina 9.40 TP 55% (vitamin K)
con esquelético M-superoz tiz. Gesso en tuerco inf decho
superoz decho.

Dra. MIRTHA
REULONCLOGA
Mat. 6400

DOLORES MORALES
JEFA DE MESA DE ENTRADAS
HOSPITAL "ANGEL C. PADILLA"

de UR. Paciente en como farmacológico
hemodinámico estable. Afe hile
Pupilos puntiformes en 2RM modo
Auscultación Bileo en tuerco de este e
Abdomen blando 2400. TI: 100/40
FC: 100 latx1 MS: I Volno de yeso, MFI
no con trocero, MFD yeso, Drugesas pas
IX: min/lesión focal. Salicio Pabro
de central. intercon sul to con trou
to logro.

Elias González Francel
Médico
M. P. 6400

PR = Pte of PR, fecha dante con quis y de 11.50. Tendencia
a estar SA 100/10 FC 72 x1. Pulso = 2 hpa ri mbz

SW VCU P216x Pops UT 460 FC 30% 4.71 24/9/18 1/23/11 x

Amplitud hante en la platitud. Se tte en dante el

fecha po presnt pr exatitudi prouty -

Abdomen blando, P216 806 mptu. No pbr v. mptu

Causa fisiológica de vagon + pernio. Pops risonz,

with / onefecty -

Ue ventol. 4.50

SW - Cufbrain + Cincen 10 de

hualit ena utit. P216

Verdyed / IPI (fauz / Aquin vado)

NICOLAS J. DOMESTIANO VILLAFANE
MEDICO
M. P. 6400

DIC. DE INSTRUCCION 13. 1900
FISCAL DE INSTRUCCION 13. 1900
CENTRO JUDICIAL MONTEROS

Se libro oficio n° 3292

CESAR REYNALDO PACHECO
PROSECRETARIO JUDICIAL CAT. D (I)

140
318

EVOLUCION

De de 38 años 9^{ho} La en UR el Dx de PLT/TEC
 cuenta de puros y tabaco 55 años de edad
 cuenta de puros desde el 4^{to} y proceso expuesto
 a. Papanox Papanox.

104 FC: 104 T2 369
W: 462 FR: 160 Peep: 5 A.G.: 030%
Anterior: 445 | 311 | 118 | 99 | 21 | -1
Rip 3P3

oclos, pupila inconspicua, liponeoctinos, exocnismos
en caso, como estos de que bilateral, refle
jero oculo, se aspiran en caso, seccion
es. Trazo simetrico. Abdomen: blandos RUH (+)
2. Hipo en miembro sup. Hf. Trazo de puer
de m. iz. Hf. Hipo en miembro inf. Hf.

al. Se das fo-
der.

Suspension Sediment

Medico - M.P. 6516

apertura oculus spontanea, inspicit, $SpO_2: 100\%$
 77.

pesquisas próprias - Henshaw, P. e outros 1984
biblioteca USP e arquivos de pesquisadores
e ensaios e se procura o estudo - SPG. 1008

me exatidão em termos percentuais $SPQ_{\text{exat}} = 100\%$
 predição - das as zonas perigosas (x oposto de
 mais toleráveis e menos perigosas.

ante o início, perda de peso, mais o se não for
antes o analgésico - 1/2 h

Ques 2 PAL: no se observan hacturas
Lgrn $\ominus$



CON EL ORIGINAL A LA
VISTA CERTIFICO QUE LA
PRESENTE FOTOCOPIA ES
AUTENTICA.

DOLORES MORALES
JEFA DE MESA DE ENTRADAS
HOSPITAL "ANGEL C. PADILLA"

DIC. 1964
FISCAL DE INSTRUCCION 18. NOME
CENTRO JUDICIAL MONTEROS

Se libro oficio n° 3292

CEsar REYNALDO PACHECO
PROSECRETARIO JUDICIAL CAT. A

83

430 Estable -
Días: 58201 24.

Saludo: favorable

Revisor (f)
Futuro / Traumatología

23/03/09 - Pte BUROS, que cursa 10^{da} día de internación
con encefalopatía, con Dx TEL, PLT con
fracturas expuestas en MSE y MSD
y fractura de tibia y peroneo en MSE.
Con tracción en Aparente de Braun.
Hoy fue consultado por médicos de
traumatología quienes informaron
de la pluma ~~truncada~~ presenta
secreciones verdosas.

Porcentaje febril; lídico, con
pupilas isocólicas; BAL $\ominus$ RxTAux
MAL, sin signos de flebitis.

Ventila espontáneamente; F.O. 21
Subiéndose a Qui a feno para toallita.

PLAN, / cirugía.
Volumen.

ALBERTO NAVARRO ZAVALLA
CARDIOLOGO UNIVERSITARIO
M.P. 4060

ANGEL C. PAL

MINISTERIO DE
SALUD
PROV. B.

Burgus Juniv



Martinez Javier A. Jose
-Ortopedia y Traumatología-

09- Paciente que representa de todo el
sistema. 1- como muestra que dependa
del sistema el sistema de
procedimiento de trabajo imitativo.

ALBERTO NAVARRO ZAVALLA
CARDIOLOGO UNIVERSITARIO
M. P. 4060



CON EL ORIGINAL A LA
VISTA CERTIFICO QUE LA
PRESENTE FOTOCOPIA ES
AUTENTICA

DOLORES MORALES
JEFA DE MESA DE ENTRADAS
HOSPITAL "ANGEL C. PADILLA"

FISCAL DE INSTRUCCION 1a. NOM.
CENTRO JUDICIAL MONTEROS

Se libro oficio n° 3292

CEGAR REYNALDO PACHECO
PROSECRETARIO JUDICIAL CAT. D (C)
FISCALIA DE INSTRUCCION Is. Nam
CENTRO JUDICIAL

148

320

FOLIO

CONCEPCION TUC.

3 Pte de 38 años, M^o 20 en UR y DX de PU178
expuesta de pieles y tobillo l^g. Clavos externos
de pieles de los c^l y g^l, fractura exp^a de codo l^g.

20160 Fc: 80v¹ FR: 27v¹
20 antigen: 44/32/80/87%/211-1

regulares esto de general, amoliendo, pólido suado.
67: 0.60 mg/dl se colocó gotas de 2x100%
entonces de día en ACP, sin pólido efectivo
2 tiempos. Phosphorus blanco, R112(+), coten(-)
extremo en (mg) 15, herido por un 6 cubierto
por huesos (siempre). (Yno en pesos de 7 yno
mg) 15. Colaboro poco a veces.

entel: SC de la 3ª L^a
menor

Interc. Translog

Cultivos: maiz, p. Cultivos: lino (1)
 (tomates a $\frac{1}{2}$ x andale) tepals (2)

revisados por Residente de Transloquio: el vendaje
además motions recién. Solicito Rx control de

Intención: buena tolerancia VO

Pt. clapiers et opobais de dernière tour temps

5% Hemodilution stable
Junes: 3700/246 -

to: Identities
Rx has ex (P)
Inter C/Translators



CON EL ORIGINAL A LA
VISTA CERTIFICO QUE LA
PRESENTE FOTOCORIA ES
AUTENTICA.

DOLORES MORALES
JEFA DE MESA DE ENTRADAS
HOSPITAL "ANGEL C. PADILLA"

FISCAL DE INSTRUCCION 13. NOVI.
CENTRO JUDICIAL MONTEROS

Se libro oficio n° 3292

CESAR REYNALDO PACHECO
 PROSECRETARIO JUDICIAL CAT. D (T)
 FISCALIA DE INSTRUCCION 1a. Nal.
 CENTRO JUDICIAL MONTEROS

85

HISTORIA CLÍNICA

FIRMA CON EL ORIGINAL A L
VISTA CERTIFICO QUE L
PRESENTE FOTOCORIA E
AUTENTICA:

AD ACTUAL

AD ACTUAL
 En el Ciel se encuentra el cuerpo de
 el dia 14-03-08. Se envia a exitu
 con Desodorante o tipo 7 es para 6W/14/15
 Consiste 2 personas de. Totor Extra en
 2. Tipo - y eso para un. Tenedor
 se tipo bote 12000 de Pien de la. -
 de evolucion. Pien de la. -
 de - 2000000 y 1000000. Consistido.

COLORES MORALES
JEFA DE MESA DE ENTRADA
HOSPITAL "ANGEL C. PADILLA"

AFERMEDAD ACTUAL

ENFERMEDAD ACTUAL: Presente p. insecto Abdominal
Acuando de tránsito entre conductos
bucal y es Abdominal por la subleida
03-08

FISCAL DE INSTRUCCION 13. NOROCC.
CENTRO JUDICIAL MONTEROS

Se libro oficio n° 3292

CEGAR REYNALDO PACHECO
PROSECRETARIO JUDICIAL CAL D (A)
FISCALIA DE INSTRUCCION 1a. Nari
CENTRO JUDICIAL NARI

ANTECEDENTES PERSONALES:

ALERGIAS si ☐ no ☒ DIABETES si ☐ no ☒ HTA si ☐ no ☒ CARDIOPATIAS si ☐ no ☒ NEUMOTATIAS si ☐ no ☒
ENF. RENALES si ☐ no ☒ ENF. INFECCIOSAS si ☐ no ☒ CIRUGIAS si ☐ no ☒ FRACTURAS si ☐ no ☒

FUNCIONES FISIOLÓGICAS:

SED normal ☒ no ☐ APETITO normal ☒ no ☐ DIURESIS normal ☒ no ☐ CATARSIS normal ☒ no ☐

EXÁMEN GENERAL:

LÚCIDO si ☐ no ☒ FEBRIL si ☐ no ☒ ESTADO NUTRICIONAL normal ☒ no ☐ HIDRATACIÓN normal ☒ no ☐
DECÚBITO indiferente ☐ no ☒ MARCHA normal ☒ no ☐ FACIE normal ☒ no ☐

EXÁMEN SEGMENTARIO:

CABEZA Y CUELLO: Paciente con Alteración de la Piel en la cara
Presencia de picos de dolor -

APARATO CARDIOVASCULAR: H.P. presentando 1/6 no ruidos
ruidos débiles

APARATO RESPIRATORIO: Buenas entradas de aire en los pulmones
Pulmones

ABDOMEN: Blando de consistencia, RUA (+) -

SISTEMA NERVIOSO: Paciente desorientado en tiempo y espacio
con reacción psicomotriz. G.W. 14/15. S. esper. en dolor

MIEMBROS:

- Miembro Superior derecho: Movilidad, sensibilidad y
reflejos normales -

- Miembro Superior izquierdo: paciente con antecedente de
FA de codo derecho tipo II de posillo con y con
bataquiológico. Se constata rotación interna de la muñeca

- Miembro Inferior Derecho: paciente con bata larga
de y uso debido al antecedente de fractura de fémur
de persona tipo II de posillo. Pulso, movilidad y sensibilidad distal

- Miembro Inferior izquierdo: paciente con movilidad distal
normal. Se constata alteración externa, donde
con edema en el dorso. Paciente se queja de espasmos
musculares, contracturas H+/B+.

Pelvis: No hay lesiones óseas Al examen físico -

Columna vertebral: No hay alteraciones Al examen físico

DIAGNÓSTICO POR IMÁGENES:

Rx. Paciente se presenta fractura cominada de tibia
distal de pie de izquierda

HOSPITAL ANGEL C. PADILLA
SALA DE ORTOPEDIA Y TRAUMATOLOGIA

CON EL ORIGINAL A LA VISTA CERTIFICO QUE LA PRESENTE FOTOCOPIA ES AUTENTICA.

SALA IX
EPICRISIS

DO Y NOMBRE:

CAMA: 24

Bucos, Juan

COLORES MORALES
CFA-96 MESA DE ENTRADAS
HOSPITAL "ANGEL C. PADILLA"

03-03. Presente lesión de mano derecha
U.L. por trauma 7 22 punto traumático

Neurologicamente fte. desp. bts, lucido
Un examen celebratorio de peso
el examen, se encuentra con insensibilidad
de MM. sup. por trauma; los superiores s.p.
los pares craneales, simétricos y presentes.

Se usó de tranquilizante, por la lesión de
vta. de la p. psicológica.
Dispendio 13.98, 206.
Clase para 05 22 a

Dr. RODOLFO DIAZ FARRAN
NEUROCIJANO - M. P. 2254
CULT. 20-18-1962-8

03-03. En estudio traumático de Achil
T40 ADB. Presente fractura expuesta con
la evolución de partes blandas.
Se realiza medicación por neurología, se
realiza curación del hueso, se realiza
curación por cirugía y control.
Posible trauma por trauma.

Dr. DIAZ CORDOBA NERI
Residente Traumatología
M. P. 7763

03-03. En estudio traumático de Achil
En el examen, no se encuentra lesión
Se realiza curación por trauma expuesto.
Se realiza curación de la lesión de Achil.
Se realiza curación de la lesión de Achil.
Se realiza curación de la lesión de Achil.
Se realiza curación de la lesión de Achil.
Se realiza curación de la lesión de Achil.

Dr. DIAZ CORDOBA NERI
Residente Traumatología
M. P. 7763

03-03. Presente lesión de Achil de 2 cm de
longitud por trauma expuesto.
Se realiza curación de la lesión de Achil.
Se realiza curación de la lesión de Achil.
Se realiza curación de la lesión de Achil.
Se realiza curación de la lesión de Achil.
Se realiza curación de la lesión de Achil.

FIRMA DEL MEDICO

Dr. DIAZ CORDOBA NERI
Residente Traumatología
M. P. 7763

FISCAL DE INSTRUCCION 1a. N.º
CENTRO JUDICIAL MONTEROS

Durges. Juan.

14-03-09. Presente con endures, favorable con
tutor exten, se constata unido de 2-3 cm
25-03-09, se espere observados de central por
d'engin y ordenar Cerdas de

30-03-09

Presente con endures cherez favorable, Afecta con
con Sones en 2000 de Capas, se constata
cuyela por toilette, se ordena preparación
posterior a la fecha de hoy
se solicito indites: Chus Neiropeo por filon
+ Alente por T. de Toluca.

31-03-09

Presente con endures favorable con motilidad
Sensibilidad presente, se constata con heridas
con Escas Sones. Se ordena Estuche
Cheris con endures favorable.

01-04-09

Presente con endures favorable de Herida en
Puede Donar, y udo izquierdo, 110 25.5
Puede izquierdo donde se recibe toilette
En el dia de la Herida y se toman muestras
por cultivo. se constata motilidad, Sensibilidad
y pulso Normal

Se dijo cultivo en bacteriología

02-04-09

Presente con motilidad Sensibilidad y
Pulso presentes, se constata Escas
Sones, en Capas de por 14, se
Recibe curio, se observan bien expresos se
Espere resultado de cultivo por 14
Se pide por 14 de logis

03-04-09

Presente con motilidad, Sensibilidad y pulso presente
se constata Escas Sones, se constata con
Espere, se Recibe cambio de las usinas y se espere
Resultado de cultivo y pulso de Sones
por 14 de logis

HOSPITAL ANGEL C. PADILLA
SALA DE ORTOPEDIA Y TRAUMATOLOGIA
SALA IX

145
323
FOLIO
CERTIFICACION TUC

~~EPICRISIS~~ evoluciones

PELLIDO Y NOMBRE: Trujillo Juan
LA: 9 CAMA: 24

4-04-09. Prevenir estable, DASHIT, con
presión arterial, sin dolor, con
movilidad, sensibilidad y pulso presente
se continúa con curaciones. se observa
movimiento de partes blandas -

Dr. DIAZ CORDOBA NERI
Residente Traumatología
M. P. 7763

5-04-09
Paciente con evolución de la lesión estable, con
movilidad, sensibilidad distal presente, se
continúa curación de heridas las heridas con buena
evolución, se observa por continuar las heridas con
buenas curaciones, se realizó cambio de yeso en
pierna derecha, tendón cerrado, en reposo.

Dr. DIAZ CORDOBA NERI
Residente Traumatología
M. P. 7763

06-04-09
Paciente con evolución de la lesión estable con movilidad
sensibilidad y pulso presente, se continúa
curación de heridas, se observa evolución de
curación con movilidad, sensibilidad y pulso presente

Dr. DIAZ CORDOBA NERI
Residente Traumatología
M. P. 7763

07-04-09
Paciente con evolución de partes blandas, tendón, sin
dolor, se continúa curación de heridas, se observa
hechura curación, se continúa curación de heridas. se
observa evolución y curación

Dr. DIAZ CORDOBA NERI
Residente Traumatología
M. P. 7763

08-04-09
Paciente con evolución de partes blandas estable con tejido
granuloso con curación de heridas, se observa
evolución de las heridas curación con Hb A1C, se
observa evolución y curación

Dr. DIAZ CORDOBA NERI
Residente Traumatología
M. P. 7763

EL ORIGINAL A LA
FOTOCOPIA QUE LA
SENTE FOTOCOPIA ES
FENTICA.

DOLORES MORALES
JEFA DE MESA DE ENTRADA
HOSPITAL "ANGEL C. PADILLA"

FIRMA DEL MEDICO

UIC. 10000
FISCAL DE INSTRUCCION 13. NOMB.
CENTRO JUDICIAL MONTEROS

Se libro oficio n° 3292

OSCAR REYNALDO PACHECO
PROSECRETARIO JUDICIAL SAL. D. (2)
FISCALIA DE INSTRUCCION 13. NOMB.
CENTRO JUDICIAL MONTEROS

88

09-04-09. paciente con Buenas evoluciones, con las Músculos Sensibilidad y pulsos presentes, se encuentra estable con Buenas evoluciones. Se espera evolucionar, control

Dr. DIAZ CORDOBA NERI
Residente Traumatología
M. P. 7763

10-04-09

Paciente con evolución favorable de pulso biceps, de brazos de escudo, tejidos profundos, No se evidencia escaras. Se encuentra estable. Con Buenas evoluciones, se espera evolucionar, control

Dr. DIAZ CORDOBA NERI
Residente Traumatología
M. P. 7763

11-04-09

Paciente con clínica estable, estable con tejidos profundos Sensibilidad y pulsos presentes. Se espera evolucionar, control

Dr. DIAZ CORDOBA NERI
Residente Traumatología
M. P. 7763

12-04-09

Paciente con evolución estable, estable, se encuentra estable por fovea. Se encuentra estable por cirugía. 15 días. Se encuentra estable con tejidos profundos. Se encuentra estable con tejidos profundos de heridas

Dr. DIAZ CORDOBA NERI
Residente Traumatología
M. P. 7763

13-04-09

Paciente con evolución estable, estable, se encuentra estable con buenas evoluciones, se indica atención por tipo de corte de pie de bota, se encuentra bien estabilizado Sensibilidad, pulsos presentes. Se espera evolucionar, control

Dr. DIAZ CORDOBA NERI
Residente Traumatología
M. P. 7763

14-04-09

Paciente con evolución estable con buenas evoluciones de pulso biceps. Se encuentra tipo de pulso con buen nivel. Se encuentra estabilizado, Sensibilidad y pulsos presentes. Se espera evolucionar, control

Dr. DIAZ CORDOBA NERI
Residente Traumatología
M. P. 7763

15-04-09

Paciente con evolución estable con buenas evoluciones con tejidos profundos, Sensibilidad y pulsos presentes, se encuentra tipo de pulso rápido por tipo de lesión, se indica fisioterapia. Se encuentra estable con tejidos profundos, Sensibilidad y pulsos presentes. Se espera evolucionar, control

16/IV/09 Neurológico: fte despierto, lucido, colabora con el examen. No hay déficit motor, sensorial ni potenciales fisiológicos. No hay déficit motor, simétricos y presentes; en condiciones de alta

Dr. RODOLFO DIAZ FARRA
Neurología
M. P. 2254
C.C. 2184922-8

HOSPITAL ANGEL C. PADILLA
SALA DE ORTOPEDIA Y TRAUMATOLOGIA

EVOLUCION

CON EL ORIGINAL A LA VISTA CERTIFICO QUE LA PRESENTE FOTOCOPIA ES AUTENTICA.

DOLORES MORALES
JEFA DE MESA DE ENTRADAS
HOSPITAL "ANGEL C. PADILLA"

DO Y NOMBRE:

Bucpos Juan

Sala:

Cama:

03.03.08. Puntos con buena evolución con
dolor, inflamación, pulsos presentes,
centro con buena praxia, de
los 2 espasmos espasmos y espasmos
orden conducta

Dr. DIAZ CORDOBA NERI
Residente Traumatología
M. P. 7763

04.03.08. Puntos con evolución estable en todos
elementos con muy buena evolución. Se
continúa con buena praxia con espasmos
orden conducta. Se espasmos espasmos

Dr. DIAZ CORDOBA NERI
Residente Traumatología
M. P. 7763

04.03.08. Puntos con evolución estable, con
dolor en condilo condilo, se continúa
praxia, se continúa con espasmos, no se
orden conducta, se continúa en espasmos de la
orden conducta espasmos

Dr. DIAZ CORDOBA NERI
Residente Traumatología
M. P. 7763

04.03.08. Puntos con evolución estable con Herida en condilo
condilo, con postulados de espasmo. Se continúa
praxia. praxia. Se espasmos espasmos.
orden conducta por espasmos traum.
orden conducta orden conducta

Dr. DIAZ CORDOBA NERI
Residente Traumatología
M. P. 7763

04.03.08. Puntos con evolución estable con muy buena
praxia, se continúa en condilo condilo
orden conducta de espasmo traum. de espasmo.
Se continúa. orden conducta por espasmos traum.

Dr. DIAZ CORDOBA NERI
Residente Traumatología
M. P. 7763

04.03.08. Puntos con evolución estable con muy buena
praxia, se continúa en condilo condilo
orden conducta de espasmo traum. de espasmo.
Se continúa. orden conducta por espasmos traum.

Dr. DIAZ CORDOBA NERI
Residente Traumatología
M. P. 7763

FISCAL DE INSTRUCCION 10.
CENTRO JUDICIAL MONTEROS

EPICRISIS
HOSPITAL DR. ANGEL C. PADILLA

NOMBRE Y APELLIDO: Burgos Juan

EDAD: 38 años

Nº: 22-070 004

DOMICILIO: PEQU 236 su. 1er. s.

PUY Y CAMA: Sq C 24

FECHA DE INGRESO: 25-03-07

FECHA DE EGRESO:

DIAGNOSTICO DE INGRESO:

Fx expulso Puera Iup III A estilo
Fx expulso de pecho tipo II estilo
Fx codo Iup. tpo. II estilo

SUMEN DE HISTORIA CLINICA (Incluir los estudios complementarios de alta complejidad y los resultados)

Presenta con buena evolución - con
tratamiento con analgésicos, p/s - s
casos, se encuentra con buena
evolución en buena fpx - 3
casos en evolución de p/s - s
con buena evolución

DIAGNOSTICO DE EGRESO:

Fx expulso Puera Iup
III B. 5.

QUIRURGIAS REALIZADAS:

Dr. DIAZ GORDOBA NERI
Residencia Traumatología
R.C.P. 7163

MEDICO TRATANTE

JEFE DE SERVICIO



CON EL ORIGINAL A LA
VISTA CERTIFICO QUE LA
PRESENTE FOTOCOPIA ES
AUTENTICA.

DOLORES MORALES
JEFE DE MESA DE ENTRADAS
HOSPITAL "ANGEL C. PADILLA"

Dr. [Signature]
FISCAL DE INSTRUCCION 1a. N° [Signature]
CENTRO JUDICIAL MONTEROS

Se libro oficio n° 3292

CESAR REYNALDO PACHECO
PROSECRETARIO JUDICIAL CAL D (D)
FISCALIA DE INSTRUCCION 1a. N° [Signature]
CENTRO JUDICIAL MONTEROS

CON EL ORIGINAL A LA
VISTA CERTIFICO QUE LA
~~PRESENTE FOTOCOPIA ES~~
AUTENTICA.....

DOLORES MORALES
JEPA DE MESA DE ENTRADA
HOSPITAL "ANGEL A. PADILLA"

Firma y Sello del Cirujano

Gutting Bland
Medico
MP SP20

notes of love on shore where butterfly
 make it up for a time & repeat the
 cheerful & strong notes of the future of a love
 pattern of nature & the power of the world

Se libro oficio n° 3292

CE SAR REYNALDO PACHECO
PROSECRETARIO JUDICIAL CAT. D (A)
FISCALIA DE INSTRUCCION 1a. Nro.
CENTRO JUDICIAL MONTE

Hospital Angel C. Padilla



SIPROSA

PROTOCOLO QUIRURGICO

Dir 22.070.004

Nombre del Paciente: Juan Benjamín Burgos
Edad: 38 Sala: 9
Hora Inicio: 13:55 Hora Finalización: 15:23
Operatorio: Defecto de cobertura anterior
Ingesta parcial de piel
Limpia: ☒ Internado: ☒
Sucia: ☐ Ambulatorio: ☐
Score de ASA: II
Urgencia: ☐
Cirugía: Mayor Menor

EQUIPO QUIRURGICO

Dr. Jefe: Dr. Escobedo
Segundo Ayudante: Dr. Contreras
Dr. Gustavo Abella
Circular: Fernanda Veliz
Cardíologo: ☐
Farmacia: Abel Jerez, Sonia Segura
Radiólogo: ☐

DESCRIPCIÓN DEL ACTO OPERATORIO

Se realiza en decúbito dorsal sobre mesa ortopédica.
Se desinfecta la zona quirúrgica con alcohol yodado.
Se colocan guantes.
Se identifican sitios de incisión.
Se realiza incisión de 2 cm.
Se preparan los campos.
Se colocan los electrodos.
Se realiza la cirugía.
Se cierra la herida.
Se coloca la gasa.
Se coloca la venda.
Se coloca la gasa.
Se coloca la venda.

Firma y Sello del Cirujano Rafael J. M. P. 7582

Post-Operatorio: ☐
Patológica: SI NO X
Droga: ☐
Antibiótica: SI NO X
Paciente: 59.024

CON EL ORIGINAL A LA VISTA CERTIFICO QUE LA PRESENTE FOTOCOPIA ES AUTENTICA.

DOLORES MORALES
JEFE DE MESA DE ENTRADAS
HOSPITAL "ANGEL C. PADILLA"

MARIA FERNANDA VELIZ
CIRUJANA
Firma y Sello del Circular

FISCAL DE INSTRUCCION 13. 2001
CENTRO JUDICIAL MONTEROS

328
FOLIO
CONCEPCION

CAUSA: HEREDIA RAMON LUIS S/ LESIONES CULPOSAS (VICT. BURGOS
JUAN BENJAMIN). **F.H.:** - 14/03/2009 - **Exte:** 677/09.- **Dep. Policial:** COMISARIA MONTEROS

S.N°207/27-(Responsable: CAZ)-

//////////cibido y presentado a despacho hoy 14 de noviembre de 2011,
informando a la Sra. Fiscal que en el día de la fecha mediante comunicación
telefónica a la comisaria de Monteros se solicito que personal policial de la misma
se traslade al domicilio de Juan Benjamín Burgos a fin de que informe si el mismo
todavía se encontraba internado en el Hospital Padilla, lo que fue confirmado
minutos después en forma telefónica por la Comisaria Monteros.-

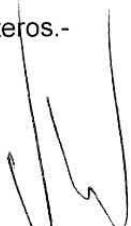

CESAR REYNALDO PACHECO
PROSECRETARIO JUDICIAL CAT. D (I)
FISCALIA DE INSTRUCCION Ia. Nom.
CENTRO JUDICIAL MONTEROS

Monteros, 14 de noviembre de 2011 .-

1 - A lo informado por el Actuario ténganse
presente. Agréguese y ténganse presentes oficio n° 3060 diligenciado que
antecede y nota referente a oficio n° 1807 que adjunta copias certificadas en 16 fs.
de historia clínica de la víctima en autos. 2 - En atención a las constancias de
autos y proveyendo la presentación que antecede, librese oficio al Médico
Forense de este Centro Judicial para que a la mayor brevedad se constituya en el
Hospital Padilla de San Miguel de Tucumán, con e fin de examinar a Juan
Benjamín Burgos, quien desde fecha 10/05/2011 se encuentra internado en Sala 9
de Traumatología, cama 13, con el fin de constatar las lesiones que presenta,
origen de las mismas, tiempo de curación e incapacidad. En consecuencia,
déjese sin efecto la medida dispuesta mediante providencia de fecha 24/10/11,
fs.128.-CAZ


Dra. MONICA GARCIA DE TARGA
FISCAL DE INSTRUCCION Ia. Nom.
CENTRO JUDICIAL MONTEROS

Se libro oficio n° 3292


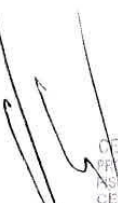

CESAR REYNALDO PACHECO
PROSECRETARIO JUDICIAL CAT. D (I)
FISCALIA DE INSTRUCCION Ia. Nom.
CENTRO JUDICIAL MONTEROS

93

ER JUDICIAL TUCUMAN
RPO MEDICO FORENSE
TRO JUDICIAL MONTEROS

INFORME N°: 916/11.-

Monteros, 17 de Noviembre de 2011.-

Sra. Fiscal de Instrucción
Mónica Andrea García de Targa.
Centro Judicial Monteros

USA: HEREDIA RAMON LUIS S/ LESIONES CULPOSAS (VICT. BURGOS
AN BENJAMIN). EXPTE. N° 677/O9.-

Dando cumplimiento a lo requerido por la Sra. Fiscal de Instrucción, Dra.
Mónica Andrea García de Targa, en oficio numero 3.292, me constituí, en el día de
fecha, en el Hospital Padilla, sala de traumatología, cama 13, y procedí a
examinar a JUAN BENJAMIN BURGOS de 40 años de edad, quien refiere sufrió
accidente el 14 de Marzo de 2009, e ingreso a dicho nosocomio el día 10 de
Mayo de 2011 con diagnostico de pseudoartrosis infectada de tercio distal de tibia
izquierda.

Actualmente en tratamiento antibiótico por vía parenteral.

Considero que las lesiones sufridas todavía no están curadas.

Dios guarde a Usted.-



Dr. EDUARDO ROGEL CHALER
MEDICO FORENSE
MAT. PROF. 6938
CENTRO JUDICIAL MONTEROS
Dr. Eduardo Rogel Chaler
Medico Forense
Centro Judicial Monteros



CESAR REYNALDO PACHECO
PROSECUETARIO JUDICIAL CAT. D (I)
FISCALIA DE INSTRUCCION Ia. Nom.
CENTRO JUDICIAL MONTEROS

94

330
POLICIA
INSTRUCCION
1a. Nom.
J. del de Monteros

CAUSA: HEREDIA RAMON LUIS S/ LESIONES CULPOSAS (VICT. BURGOS

JUAN BENJAMIN). F.H.: - 14/03/2009 - Exte: 677/09.- Dep. Policial: COMISARIA MONTEROS

S.N°207/27-(Responsable: CAZ)-

//////////cibido y presentado a despacho hoy 7 de febrero de 2012.-

CESAR REYNALDO PACHECO
PROSECRETARIO JUDICIAL - CAT. D (I)
FISCALIA DE INSTRUCCION
CENTRO JUDICIAL DE MONTEROS

Monteros, 7 de febrero de 2012 .-

Atento a las constancias de autos y de conformidad con lo peticionado en la presentación que antecede, cítese a RAMON LUIS HEREDIA para el día 28/03/2012 a hs. 9:00 prestar declaración por ante este Ministerio Público en carácter de IMPUTADO. Deberá comparecer munido de DNI, copia de la 1 y 2 hoja del mismo y acompañado de abogado defensor particular, caso contrario se le nombrará el defensor oficial. Bajo apercibimiento de ser conducido por la fuerza pública en caso de incomparencia injustificada. Oficiese.

Dña. MONICA GARCIA DE TARGA
FISCAL DE INSTRUCCION 1a. Nom.
CENTRO JUDICIAL MONTEROS

Se libro oficio n° 158 y cedula n° 29.-CAZ

CESAR REYNALDO PACHECO
PROSECRETARIO JUDICIAL - CAT. D (I)
FISCALIA DE INSTRUCCION
CENTRO JUDICIAL DE MONTEROS

95

CAUSA: HEREDIA RAMON LUIS S/ LESIONES CULPOSAS (VICT. BURGOS

JUAN BENJAMIN). F.H.: - 14/03/2009 - Exte: 677/09.- Dep. Policial: COMISARIA MONTEROS

S.N°207/27-(Responsable: CAZ)-

//////////cibido y presentado a despacho hoy 28 de marzo de 2012.-

Monteros, 28 de marzo de 2012 .-

1 - Agréguese y téngase presente oficio n° 158 que antecede y cedula n° 29 diligenciada e informada. 2 - Atento a las constancias de autos y en especial a lo informado por la instrucción policial a fs. 162, líbrese oficio a la Secretaria de la Junta Electoral Provincial, con el fin de que informe a esta Fiscalía el último domicilio que registre el encartado RAMON LUIS HEREDIA, DNI N° 7.370.853.

[Signature]
Dra. MONICA GARCIA DE TARGA
FISCAL DE INSTRUCCION Ia. Nom.
CENTRO JUDICIAL MONTEROS

Se libro oficio n° 1017.-CAZ

[Signature]
CEPAT RENEALDO S. CORTES
PROFESORADO JUDICIAL CP 2
FISCALIA DE INSTRUCCION Ia. Nom.
CENTRO JUDICIAL MONTEROS



CAUSA: HEREDIA RAMON LUIS S/ LESIONES CULPOSAS (VICT. BURGOS

JUAN BENJAMIN). F.H.: - 14/03/2009 - Exte: 677/09.- Dep. Policial: COMISARIA MONTEROS

S.N°207/27-(Responsable: CAZ)-

//////////cibido y presentado a despacho hoy 3 de julio de 2013.-


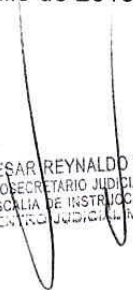

CESAR REYNALDO PACHECO
PROSECRETARIO JUDICIAL CAT. D (I)
FISCALIA DE INSTRUCCION 1a. Nom.
CENTRO JUDICIAL MONTEROS

Monteros, 3 de julio de 2013 .-

Atento a las constancias de autos y en especial a lo informado a fs. 167 vlta. por la Junta Electoral, líbrese oficio a la Brigada de Investigaciones URO con el fin de que proceda a constituirse en el domicilio sito en calle Chiclana 76 - San Miguel de Tucumán y proceda a realizar en forma reservada una información sumaria, tendiente a determinar si el encartado RAMON LUIS HEREDIA, DNI 7.370.853, reside en el domicilio de mención, en caso de ser habido, sea notificado para que comparezca en fecha 01/08/2013 a hs. 10:00, por ante este Ministerio Público con el fin de prestar declaración en calidad de IMPUTADO, el mismo deberá ser asistido por su Letrado Defensor o en su defecto se le nombrará el Defensor Oficial que por turno corresponda, deberá comparecer munido de D.N.I. y fotocopia simple de 1° y 2° hoja del mismo. BAJO APERCIBIMIENTO DE SER CONDUCIDO POR LA FUERZA PÚBLICA EN CASO DE INCOMPARENCIA INJUSTIFICADA.


Dra. MONICA GARCIA DE TARGA
FISCAL DE INSTRUCCION 1a. Nom.
CENTRO JUDICIAL MONTEROS

Se libro oficio nro 2137.-CAZ


CESAR REYNALDO PACHECO
PROSECRETARIO JUDICIAL CAT. D (I)
FISCALIA DE INSTRUCCION 1a. Nom.
CENTRO JUDICIAL MONTEROS

97

CTA PARA DOCUMENTAR MEDIDA: En la ciudad de Monteros, departamento del mismo nombre, provincia de Tucumán, a los veintitrés días del mes de Julio del año dos mil trece, siendo las veintiuna horas, el funcionario que suscribe Oficial Principal PEDRO ANTONIO GOMEZ dependiente del Departamento General de Policía, con actual prestación de servicios en la Brigada de Investigaciones de la Unidad Regional Oeste con asiento físico en esta ciudad, asistido en este acto por el Agente Raúl Javier Hernández, labro la presente a los fines y efectos legales de dejar debidamente documentado lo siguiente: Atento a lo ordenado en el presente oficio librado por la Fiscalía Inst. Ira. Nominación del Centro Judicial Monteros en la causa HEREDIA RAMON LUIS – S/LESIONES. Victima: MURGOS JUAN BENJAMIN, y con la finalidad de dar cumplimiento al mismo; en la fecha y en horas de la mañana, el suscripto junto al secretario actuario nos trasladamos en un vehículo particular a la ciudad de San Miguel de Tucumán con el propósito de establecer el paradero y de notificar al ciudadano RAMON LUIS HEREDIA, D.N.I. 7.370.853 para que se presente a declarar como imputado en sede Judicial en fecha 01/08/2013; siendo así que tras averiguaciones llegamos a la dirección indicada, calle Chiclana Nro. 76, estableciendo que en ese lugar en la actualidad existe un estacionamiento para vehículos y según los datos recogidos en la zona, el señor HEREDIA hace un año aproximadamente que había vendido su casa y se habría marchado a vivir a otro lugar, desconociéndose a donde. Se trato de averiguar donde tendría familiares u amigos que pudieran dar pistas de su actual paradero, pero nadie supo dar salida a nuestras preguntas. Eso fue el resultado obtenido, se determinó que el señor Ramón Heredia no vive más en el lugar indicado. En consecuencia y no siendo para mas el presente acto, se finaliza el mismo, el cual previa lectura, sello y firma para mejor constancia ratificando su contenido junto al secretario actuario, lo que CERITIFICO.

[Handwritten signature] 6449

[Handwritten signature]
PEDRO ANTONIO GOMEZ
OFICIAL PRINCIPAL C/598
POLICIA DE TUCUMAN

Monteros,
veintiocho
horas, el
Gómez,
nación de
este con
ones de

CAUSA: HEREDIA RAMON LUIS S/ LESIONES CULPOSAS (VICT. BURGOS JUAN BENJAMIN). F.H.: - 14/03/2009 - **Exte:** 677/09.- **Dep. Policial:** COMISARIA MONTEROS
S.N°207/27-(Responsable: CAZ)-

//////////cibido y presentado a despacho hoy 15 de abril de 2014.-

CESAR REYNALDO PACHECO
PROSECRETARIO JUDICIAL Cat. "C"
FISCALIA DE INSTRUCCION Ya. NOM.
CENTRO JUDICIAL MONTEROS

Monteros, 15 de abril de 2014 .-

2013. 1 - Agréguese y ténganse presente oficio nro 2137 diligenciado e informado. 2 - VISTO: que analizadas las presentes actuaciones instruidas en contra de RAMON LUIS HEREDIA, en especial acta de procedimiento e inspección ocular donde se documenta el accidente ocurrido en fecha 14/03/09 a hs. 15.00 aproximadamente, mientras el acusado se conducía en su automovil marca PEUGEOT 505 sedán DOMINIO APY 897, por la ruta nacional 38 en sentido Norte-Sur, y que al llegar a la intersección de la mencionada ruta con calle Laprida de la ciudad de Monteros, impacto al Sr. JUAN BENJAMIN BURGOS quien cruzaba a bordo de su motocicleta marca ZANELLA 50 cc. por calle Laprida en sentido Oeste- Este, a fs. 04 Acta para hacer conocer como imputado a RAMON LUIS HEREDIA, a fs. 20 declaración en caracter de victima de JUAN BENJAMIN BURGOS, a fs. 23 glosa informe de examen médico practicado a la victima en autos, a fs. 39/43 carpeta técnica nro 152/09, a fs. 70, 72 y 74, rolan declaraciones testimoniales de GUILLERMO EMILIO SOSA, ELVIO ALVARO ORELLANA y VICTOR MARCELO ARGANARAZ, respectivamente, todos ellos empleados policiales declarando en forma coincidente como lo documentado en el acta de procedimiento de fs. 01 y vlta. y a fs. 155 informe médico practicado a la victima en autos por el Cuerpo Médico Forense de este Centro Judicial. De todo lo expuesto surge a prima facie la participación punible del antes nombrado HEREDIA en la comisión de los delitos de **LESIONES CULPOSAS (ART. 94 Codigo Penal)** en perjuicio de BURGOS JUAN BENJAMIN, hecho ocurrido el día 14/03/2009 en jurisdicción Comisaría de Monteros y teniendo en cuenta lo informado por instrucción policial a fs. 162 vlta. y a fs. 172. de autos, y atento al tiempo transcurrido sin que haya sido habido el mencionado causante, este Ministerio Público a mi cargo, requiere a S.S. el Sr. Juez de Instrucción de este Centro Judicial : 1) se ordene la **DETENCIÓN** para

RAMON LUIS HEREDIA, DNI N° 7.370.853, domiciliado en calle Chiclaña 76 - San Miguel de Tucumán, y cuyos otros datos se desconocen, y que el mismo sea alojado en la Comisaría de MONTEROS (art. 275 del C.P.P.), a los fines de que presten declaración en carácter de imputado (arts. 308, 309 y ccdtes. del CPPT.). En consecuencia pasen estos actuados, a conocimiento y consideración de S.S., el Sr. Juez de Instrucción de este Centro Judicial, sirviendo este proveído de atenta nota de remisión.-


Dra. MONICA GARCIA DE TARGA
FISCAL DE INSTRUCCION Ia. Nom.
CENTRO JUDICIAL MONTEROS

En 22/4/14 paso al Juzgado de Instrucción y Menores.-CAZ



CESAR REYNALDO PACHECO
PROSECRETARIO JUDICIAL Cat. "C"
FISCALIA DE INSTRUCCION Ia. NOM.
CENTRO JUDICIAL MONTEROS



JUZGADO DE INST. Y MEN. C.J.M.
22/ABR/14 9:48 FS. 173


Dr. JOSE OSCAR LUCENA
SECRETARIO JUDICIAL (Cat. B)
JUZGADO DE INSTRUCCION Y DE MENORES
CENTRO JUDICIAL MONTEROS

CAUSA: H
JUAN BEN

//////////pr

Instrucci

RAMON

Miguel c

facie, p

(ART.

ocurric

su libe

la bre

facie

me

ins

sin

ot

fe

s

u

333
FOLIO
CONFERENCIA

CAUSA: HEREDIA RAMON LUIS S/ LESIONES CULPOSAS (VICT. BURGOS JUAN BENJAMIN). EXPTE. N° 677/09

//////////presento a despacho hoy 22 de abril de 2014.

Dr. JOSÉ OSCAR LUCENA
SECRETARÍA JUDICIAL (Caf. B)
JUZGADO DE INSTRUCCIÓN Y DE MENORES
CENTRO JUDICIAL MONTEROS

Monteros, 22 de abril de 2014.

★
Y VISTO: El requerimiento efectuado por la Sra. Fiscal de Instrucción de la Ira. Nominación, a fs. 173, solicitando se ordene la **DETENCIÓN** de **RAMON LUIS HEREDIA**, DNI N° 7.370.853, domiciliado en calle Chiclaña 76 - San Miguel de Tucumán, y cuyos otros datos se desconocen, a quien se indica, *prima facie*, presunto autor penalmente responsable del delito de **LESIONES CULPOSAS (ART. 94 Código Penal)** en perjuicio de BURGOS JUAN BENJAMIN, hecho ocurrido el día 14/03/2009 en jurisdicción Comisaría de Monteros.-

Dr. MARIO R. VELAZQUEZ
JUEZ
Juzgado de Instrucción de Menores
Centro Judicial Monteros

Como pruebas de cargo, la Sra. Fiscal detalla las que se indican en su libelo requeriente de fs. 173, a las que remito y doy por reproducidas en honor a la brevedad y economía procesal.-

Arguye la Sra. Fiscal que, de las pruebas expuestas, surge *prima facie* la participación punible del citado Heredia en la comisión de los delitos de mención: lesiones leves (art. 94 CP), y tiene en especial cuenta lo informado por la instrucción policial a fs. 162 vta. y fs. 172 de autos, y atento al tiempo transcurrido sin que haya sido habido el mencionado causante.-

En esa inteligencia, entrando al examen de las constancias obrantes en autos, tenemos en especial cuenta las siguientes: A fs. 01, acta de procedimiento e inspección ocular donde se documenta el accidente ocurrido en fecha 14/03/09 a hs. 15.00 aproximadamente, mientras el acusado se conducía en su automovil marca PEUGEOT 505 sedán DOMINIO APY 897, por la ruta nacional 38 en sentido Norte-Sur, y que al llegar a la intersección de la mencionada ruta con calle Laprida de la ciudad de Monteros, impacto al Sr. JUAN BENJAMIN BURGOS quien cruzaba a bordo de su motocicleta marca ZANELLA 50 cc. por calle Laprida en sentido Oeste- Este; A fs. 04, Acta para hacer conocer como imputado a RAMON LUIS HEREDIA; a fs. 20, declaración en carácter de víctima de JUAN BENJAMIN BURGOS; a fs. 23, informe de examen médico practicado a la víctima en autos; a fs. 39/43 carpeta técnica nro 152/09; a fs. 70, 72 y 74, rolan declaraciones testimoniales

100