



DIAGNÓSTICOS
GAMMA

RESONANCIA DIGITAL DE
ALTO CAMPO 3.0 T

RESONANCIA DIGITAL DE
ALTO CAMPO 1.5 T

RESONANCIA ABIERTA

DENSITOMETRÍA ÓSEA

TOMOGRAFÍA MULTICORTE

RADIOLOGÍA DIGITAL

MAMOGRAFÍA DIGITAL

ECOGRAFÍA

ECO DOPPLER

ECOGRAFÍAS 4D

MEDICINA NUCLEAR

GAMMA SPECT

PET - CT



Maipú 747 • Santa Fe 738
Las Piedras 645

S. M. de Tucumán (CP 4000)

Fecha: 9/8/2023

Paciente: GALLO MILTON MATIAS

Cobertura: GAMMA NUCLEAR

Solicitante: ,

VER IMAGENES



RADIOGRAFIA DE PIERNA DERECHA FRENTE- RADIOGRAFIA DE PIERNA DERECHA PERFIL

Radiografía digital directa (DIDI), con sistema de detector dual de alta performance y baja dosis de radiación optimizada automáticamente.

- Elemento metálico de fijación interna en la tibia.

- Tenue trazo radiolúcido oblícuo en tercio medio diafisario en asociación con espesor de la cortical a ese nivel. Correlacionar con la clínica e imágenes previas.

Cordialmente,


Dr. Juan Carlos Basualdo
MP. 4088
Especialista en
Diagnósticos por Imágenes

Para visualizar el estudio en www.gammatucuman.com
DNI: 47357182 - N° de Estudio: 802860



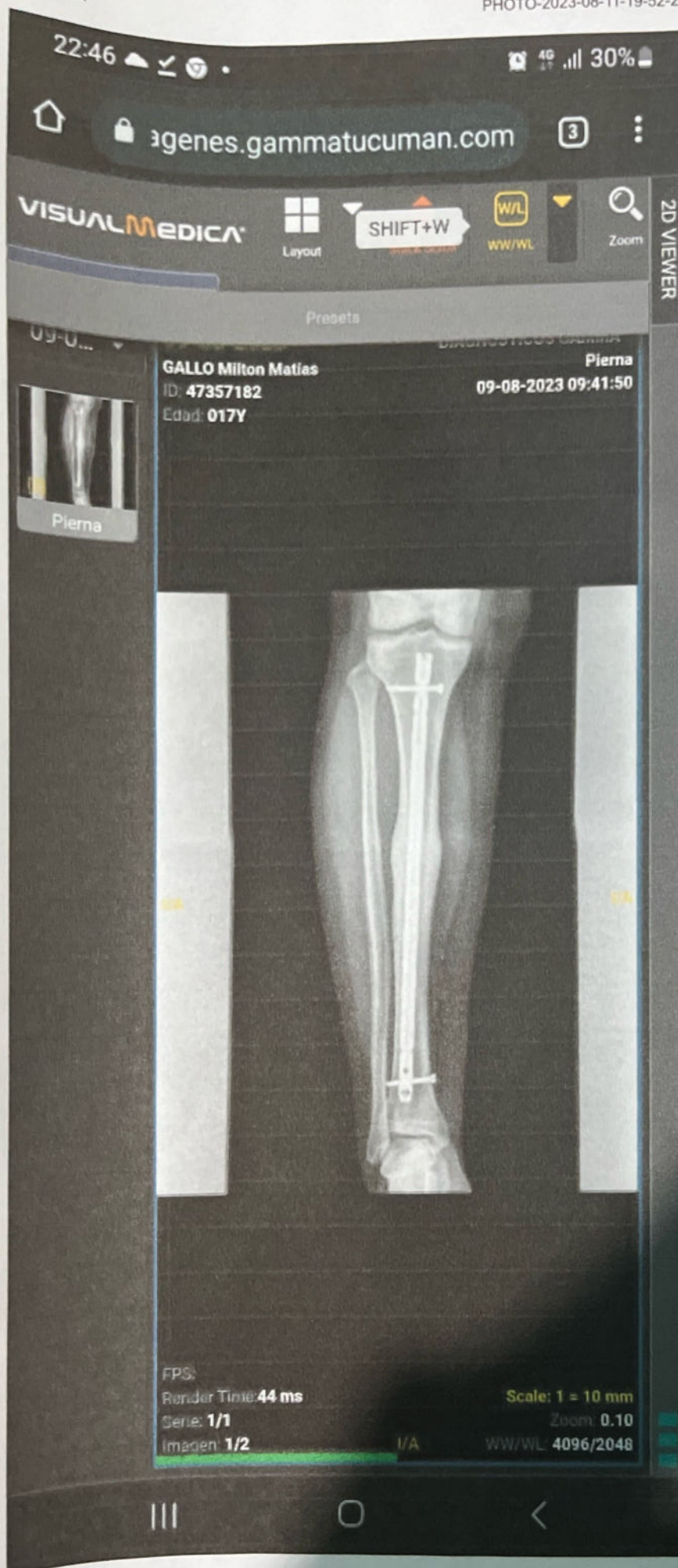

NELSON A. MONASTERIO
ABOGADO
Mat. N° 9625 C.A.T.

ORIGINAL

LM INVERSIONES S.R.L.

B
COD. 006

FACTURA

Razón Social: LM INVERSIONES S.R.L.

Domicilio Comercial: Junín 620 - San Miguel De Tucumán,
Tucumán

Condición frente al IVA: IVA Responsable Inscripto

Punto de Venta: 00001 Comp. Nro: 00002706

Fecha de Emisión: 21/07/2022

CUIT: 30715908901

Ingresos Brutos: 30-71590890-1

Fecha de Inicio de Actividades: 01/02/2018

DNI: 47357182

Apellido y Nombre / Razón Social: GALLO MILTON MATIAS

Condición frente al IVA: Consumidor Final

Domicilio: MZA C CASA 21 B* 120 - FAMAILLA

Condición de venta: Contado

Código	Producto / Servicio	Cantidad	U. Medida	Precio Unit.	% Bonif.	Imp. Bonif.	Subtotal
	CLAVO DE TIBIA ANATOMICO EN TITANIO	1,00	unidades	62000,00	0,00	0,00	62000,00

Subtotal: \$ 62000,00

Importe Otros Tributos: \$ 0,00

Importe Total: \$ 62000,00



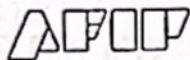

Comprobante Autorizado

Esta Administración Federal no se responsabiliza por los datos ingresados en el detalle de la operación

Pág. 1/1

CAE N°: 72291407518607

Fecha de Vto. de CAE: 31/07/2022

Scanned with CamScanner

Scanned with CamScanner

ORIGINAL

ALBERTI DOMINGO
ARMANDOB
COD. 008

FACTURA

Razón Social: ALBERTI DOMINGO ARMANDO

Domicilio Comercial: Corrientes 570 Piso:3 Dpto:C - San Miguel
De Tucuman, Tucumán

Condición frente al IVA: IVA Responsable Inscripto

Punto de Venta: 00002 Comp. Nro: 00000111

Fecha de Emisión: 16/06/2022

CUIT: 20080952768

Ingresos Brutos: 20080952768

Fecha de Inicio de Actividades: 01/09/1976

Periodo Facturado Desde: 16/06/2022

Hasta: 16/06/2022

Fecha de Vto. para el pago: 16/06/2022

DNI: 47357182

Apellido y Nombre / Razón Social: GALLO MILTON MATIAS

Condición frente al IVA: Consumidor Final

Domicilio: familia

Condición de venta: Contado

Código	Producto / Servicio	Cantidad	U. Medida	Precio Unit.	% Bonif.	Imp. Bonif.	Subtotal
	HONORARIOS ANESTESIOLOGO MILTON GALLO CIRUGIA 10/06/2022	1,00	unidades	35000,00	0,00	0,00	35000,00

Subtotal: \$ 35000,00

Importe Otros Tributos: \$ 0,00

Importe Total: \$ 35000,00



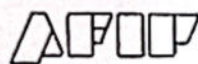

Comprobante Autorizado

Esta Administración Federal no se responsabiliza por los datos ingresados en el detalle de la operación

Pág. 1/1

CAE N°: 72248429491859

Fecha de Vto. de CAE: 26/06/2022

Scanned with CamScanner

Scanned with CamScanner

PODER JUDICIAL TUCUMAN
CUERPO MEDICO FORENSE
CENTRO JUDICIAL MONTEROS

INFORME N°: 031/2024.-

Monteros, 14 de Febrero de 2024

A la Sra. Fiscal de la Unidad
Fiscal de Investigación y Enjuiciamiento
Especializada en Delitos Contra la Propiedad
Y Contra la Integridad Fisica
Dra. Mónica García de Targa
Centro Judicial Monteros

M-002845/2022

ZAMORANO ALEJO NAHUEL DNI 43502367 S/ LESIONES CULPOSAS – ART.
94 PAR. 1 VICT: GALLO MILTON MATIAS

Tomado conocimiento de lo requerido por la Sra. Fiscal en oficio, cumpla en informarle que, luego de la atenta lectura y estudio de la documentación médica adjuntada perteneciente a GALLO, MILTON MATIAS (historia clínica Hospital Centro de Salud, Informe Médico Legal, Informe N°1578, de fecha 05-08-2022, informe estudio imagenológicos de fecha 09-08-2022), de los cuales se desprende que el causante ingreso en el Hospital Centro de Salud en fecha 31-05-2022, con diagnóstico fractura medio diafisaria de tibia derecha (peroné indemne), por lo que le realizaron valva de yeso y también le realizaron sutura de heridas en muslo derecho. Posteriormente cirugía para reducción de fractura de tibia con colocación de elementos de osteosíntesis y en tratamiento fisioterápica en fecha 05-08-2022.-

A fin de dictaminar solicito historia clínica completa con protocolo quirúrgico, certificado de médico traumatólogo tratante actualizado. Nuevo examen médico legal con lo solicitado. -

Dios guarde a Usted.-



Dr. RAUL ROBERTO AFUR
MEDICO FORENSE
MAT PROF. N° 6372
CENTRO JUDICIAL MONTEROS

delitoscontralapropiedadmonteros@mpftucuman.gob.ar

Paciente Gallo Milton

DNI 47357182

Ingreso: 9/6/2022 accidente vía pública.

Diagnóstico: fractura tibia derecha

Estudios complementarios: radiografías. En sistema de radiología de Sanatorio del Norte.

Cirugía: 10/6/2022 Osteosíntesis tibia derecha con clavo endomedular.

Buena evolución post operatoria. Realizo rehabilitación con fisiatra.

Alta médica: 19/12/2022.

Al momento del alta, marcha normal, sin deficit.

Médico tratante: Dr. Fernando Valero Barg, MP 4315

Centro de Atención: Sanatorio del Norte, Maipú 617. San miguel de Tucumán

fvalerobarg gmail.com

381-5159428

MINISTERIO PÚBLICO
FISCAL DE TUCUMÁN

DELITOS CONTRA LA PROPIEDAD MONTEROS
<delitoscontralapropiedadmonteros@mpftucuman.gob.ar>

PACIENTE GALLO MILTON

carrito <andreadvcarrizo@hotmail.com>
delitoscontralapropiedadmonteros@mpftucuman.gob.ar" <delitoscontralapropiedadmonteros@mpftucuman.gob.ar>

26 de febrero de 2024, 11:15 a.m.

Paciente Gallo Milton

DNI 47357182

Ingreso: 9/6/2022 accidente vía pública.

Diagnóstico: fractura tibia derecha

Estudios complementarios: radiografías.

Cirugía: 10/6/2022 Osteosíntesis tibia derecha con clavo endomedular.

Alta médica: 19/12/2022.

Buena evolución, marcha normal.

Médico tratante: Dr. Fernando Valero Barg, MP 4315

Centro de Atención: Sanatorio del Norte, Maipú 617. San miguel de Tucumán

**PODER JUDICIAL TUCUMAN
CUERPO MEDICO FORENSE
CENTRO JUDICIAL MONTEROS**

INFORME N°: 102/2024.-

Monteros, 13 de Marzo de 2024

A la Sra. Fiscal de la Unidad
Fiscal de Investigación y Enjuiciamiento
Especializada en Delitos Contra la Propiedad
Y Contra la Integridad Física
Dra. Mónica García de Targa
Centro Judicial Monteros

M-002845/2022

ZAMORANO ALEJO NAHUEL DNI 43502367 S/ LESIONES CULPOSAS – ART.
94 PÁR. 1 VICT: GALLO MILTON MATIAS

Tomado conocimiento de lo requerido por la Sra. Fiscal en oficio, he procedido a examinar, en el día de la fecha, en este Cuerpo Médico Forense a, GALLO MILTON MATIAS, de 17 años de edad, DNI: 47.357.182, quien se encuentra en compañía de su madre Figueroa, Patricia del Valle, de 42 años de edad, DNI: 29.087.152, quienes refieren que en fecha 30-04-2022, sufrió accidente de circulación vial, por lo que fue asistido en el Hospital de Famailla, Hospital Centro de Salud, Sanatorio 9 de julio y finalmente en el Sanatorio del Norte.

Luego de la atenta lectura y estudio de la documentación médica adjuntada perteneciente a GALLO, MILTON MATIAS (historia clínica Hospital Centro de Salud, Informe Médico Legal, Informe N°1578, de fecha 05-08-2022, informe estudio imageneologicos de fecha 09-08-2022), de los cuales se desprende que el causante ingreso en el Hospital Centro de Salud en fecha 31-05-2022, con diagnostico fractura medio diafisaria de tibia derecha (peroné indemne), por lo que le realizaron valva de yeso y también le realizaron sutura de heridas en muslo derecho. Posteriormente cirugía en fecha 10-06-2022, para reducción de fractura de tibia con colocación de elementos de osteosíntesis (clavo endomedular en tibia derecha) y en tratamiento fisioterápica en fecha 05-08-2022; presenta certificado alta médica, de fecha 19-12-2022, Dr. Fernando Valero Barg, M.P 4315, buena evolución, marcha normal.-

Al momento del examen médico no presenta lesiones visibles de reciente data sobre la superficie corporal; presenta en muslo derecho dos cicatrices; deambulacion sin alteraciones.-

En base a la documentación médica analizada y a los exámenes médicos legales realizados (INF: 1578; INF: 031/2024, e INF. 102/2024), estimo el tiempo de curación en más de 120 días (ciento veinte) días, con igual cantidad de días de incapacidad para realizar sus tareas habituales.-

Dios guarde a Usted.-



Dr. RAUL ROBERTO AFUR
MEDICO FORENSE
MAT. PROF. N° 6372
CENTRO JUDICIAL MONTEROS

Código: U4963697 / Regional UER: 99 Pedido UER: 36985



Ministerio de Justicia y Derechos Humanos
Presidencia de la Nación

Buenos Aires, martes, 5 de marzo de 2024

DATOS PROPORCIONADOS POR EL RENAPER	
	 Impresiones del oficio®
	RENAPER®
	

1. Impresiones aportadas por el solicitante
2. Impresiones dactilares y fotografía del RENAPER conforme al DNI informado en la solicitud

Sr. Juez:

Me dirijo a usted a fin de devolver el pedido recibido en causa número: M-002845/2022, seguida contra ALEJO NAHUEL ZAMORANO dado que los datos que se consignan en el mismo resultan insuficientes para su búsqueda nominativa.

Por lo expuesto solicito procure enviar los siguientes datos: NOMBRE Y APELLIDOS COMPLETOS, FECHA DE NACIMIENTO, NUMERO DE DOCUMENTO, NOMBRE DE LOS PADRES Y LA CORRESPONDIENTE FICHA DECACTILAR.

Se remite en devolución el Pedido de Informes sobre Condenas y Procesos Pendientes que ha sido registrado en formato digital.

Saludo a VS muy atentamente.

ADA Ana María

Digitally signed by Jefatura de Gabinete de Ministros
Signee: Autoridad Certificante de Firma Digital
Sign date: 05/03/2024 11:20:20
Expiration date: 03/10/2024 03:01:28 p.m.